

Pathologie der regressiven Veränderungen

Prof. med. Dr. András Kiss
Ph.D., D.Sc.
Semmelweis Universität,
Budapest
II. Institut für Pathologie

Herbstsemester
2020



*250 years of EXCELLENCE
in medical education,
research & innovation
and healthcare*



Morgagni, 1761

GI betegségek



Virchow, 1858

„Zellulopathologie“



Watson & Crick, 1953

DNS szerkezete

TODESERSCHEINUNGEN

- Rigor mortis (Nysten Regel) - Todesstarre
- Calor mortis – Todeskalte
- Palor mortis – Todesblasse
- Livor mortis / livores mortuales - Todesflecken
- cruor postmortalis – Todesgerinnung
- Adipocere - Todeswax
- Mumifikation
- Maceratio
- Automalacie – Autoverdauung
- Putredo, putrefactio - Faulnis



Sichere Todeszeichen

↳ Totenflecken

↳ Toten- oder Leichenstarre

↳ Zersetzung des Körpers

↳ Nicht mit dem Leben vereinbare Verletzungen
oder Zerstörung des Körpers



Totenflecken (Livores)

- ↪ Entstehen in den abhängigen Körperregionen
 - ↪ Folge des Herz- Kreislaufstillstandes durch Absinken des Blutes
 - ↪ Nach Reanimation dadurch **zunächst** keine Totenflecken
 - ↪ Zuerst meist im seitlichen hinteren Nackenbereich erkennbar (nach ca. 20-30 min p.m.)
 - ↪ Nach ca. 6h ganzflächig



Totenflecken

- ↳ Innerhalb der ersten **10-20h** durch kräftigen Fingerdruck vollständig wegdrückbar
- ↳ Infolge zunehmender Hämkonzentration (Eindickung des Blutes) mehr und mehr unvollständig wegdrückbar
- ↳ **Livores hypostatici (Senkung):** wegdrückbar
- ↳ **Livores ex imbibitione (Diffusion -Durchtränkung)**



Totenflecken

- ↳ Innerhalb der ersten **10-20h** durch kräftigen Fingerdruck vollständig wegdrückbar
- ↳ Infolge zunehmender Hämkonzentration (Eindickung des Blutes) mehr und mehr unvollständig wegdrückbar
- ↳ **Livores hypostatici (Senkung):** wegdrückbar
- ↳ **Livores ex imbibitione (Diffusion -Durchtränkung)**



Totenstarre (Rigor mortis)

↳ Zweites sicheres Todeszeichen

↳ Nach dem Tod eintretende Erstarrung der Muskulatur

- Der durch den Stillstand des Stoffwechsels bedingten **Mangel an ATP**, das die Energie für die Muskelkontraktion liefert, verharren die Muskelproteine Aktin und Myosin in einer festen Bindung. Der Muskel wird starr.



Totenstarre

↪ Nysten-Regel - Verlauf (bei Zimmertemperatur)

- Nach 24 Stunden sich total ausbildet
 - Nach 48 Stunden beginnt sich aufzulösen
 - Nach 72 Stunden: totale Auflösung
-
- ↪ An den Augenlidern, dann Kaumusculatur und kleiner Gelenke
 - ↪ Weiterer Verlauf über Hals und Nacken und weiter körperabwärts
 - ↪ Verlauf stark temperaturabhängig, bei Kälte langsamer, bei Hitze schneller



Zersetzung des Körpers

- Fäulnis – Putredo
- Vorwiegend anaerober Abbau des Körpers durch Bakterientätigkeit.
- Wärme und Feuchtigkeit begünstigen Fäulnis
- Nach 1-2 Tagen grüne Verfärbung der Haut (Bauchregion) (Sulfhämoglobinbildung)
- Autodigestio postmortalis
- durch eigene Enzyme der Leiche ausgelöste Autolyse
- Durch Madenfraß werden tiefere Körperschichten belüftet und beginnen sich rasch aerob chemisch abzubauen



Andere Todeszeichen

- ↪ Kälte (Algor mortis)
- ↪ Blässe (Pallor mortis)
- ↪ Postmortale Gerinsel
- ↪ Mumifikation
- ↪ Maceration
- ↪ Austrocknung (Exsikkose)



Regressive Veränderungen

Rückbildung von Funktionen, Zellen und Geweben

DIE REAKTIONEN DER ZELLE AUF SCHÄDIGENDEN NOXEN

REIZ

Natur, Intensität, Dauer



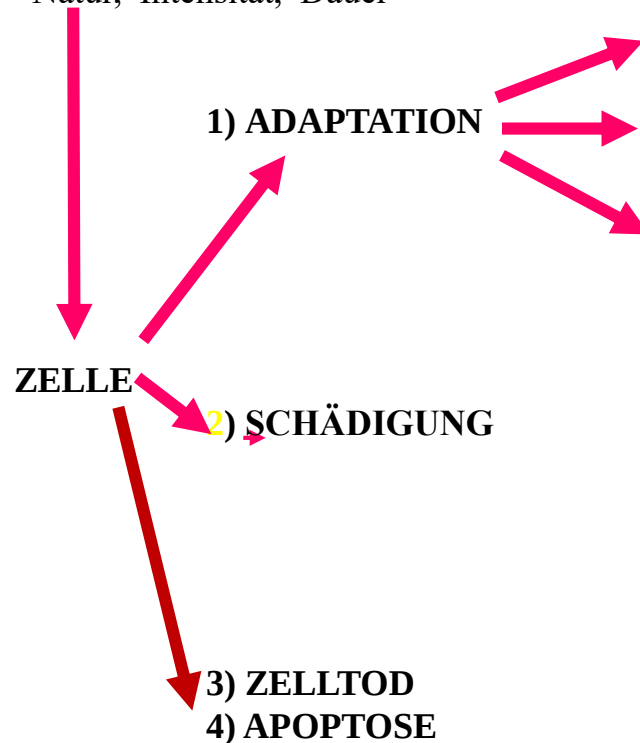

FUNKTION

a) gesteigerte

b) herabgesetzte

c) veränderte

Fett- und Cholesterinablagerung
Vakuoläre, Kolloide-, Mucoide-, Fibrinoide-,
Hyaline-, Degeneration Lipoidosen
Glycogenose, Amyloidose

MORPHOLOGIE

HYPERTROPHIE

ATROPHIE

METAPLASIE



ZELLSCHADIGUNG

- ↪ Ursache für Zellschädigung
- ↪ Mechanismus
- ↪ Reversible Zellschädigung
- ↪ Irreversible Zellschädigung
 - ↳ Nekrose
 - ↳ Apoptose

Ursache für Zellschädigung I.

- **Physisch, mechanisch**
- **Chemisch**
- **Biologisch**
- **Genetische Fehler**





Ursache für Zellschädigung

- ↪ Ungenügende Menge von Ernährungsstoffen
- ↪ Ungenügende Menge von Sauerstoff
 ↪ **Ischaemie, Hypoxie**
- ↪ Physisch: Irradiation, mechanisch, Hitze/Kalte, UV
- ↪ Chemisch: toxische Moleküle, extrem pH, freie Radikale
- ↪ Biologisch: Bacteria, Virus, Pilze etc.
- ↪ Genetische Ursache:..... SNP, Mutationen etc.







Adapted myocyte
(hypertrophy)



Normal myocyte

Reversibly injured
myocyte



Cell death





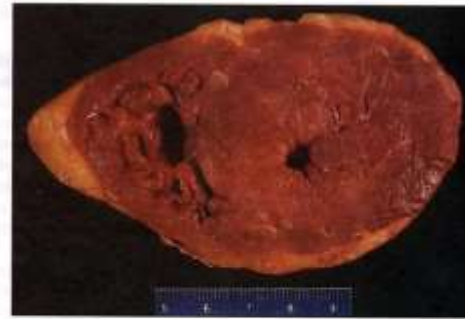

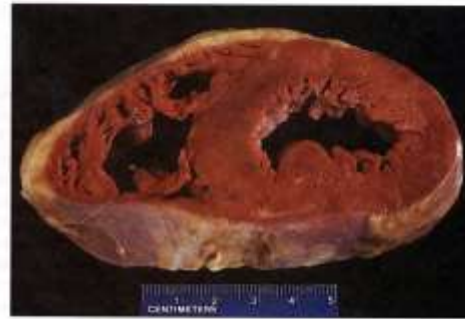

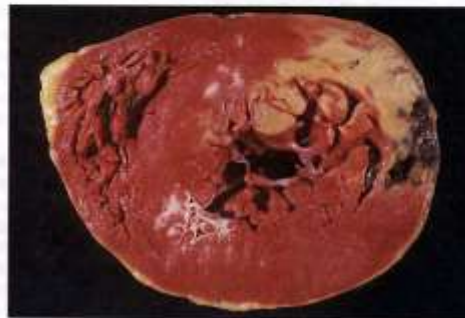

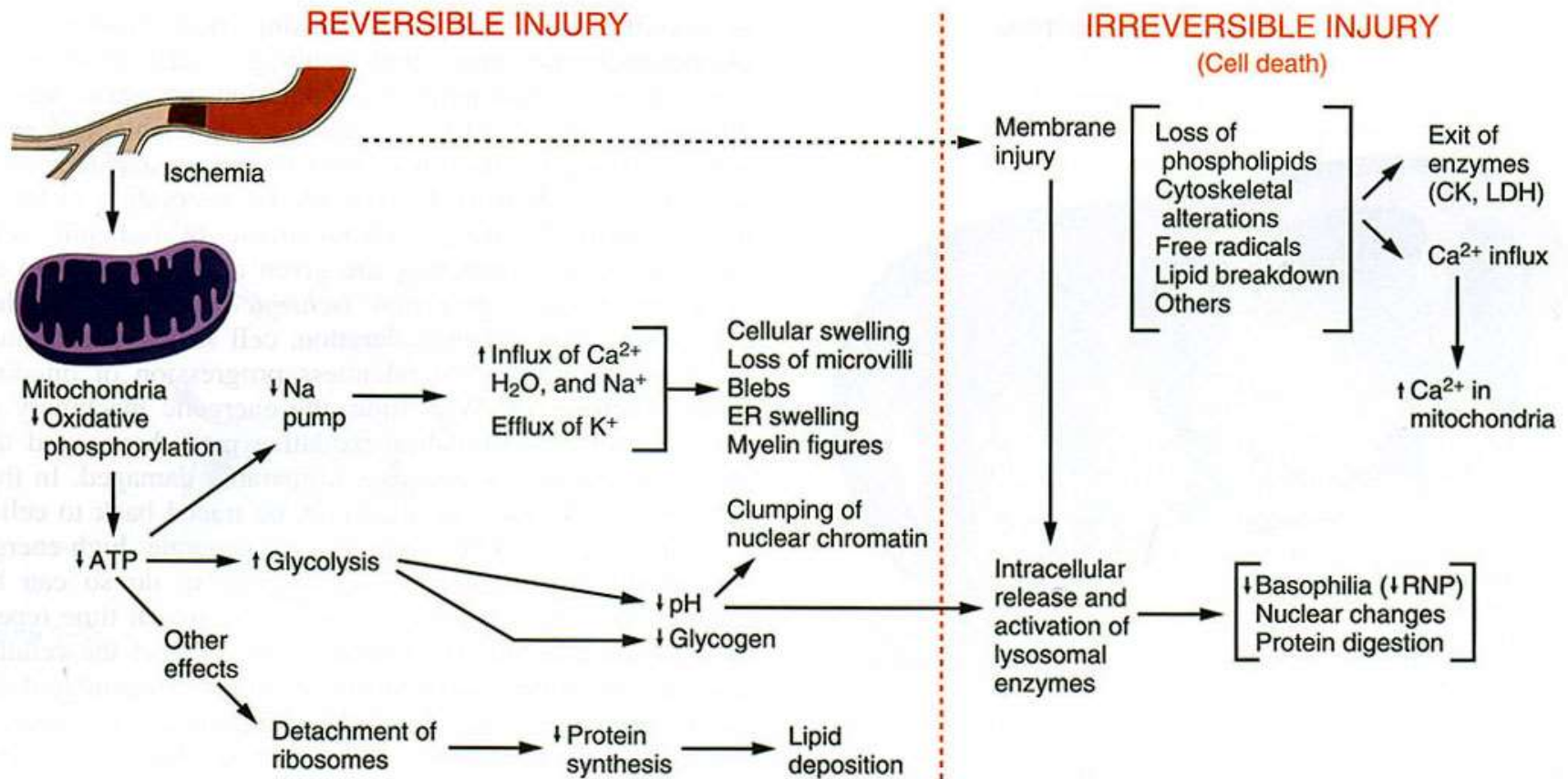

Morphologie der Zellschädigung

↪ Zellmembran Veränderungen (Blebs, Vakuolisierung, Myelin Fig.)

↪ Nukleare Veränderungen (Pycnosis, Karyolysis, Karyorrhexis)

↪ Lysosomale Aktivierung

- ↪ Primär, sekundäre Lysosome, Phagosome
- ↪ Heterophagie, Autophagie, Pinozytose, Residuale Körperchen

↪ Veränderung des Zytoskeletts

- ↪ Mikrotubuli (20-25nm): Mitose, Migration
- ↪ Intermediäre Filamente (10 nm): Mallory Körp., Alzheimer-Krkt., -p62!, Keratin, Vimentin, Desmin etc.

↪ ER Veränderung

- ↪ Hypertrophie (Drogen-P450), ER Stress, Dilatierung, Abschlüpfung/Verlust der Ribosome - Eosinophilie

↪ Mitochondriale Veränderungen

- ↪ Nummer, Grösse (Schwellung, Vergrößerung, Riesen Mi: Alkohol, Onkozytom)



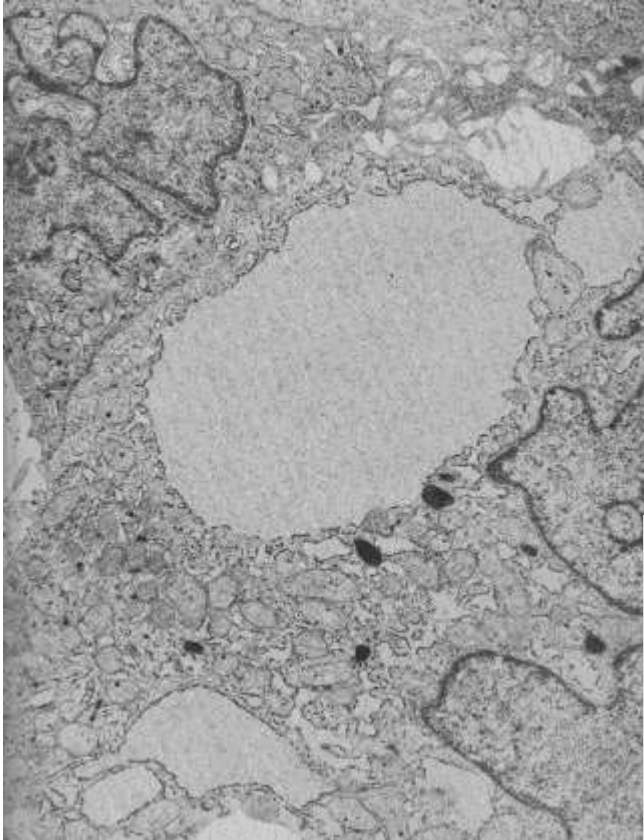

ER

mitochondria



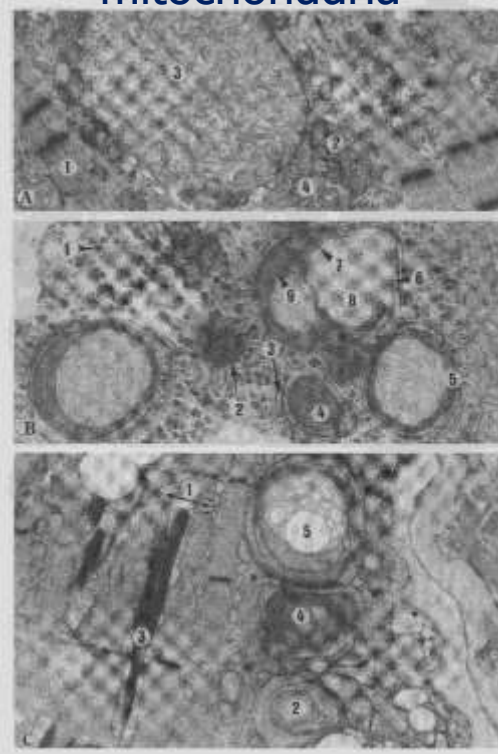

cytoskeleton



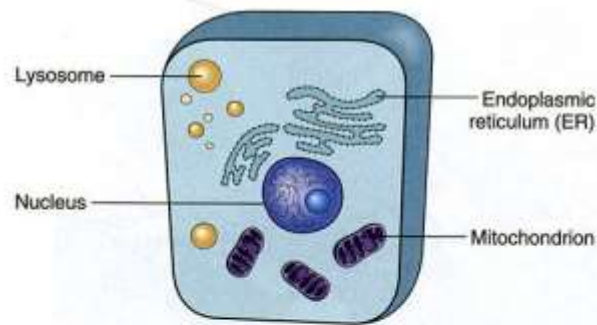

A. Normal cell



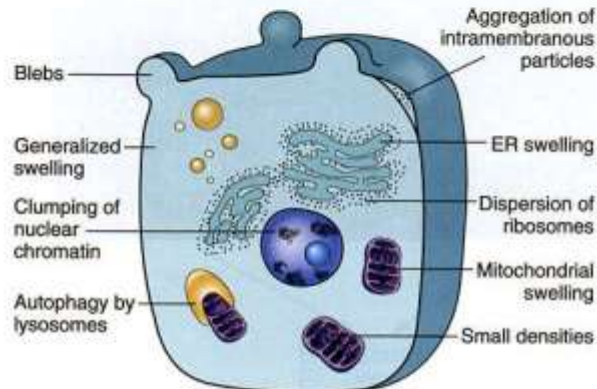

B. Reversible injury



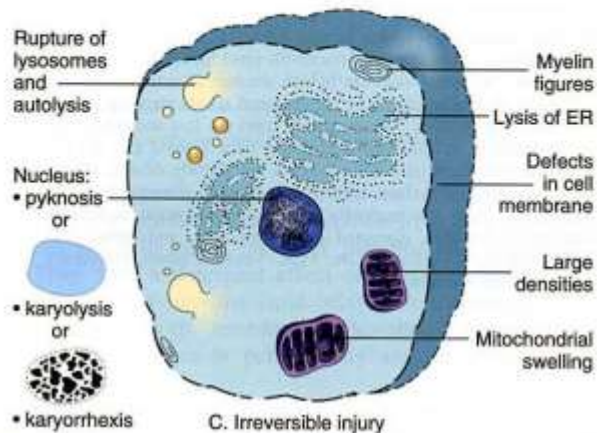

C. Irreversible injury

Morphologie der Zellschädigung

↪ REVERSIBLE VERÄNDERUNG

(„Degeneration“)

- ↪ Schwellung : hydropisch, vakuolar
- ↪ Steatose: mikro-, makrovesikular (Leber, Herz)
- ↪ Membran Veränderungen
 - „Bleb“, myelin Figuren
- ↪ Nukleare Veränderungen
 - Schwellung, Pseudoinklusion,
 - Chromatin Kondensation

Morphologie der Zellschädigung

↪ IRREVERSIBLE VERÄNDERUNGEN

- ↪ Wirkung der Verdauungsenzyme
 - Autolyse, Heterolyse
 - Veränderungen in „Farbung“
 - Karyolyse, Karyorrhexis, Pyknose



↪ IRREVERSIBELE FORMEN des Zelltodes

- ↪ **KOAGULATIVE NEKROSE** (Koagulation der Proteine)
- ↪ **LIQUEFAKTIVE NEKROSE** (Lyse des Gewebes)
- ↪ GANGRENOSE NEKROSE (trocken, nass)
- ↪ FETT NEKROSE (Wirkung der Enzymen in fettigem Gewebe)
- ↪ FIBRINOIDE NEKROSE (in Gefäße)
- ↪ ZAHN INARCTION (Leber-v.portae Ast Thrombose)
- ↪ URAT INFARKT (Niere)





→ KOAGULATIONSNKROSE (Denaturation der Proteine)

→ Verschluss/Oklusion der Gefäße

» Weiss: Arterien, rot: venös, lockeres Gewebe, verdoppelte Blutversorgung, vorganglich gestaut

→ Veränderung der Färbung,

→ Keilförmig: Apex-Basis

→ Demarkation, Preservierung der äußeren Form, fest, brüchig, roter/gelber Saum, anukelierte Zelle

→ **FORMEN**

» **ANEMISCHER** (ISCHAEMISCH, **GELB**) INFARKT (HERZ, NIERE, LEBER, MILZ)

» **HEMORRHAGISCHER** (**Blutig**, ROT) INFARKT (LUNGE, Darm)

» **KASIGE Nekrose** (Tuberkulose)

» IN TUMOREN

Koagulationsnekrose

- Die Denaturierung der Proteine steht im Vordergrund
- Beispiele: - parenchymatöse Organe (z. B. Herz, Niere, Milz, Leber, ausgenommen Gehirn!)
 - Tumoren
 - Verätzung durch Säure



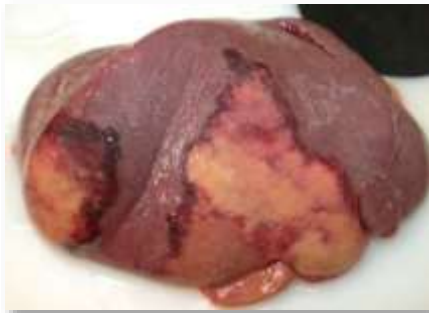

Makroskopisch:

- Konsistenz:
fest – mürbe – bröcklig
- Farbe:
blaßgrau – blaßgelb
- Demarkationszone:
rötlich (reich an Kapillaren)
lehmfarben (Neutrophile,
Makrophagen)

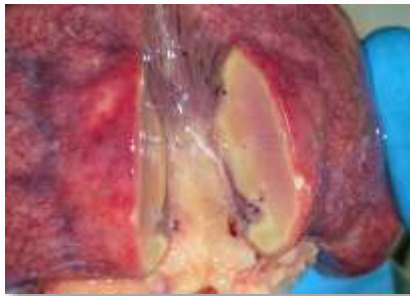

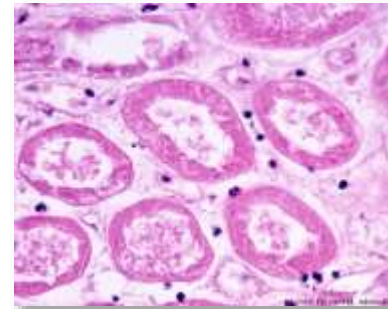

Mikroskopisch:

Zellgrenzen sind
kaum erkennbar

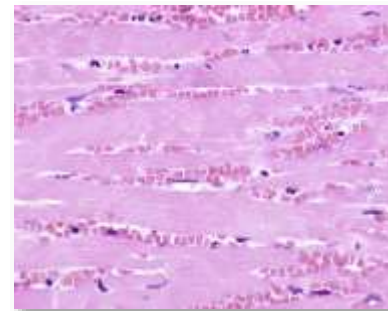

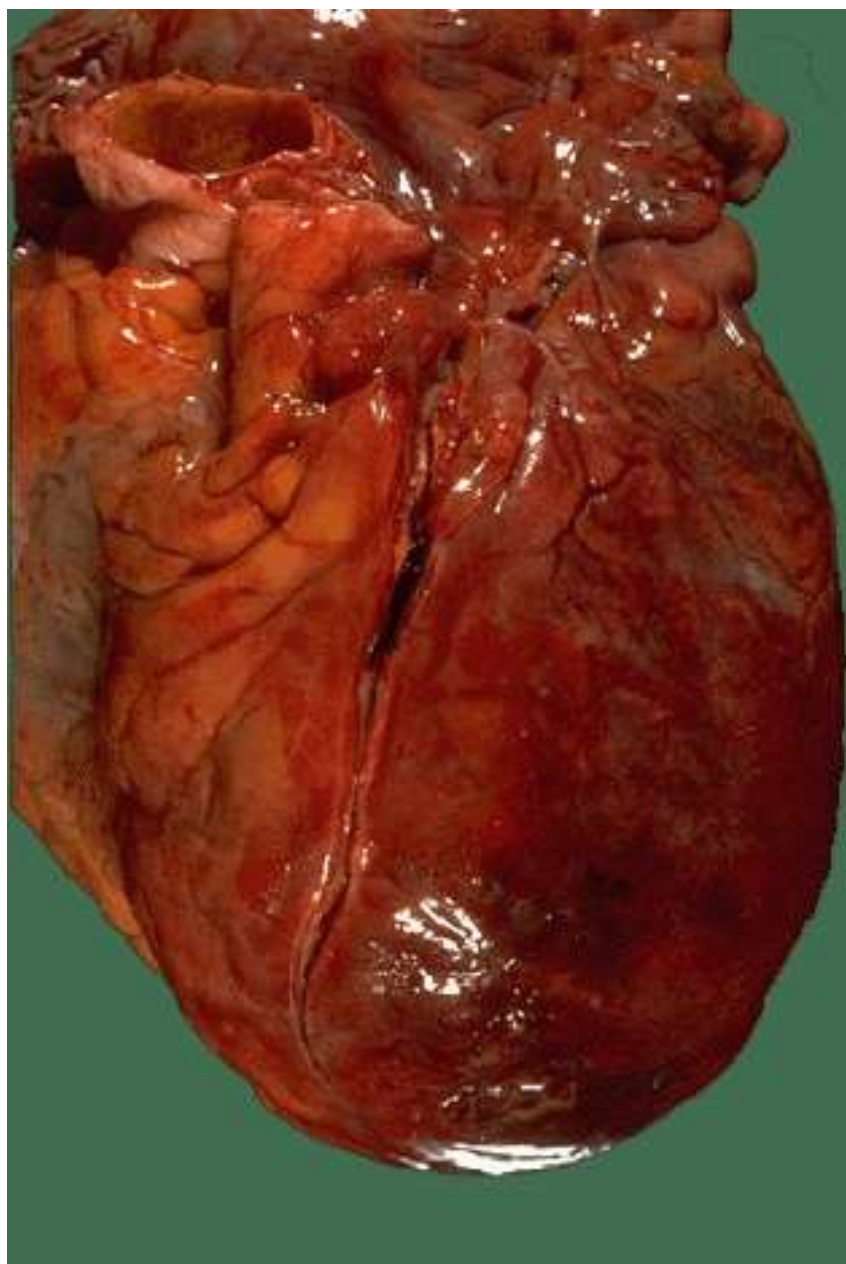

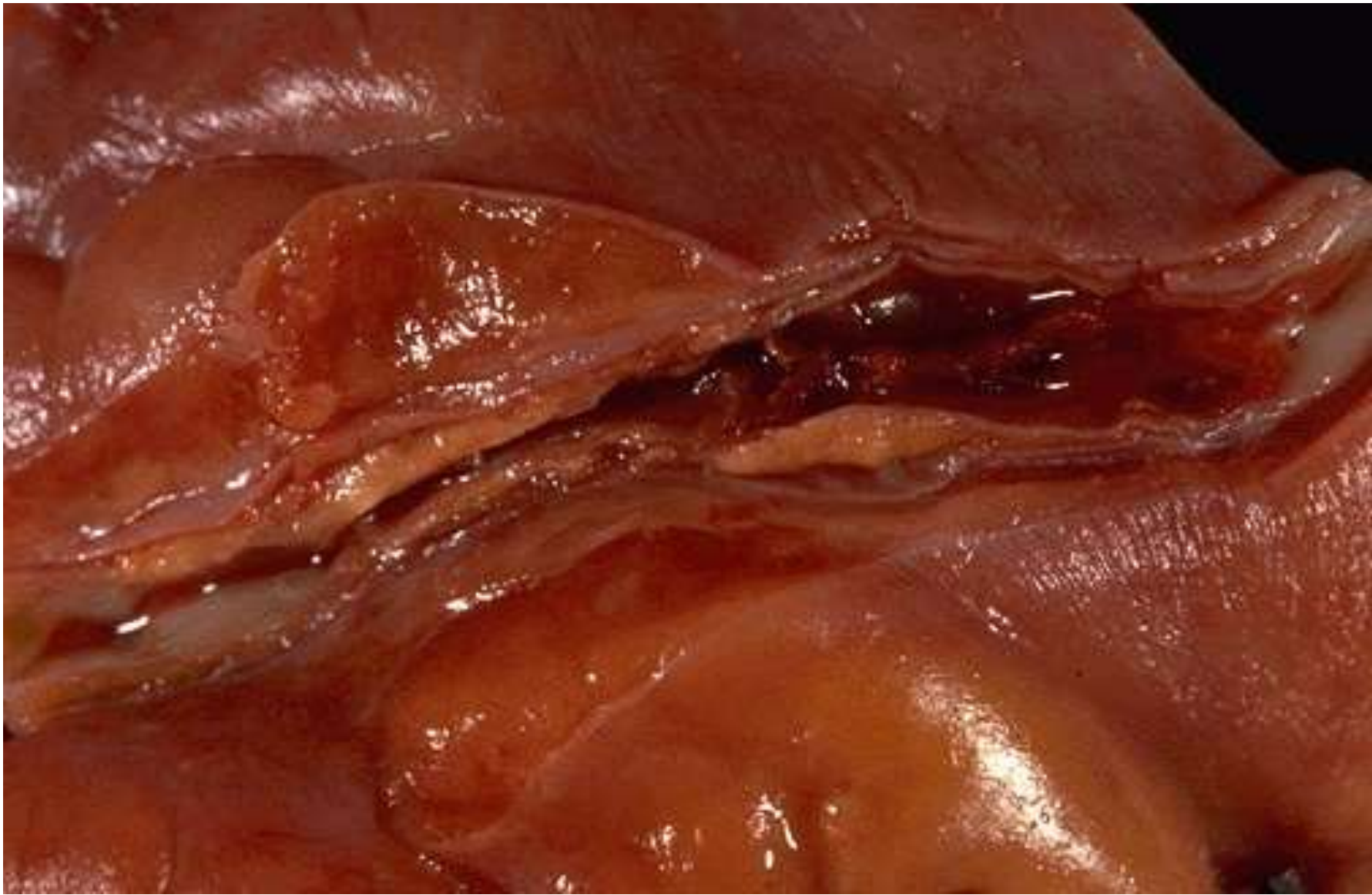

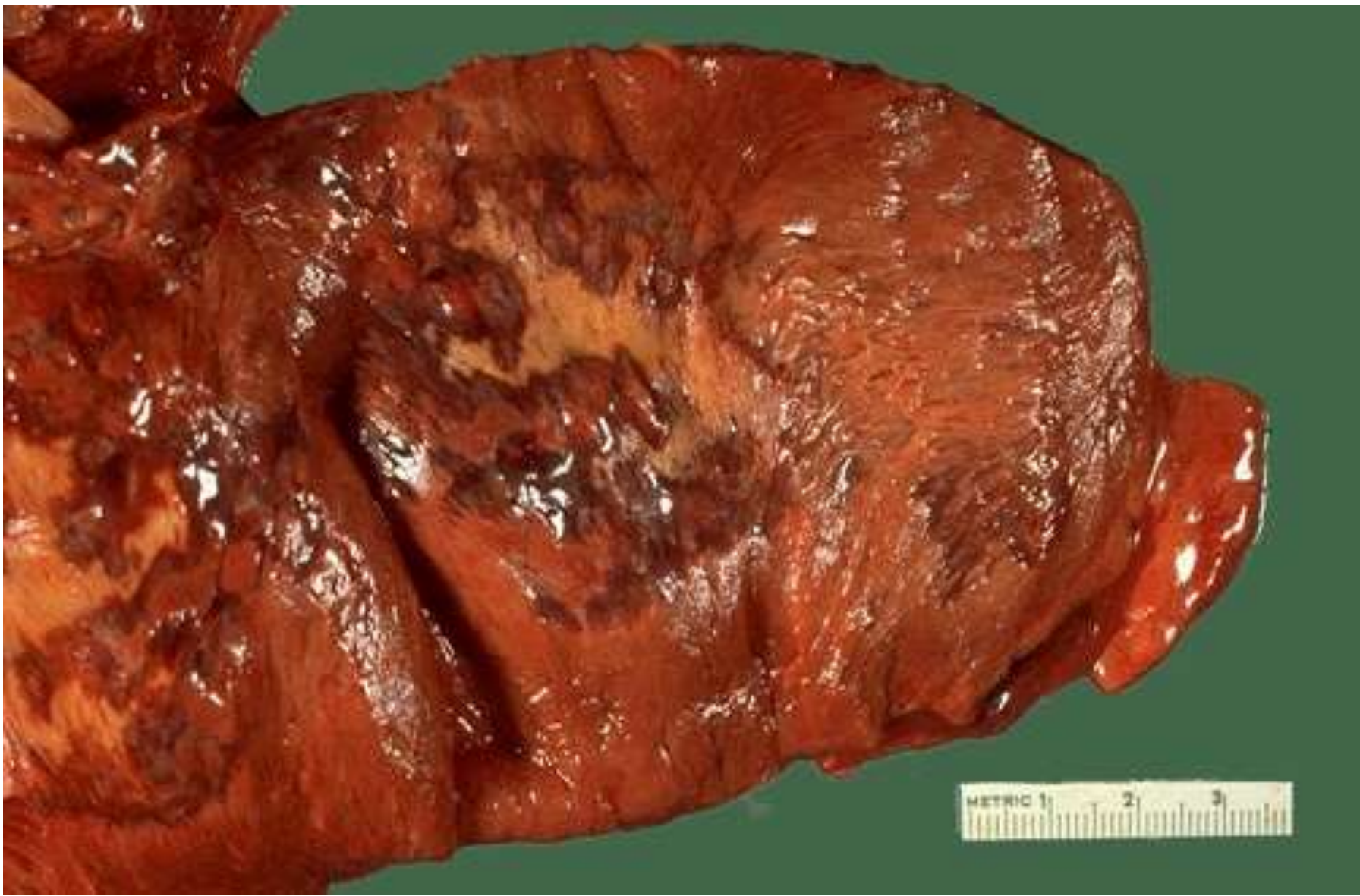

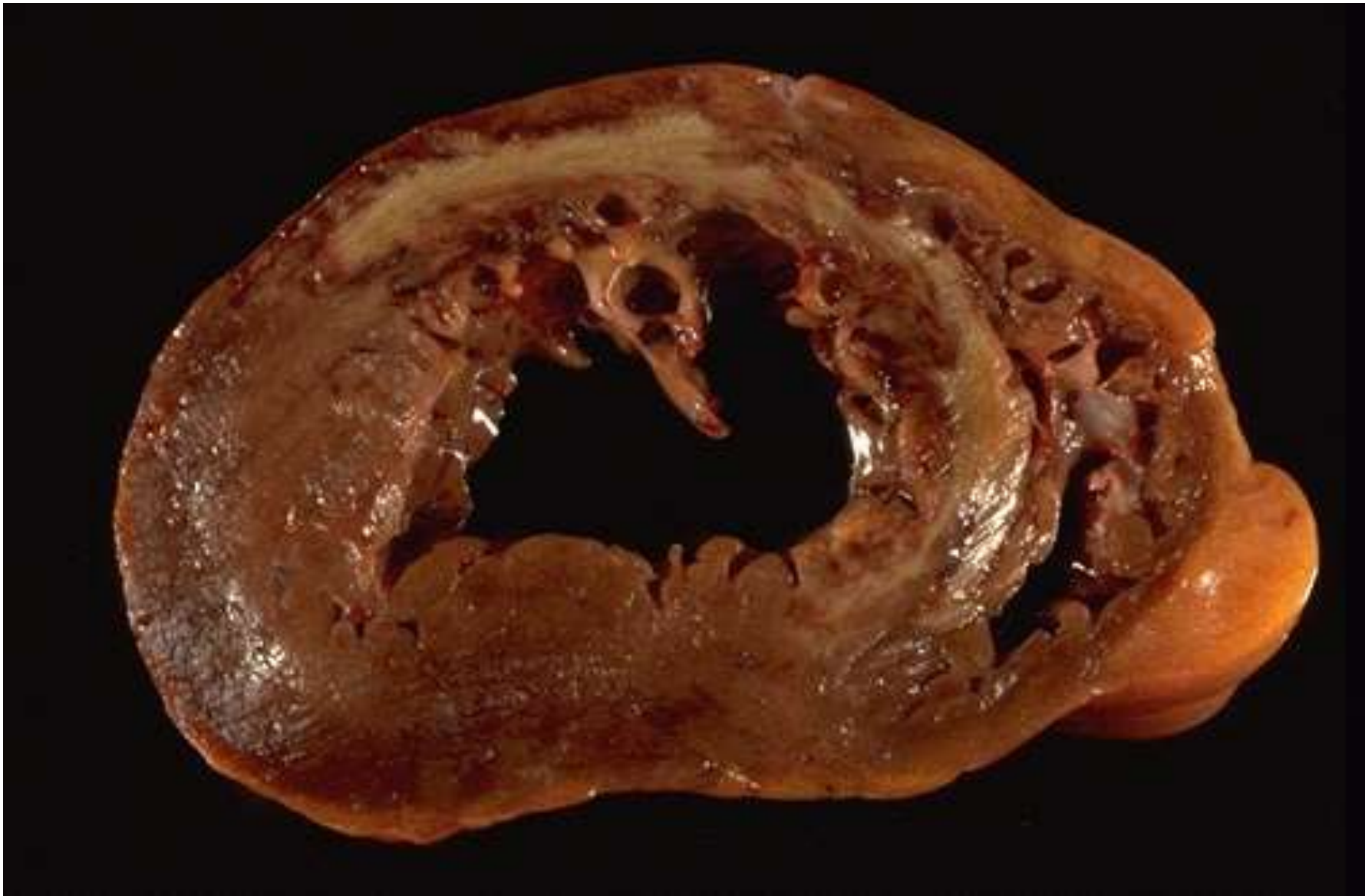

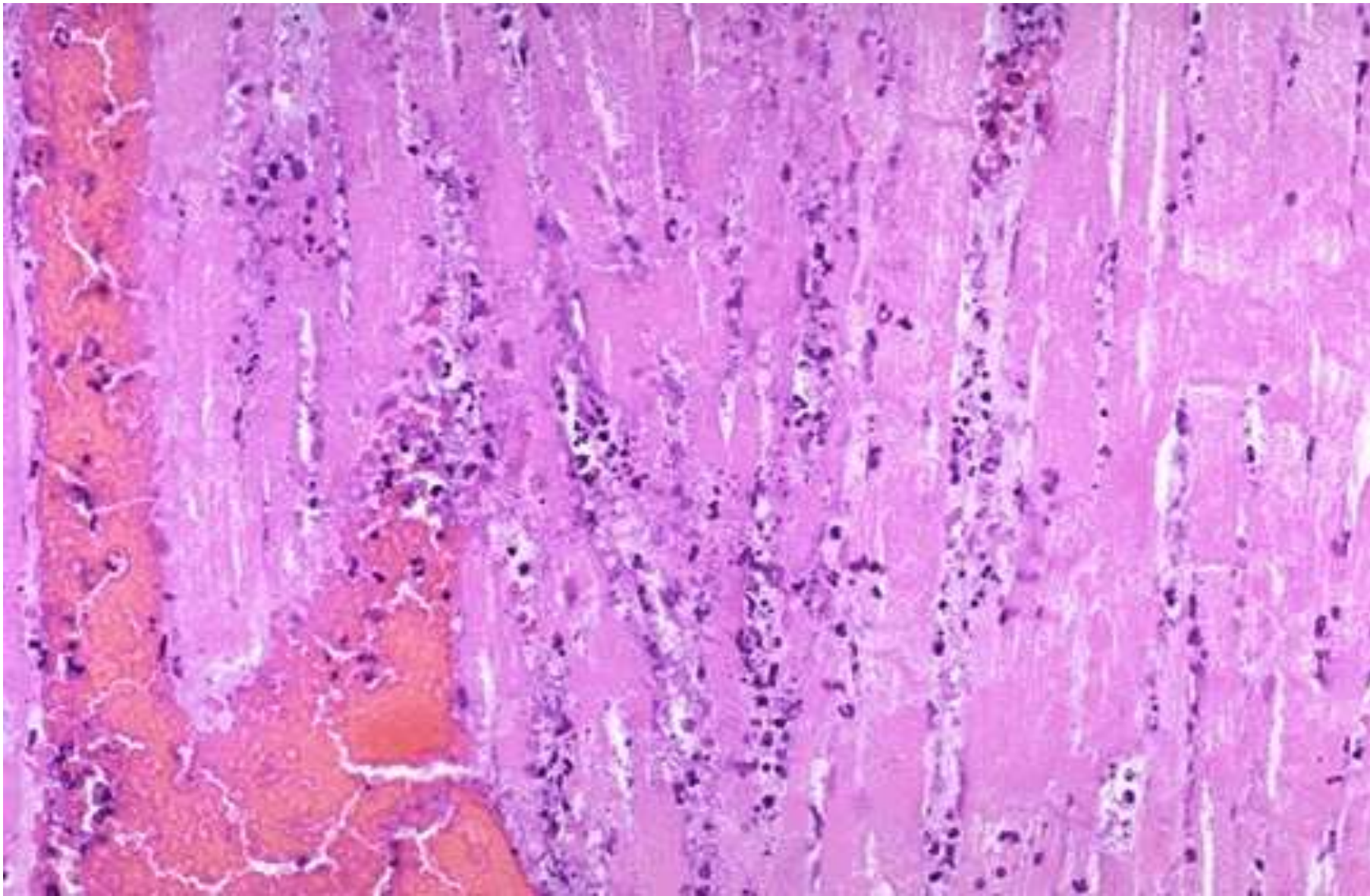



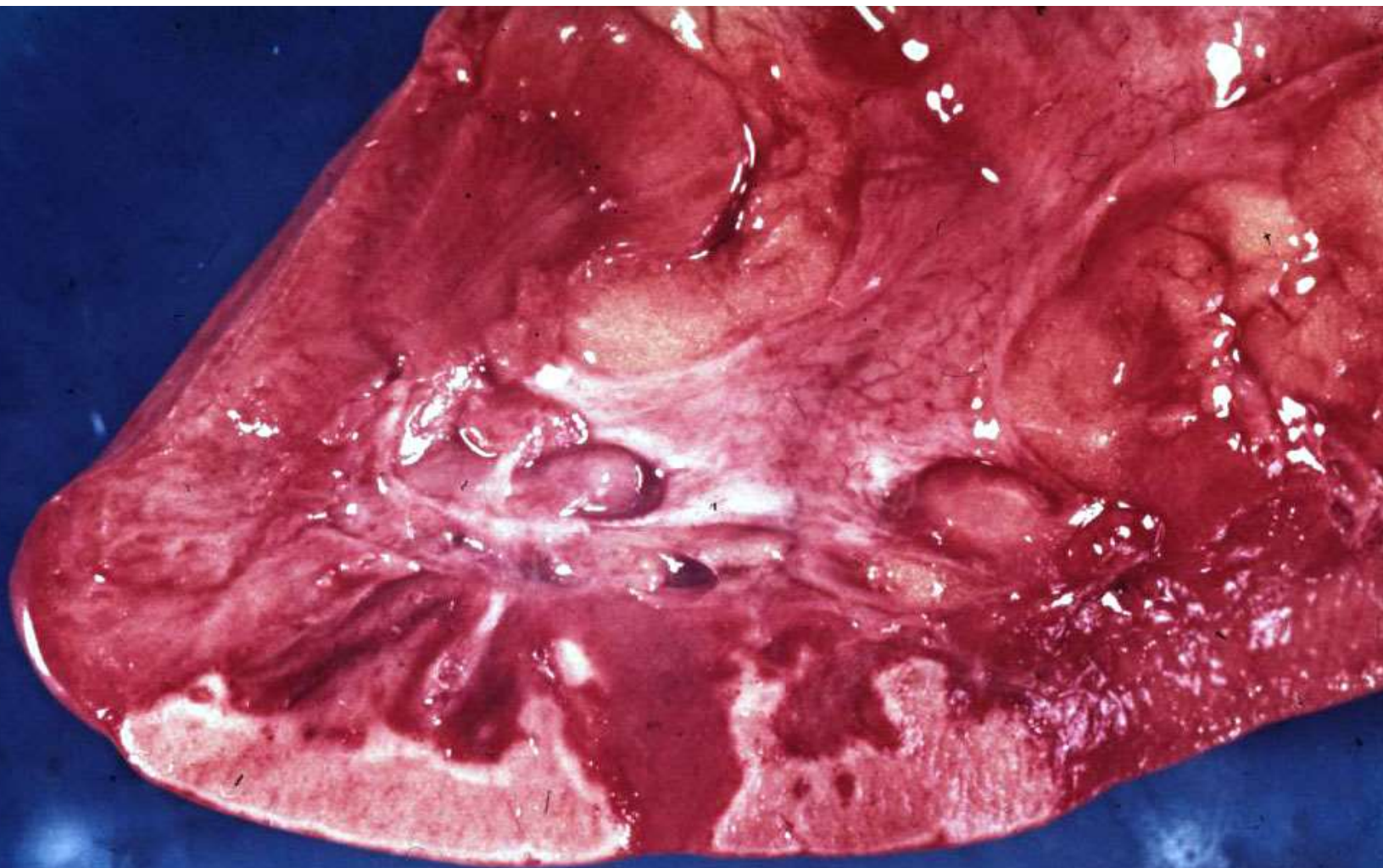

Semmelweis University
<http://semmelweis.hu>

Pathologie der regressiven
Veränderungen

Prof. Dr. András Kiss
director



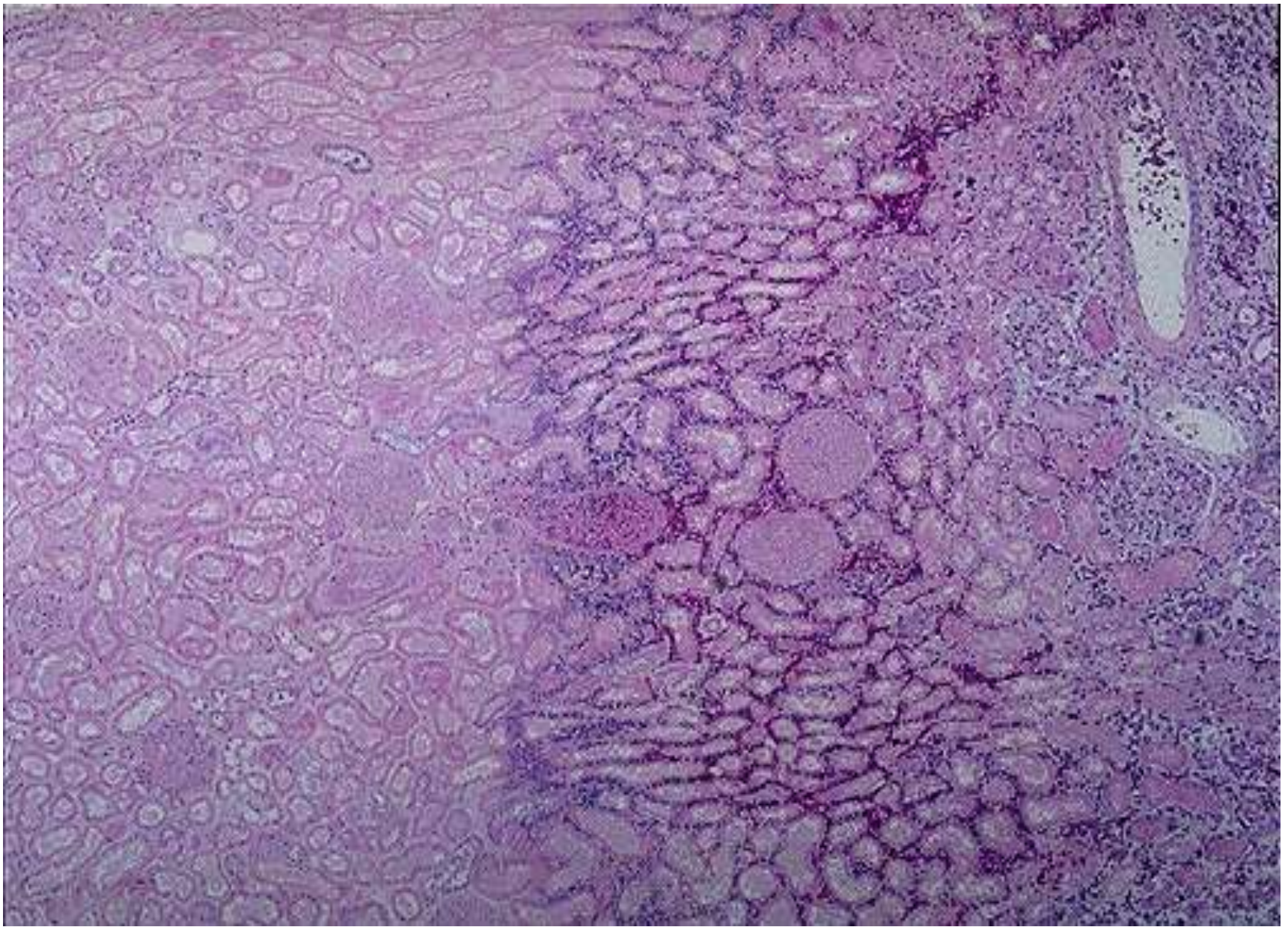



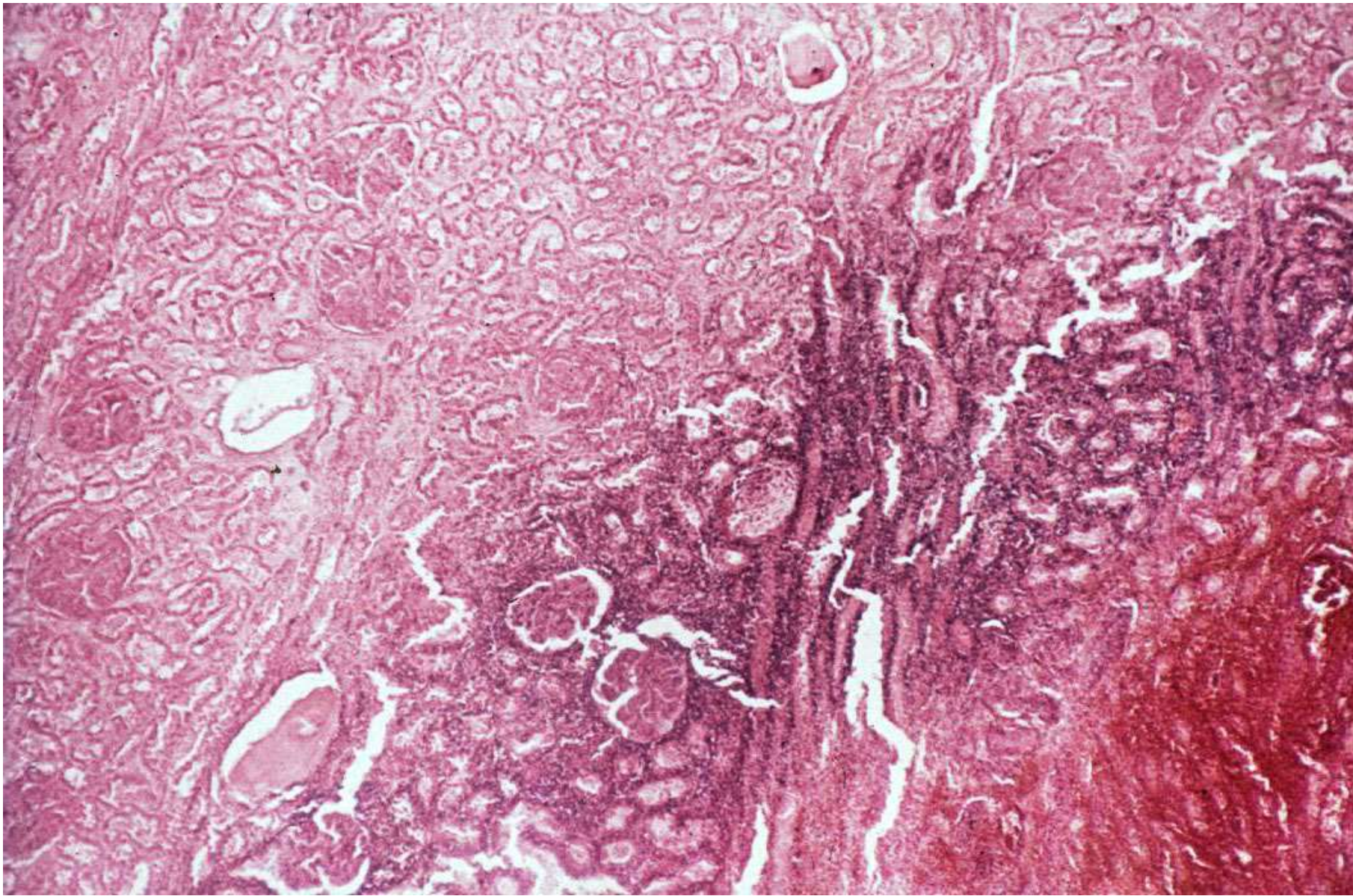



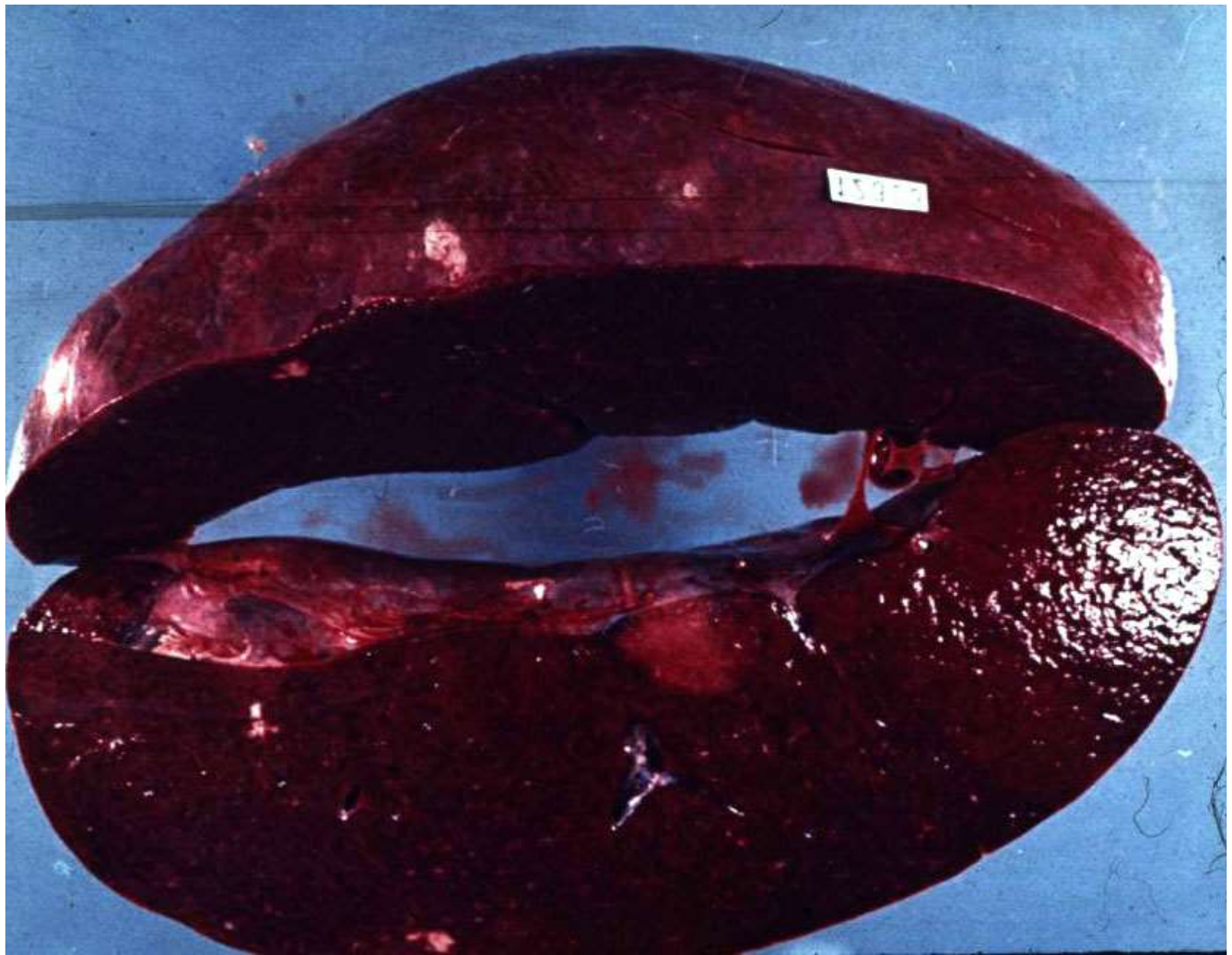

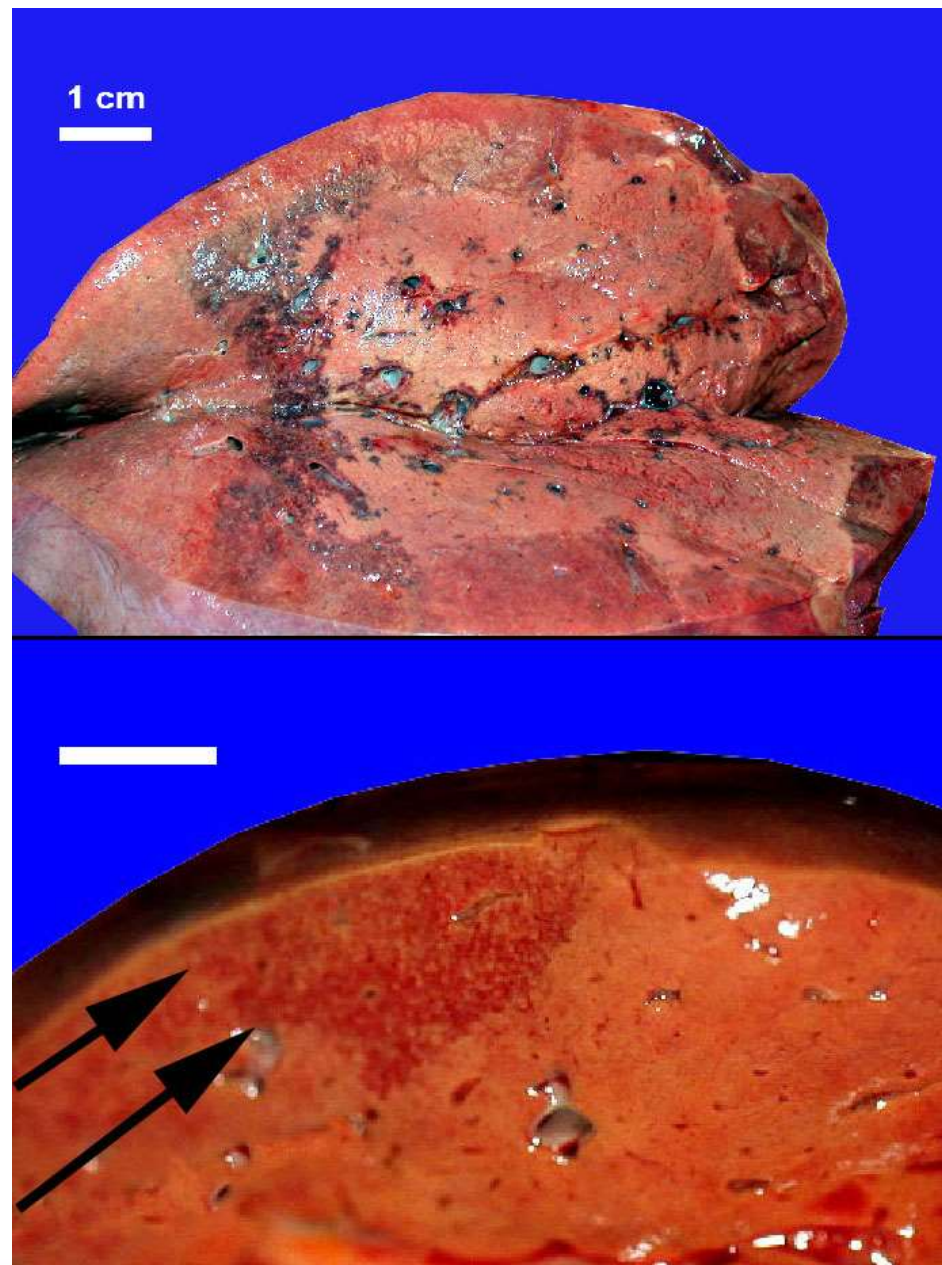

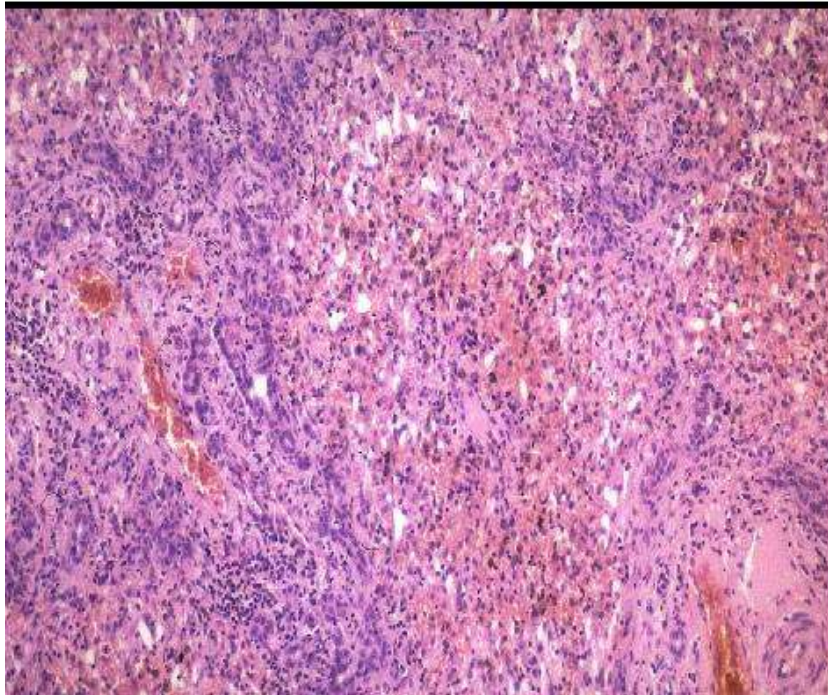

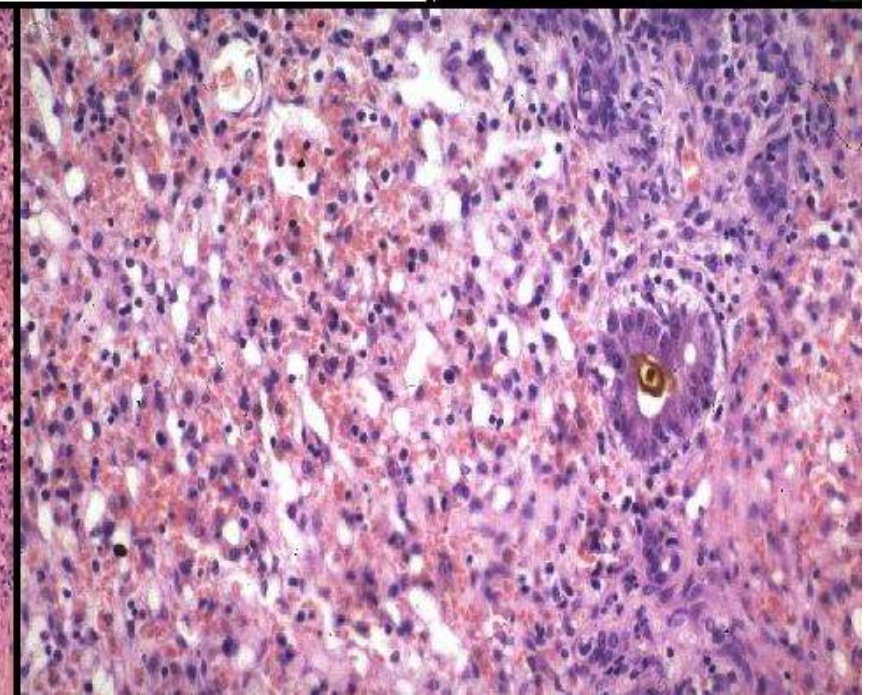

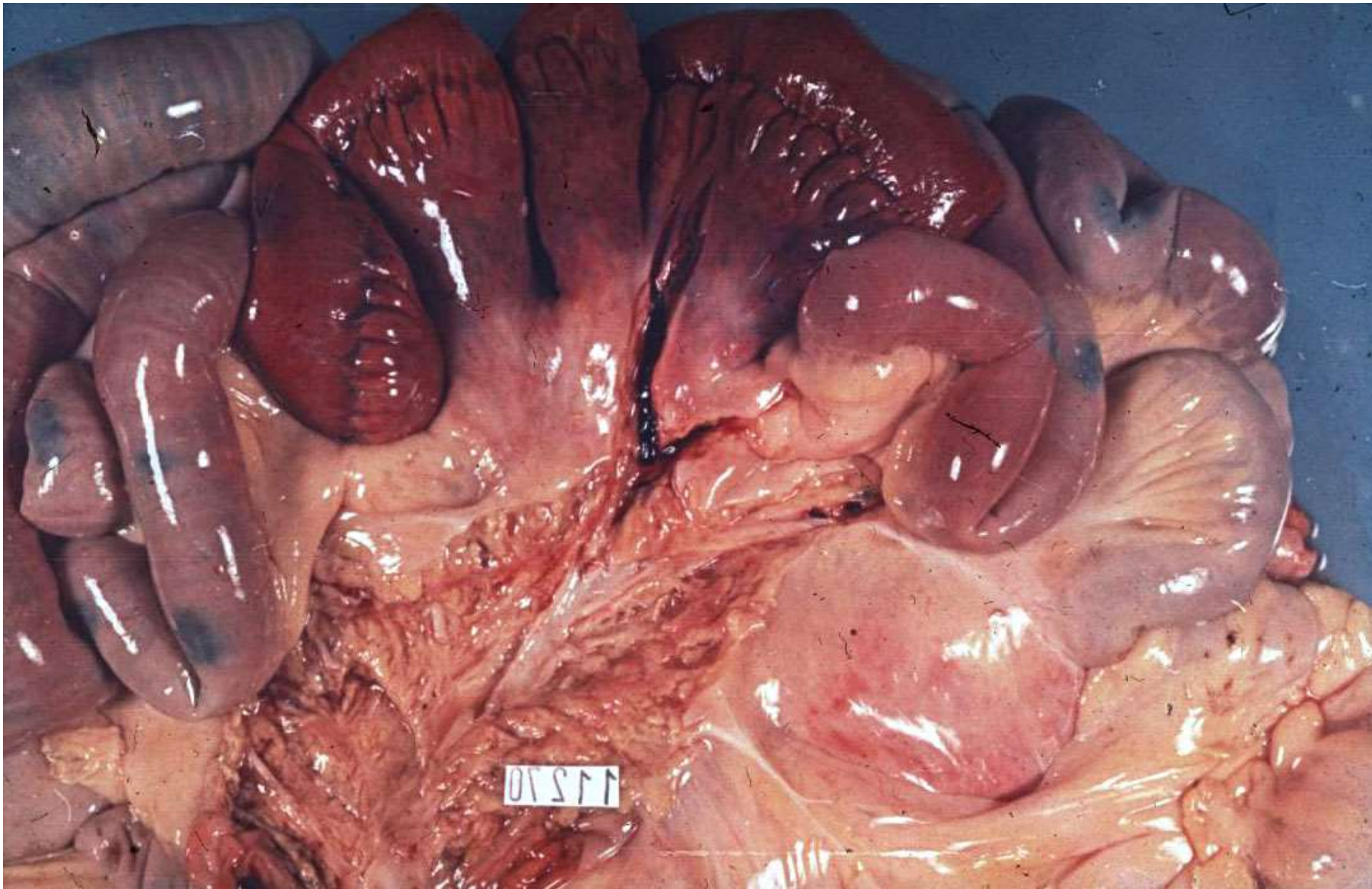



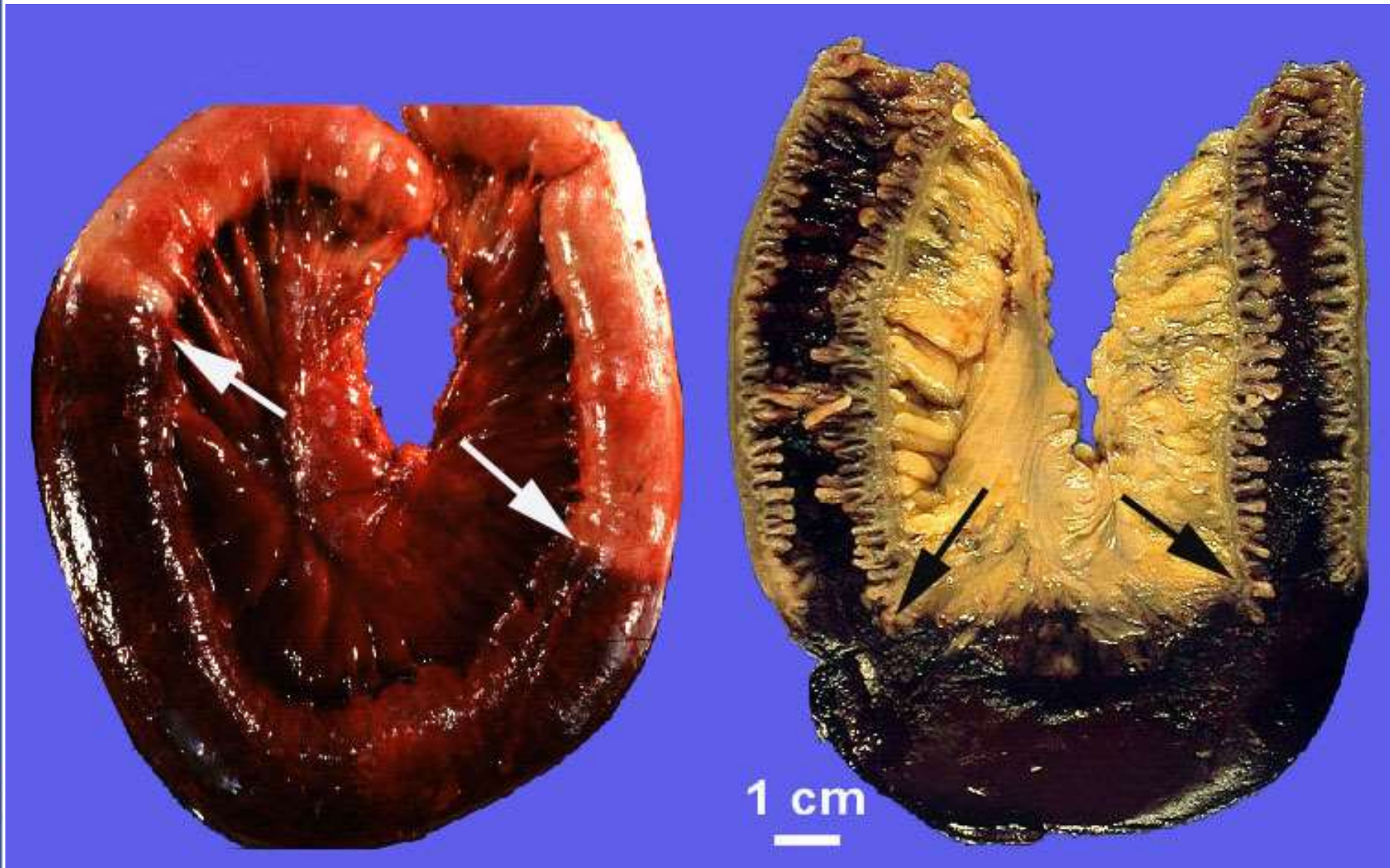

3. Sonderformen

- **Verkäsende Nekrose**

- Synonymen: Käsig Nekrose, caseatio
- Charakteristisch für die Tuberkulose

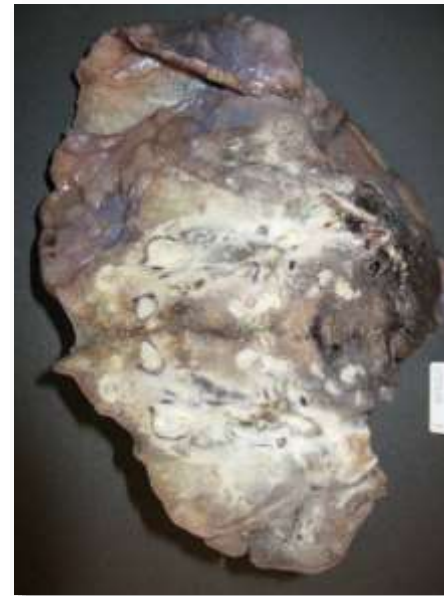

Makroskopisch:

- hell
- amorph
- granuliert
- käsig

Mikroskopisch:

- Nekrose
- wallartig von Granulationsgewebe eingeschlossen
- mehrkernige Langhans-Riesenzellen











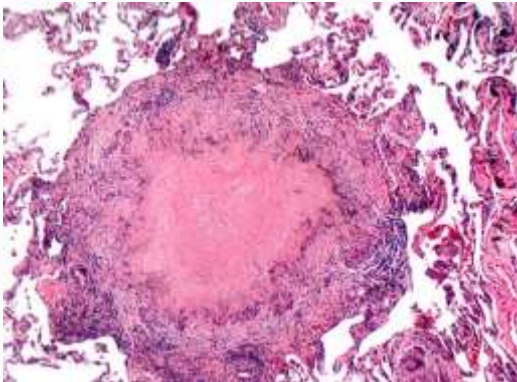

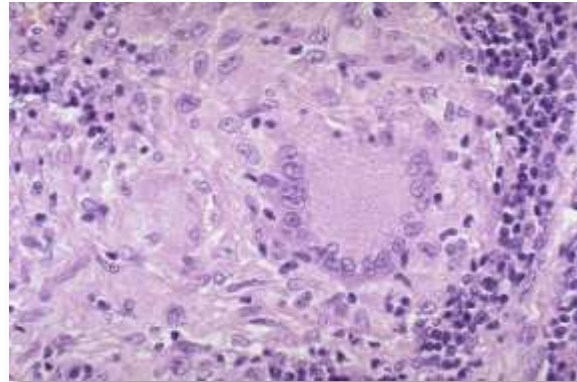

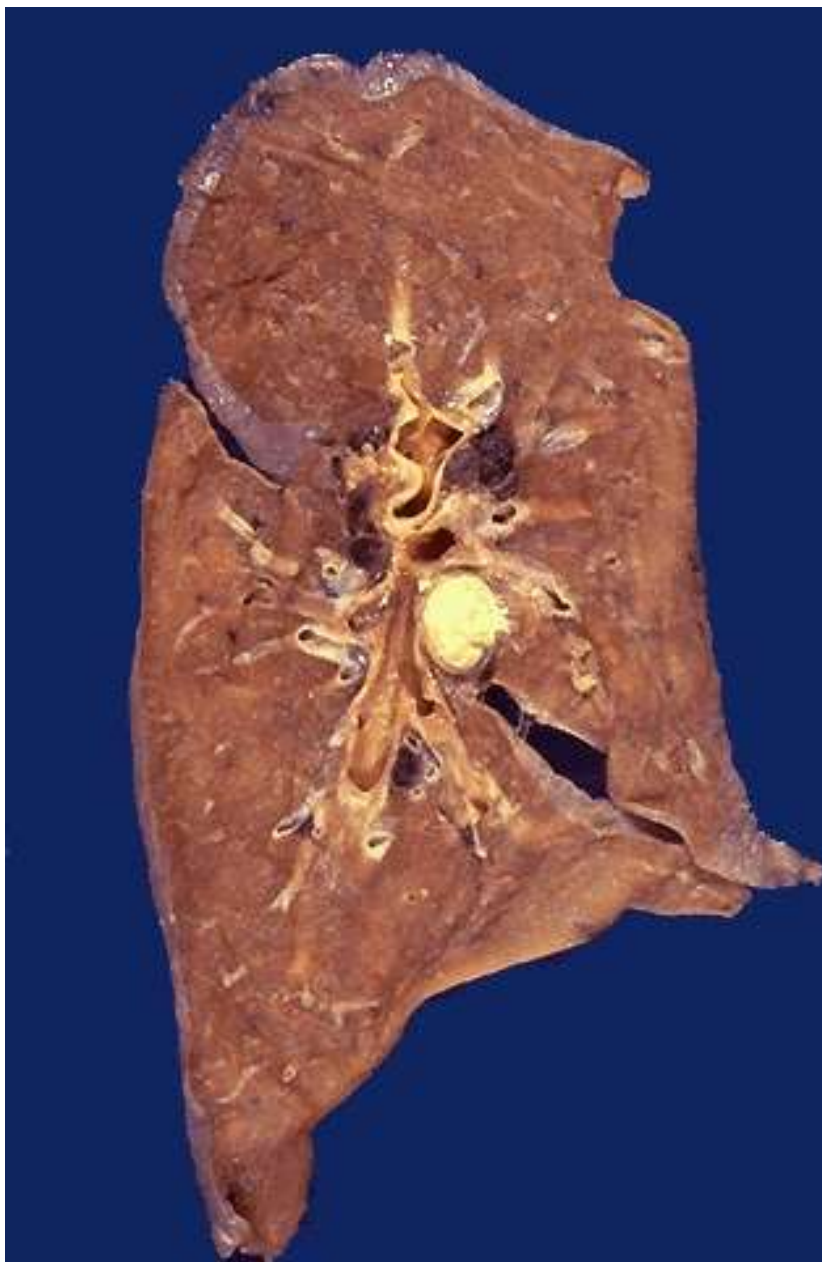

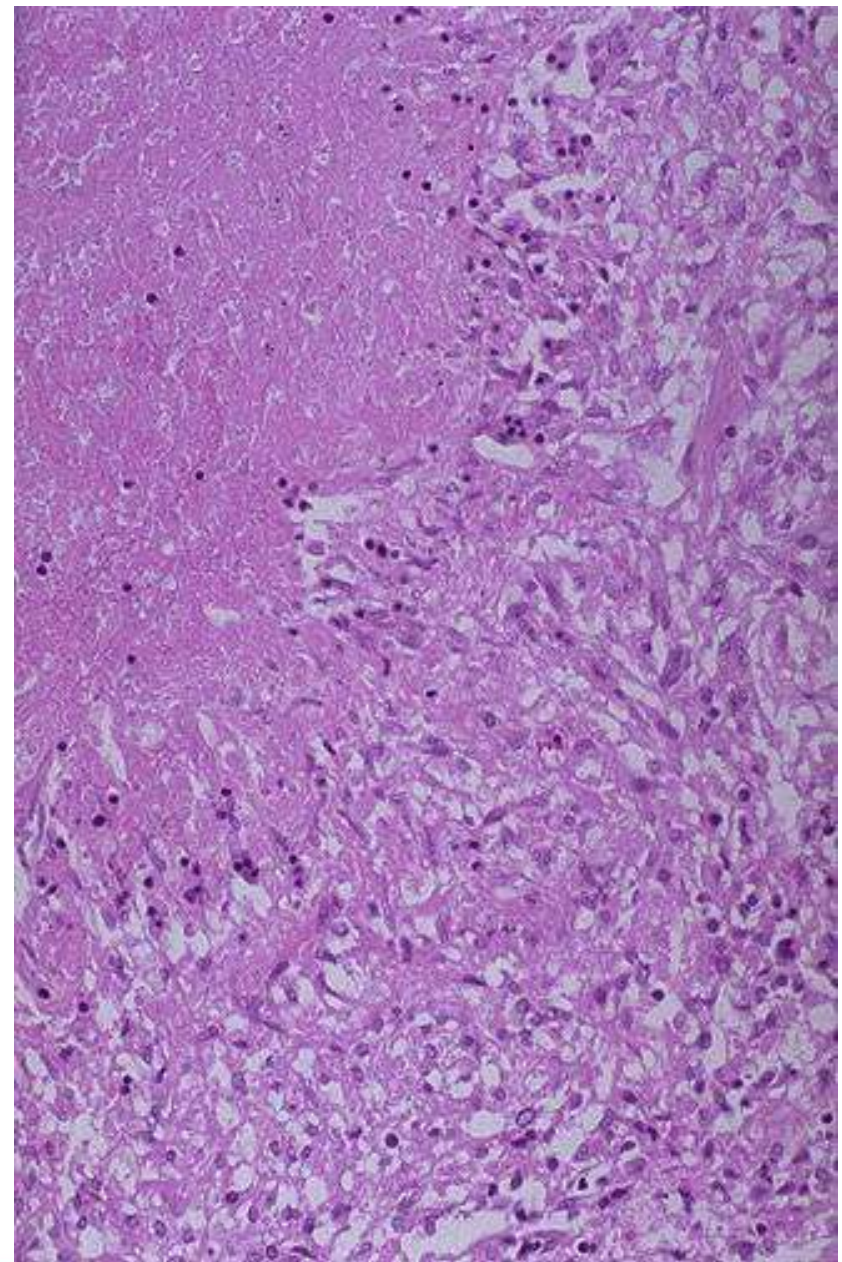

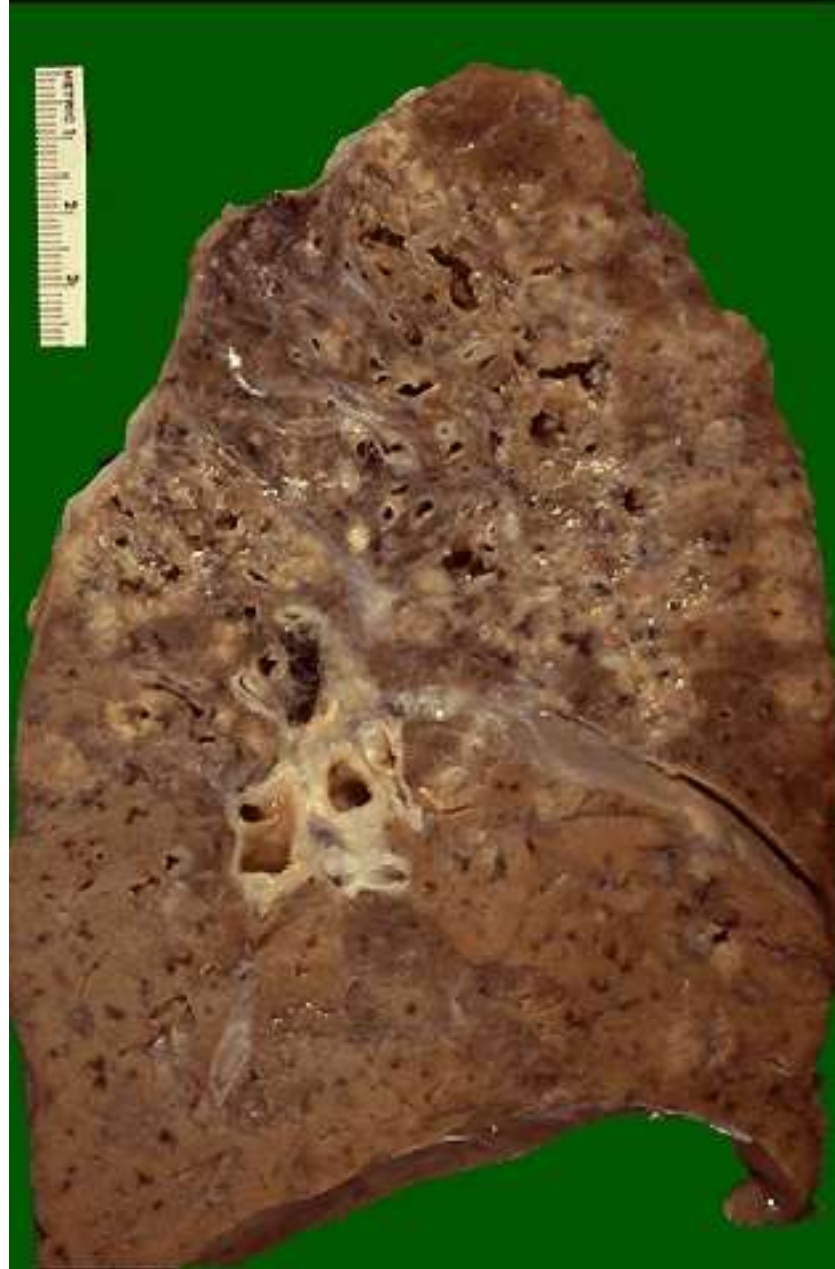

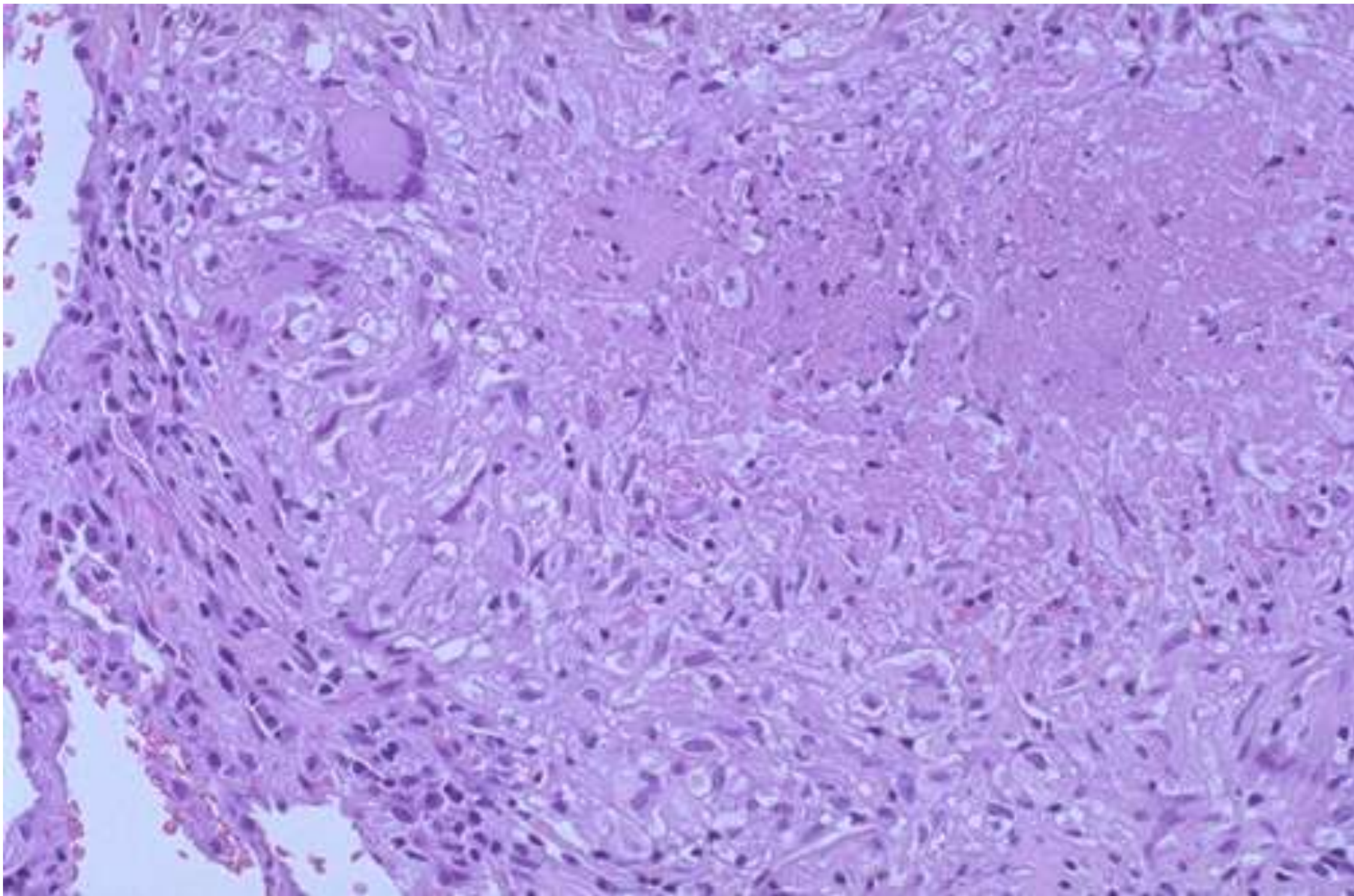



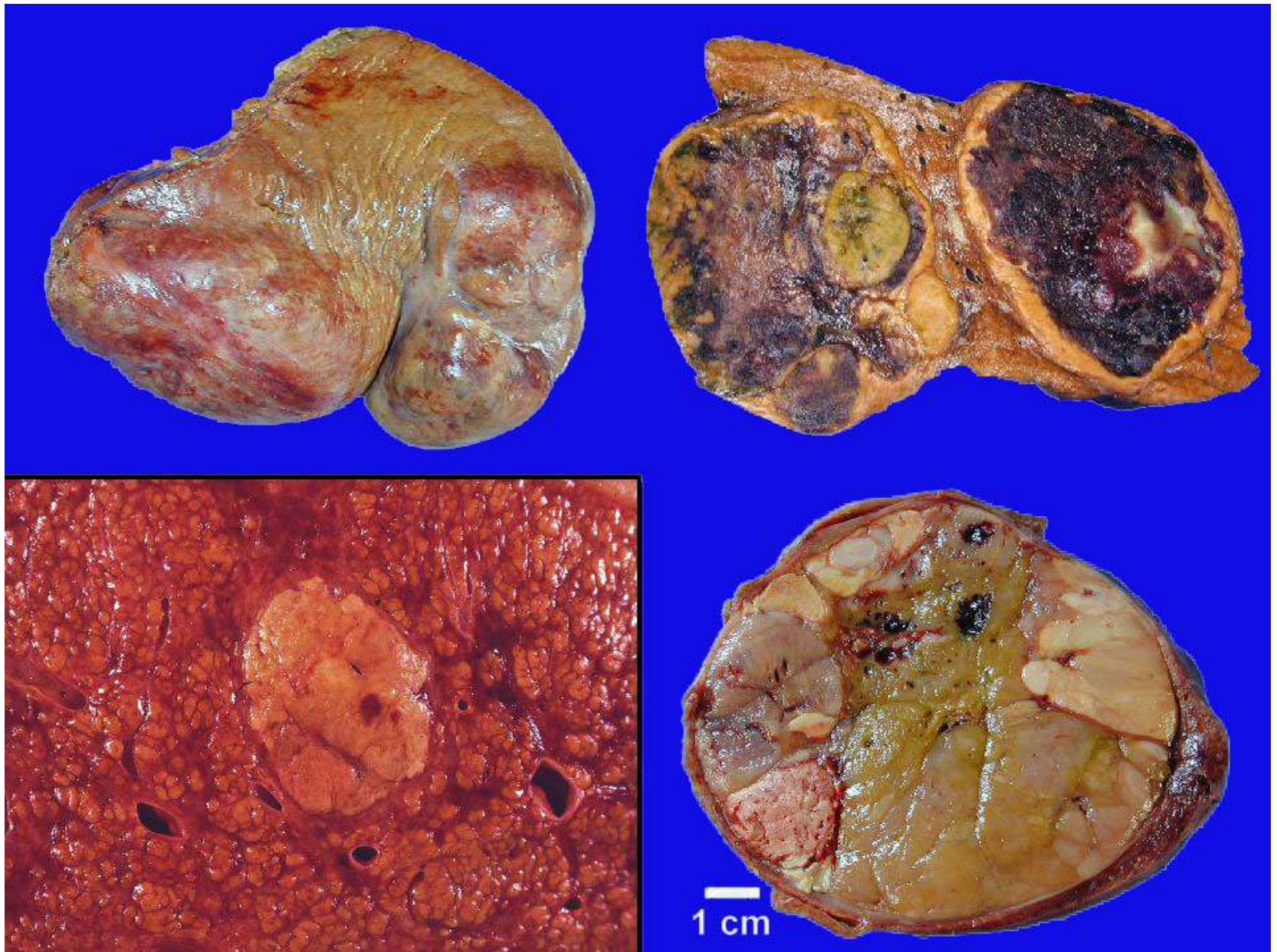

↪ IRREVERSIBLE VERÄNDERUNGEN

- ↪ **KOLLIKVATIONSNEKROSE** (Lyse des Gewebes als Wirkung der Autoverdauungsenzyme, Pilze, Bakteria)
 - LOKALISIERUNG: GEHIRN, PANKREAS, TUMOR, etc
 - GEHIRN
 - » Emollition cerebri
 - » encephalomalacia (rubra, flava, alba)

Kolliquationsnekrose

- Die überwiegende Aktivität von hydrolytische Enzymen führt zu einer Gewebsverflüssigung
- In Geweben, in denen wenige koagulierbare Proteine vorhanden sind (z.B. Gehirn), oder Proteasen sekretiert werden (Pankreas)
- Beispiele: - Gehirnfarkt (anämischer oder hämorrhagischer)
 - bakterielle, oder Pilzinfektion
 - Tumoren
 - Laugenverätzung



- **Makroskopisch:** weich, flüssiger Brei
- **Mikroskopisch:** strukturlose Masse

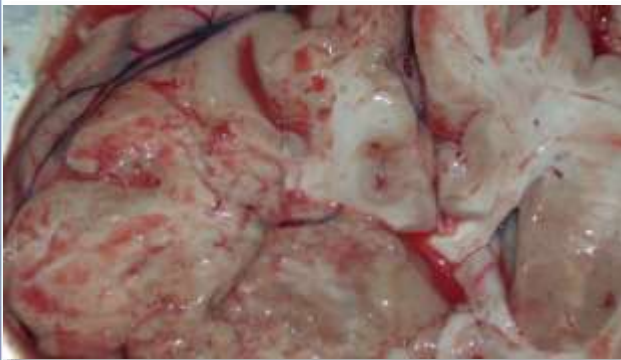

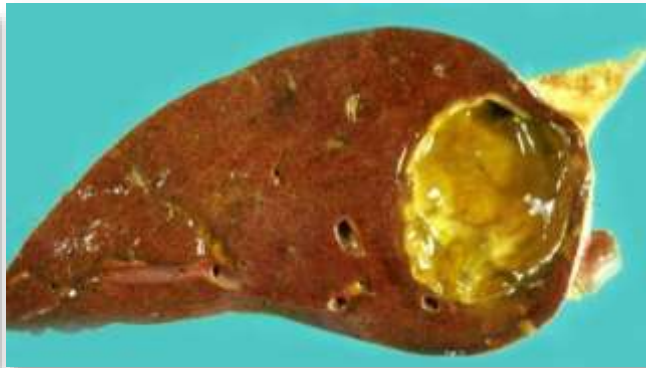

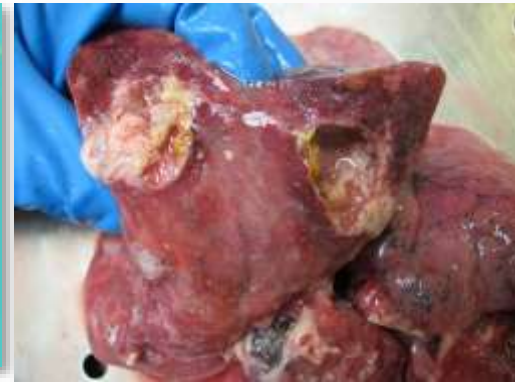

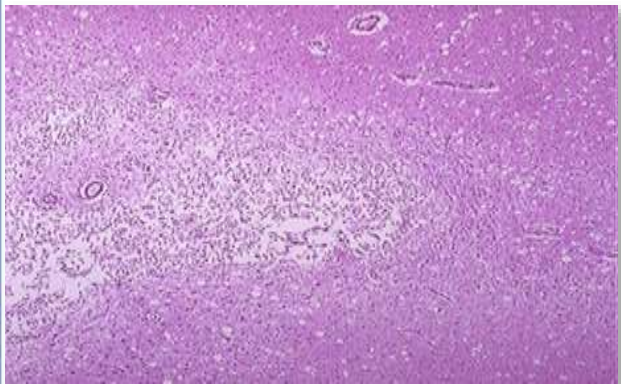

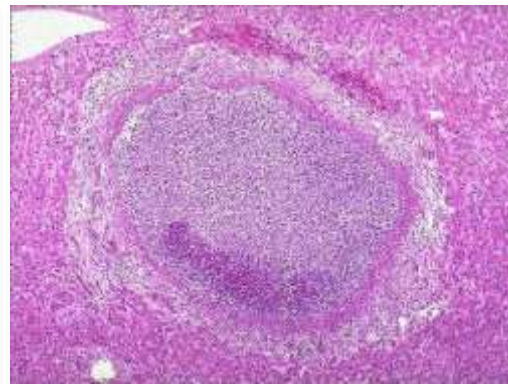

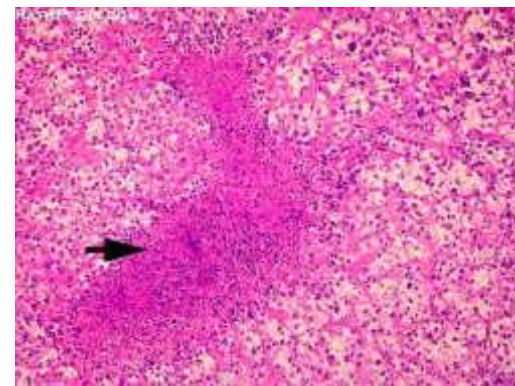

Gehirninfarkt

Abszess - Infektion

Abszess - Tumoren



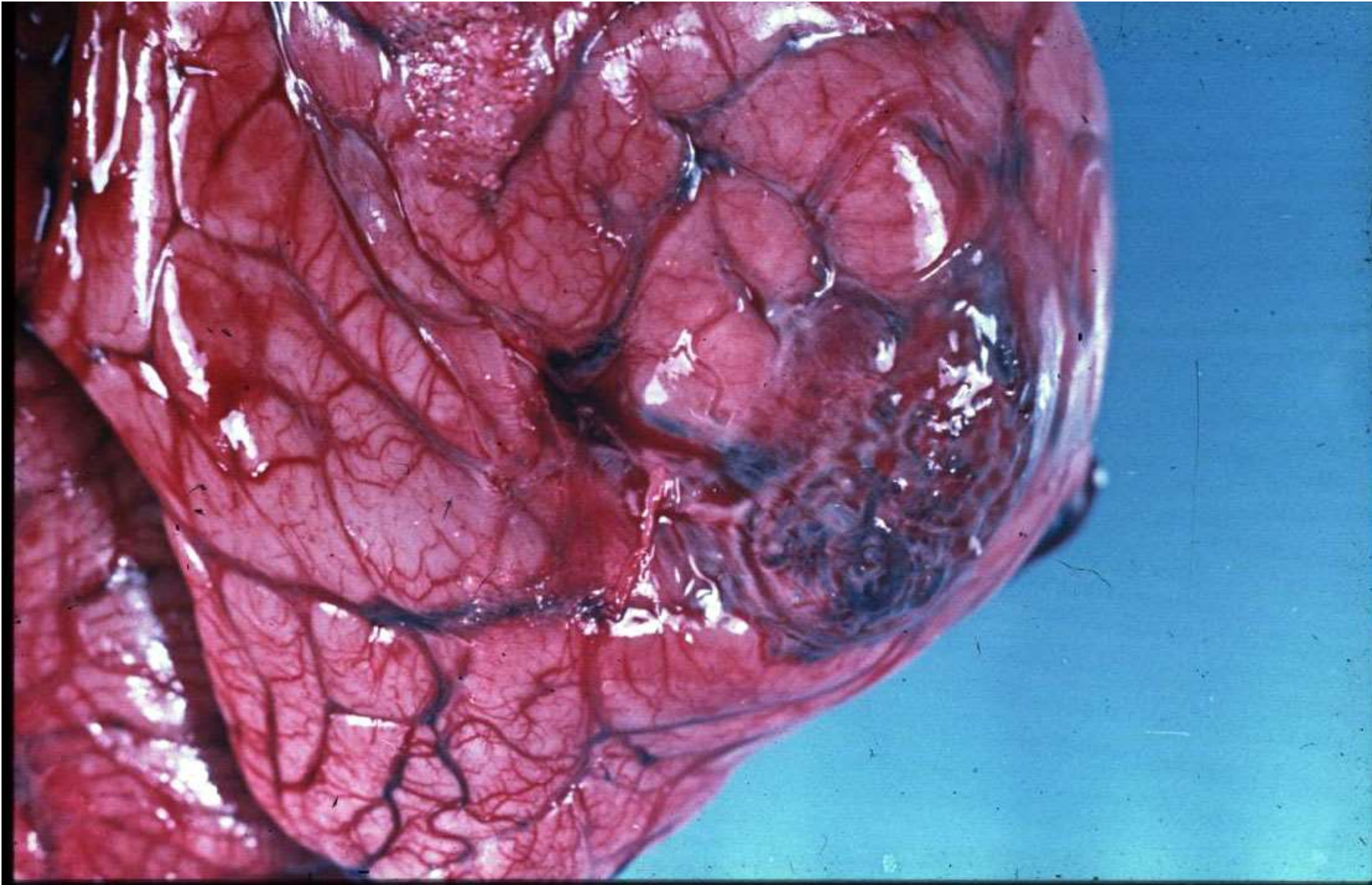



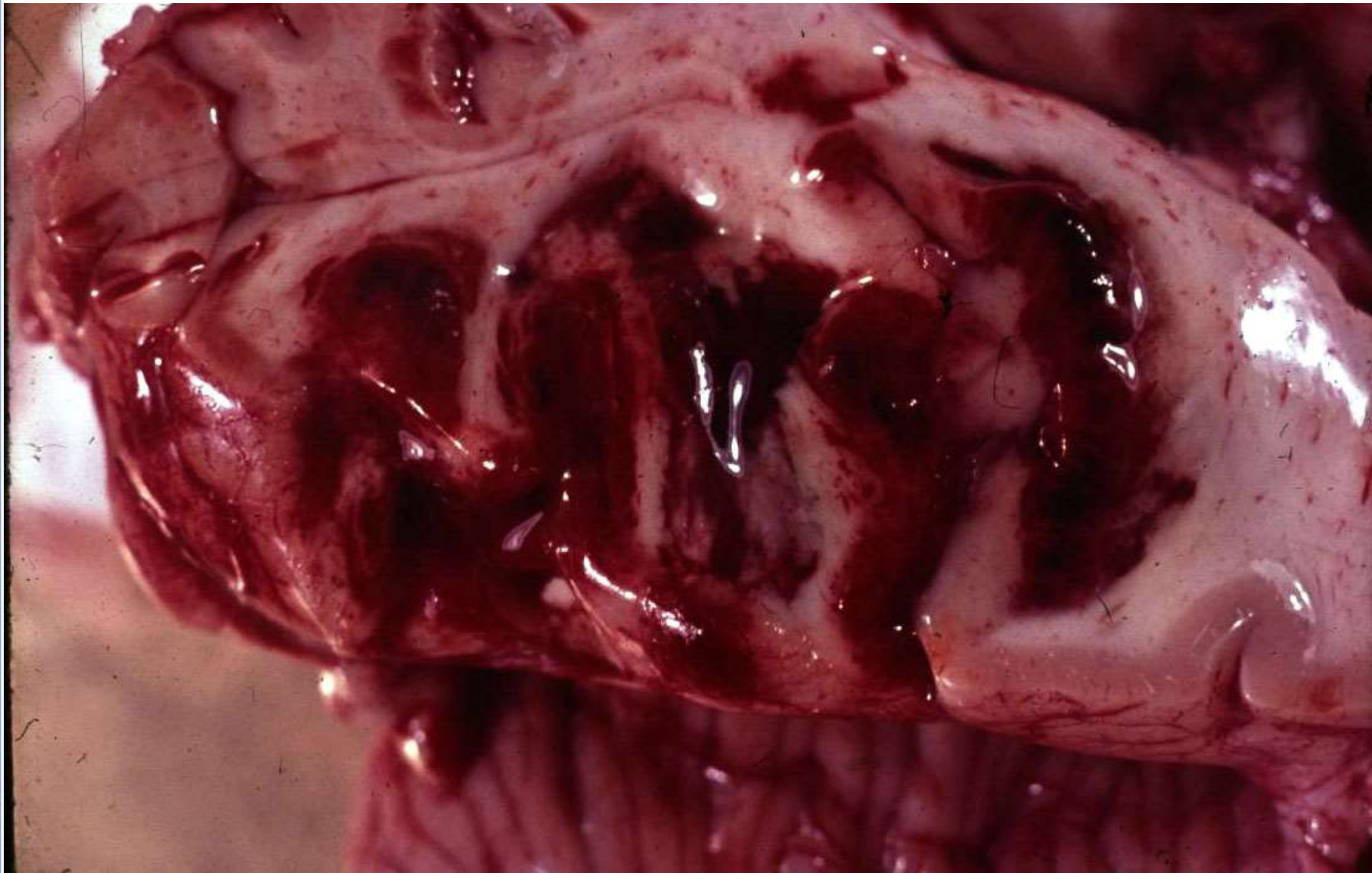

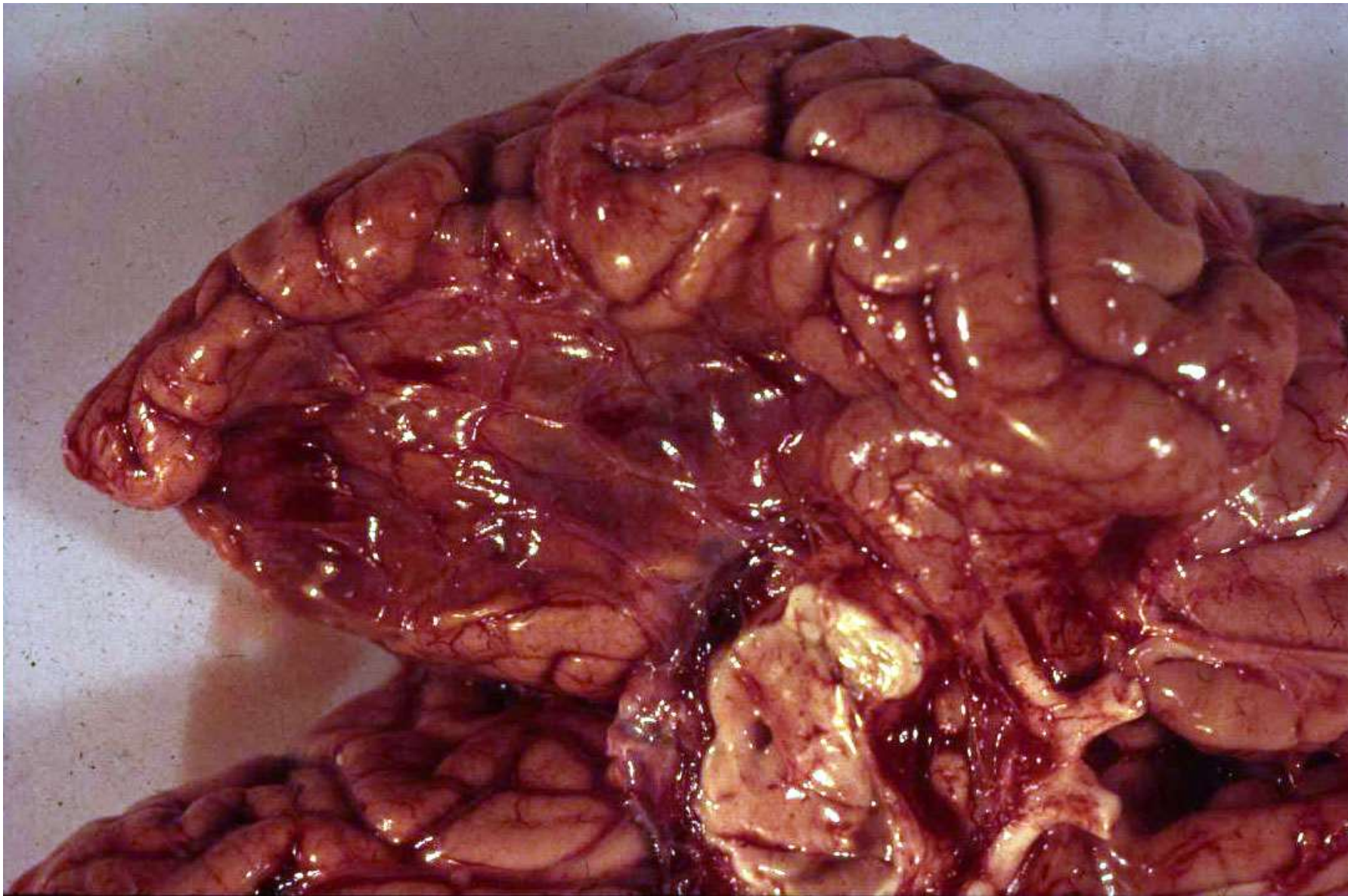



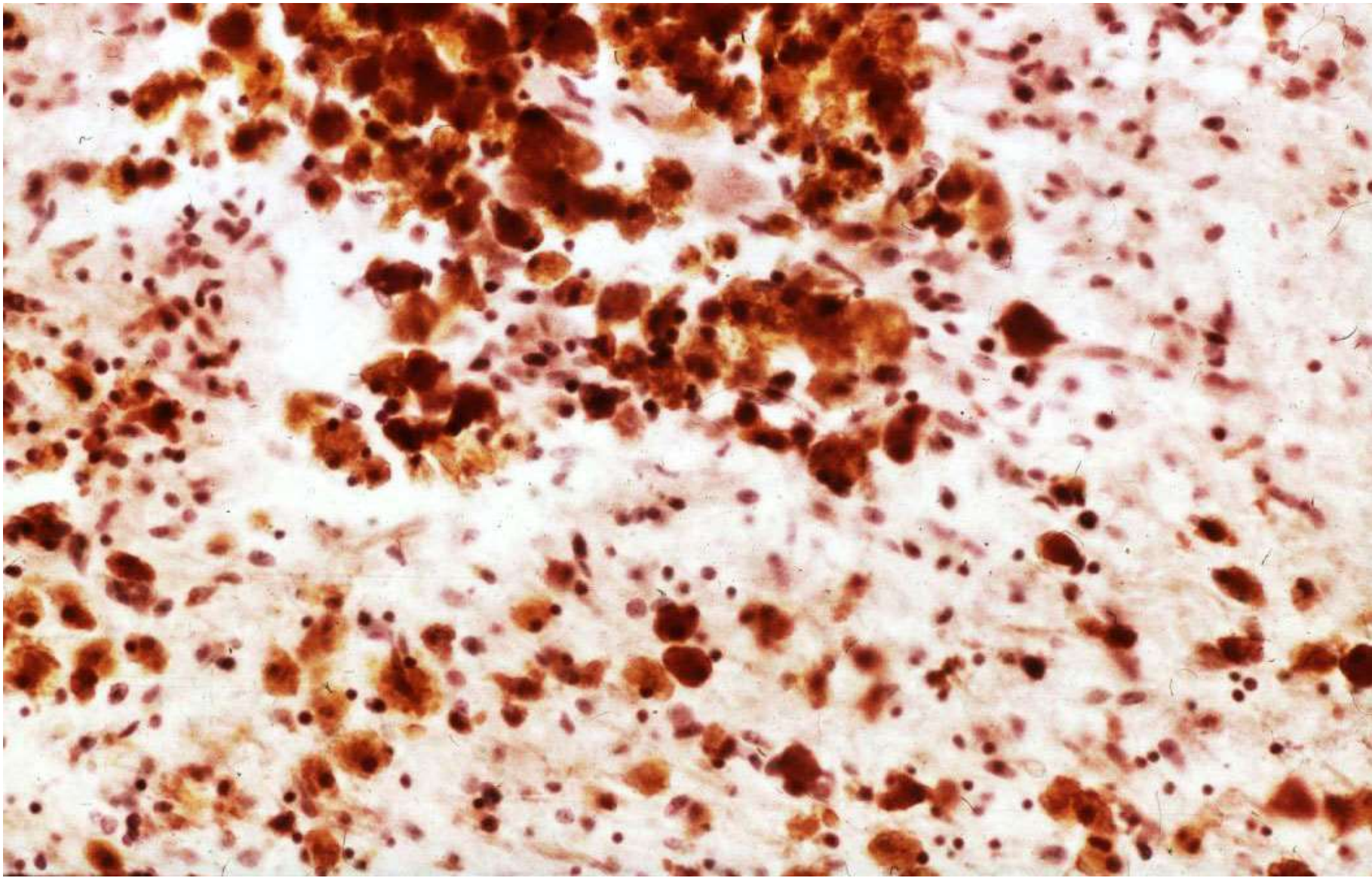



↪ **IRREVERSIBLE FORMEN des ZELLTODES**

- ↪ KOAGULATIONSNEKROSE (Koagulation der Proteine)
- ↪ KOLLIKVATIONSNEKROSE (Lyse des Gewebes)
- ↪ **GANGRENÖSE NEKROSE (trocken, nass)**
- ↪ FETT NEKROSE (Wirkung der Enzyme in fettigem Gewebe)
- ↪ FIBRINOIDE NEKROSE (in Gefasse)
- ↪ ZAHN INFARKT (Leber-v.portae Ast Thrombose)
- ↪ URAT INFARKT (NIERE)



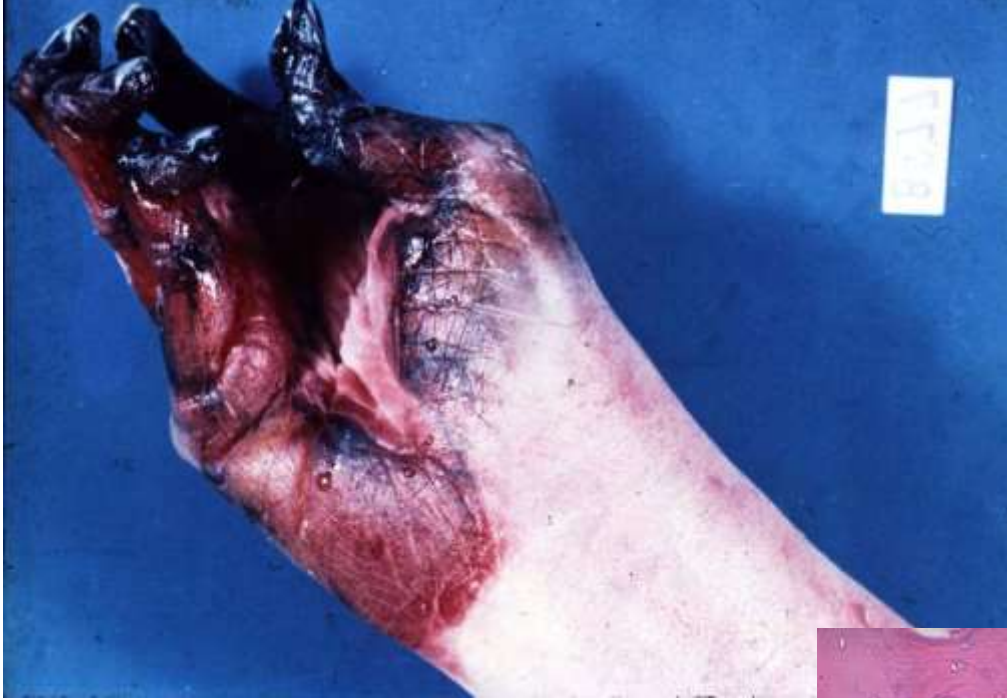

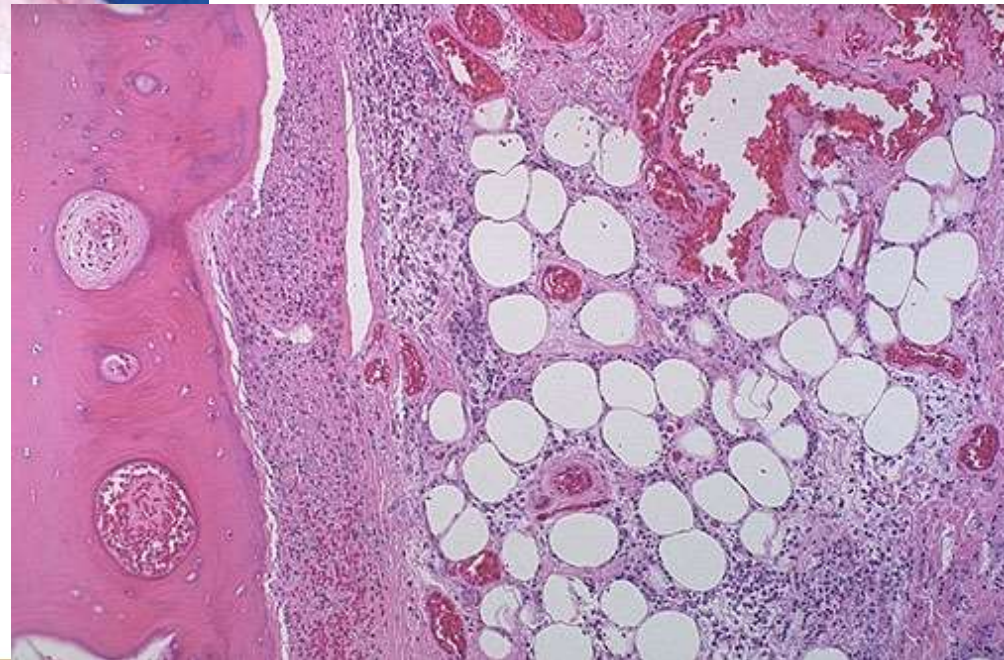

• **Fettgewebsnekrose:**

Beispiele: akute Pankreatitis,

von Trauma verursachte Fettgewebsnekrose (z. B. in der Brust)



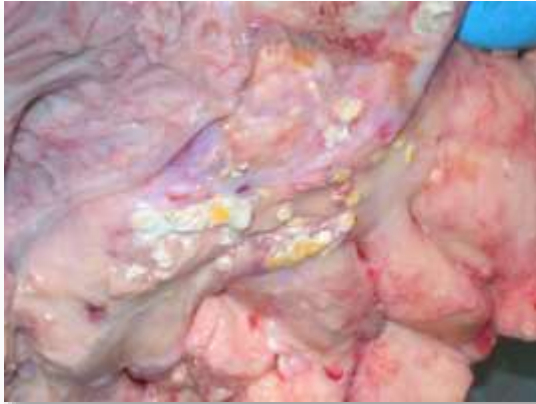

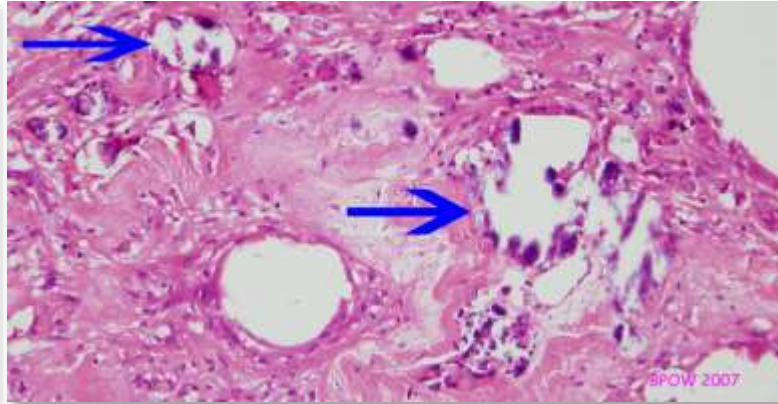

Makroskopisch:

Kleine kreide-/seifenartige,
weiße Herde

Mikroskopisch:

Zellgrenzen abgewischt,
Verkalkung

• **Fibrinoide Nekrose:**

Kommt in der Gefäßwand vor

Ultrastrukturell proteolytisch fragmentierte
Kollagenfasern

Beispiele:

maligne Hypertonie (Nieren),
Autoimmunkrankheiten (Immunkomplexe),
Vaskulitiden



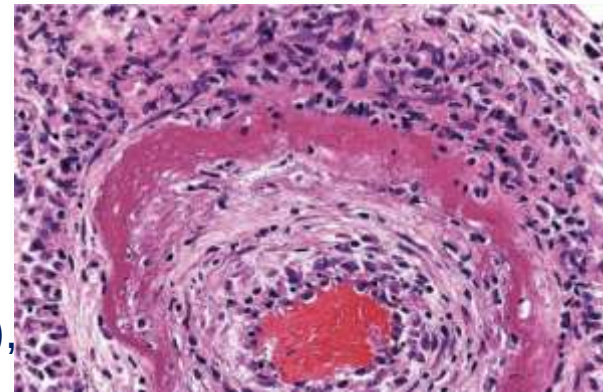

Proteine in der
Gefäßwand
binden Eosin



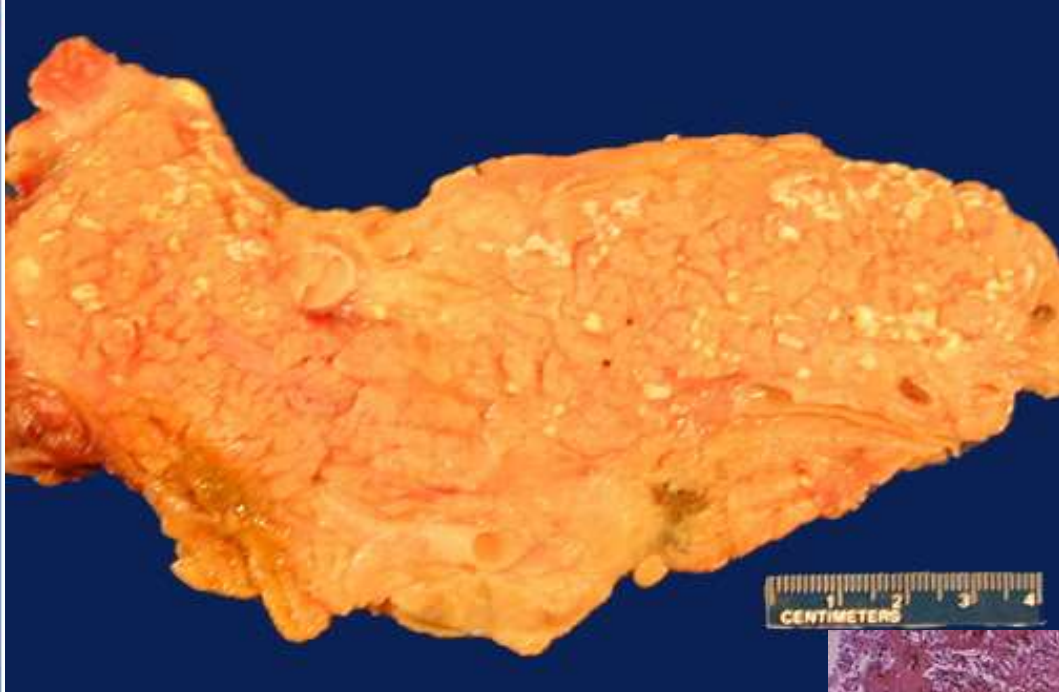

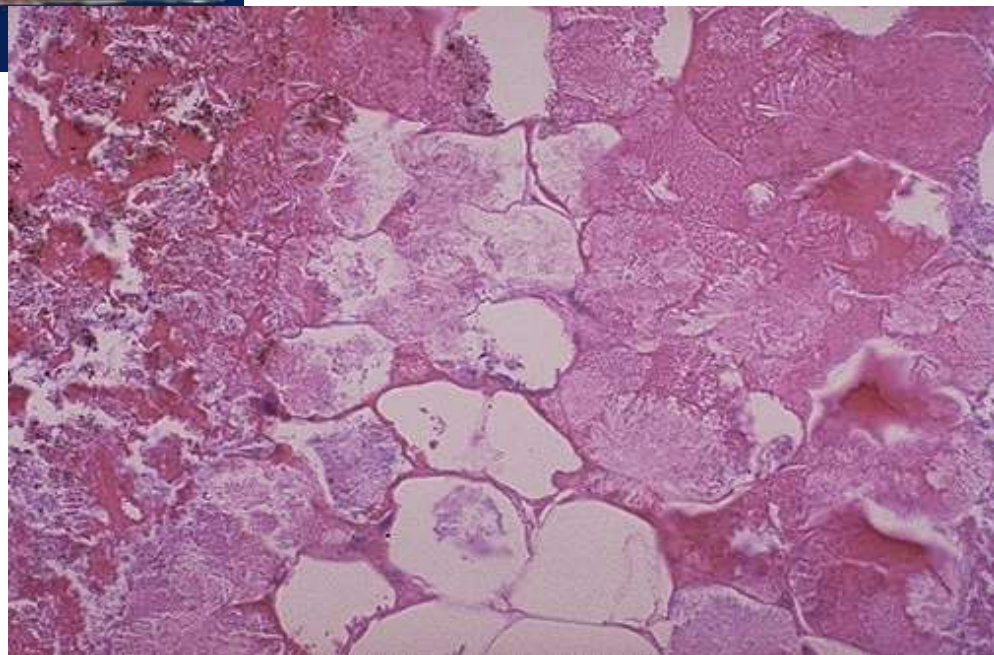

Apoptose

DEFINITION: programmierter Zelltod in normalen oder pathologischen Zellen

- *Reguliert von pro- und antiapoptotische Proteinen*
 - Intrinsischer Weg – p53, Bcl-2 Proteinfamilie
 - Extrinsischer Weg – Fas und Fas-L Proteine
 - Aktivierung der Effektor-Caspase-Kaskade → DNase, proteolytische Enzymen aktiviert
- *Die Apoptose verläuft ohne entzündliche Begleitreaktion!*



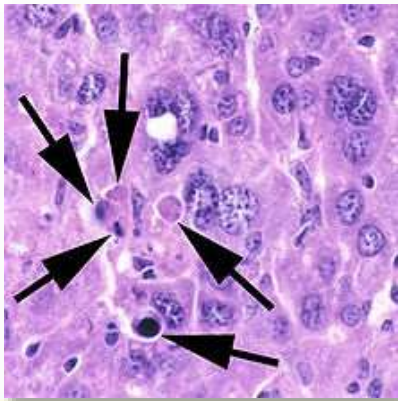

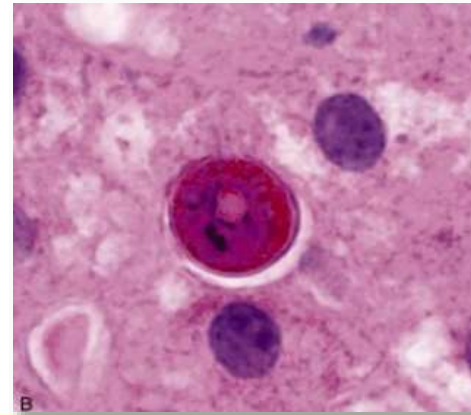

APOPTOSE

- der programmierte Zelltod: „falling off“,
- Prozess: Embryogenese, Hormon-induzierte Involution, Zellentfernung (Darm), Tumoren, PMN Granulozyten in Entzündung, GVHD, virale Krankheiten etc.
Zelltod, die aktiv durch die Zelle selbst ausgelöst wird
durch Bildung eines DNS-zerschneidenden Enzyms
das die DNS des eigenen Zellkerns fragmentiert und zerstört
wichtige Rolle im Rahmen der Embryonalentwicklung
bei der physiologischen Regeneration

z.B. Entsorgung alter Zellen

Rückbildung einer Gewebhyperplasie

gestörte (aufgehobene) Apoptose bei dem Malignomwachstum

Zelltod wird ausgelöst z.B. durch

Killerzellen

Glucocorticoide

Tumor-Nekrose-Faktor

Wachstumsfaktoren nach Entzug
in der Krebstherapie





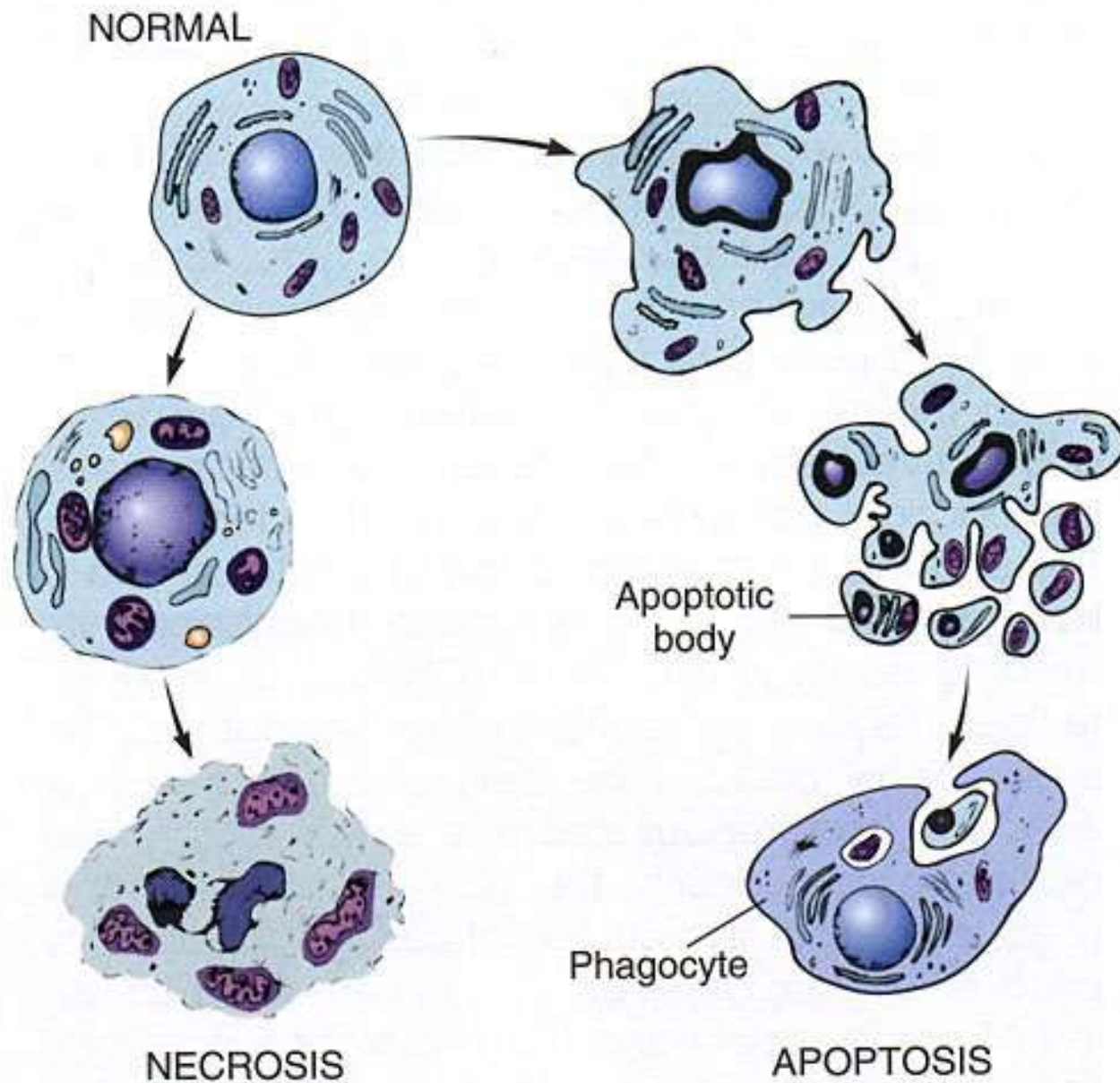

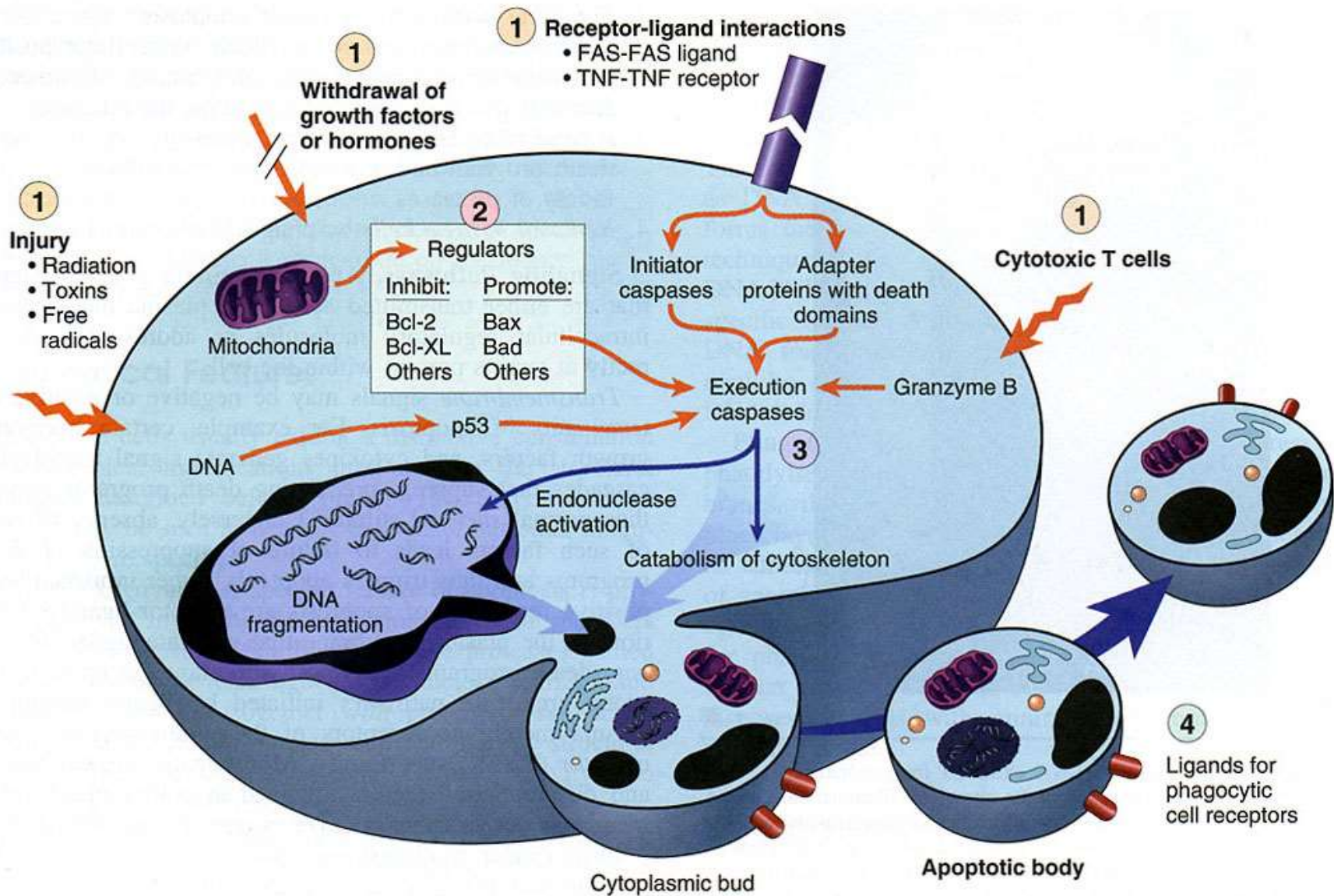

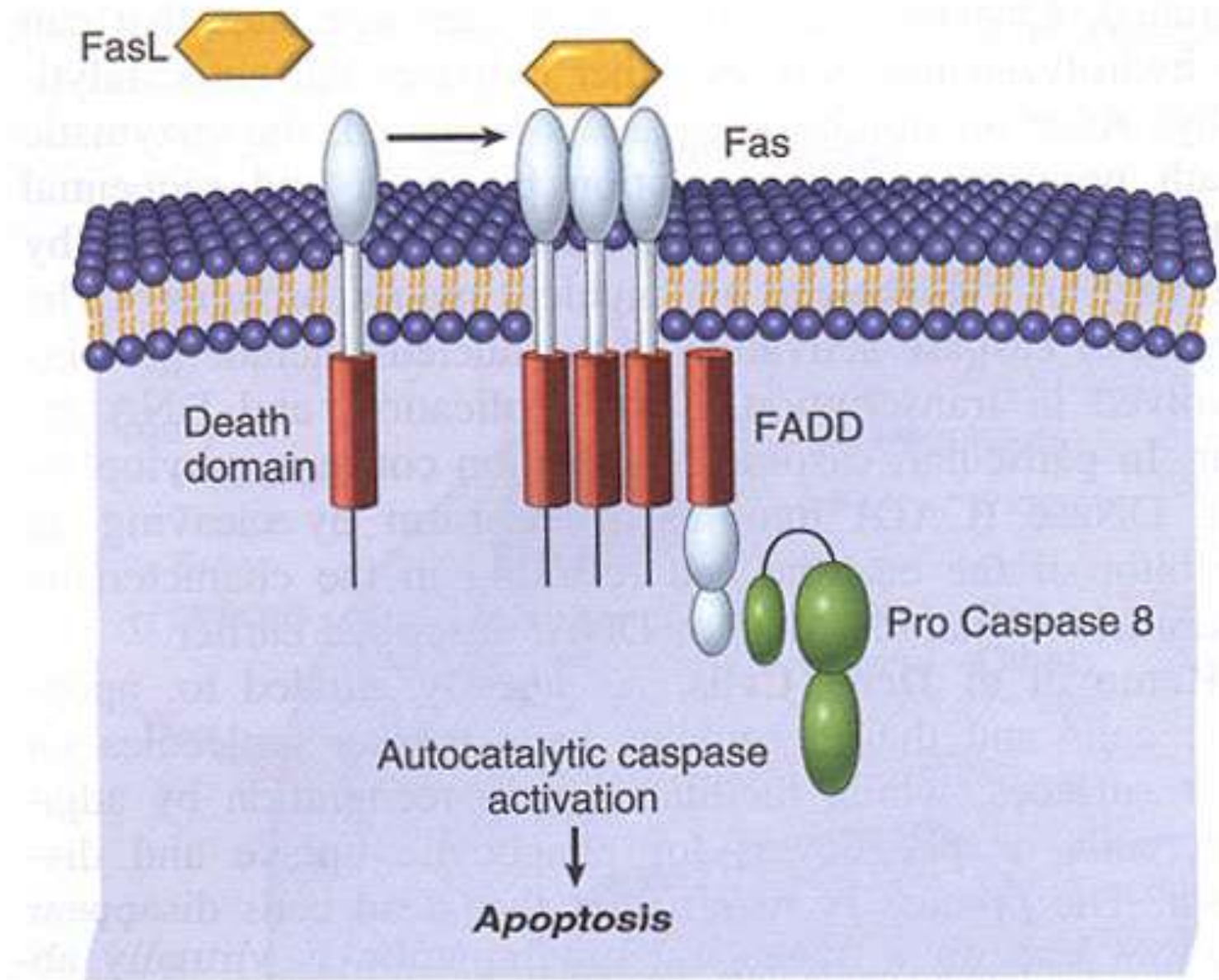

Comparison of necrosis and apoptosis

	Necrosis	Apoptosis
Cell size	enlarged	reduced
nucleus	Pyknosis, karyorrhexis, karyolysis, Random DNA-fragm	Fragmentation Nucleosome-sized DNA fragments
Plasma membrane	disrupted	Intact: lipid extraversion
Cellular content	Digested, leak out	Mostly intact or embedded into apoptotic bodies
Inflammatory reaction	yes	no
Physiologic role	no	yes





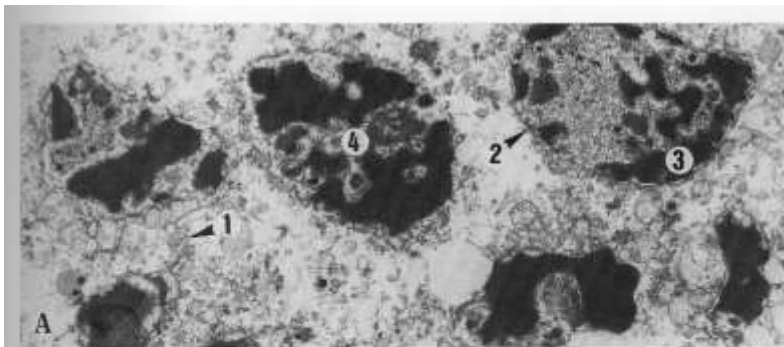

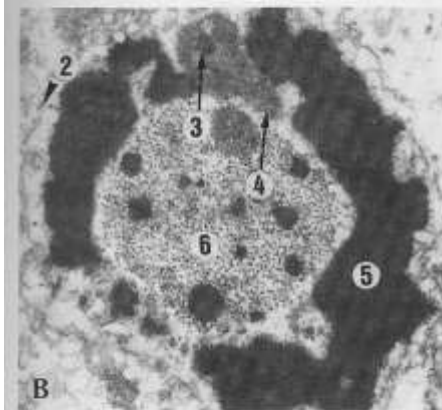

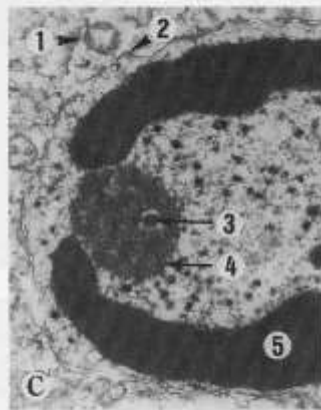

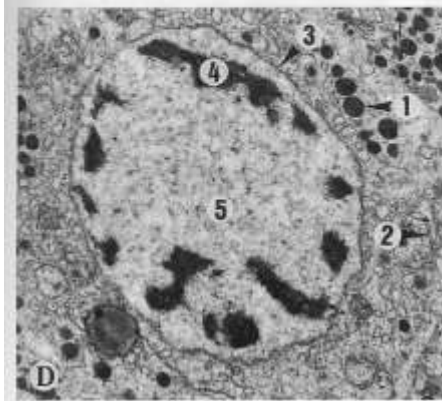

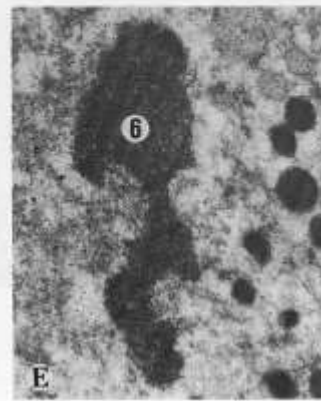

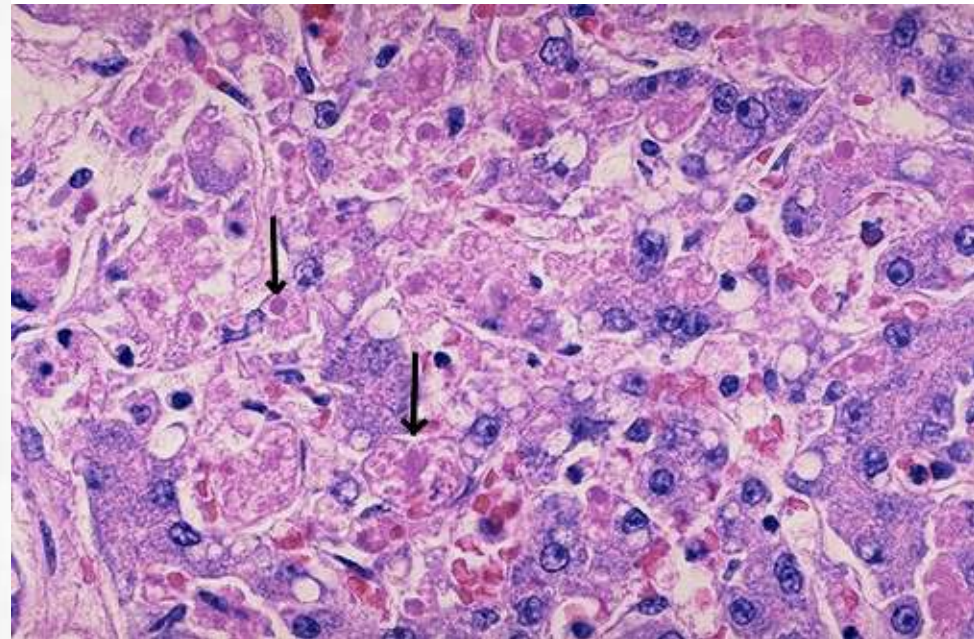

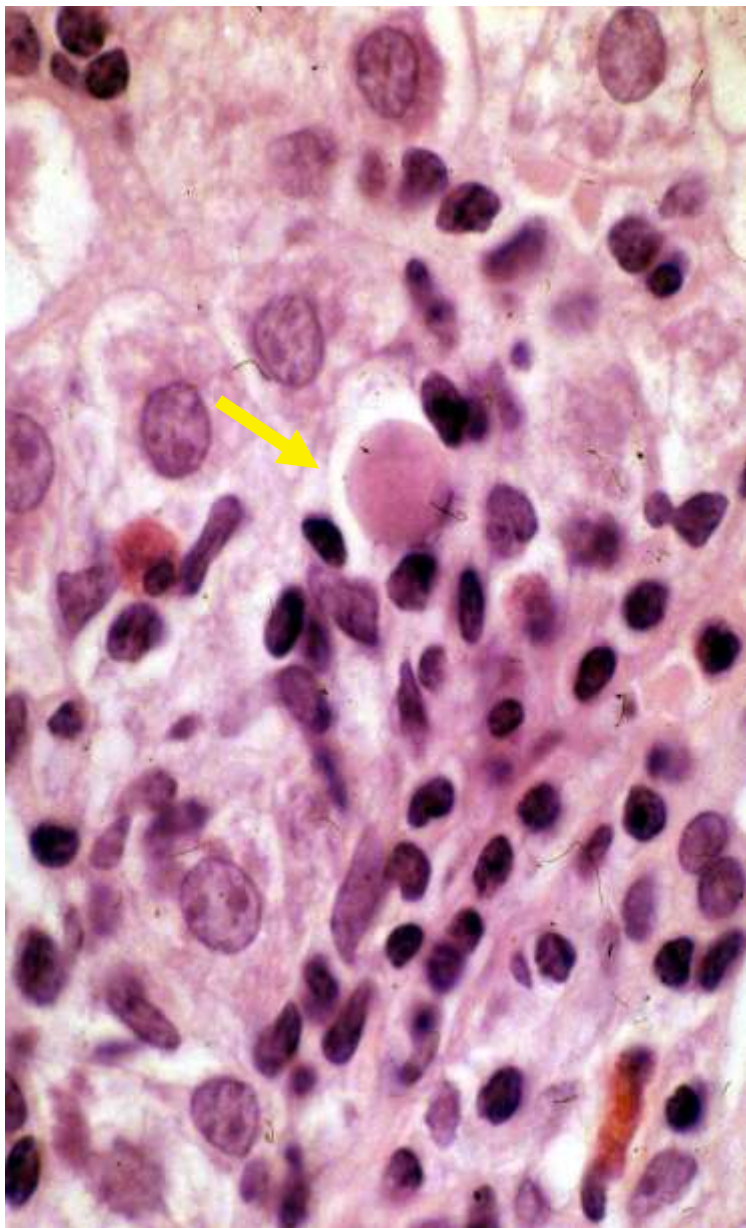

APOPTOSIS



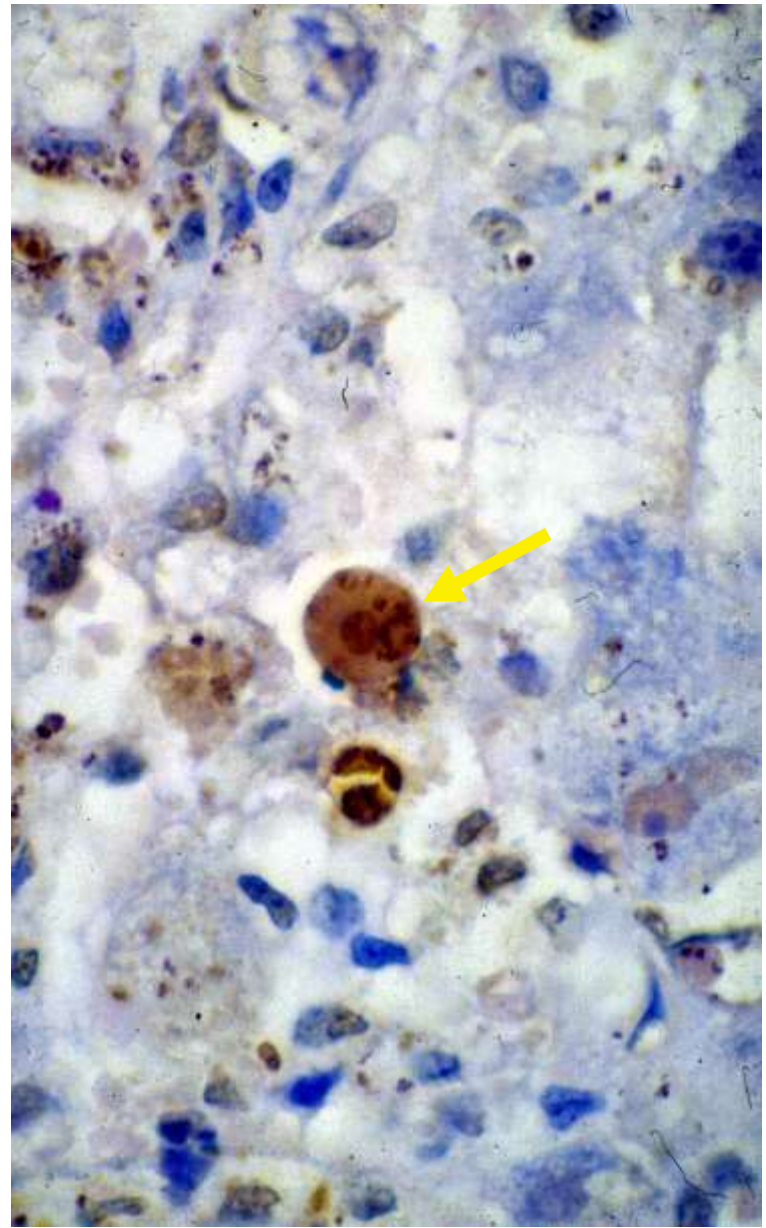

TUNNEL



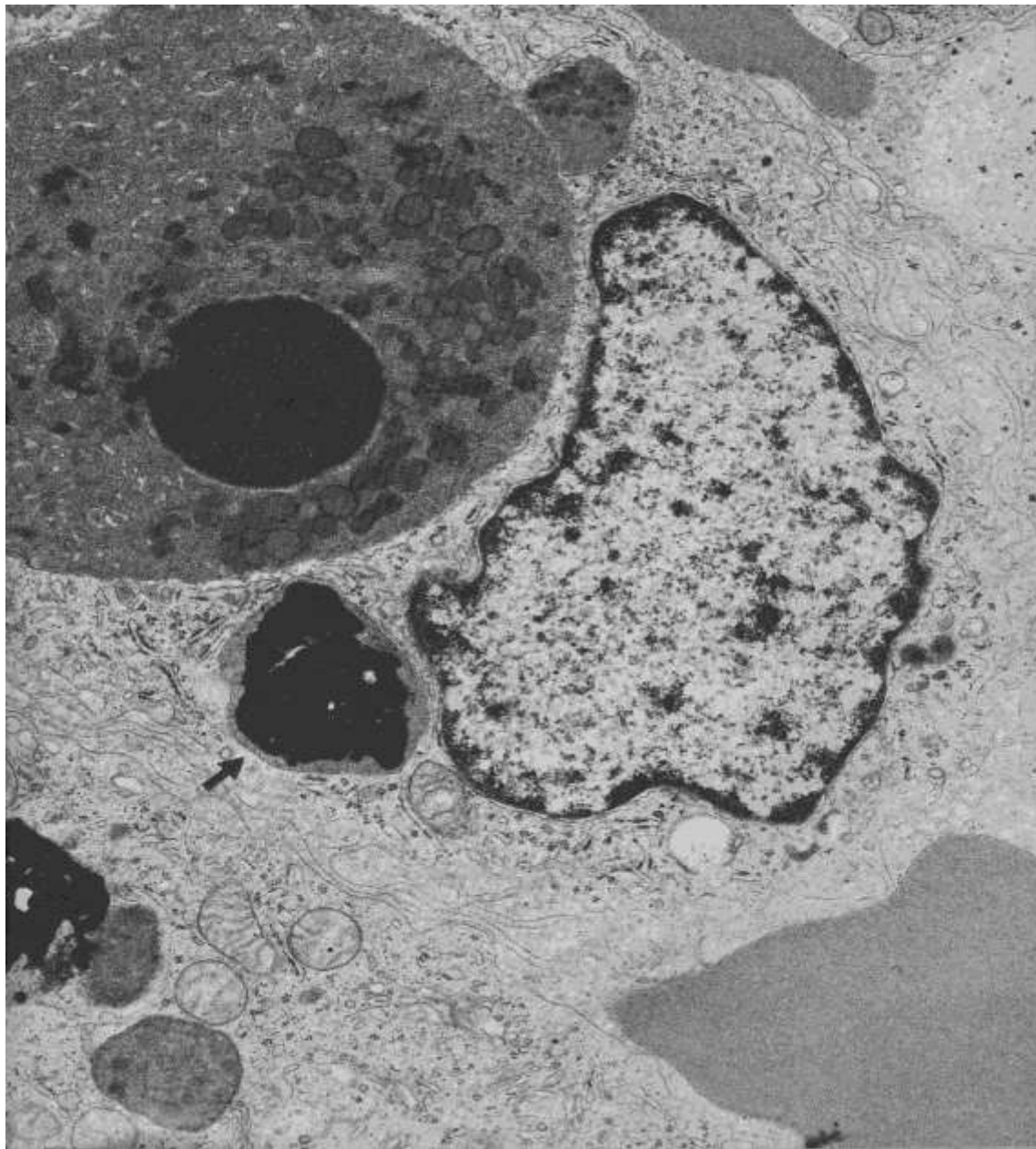

Anpassungsreaktionen

Länger einwirkende Schäden werden von der Zelle mit Adaptationsprozessen beantwortet, die zu Leistungssteigerung oder –minderung führen können.

Formen der Anpassung:

- Atrophie
- Hypertrophie
- Hyperplasie
- Metaplasie



ADAPTATIONSTÖRUNGEN I.

↪ **Atrophie** (Schwund): Grösse, Volum der Zelle/ des Gewebes und zelluläre Elemente sind vermindert

↪ Formen

→ **Physiologisch** (involutio: thymus, Brust, Uterus, Ovar)

→ **Pathologisch**

» **lokal** (O2 Mangel, mechanische, neuroendokrine, Inaktivität, Irradiation, usw.)

» **Generalisiert** (bis 80%: Unterernährung, bis 60%- marasmus)
Ursache: Ernährungsmangel, Insuffizienz der Aufnahme, cachetische Krankheiten (Cachexie), Alter usw.)

↪ Morphologie: atrophia brunea, residuale Körperchen

↪ **Hypoplasie**: das Organ ist kleiner entwickelt als normal

↪ **Aplasie** (nur Organanlage, kein Organ entwickelt) **Agenese** (keine Organanlage)





Atrophie

DEFINITION: physiologische oder pathologische Verkleinerung von Zellen/ Geweben/ Organen

- Quantitativ und qualitativ verminderte Funktion des Organs

- Physiologisch (InvolutionSATrophie)**

Beispiele: Abbau von embryonalen Organstrukturen (Ductus thyreoglossus, Nabelgefäße, Ductus Botalli)

- Pathologisch**

Beispiele:

Lokalisiert: Nierenatrophie aufgrund verminderter Sauerstoffversorgung

Generalisiert: wegen Hunger



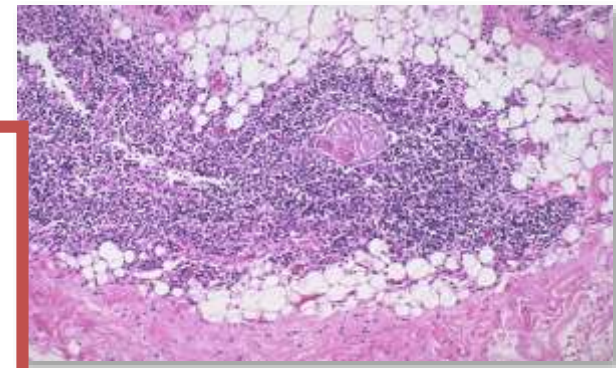

Physiologisches Involution des Thymus



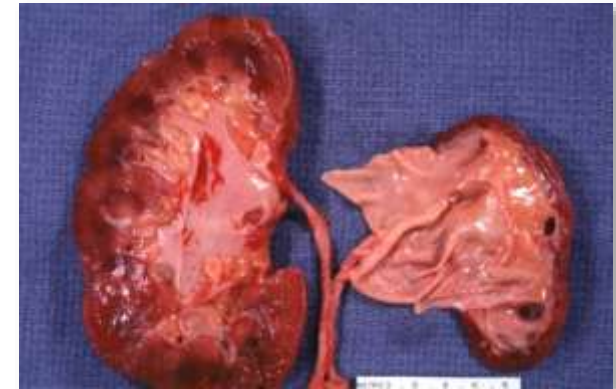

Nierenatrophie



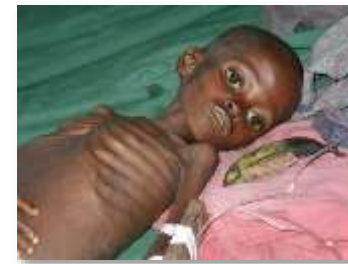

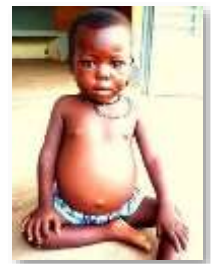

Unterernährung

ATROPHIE = Größenabnahme (einfache u./o. numerische)

Physiologische:
(Involution)

Ductus arteriosus Botalli

Thymusinvolution

Uterusinvolution

Altersatrophie: Gehirn, Knochen, Herz, Leber, Haut

Pathologische: Universelle Atrophie

Hungeratrophie (Malabsorption, Anorexia nervosa)

Fettgewebe, Muskulatur -

lebenswichtige Organe zuletzt betroffen

Kachexie bei konsumierenden Erkrankungen

TBC, maligne Tumore

Fettgewebe, Muskulatur $\leftarrow$ Ödem

Simmonds'sche Kachexie

nach Zerstörung der

Hypophysevorderlappen



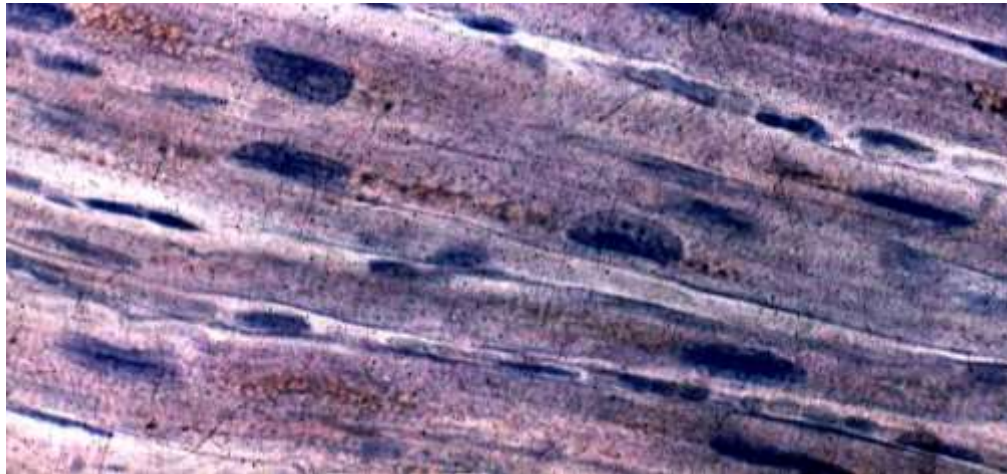

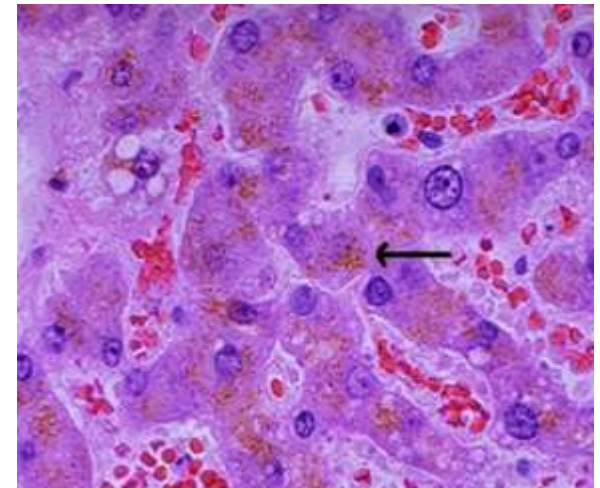

Lokale Atrophie

Altersdiabetes

Ischämische Atrophie (Niere)

Druckatrophie (Tumor, Zwerchfellfurchen, Korsett)

Inaktivität (Morbus Heine-Medin, Astronauten)

Hungersatrophie (Fettgewebe, Skelettmuskulatur)

Endokrine Atrophie (Hypopituitarismus)

Numerische Atrophie: Nachschubdefizit

Makr.: Gestaltveränderung, Farbe dunkler, zähe Konsistenz

Mikr.: Kleinere Zellen, relative Bindegewebsvermehrung,
Gefäße, Gänge unverändert !

Diff.Dg.: Hypoplasie

Reversibilität!

Meningiom



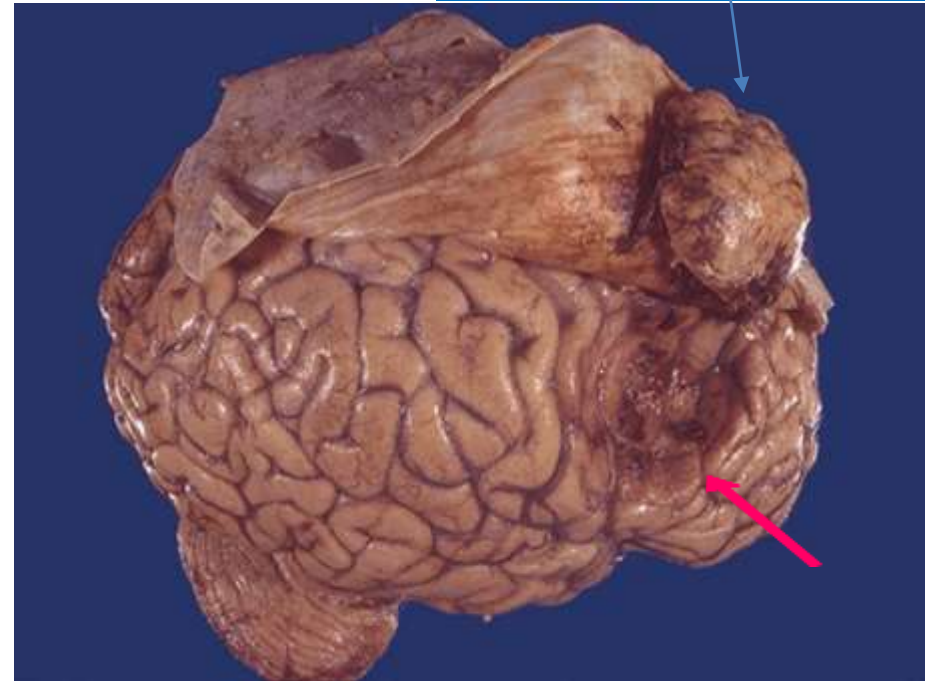

Druckatrophie





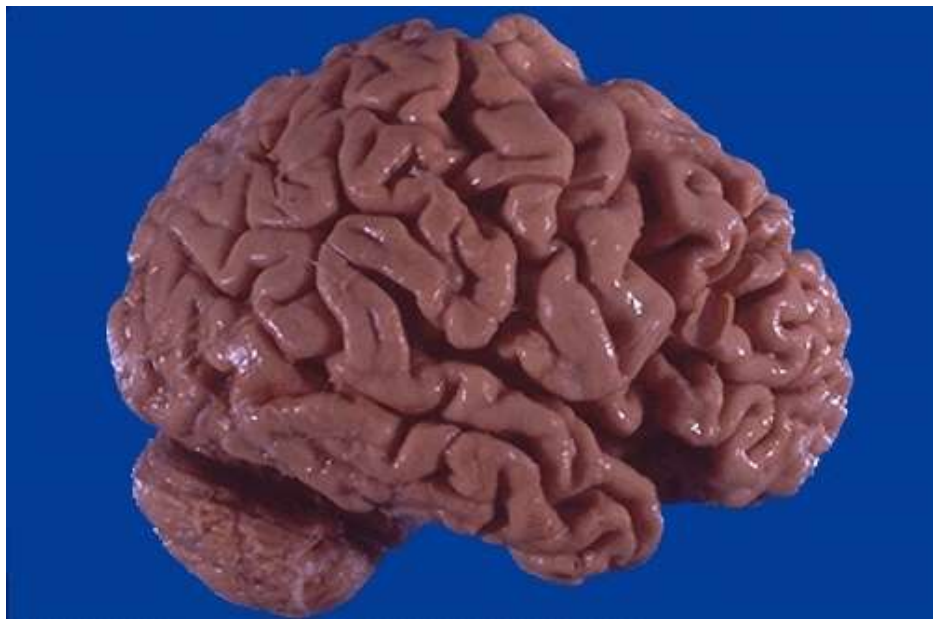

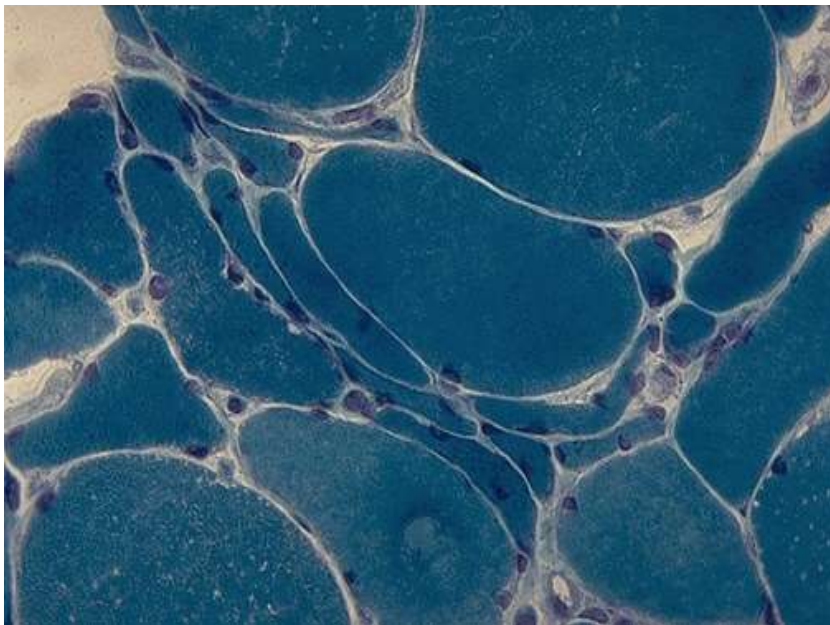

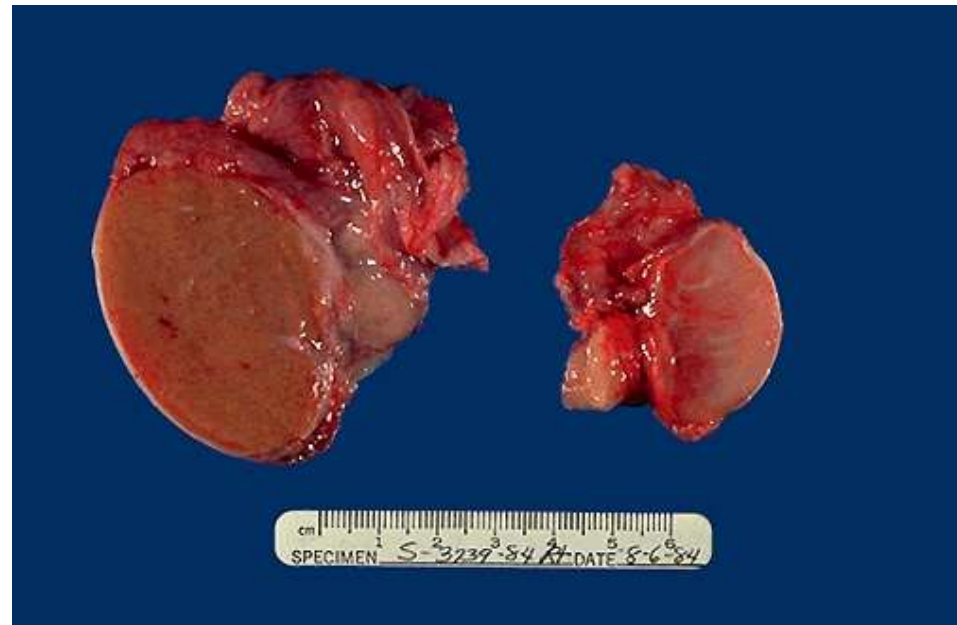

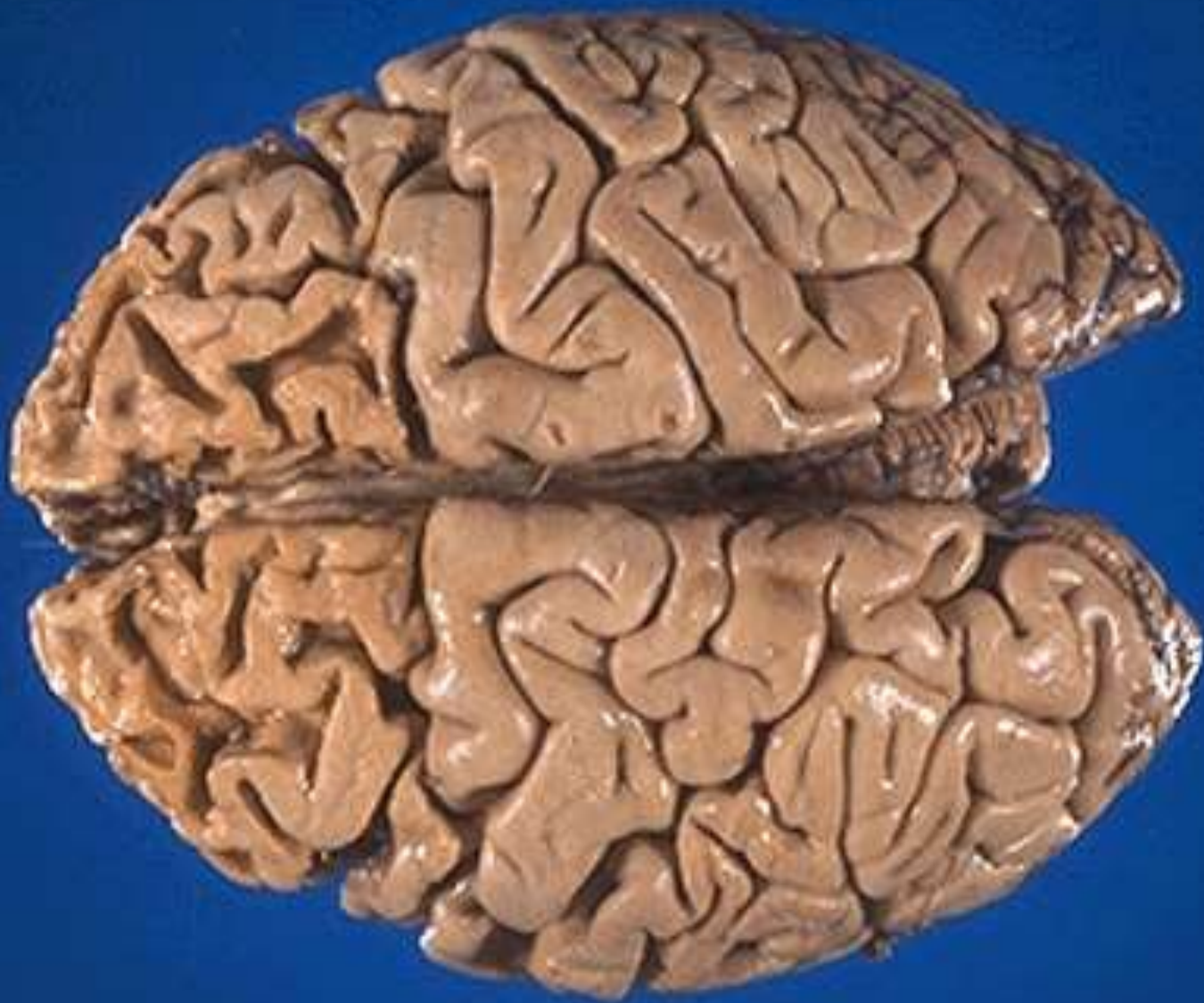

Pick-atrophia



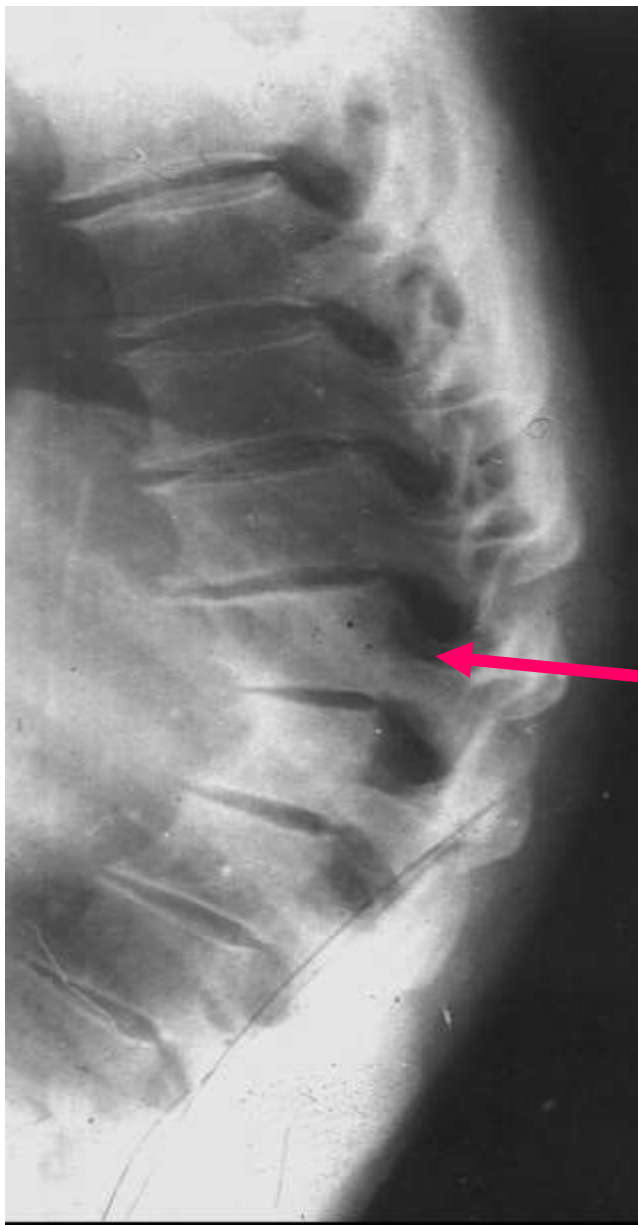

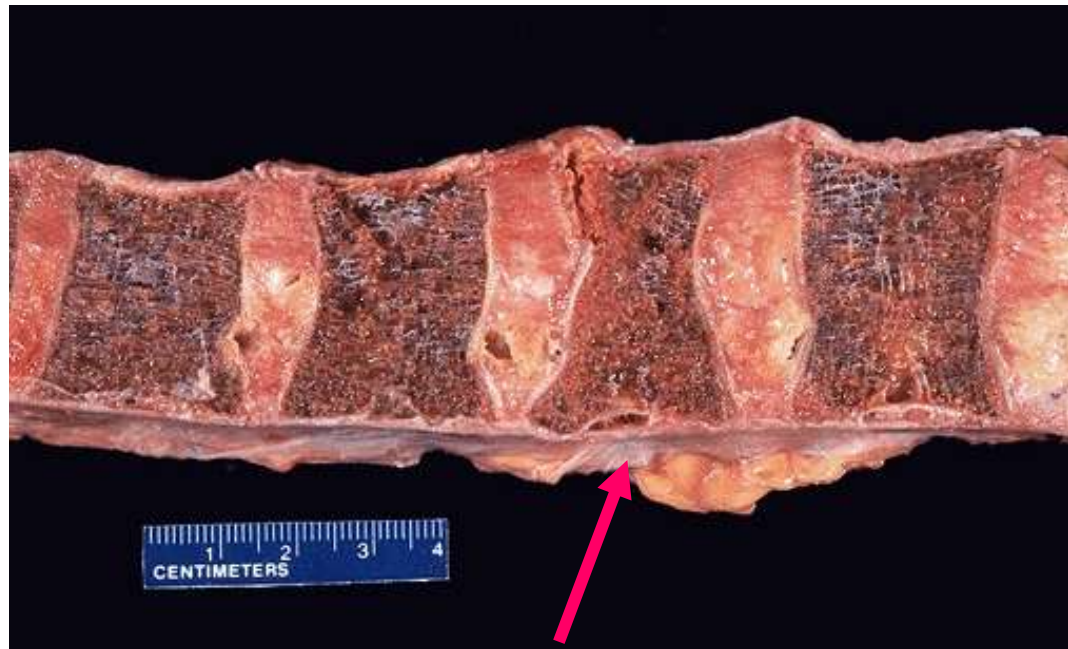

osteoporosis - compressio vertebrae





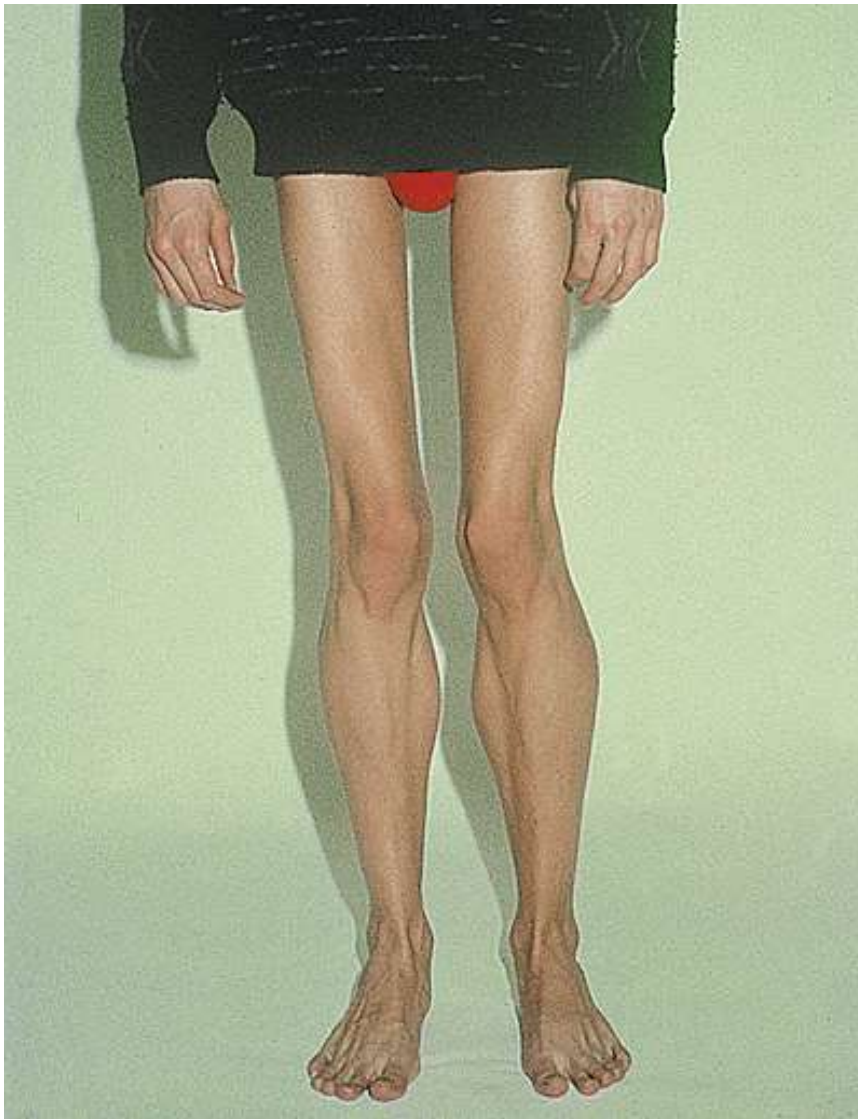

neurale Muskelatrophie: Verminderung der Beckengürtel- und Oberschenkelmuskulatur



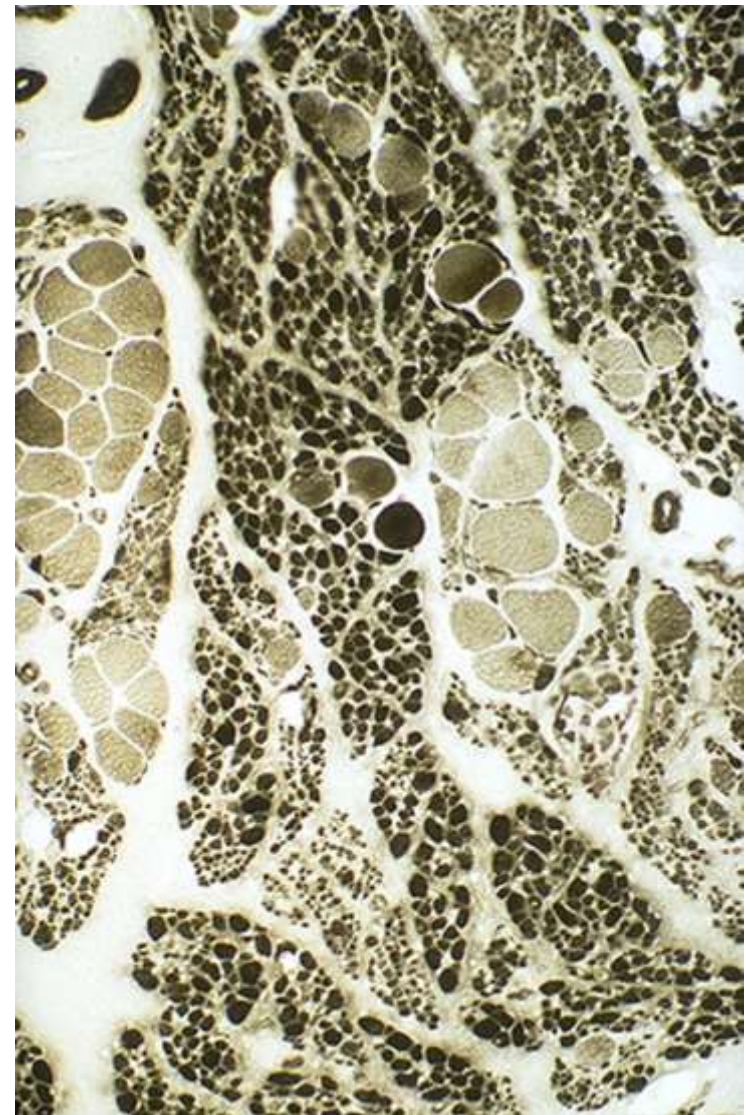

Infantile spinale Muskelatrophie – erbliche Degeneration der spinalen Vorderhornzellen

ADAPTATIONSSTÖRUNGEN II.



HYPERTROPHIE

- ↳ Definition: Zelle/Organ Grösse ist vergrössert Formen:
 - Physiologisch
 - Pathologisch (Muskel: Sportler, cor pulmonale, Pseudohypertrophie, Hemihypertrophie)



HYPERPLASIE

- ↳ Definition: die Nummer der funktionierend Zellen ist vergrössert
- ↳ Formen:
 - Physiologisch (Uterus, Brust)
 - Pathologisch (hormonell, Entzündung, Gewebsverletzung, Zelluntergang, Gigantismus, Organomegalie, Prostata)



METAPLASIE

- ↳ Definition: am Platz eines ausgereiftes Gewebes erscheint ein anders, ausgereiftes Gewebe
- ↳ Formen: direkt, indirekt (Barrett Oe., intestinale Metaplasie, myositis ossificans, usw.),
- ↳ Pseudometaplasie, Heterotopie



Hypertrophie

DEFINITION: Zunahme der Organgröße/Gewebemasse durch Zunahme der Zellgröße.

- *Skelettmuskelzellen und Herzmuskelzellen* können nur mit Hypertrophie reagieren
- Das Zellwachstum wird durch Vermehrung von Zellorganellen erreicht

- **Physiologisch:**

Beispiele: Aktivitätshypertrophie: z.B. die Skelett- und Herzmuskelhypertrophie bei Sportlern
Gebärmutter während Schwangerschaft (auch Hyperplasie!)

- **Pathologisch:**



Herzmuskelhypertrophie bei chronischer arterieller Hypertonie



Harnblasenhypertrophie wegen Harnretention

ADAPTATION

HYPERTROPHIE = Größenzunahme (Organelle + Zellkern = Zelle)

Ursache: Mehrbeanspruchung, Mehrstimulation

- a.) Belastung (Herz bei Hypertonie, Vitien - 500 g!!!)
- b.) Kompensatorische (einseitige Niere, Balkenblase)
- c.) Endokrine (Uterus, Struma, Prostata)

Makr: gleichförmige Vergrößerung, am meißtens die
stoffwechselaktive Teile

klin. Bedeutung : erhöhte Leistung – verringerte Reserve

Rückbildung bei Wegfall der Ursache

Diff.Dg.: PSEUDOHYPERTROPHIE

(scheinbare) durch Vermehrung von Fettgewebe
Skelettmuskulatur, Pankreas, Niere
durch Einlagerung anderer Substanzen

z.B. Amyloidniere,
Fettleber



Hyperplasie

DEFINITION: Gewebsvermehrung durch Zunahme der Zellzahl.

- Die Zahl der funktionellen Zellen wächst
- Möglich in Geweben, die aus teilungsfähigen Zellen bestehen
- Physiologisch:
 - Beispiele: Gebärmutter während Schwangerschaft (auch Hyperplasie!)
 - mamma lactans
- Pathologisch:

Gebärmutter



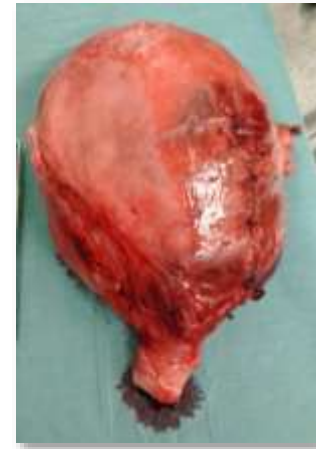

Nebennierenhyperplasie



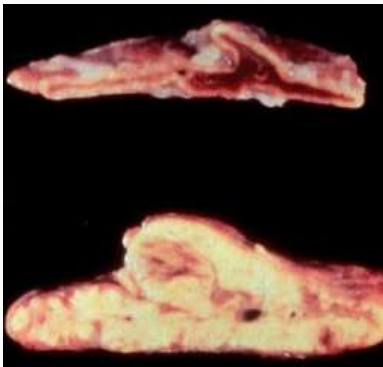

Struma



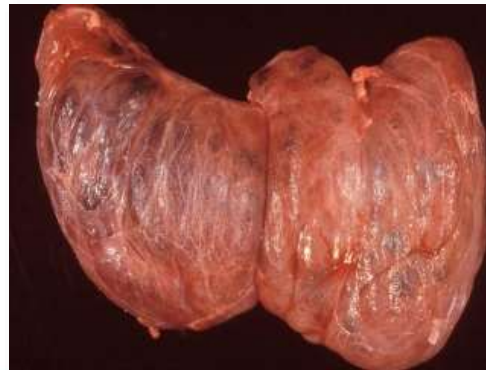

Prostatahyperplasie



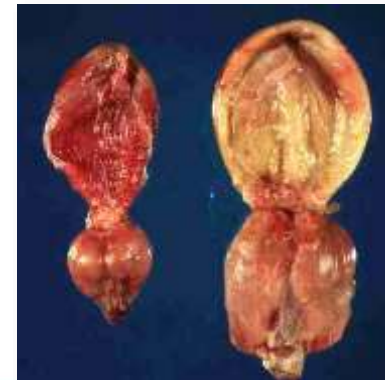

ADAPTATION

HYPERPLASIE = numerische Hypertrophie
(Zellvermehrung)

Ursache: a.) Belastung (Lymphknoten, Milz,
Knochenmark)

b.) Kompensatorische

c.) Endokrine (Hyperplasia
glandularis cystica
endometrii)

Makr.: Vergrößerung (gleichförmig oder
knotig)

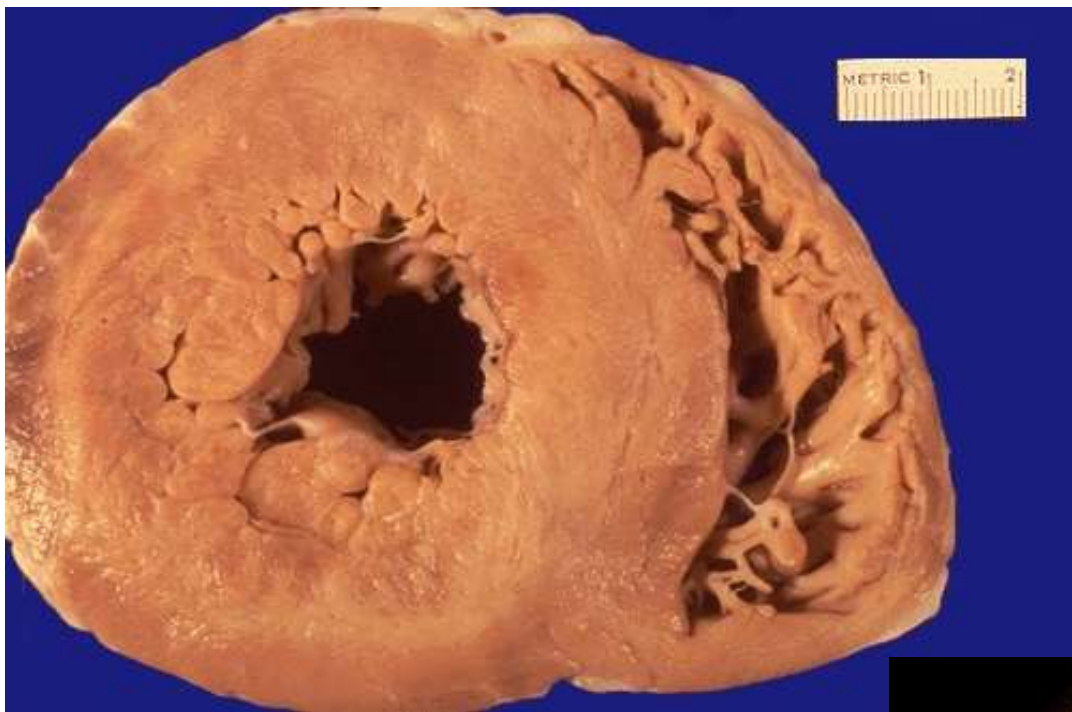

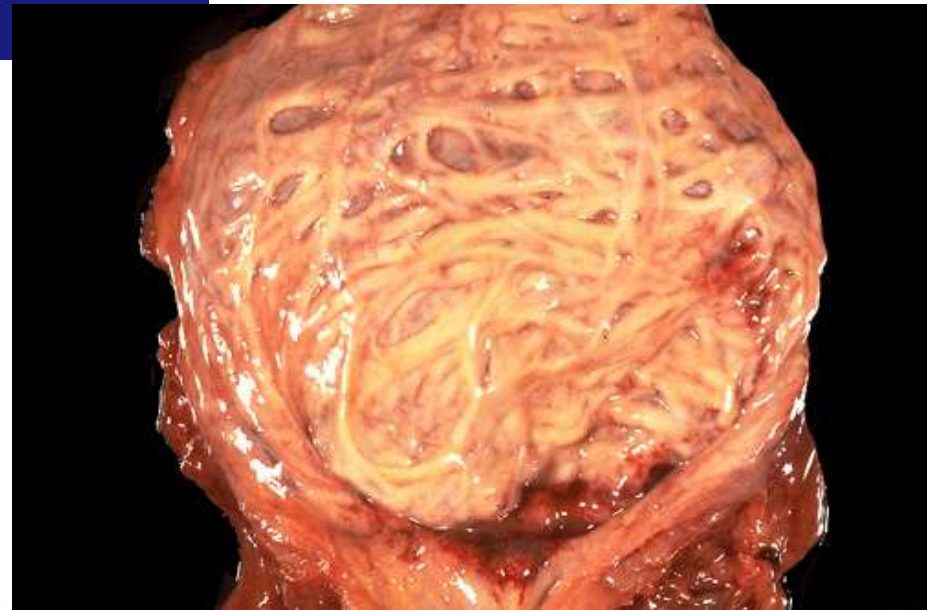

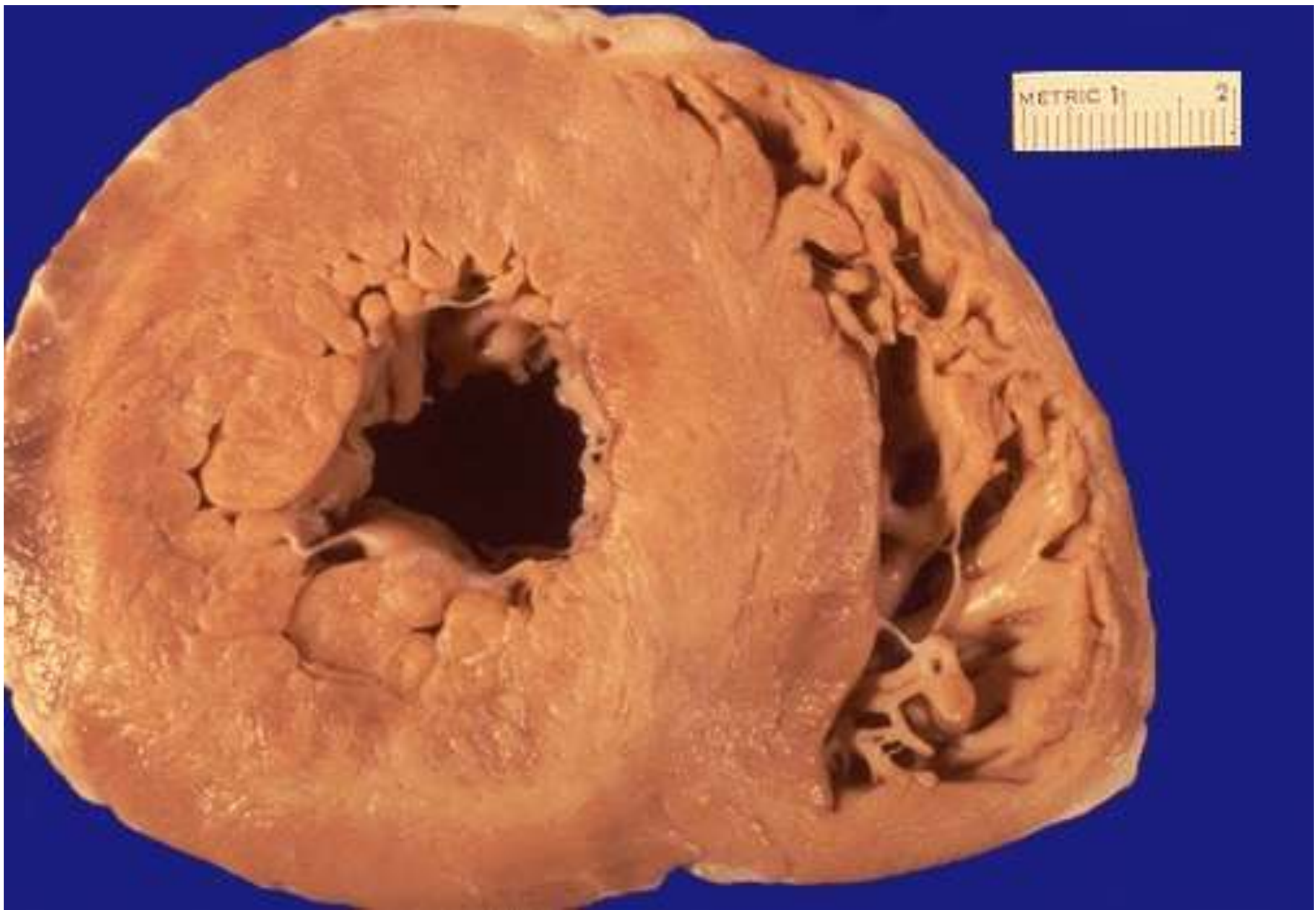

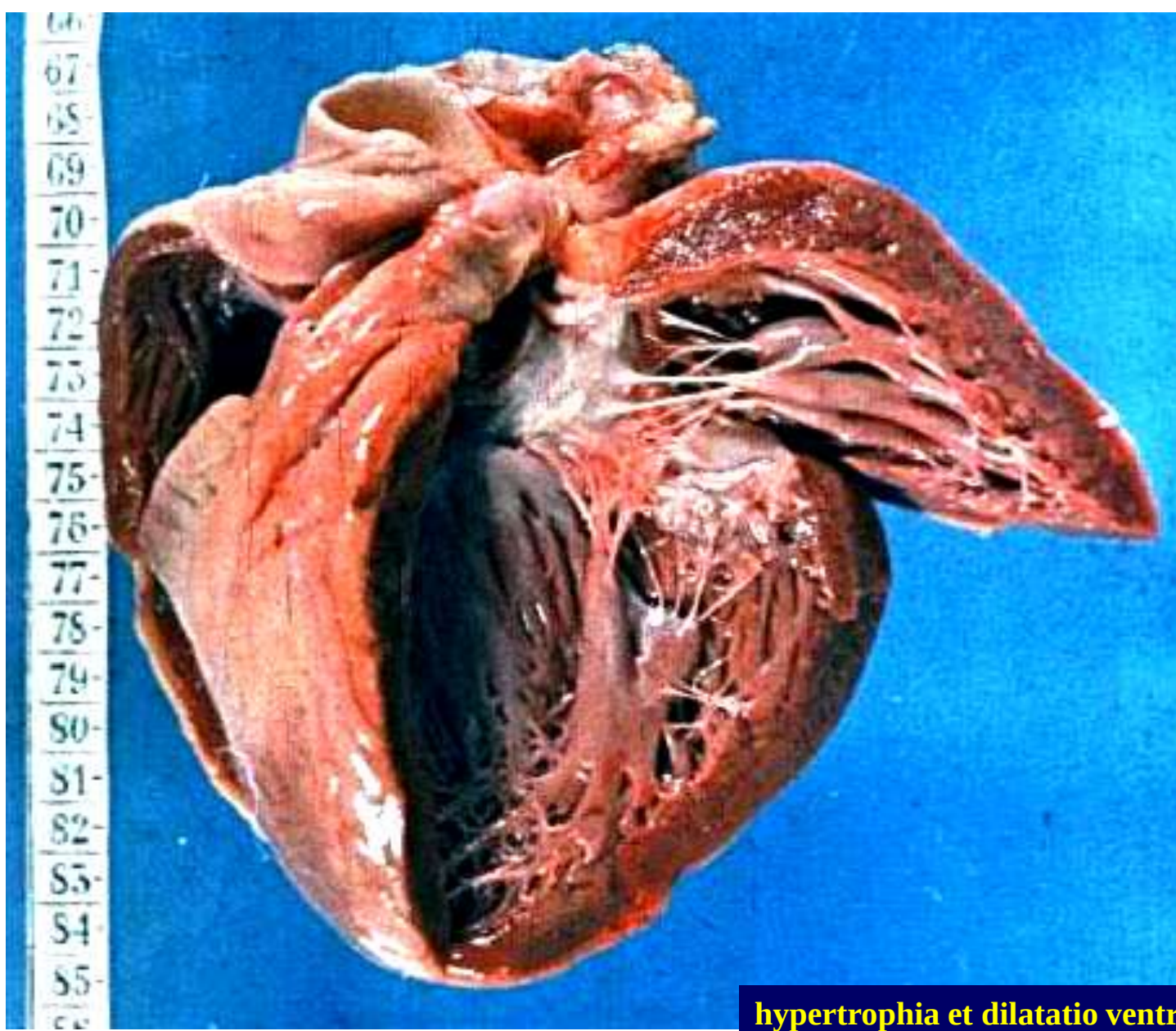

hypertrophia et dilatatio ventriculi sinistri





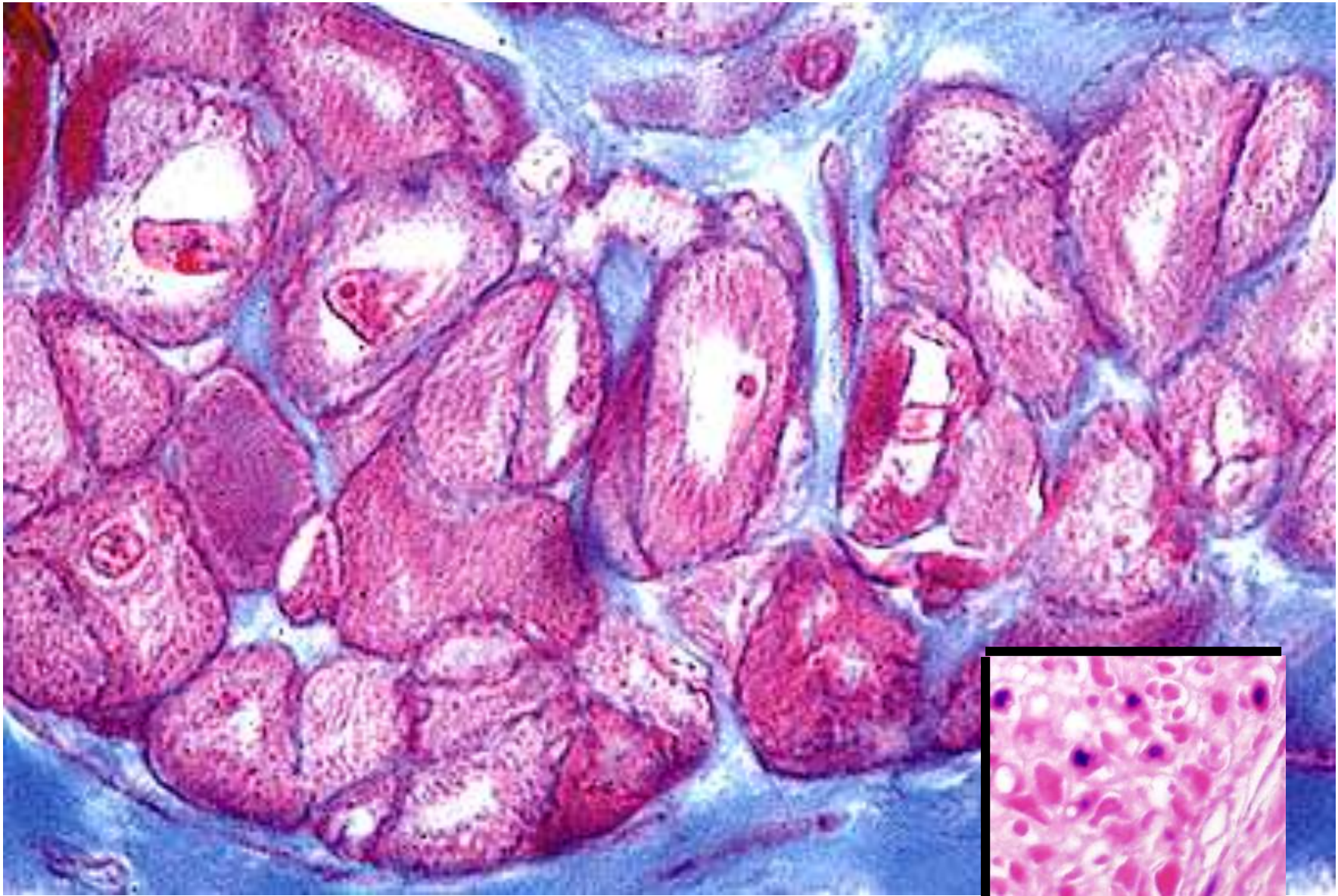

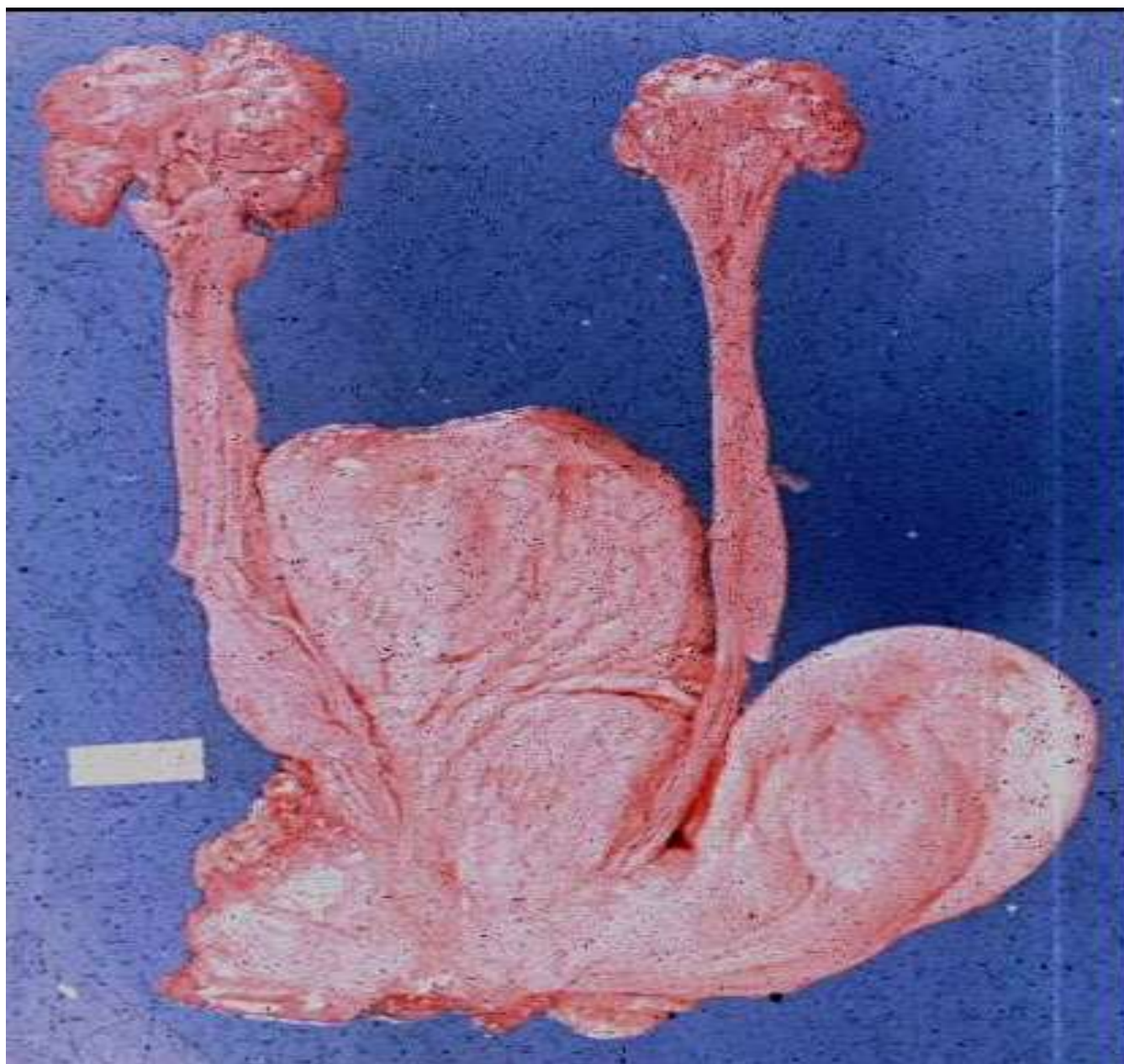

strictura urethrae





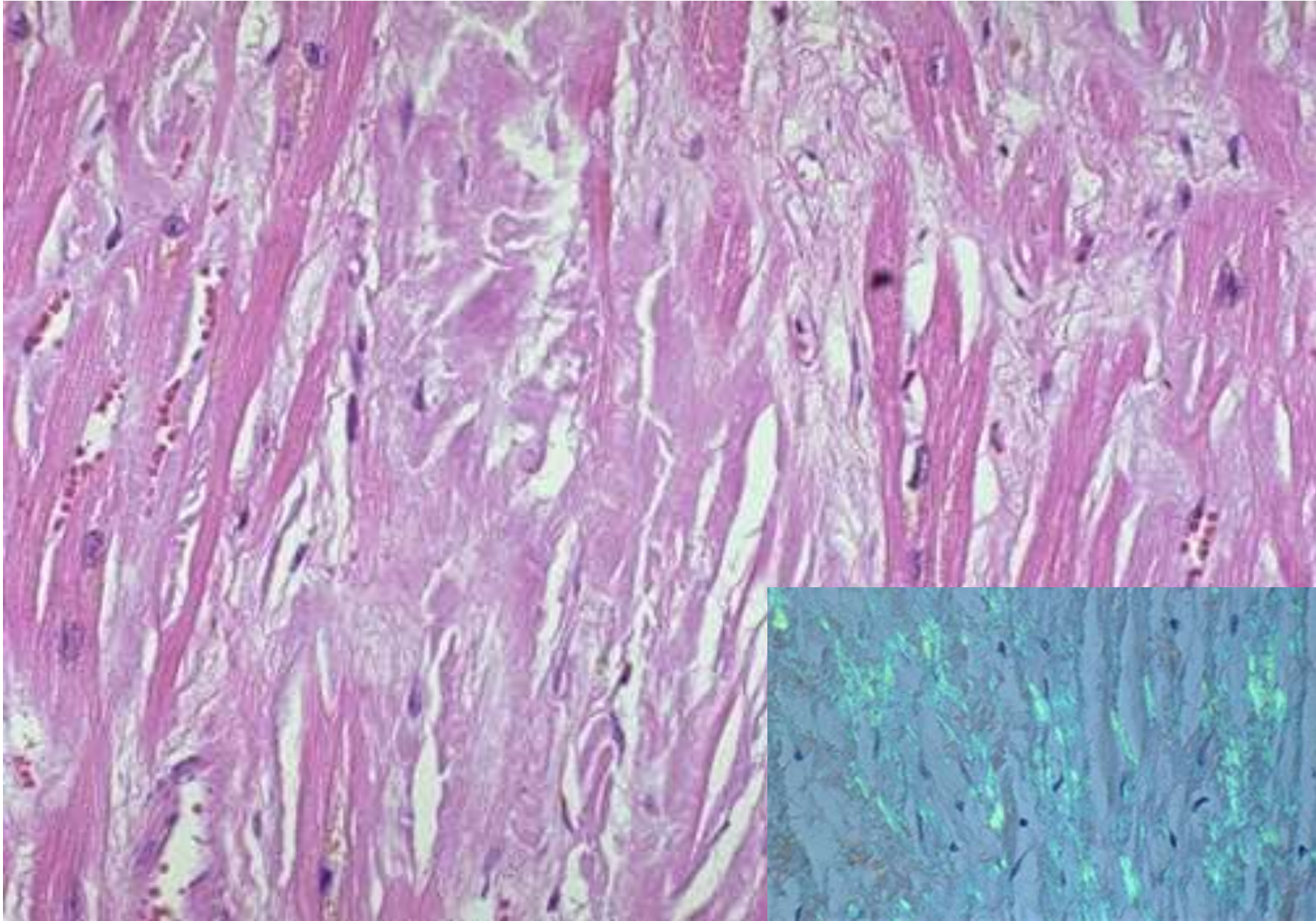

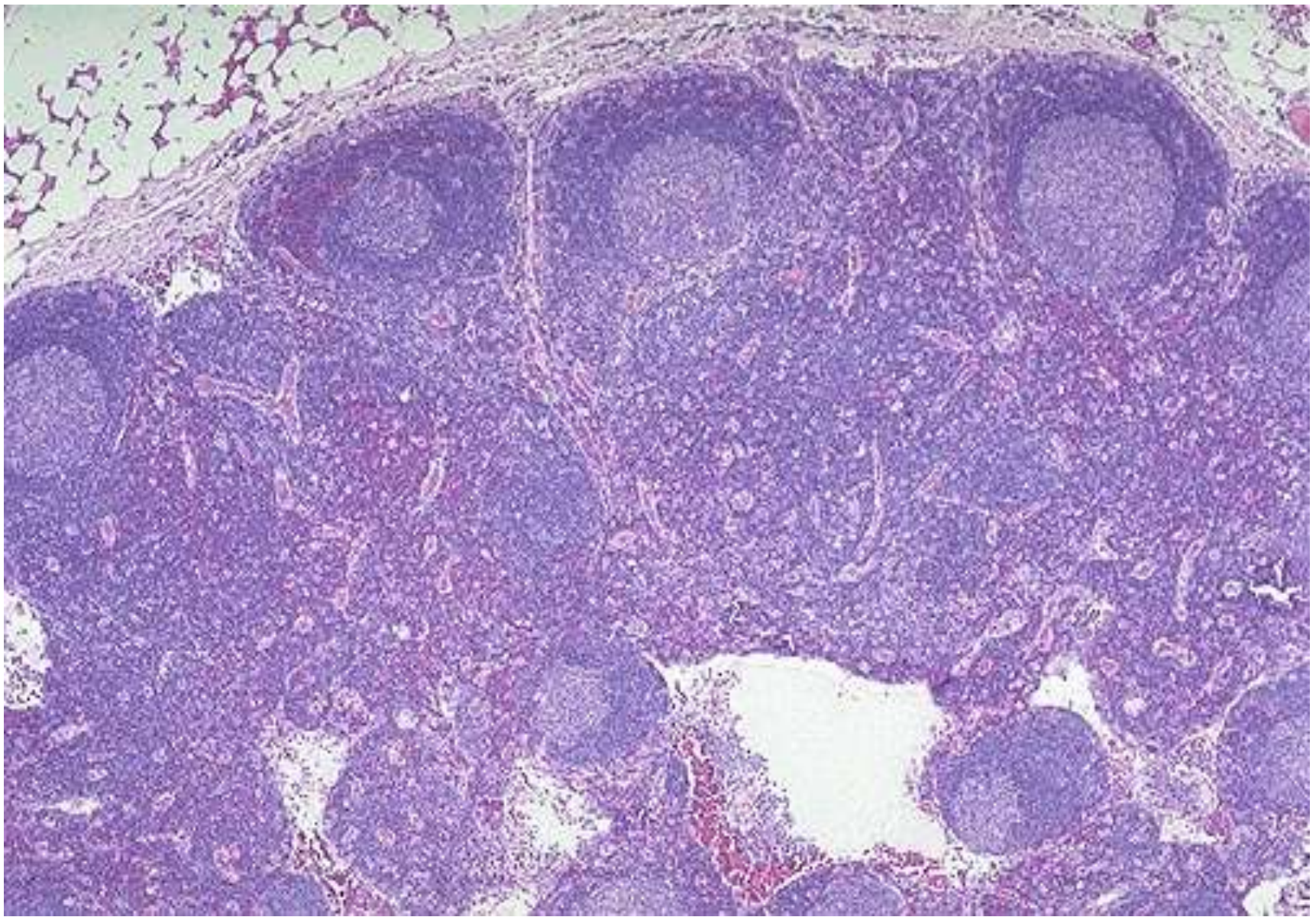

reaktive Lymphknote



Splenomegalie

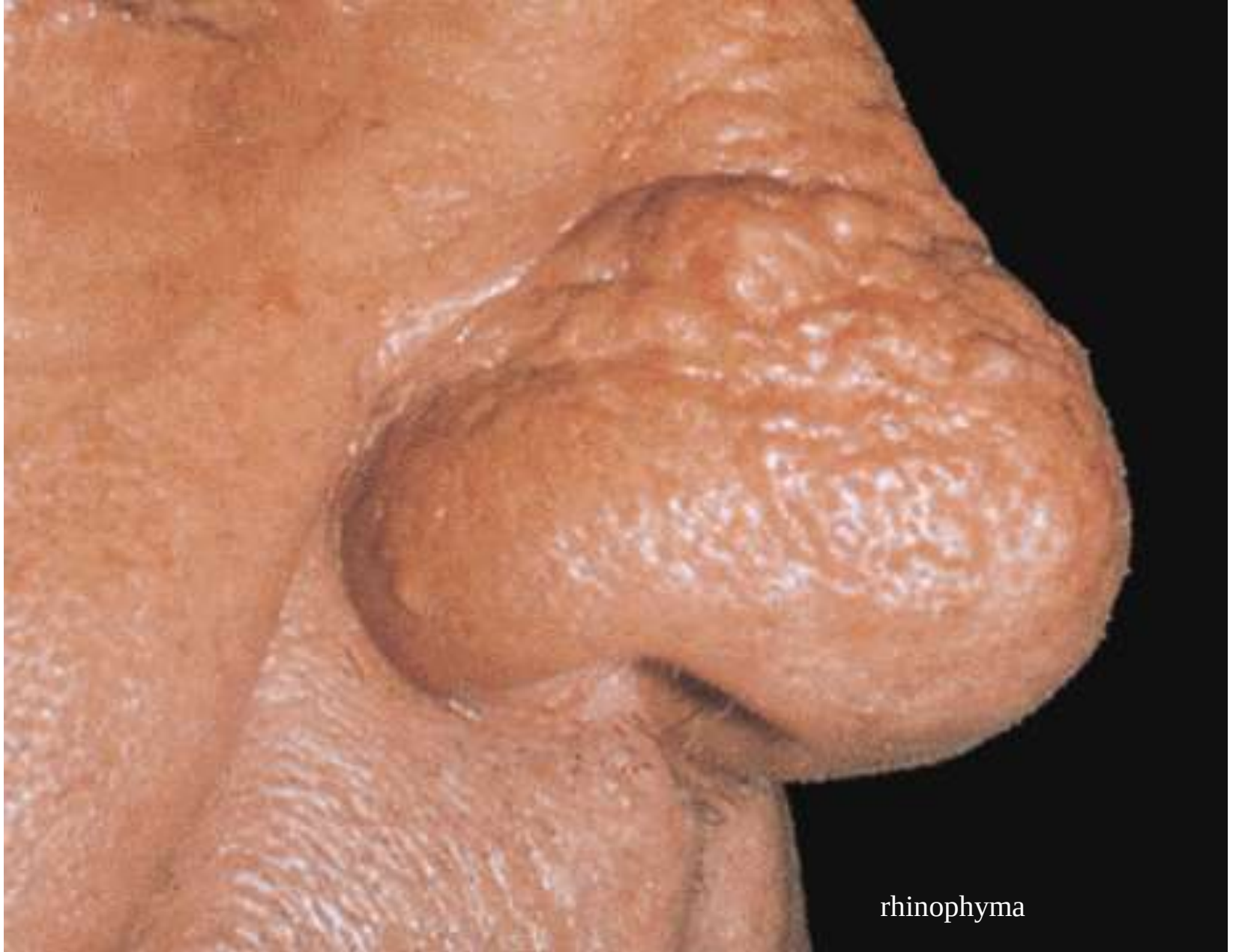

rhinophyma

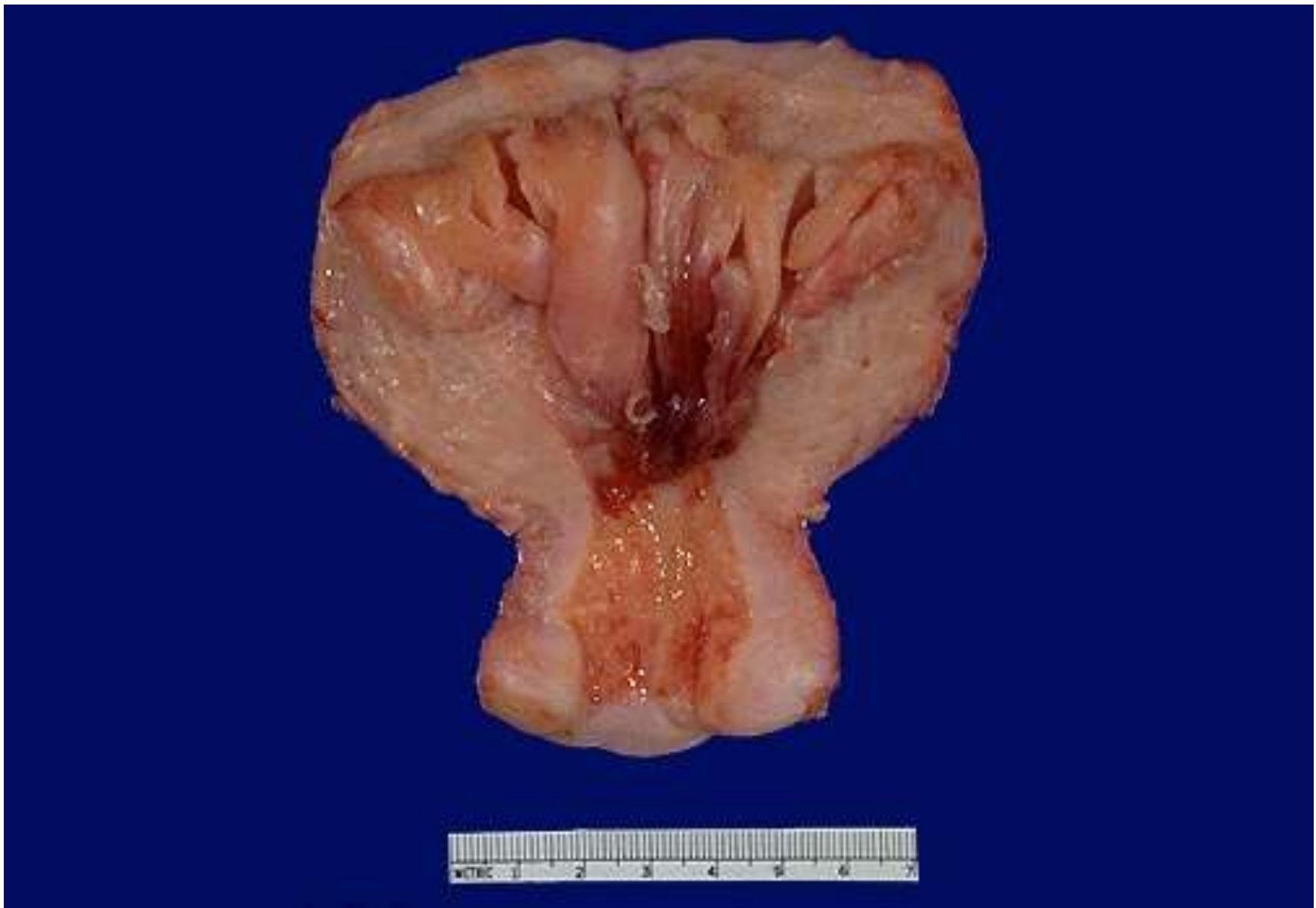

hyperplasia endometrii

normale Proliferation

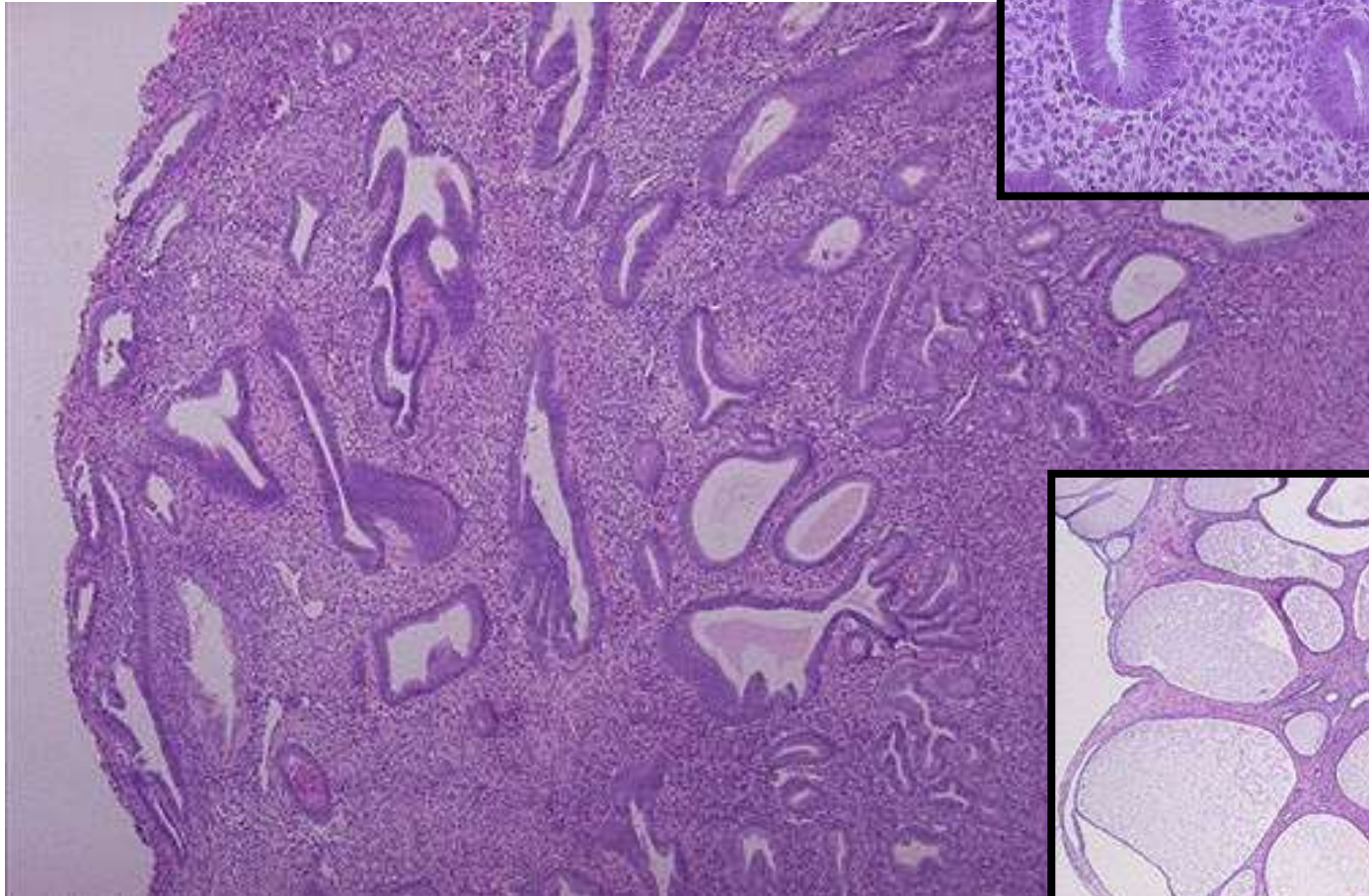

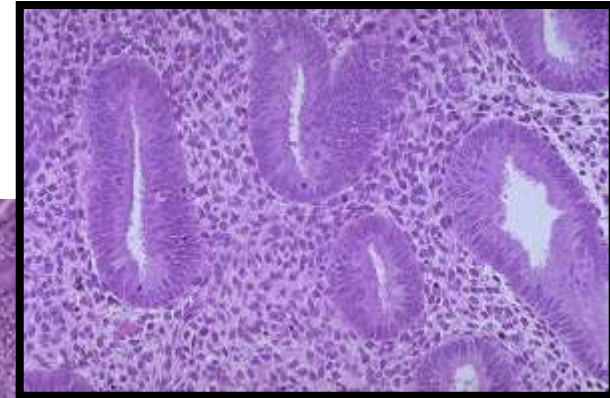

hyperplasia glandularis endometrii





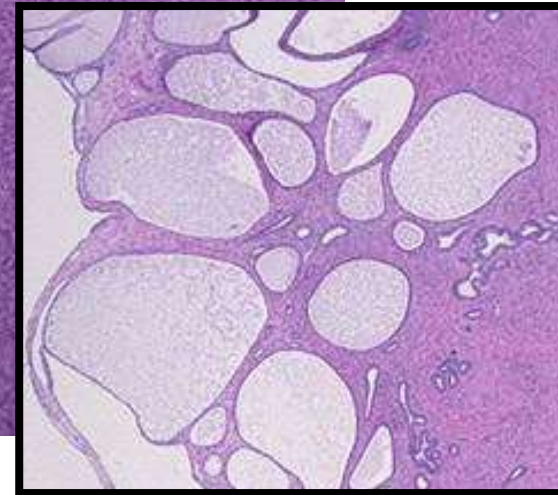

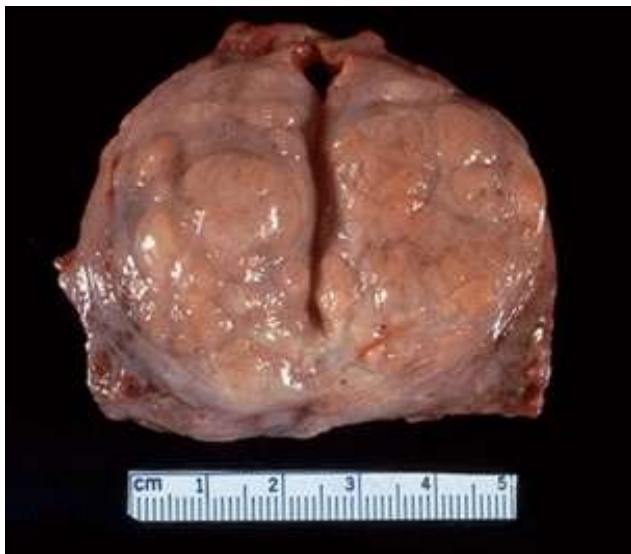

hyperplasia prostatae





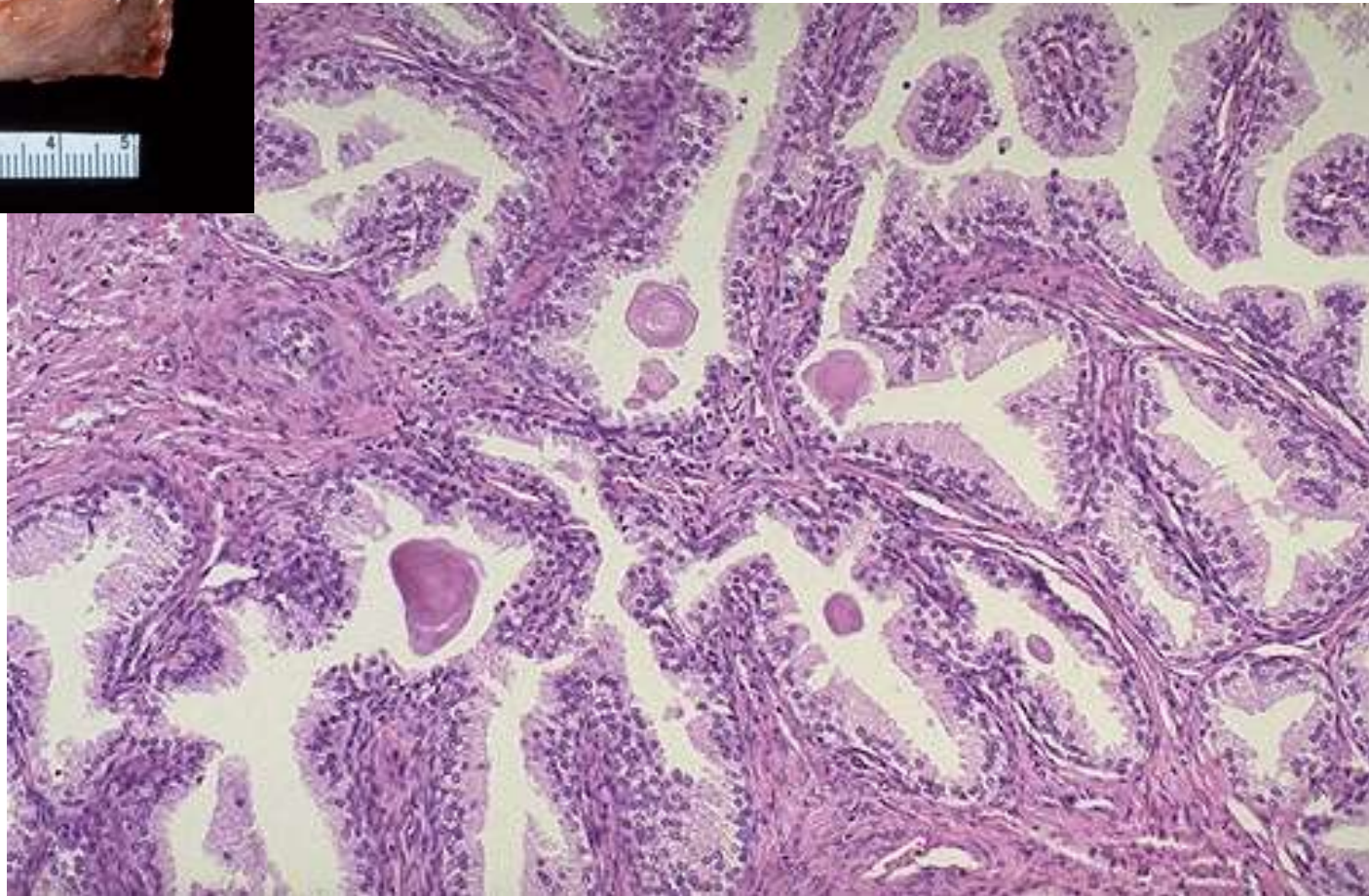

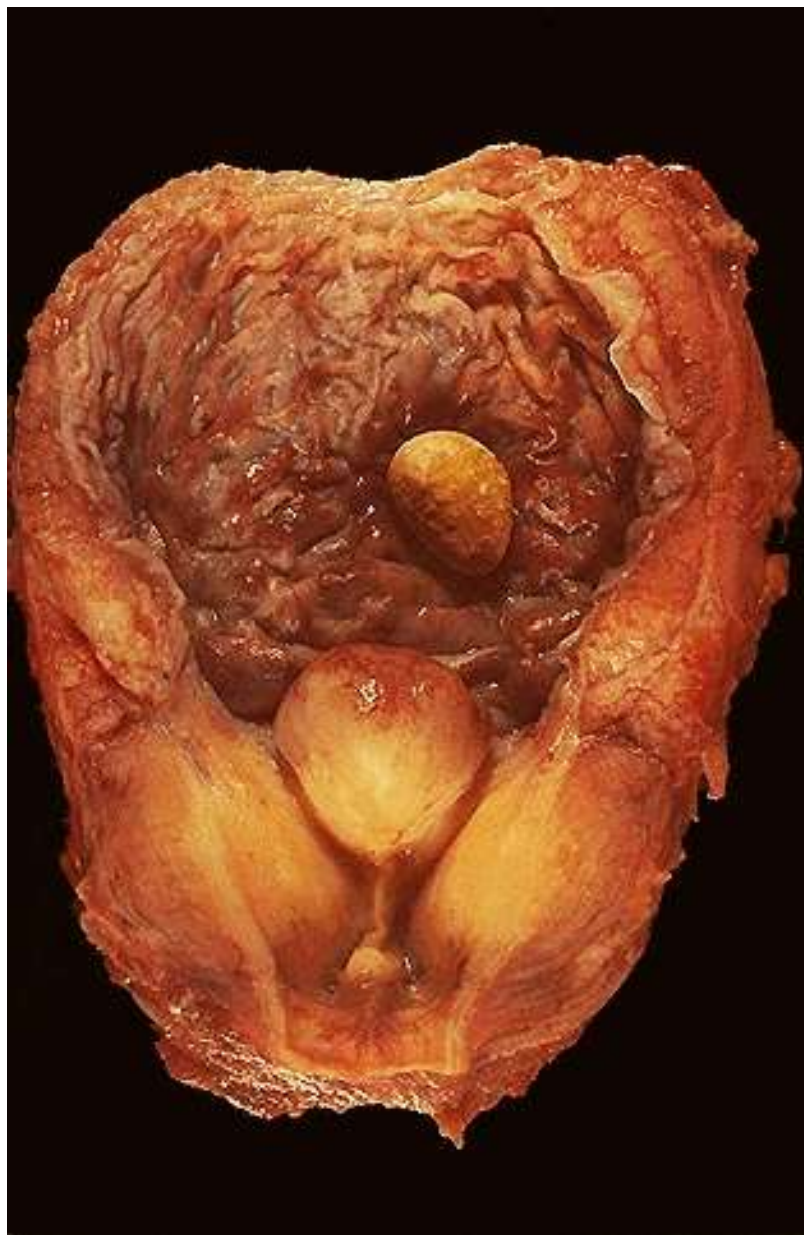

stark vergrößerte Home Lappe
Obstruktion der urethra trabekuläre
Hypertrophie der Blasenwand

Steinbildung

Trommelschlägelfinger - rundliche Auftreibung der Finger-Endglieder

Hyperplasie und Hypertrophie von Weichteilen und Periosteum

oft zusammen mit Uhrglasnägeln

und Trommelschlägelzehen

Ätiol.: chronische Sauerstoffminderversorgung

bei Bronchiektasen, Lungenemphysem

Hamman-Rich-Syndrom, Pneumokoniose

angeborenem Herzfehler

mit Rechts-links-Shunt, Pulmonalsklerose

selten hereditär

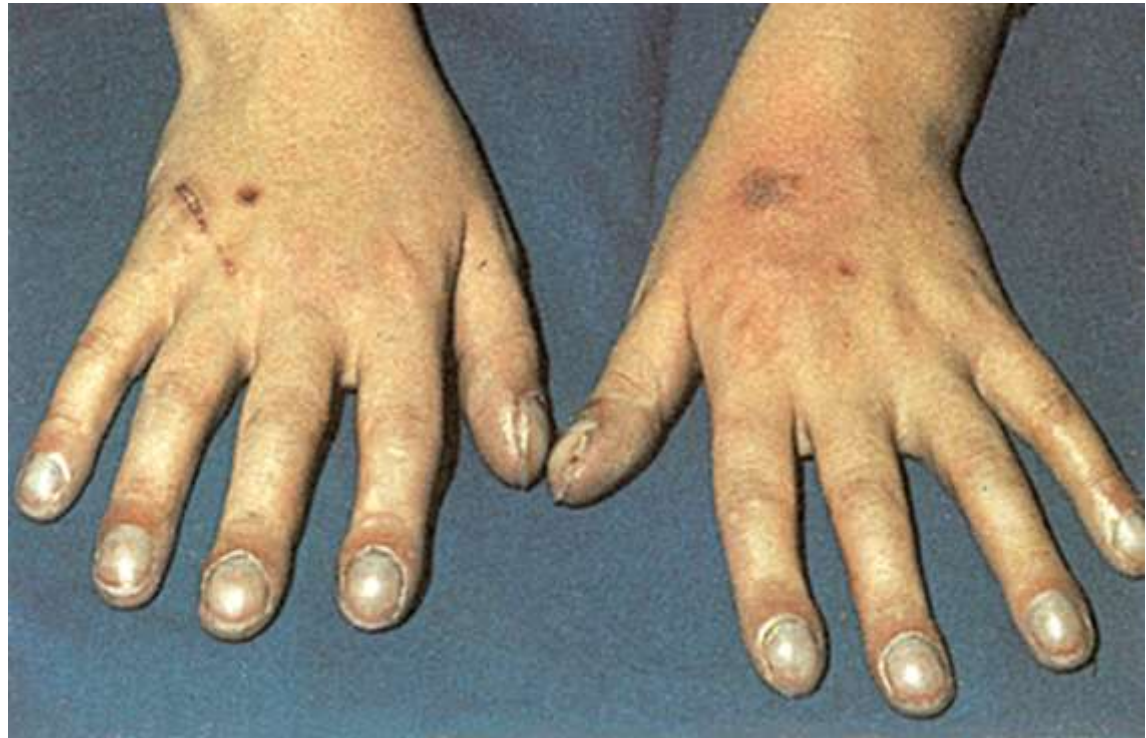

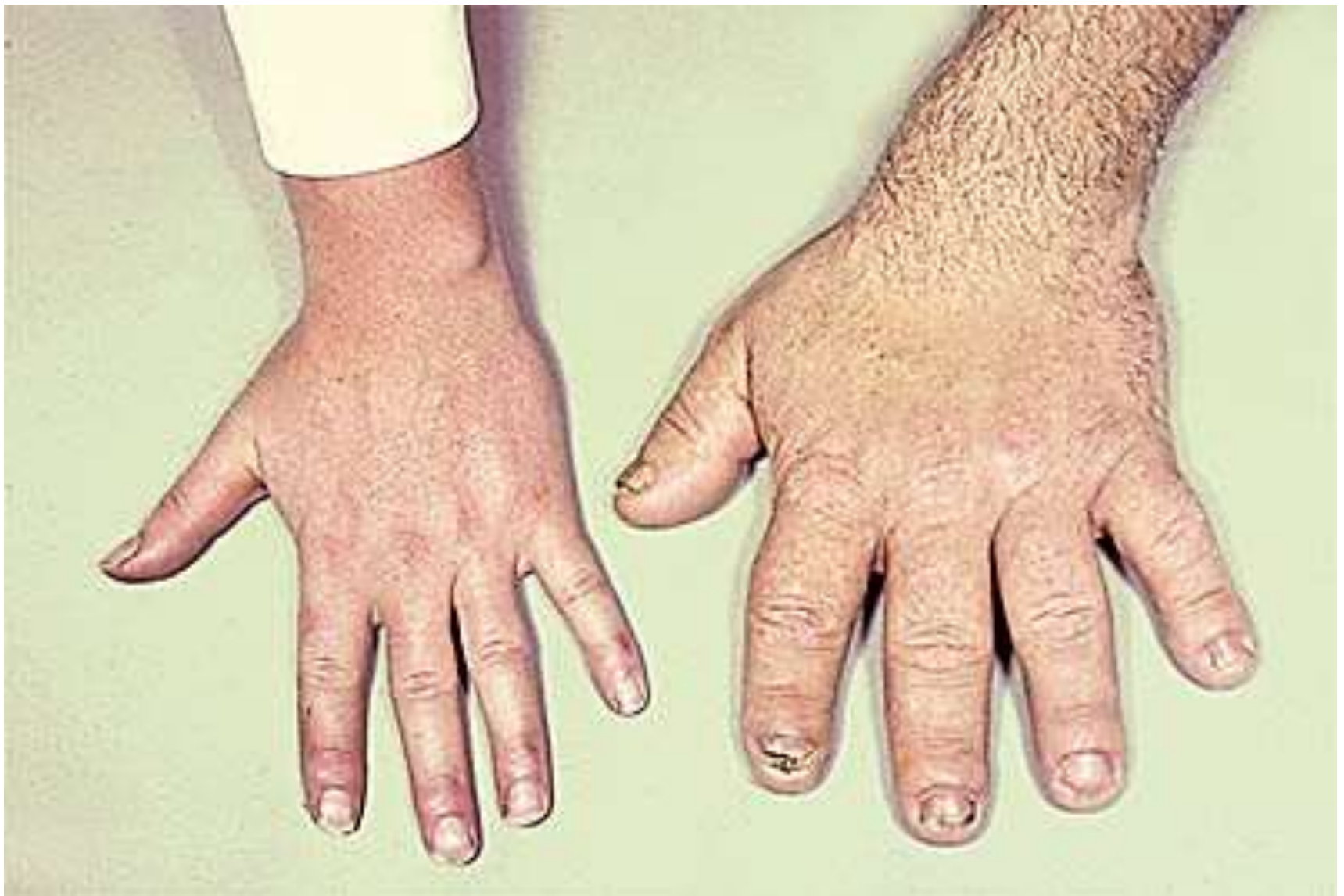

Akromegalie: normaler und vergrößerter Hand







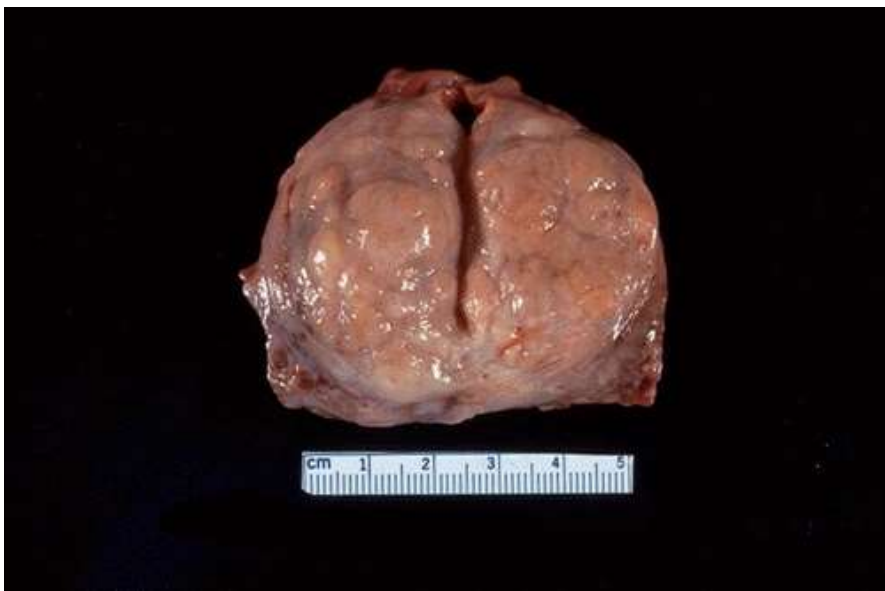

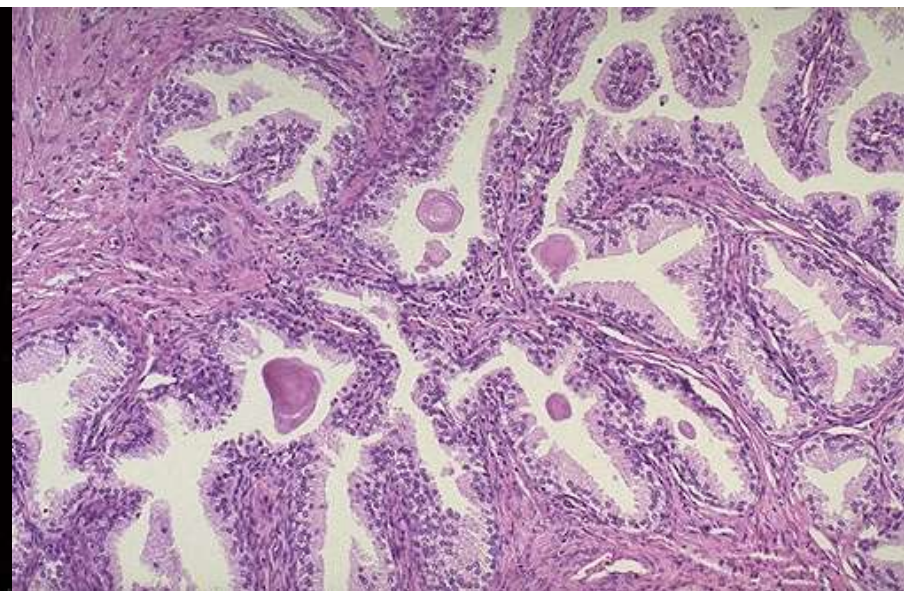

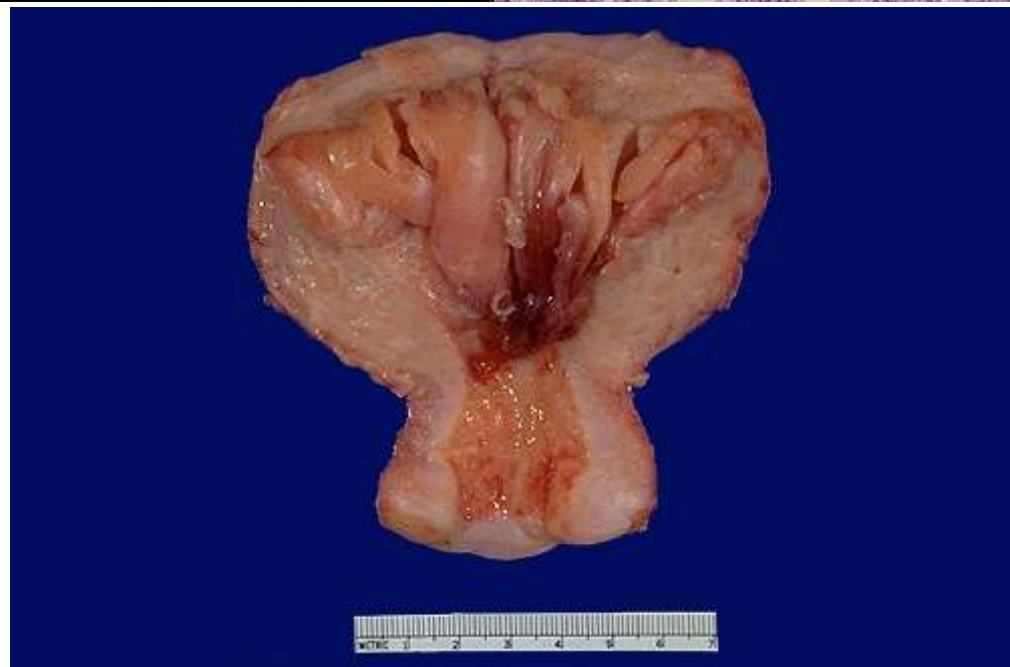

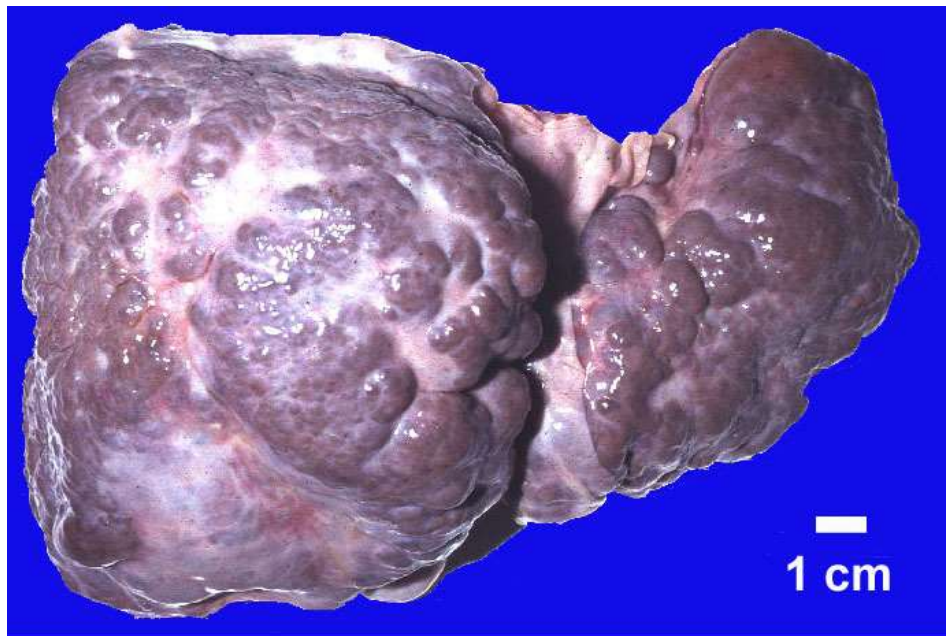

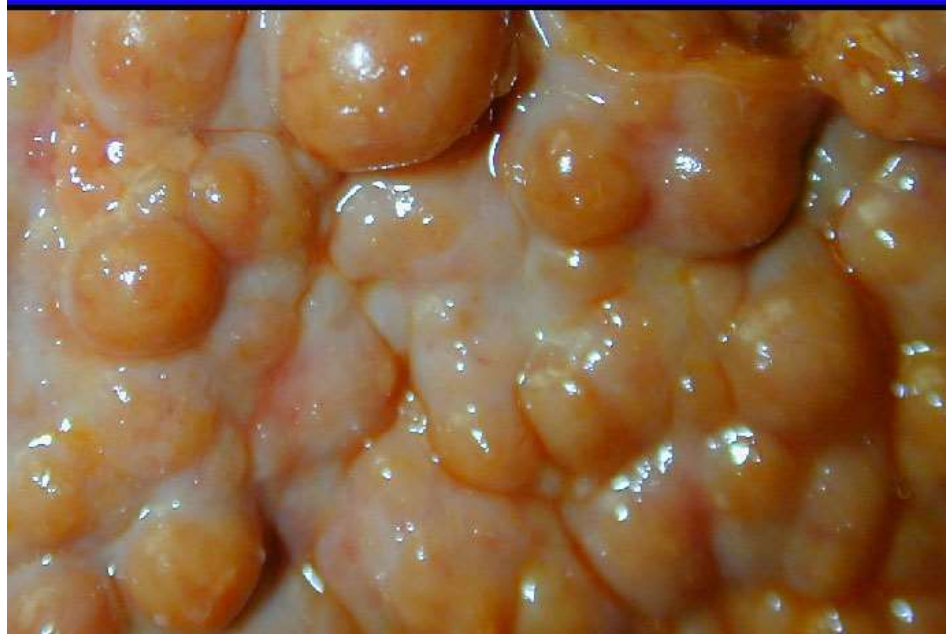

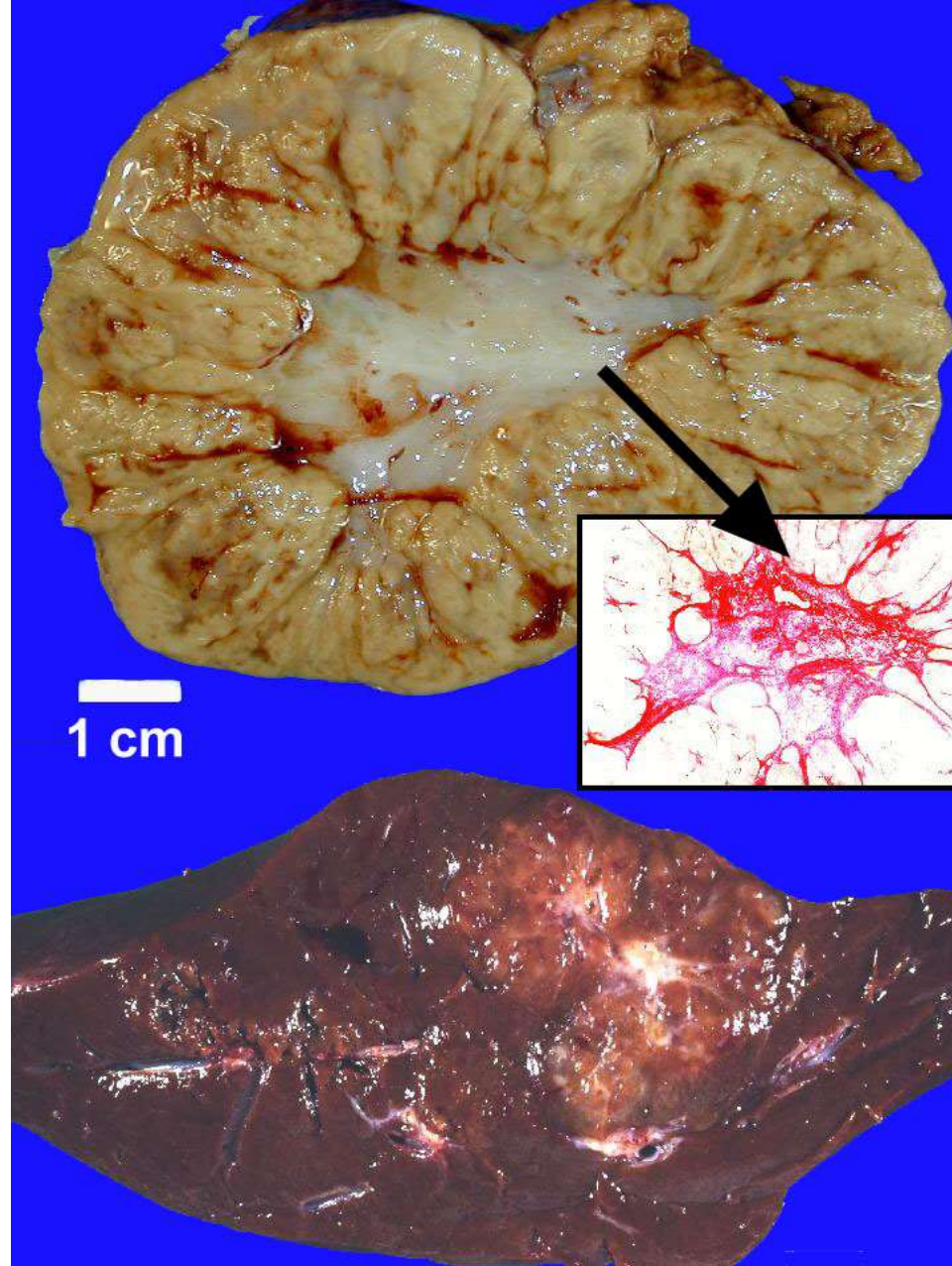

Metaplasie

DEFINITION: Umwandlung eines ausdifferenzierten Gewebes eines bestimmten Typs in ein differenziertes Gewebe eines anderen Typs

- *Folge einer permanenten schädigenden Einfluss*
- Umschlag der Gewebsdifferenzierung in ein ähnlich differenziertes und der spezifischen Belastung besser gewachsenes Gewebe.
- z.B.: die bronchiale Plattenepithelmetaplasie bei Rauchern, die Zylinderepithelmetaplasie beim Barret-Ösophagus bei chronischem Magensaftreflux



METAPLASIE

Umschlag in eine andere Differenzierungsrichtung

Prosoplasie

Anaplasie

!Dysplasie!

Ursache: chronische thermische, chemische, osmotische, mechanische Reize
oder durch Ernährungs- Funktionsmangel

Epithel z.B.bei chronisch-atrophischer Gastritis
Bildung von Plattenepithel in den Bronchien
Vitamin A Mangel, Rauchen
Oesophagus, Gallenblase
Zervix, Urothel, Magen / Prostata !!!
Leukoplakie **!Präkanzerose!**

Bindegewebe: Mediaverkalkung bei Arteriosklerose
Myositis ossificans z.B. M.adductor femoris
Muskel- oder Bindegewebszellen Metaplasie
knochenbildende Metaplasie bei Narbenbildung

DDg.: Pseudometaplasie z.B. Struma colloides
Heterotopie z.B Magenschleimhaut in der Meckel'schen Divertikel
endometriale Drüsen in der Muskulatur des Dickdarms

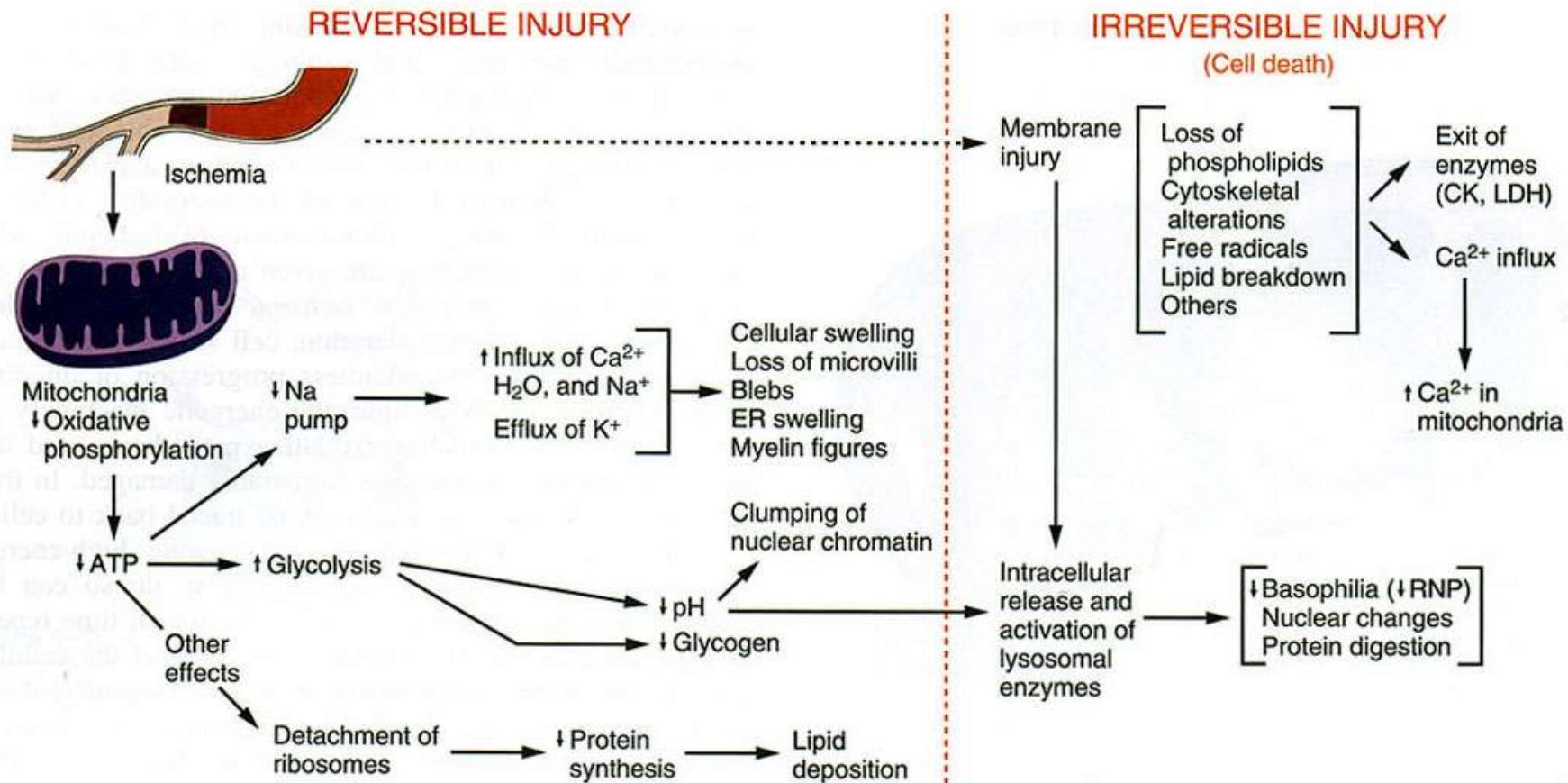

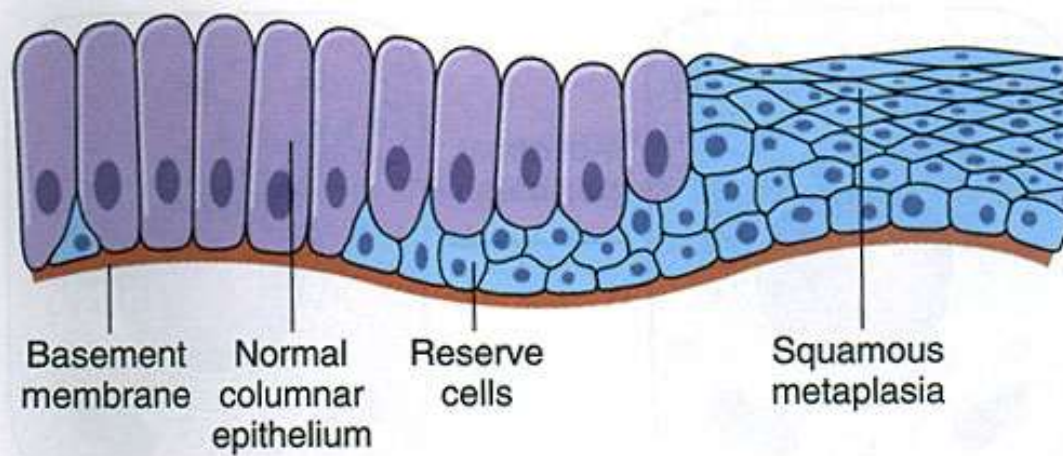

A





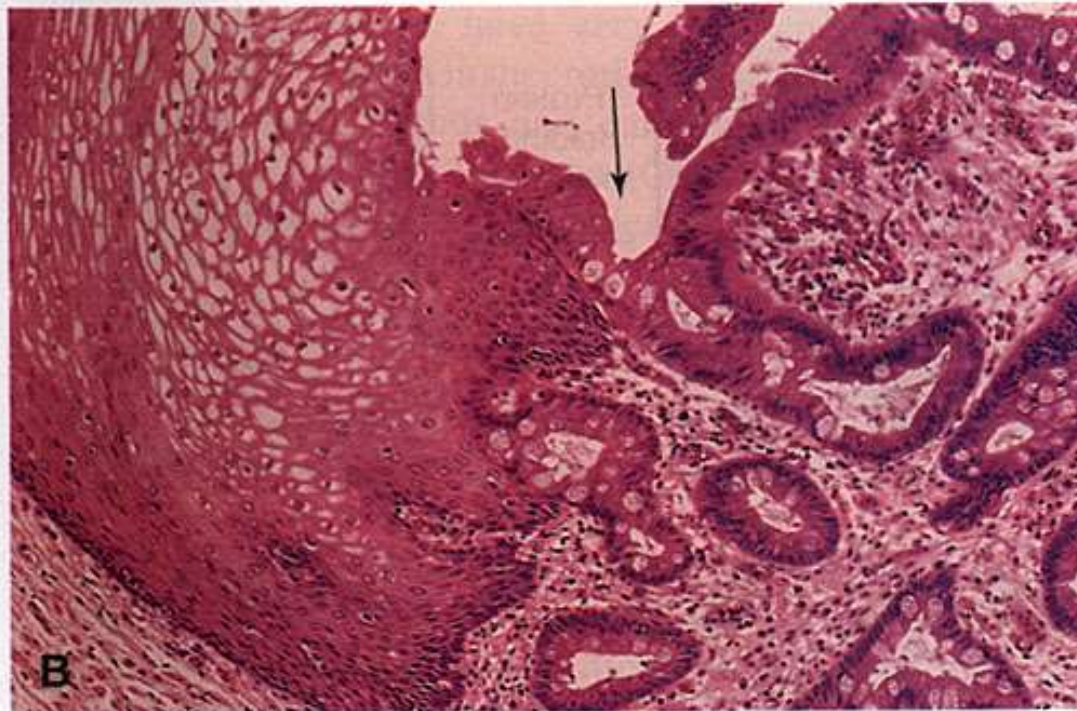

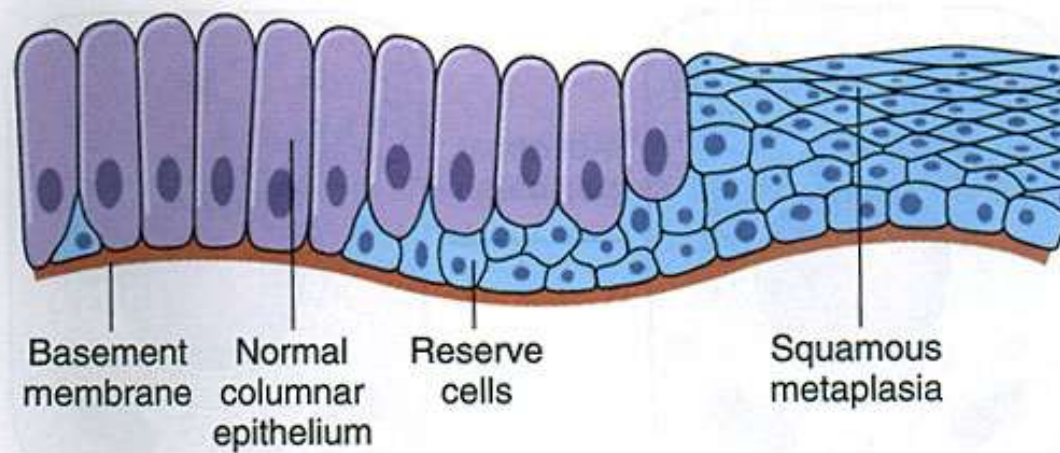

A





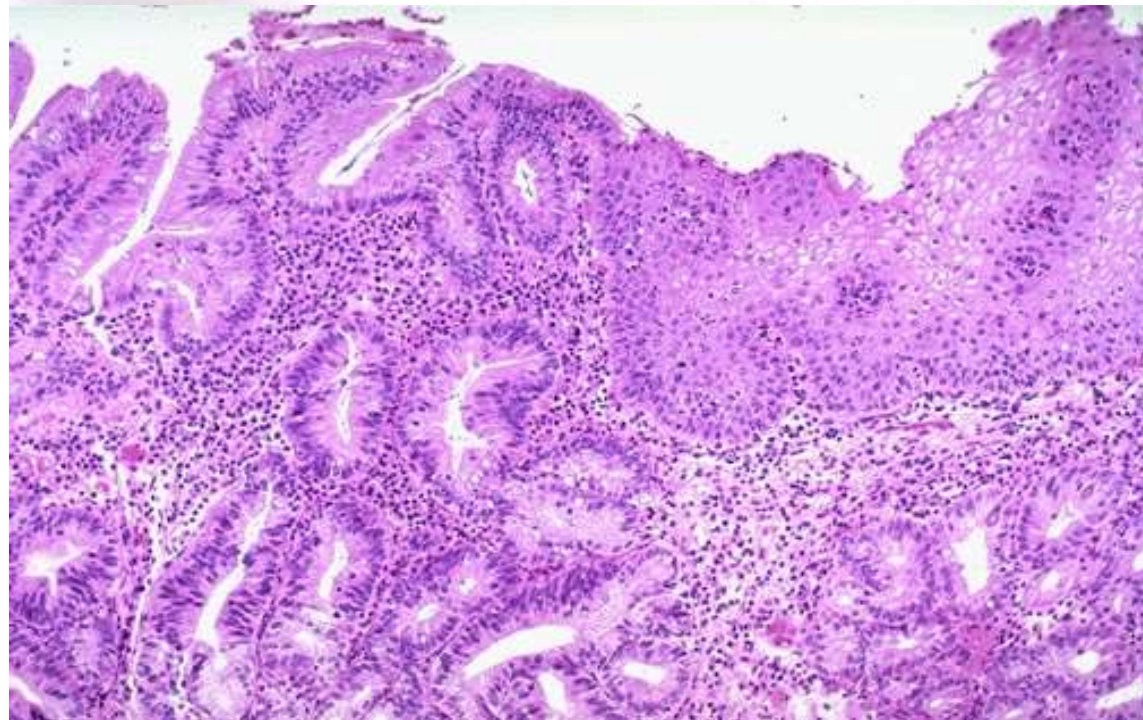

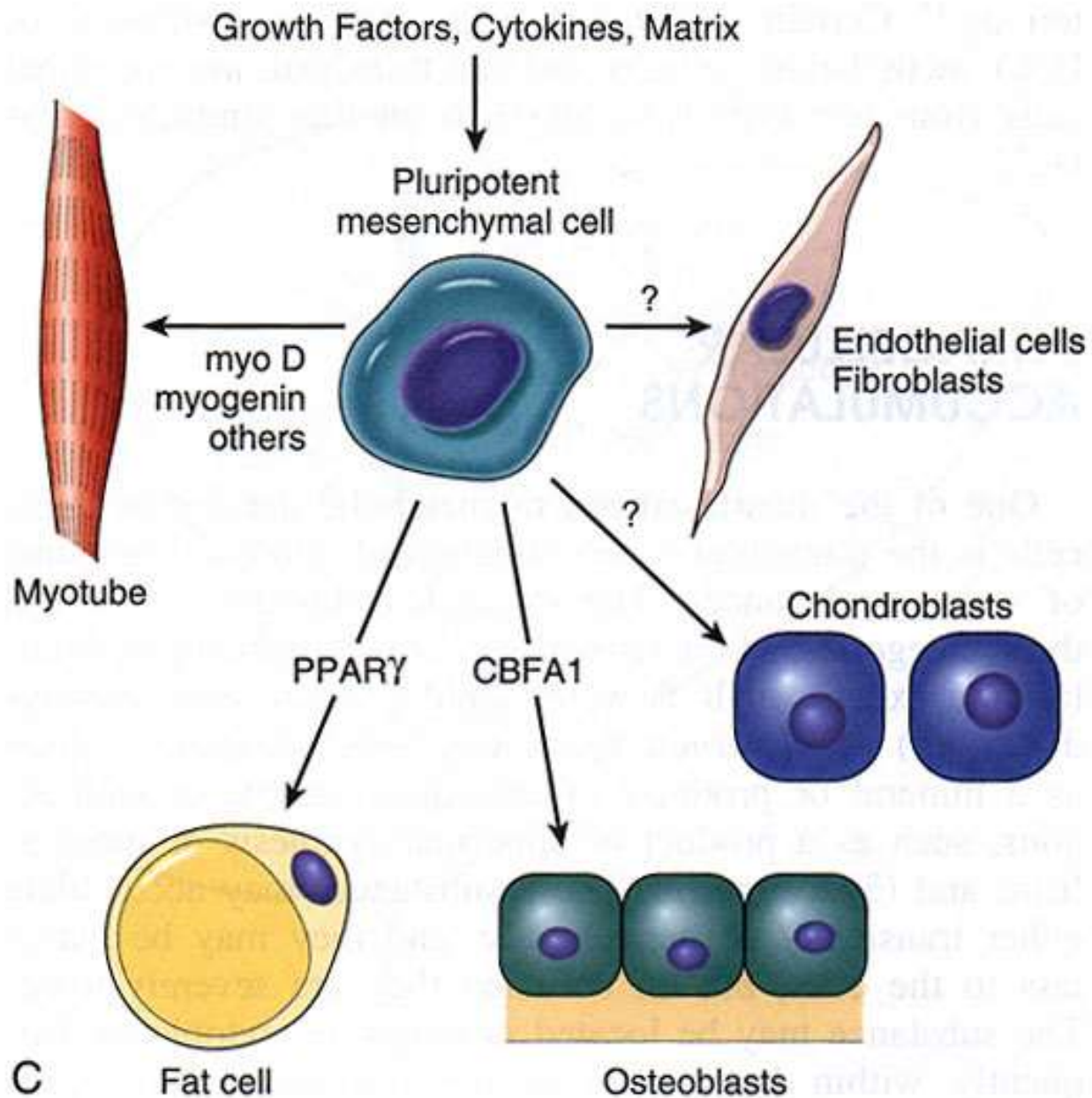

Indirekte Metaplasie:
regeneratorische Metaplasie nach Untergang
der differenzierten autochthonen Zellen
ein Zellersatz unter veränderten Umweltbedingungen



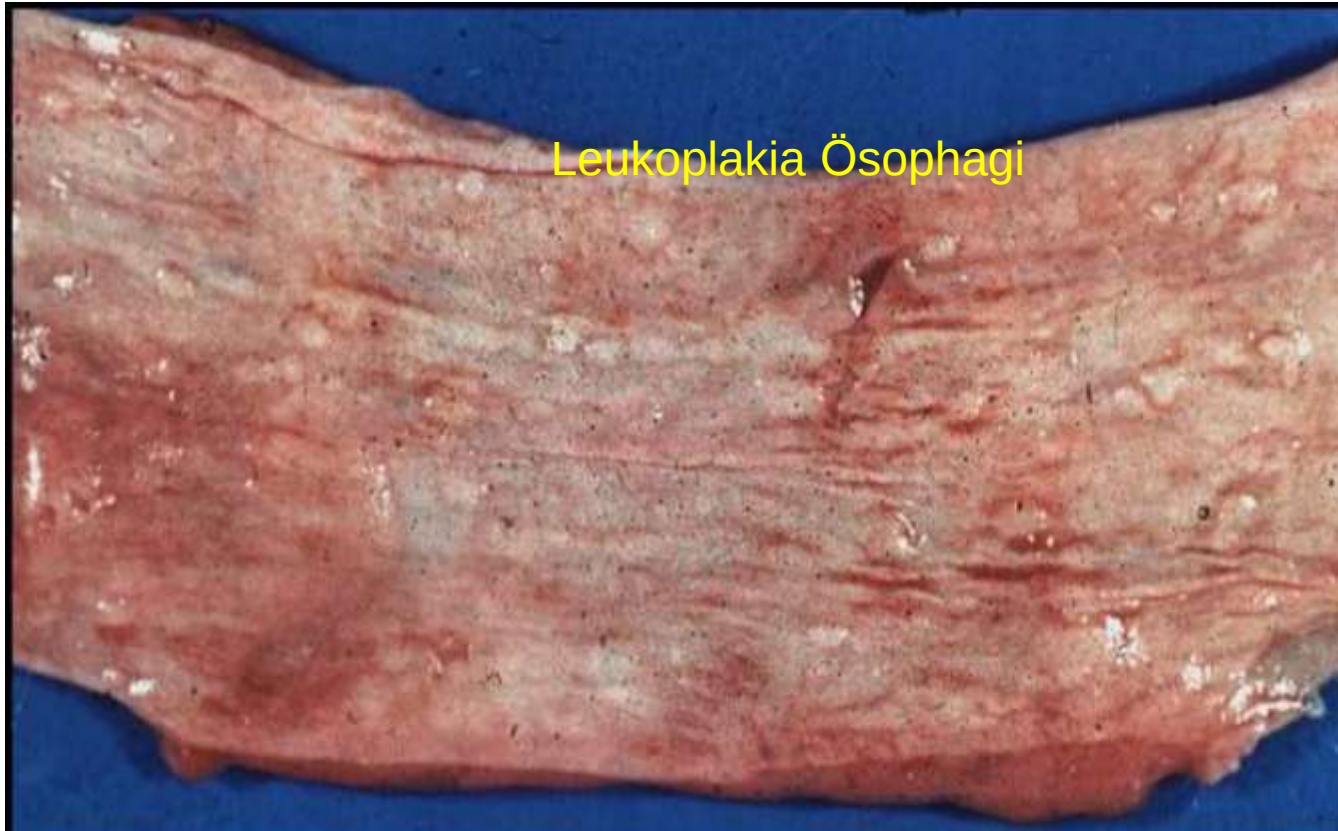

Direkte Metaplasie ist nicht möglich



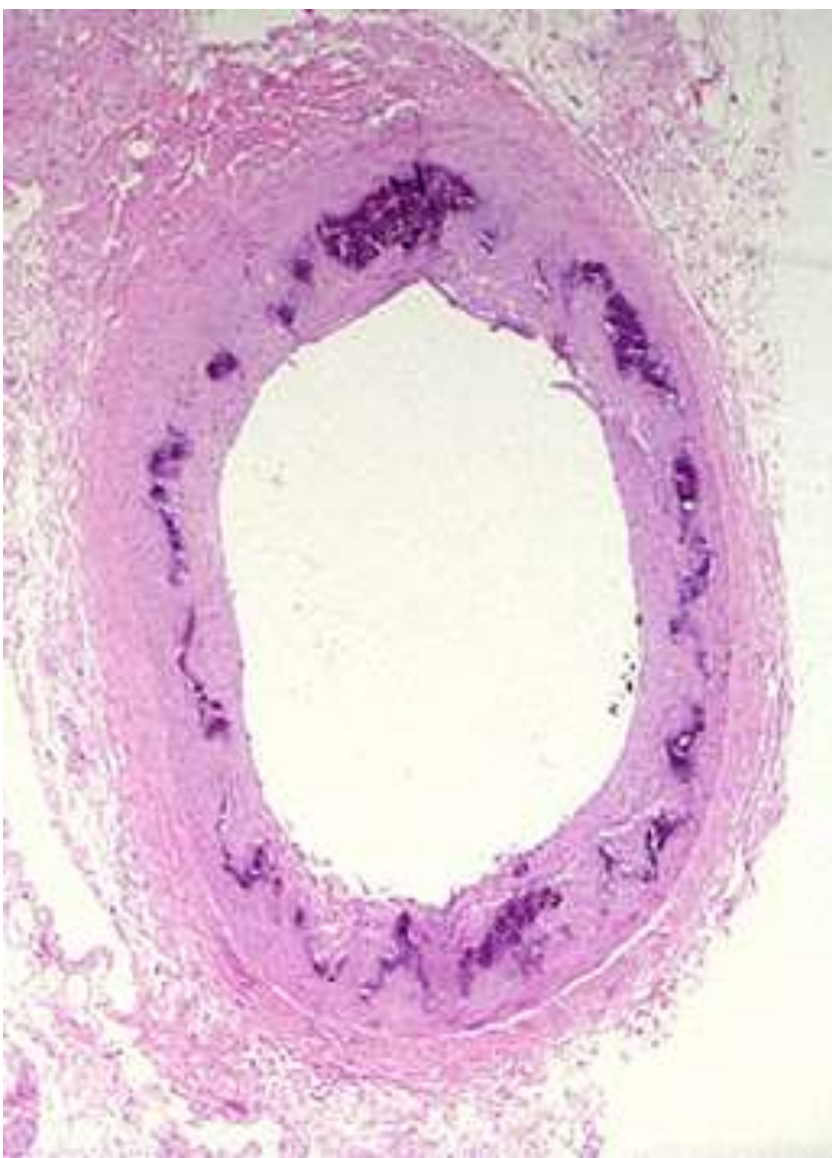

Mönckeberg Skleros



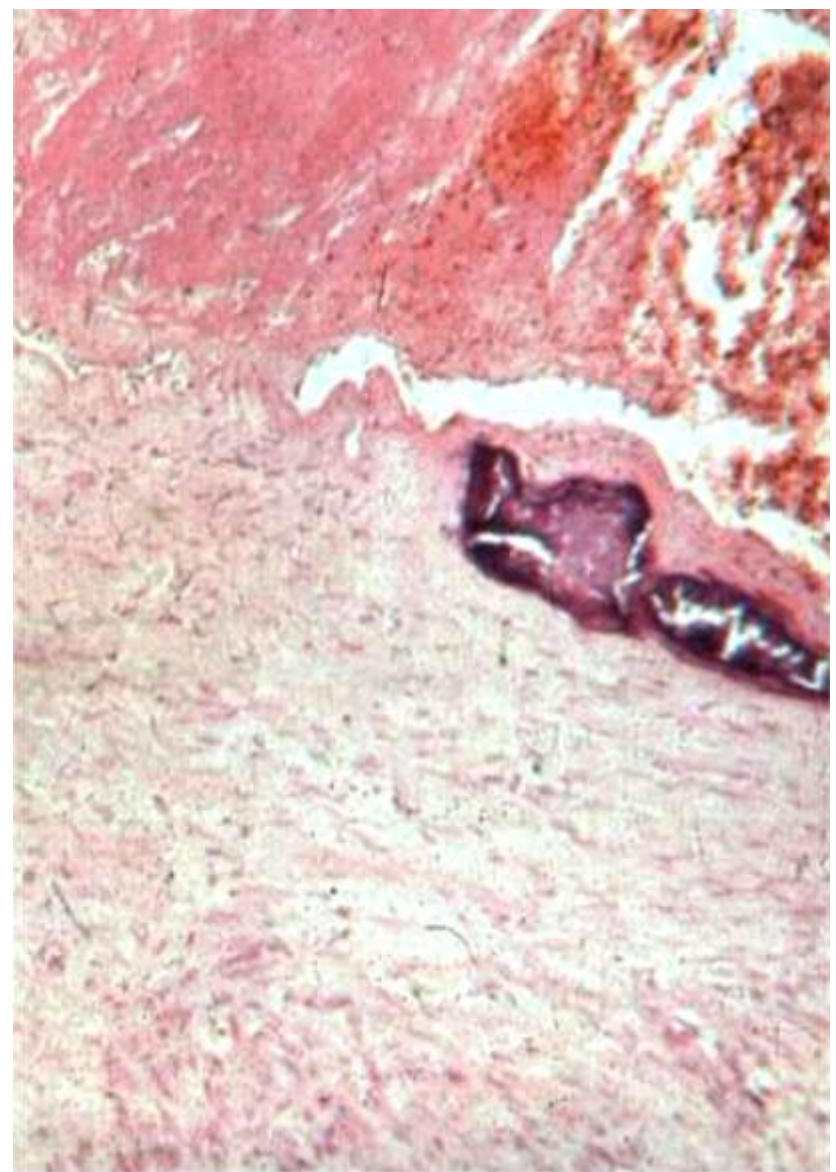

Verkalkung der lamina elastica interna



**perforierendes peptisches
Ulcus in dem Meckel-
Divertikel**

**vortbestehender Rest des
Ductus omphaloentericus**

HETEROTOPIE



Semmelweis University
<http://semmelweis.hu>

Pathologie der regressiven
Veränderungen

Prof. Dr. András Kiss
director



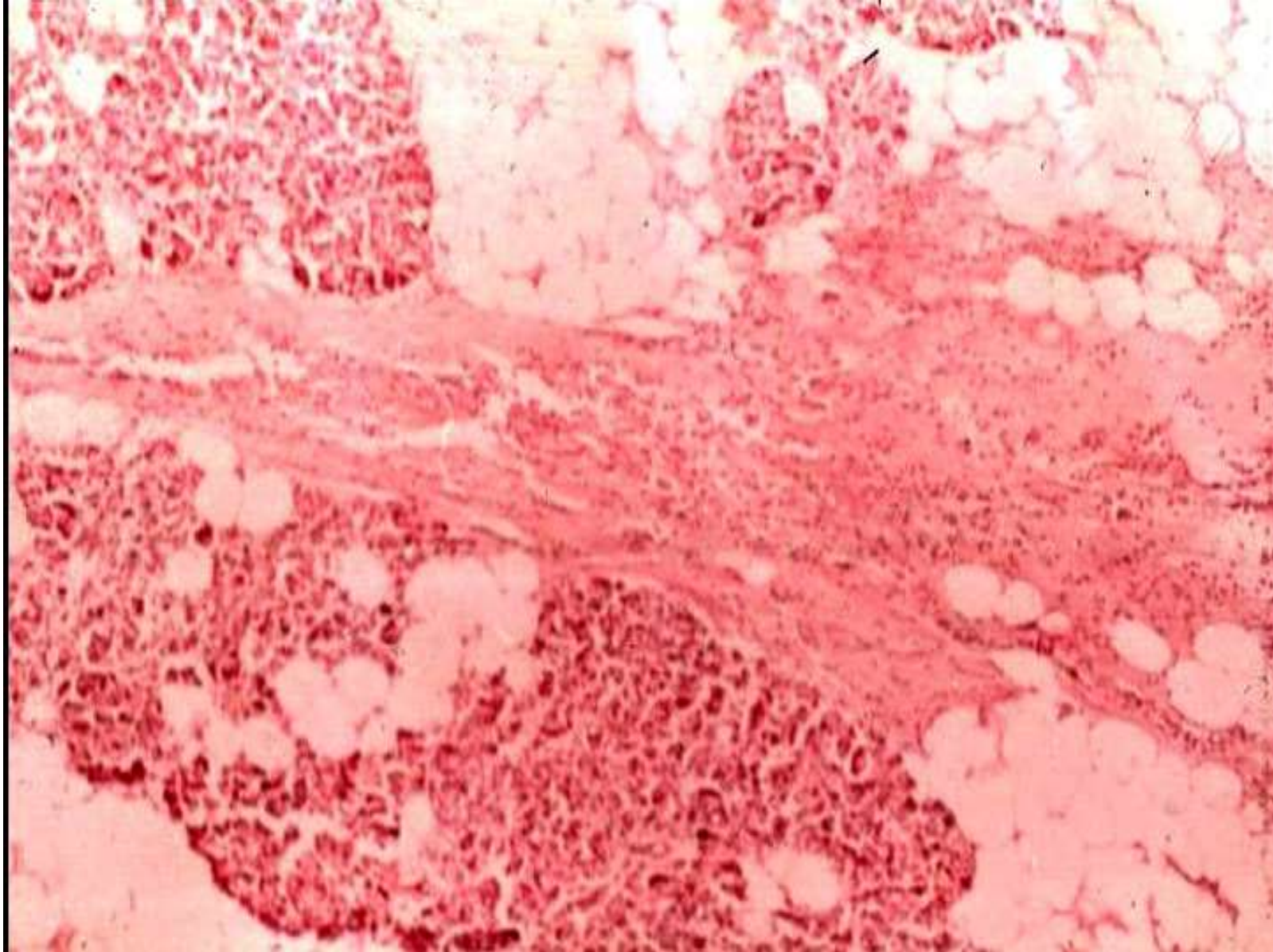

heterotopes Pankreasgewebe in der Duodenumwand



Semmelweis University
<http://semmelweis.hu>

Pathologie der regressiven
Veränderungen

Prof. Dr. András Kiss
director

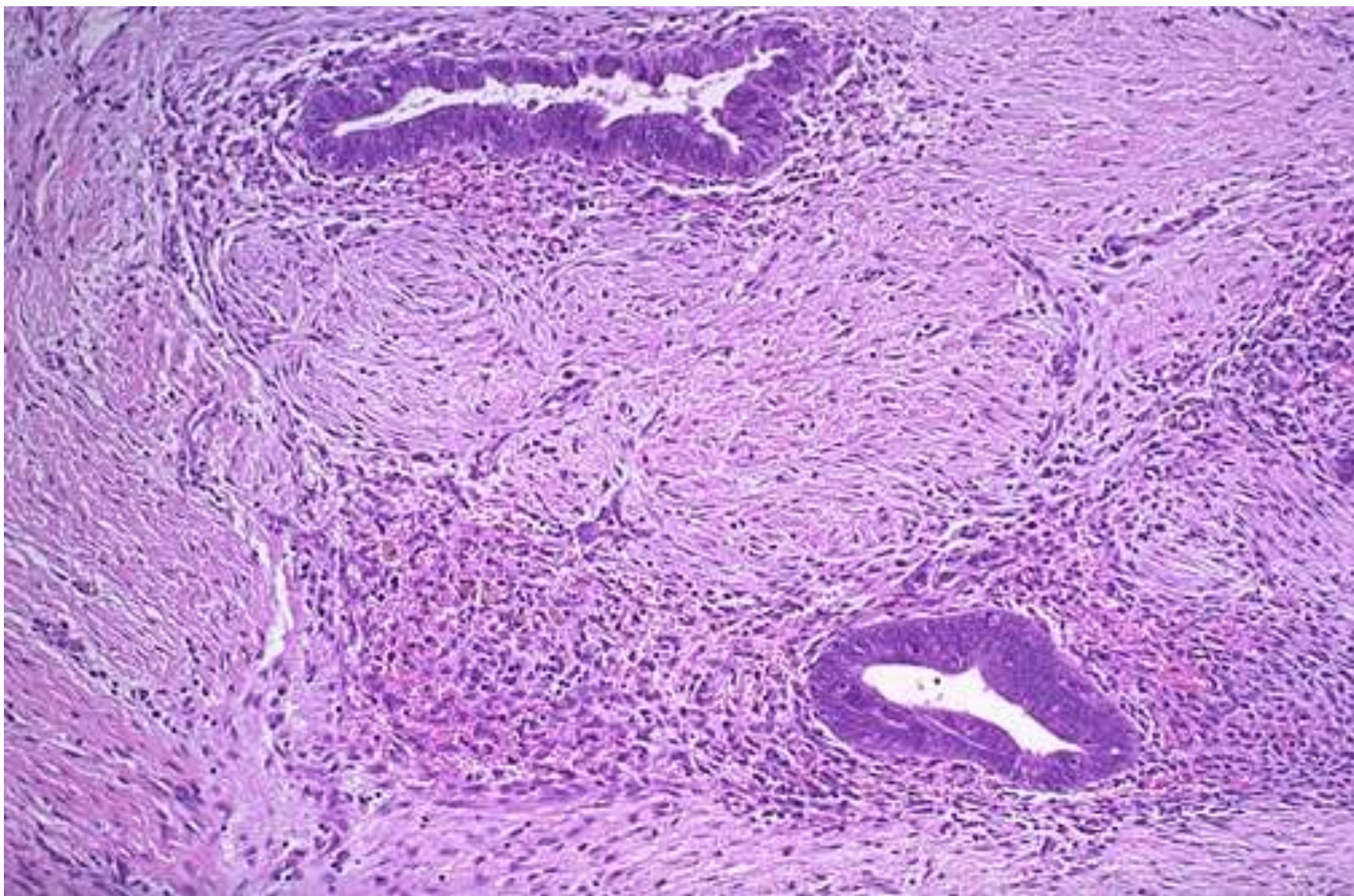

Endometrioisis der Darmwand → Dysmenorrhö, Fertilitätsstörung

Normal

Metaplasia

Dysplasia



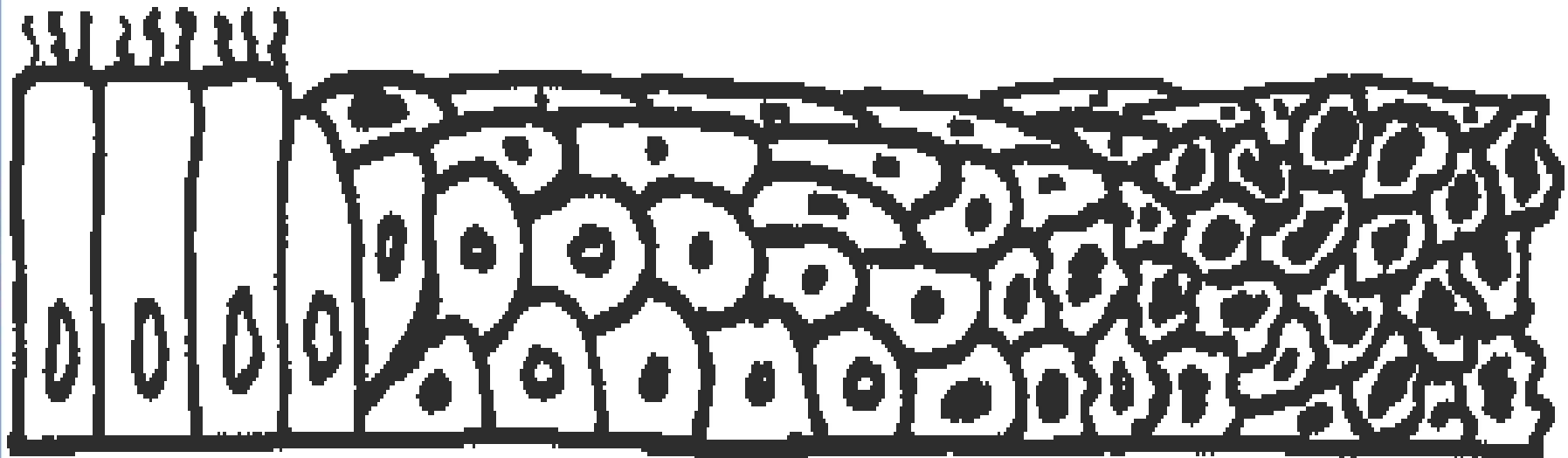

Dysplasie



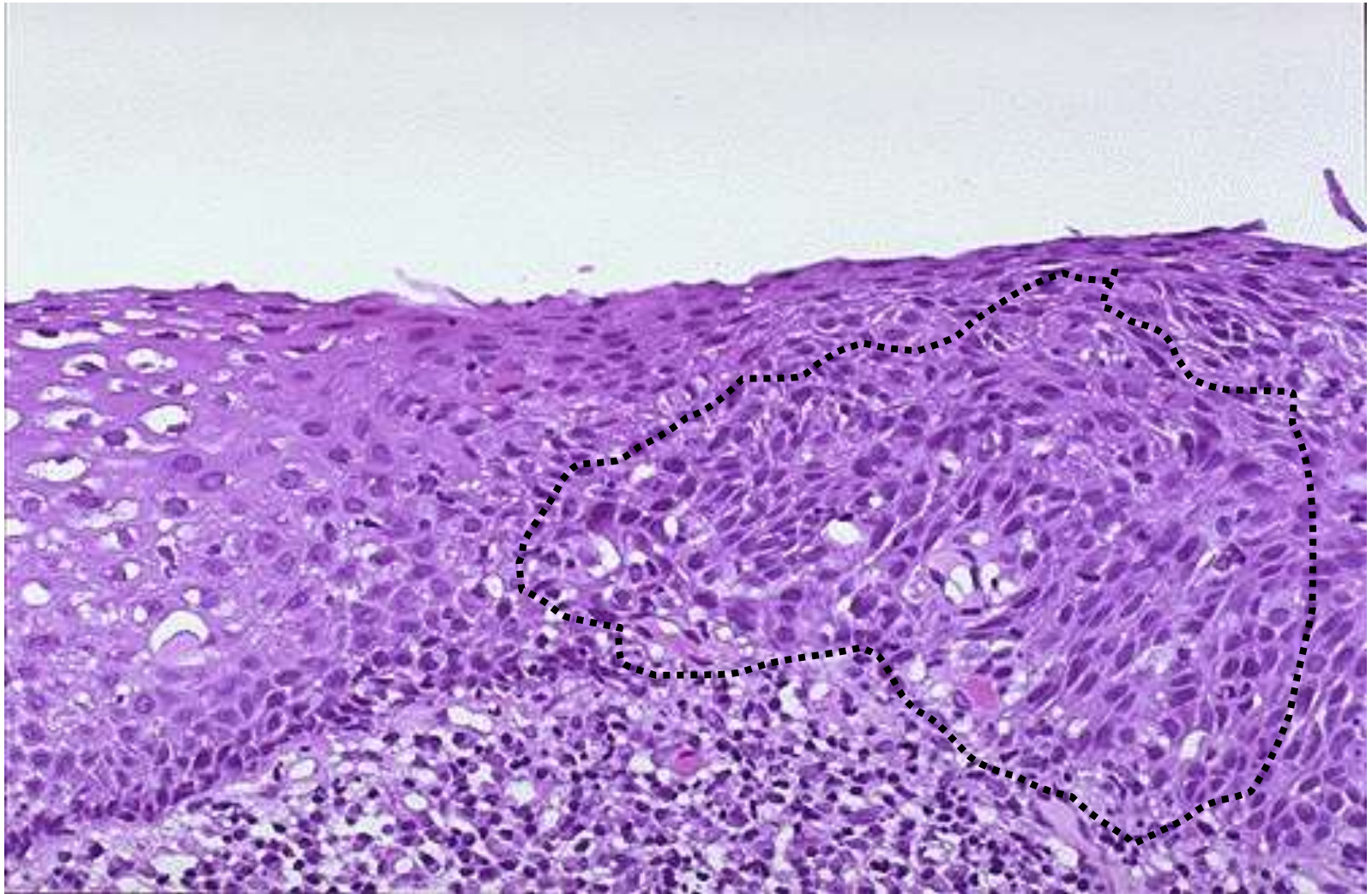

Verlust der Differenziertheit

physiologisch bei Keimzellen

pathologisch bei Tumorzellen

charakterisiert u.a. durch Kerngröße

Zell- und Kernpolymorphie, Kernpolychromasie

Kern-Plasma-Relation

zugunsten des Kernes Verändert

Mitoserate erhöht

Nukleolenvergrößerung

Grading, Atypie

myeloische Metaplasie

extramedulläre Blutbildung

regeneratorische Metaplasie



INTRRAZELLULARE DEPOSITEN

- Lipidspeicherung
- Proteinspeicherung
- Glikogenspeicherung
- Anhaufung der intermediären Produkten der Nukleinsäuren
- Pigmentspeicherung
- Verkalkung, Steinbildung

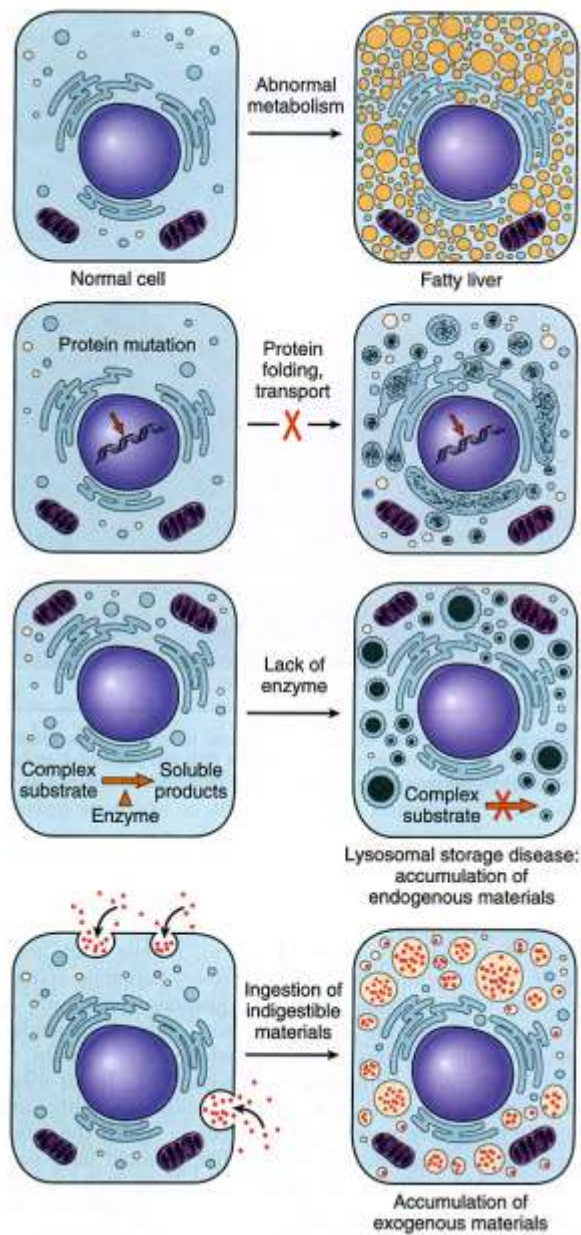

INTRRAZELLULARE DEPOSITEN



Lipidanhaufung

- ➔ **Triglycerid** : fettige Degeneration, steatose (Leber, „Tiegerherz“)
- ➔ **Cholesterin und Ester**: Atheroskleros, Xanthom, Cholesterolose,
- ➔ **Phospholipiden**: Myelinfiguren, Lyzosomale Krankheiten



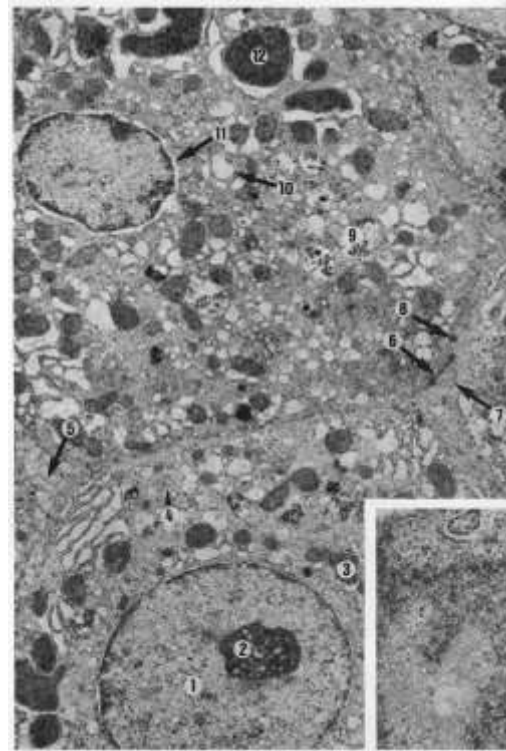

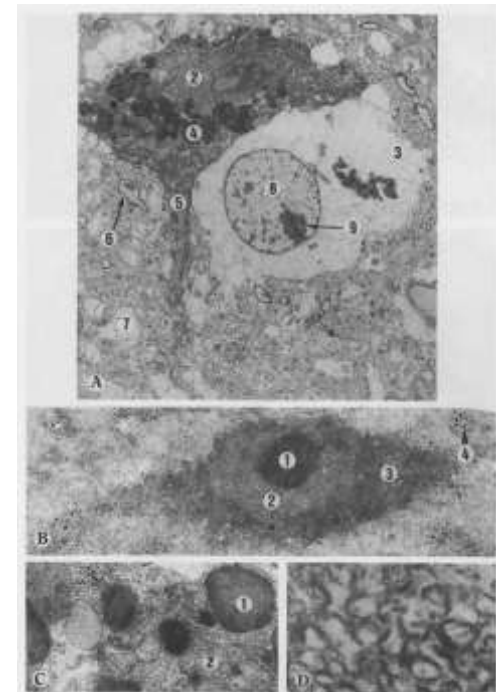

ABNORME ANSAMMLUNGEN VON SUBSTANZEN IN ZELLEN

Fettablagerung - Fettige Dystrophie

Parenchymzellen

Leber (steatosis hepatis)

Makr.: Volumenzunahme, plumper Rand, teigige Konsistenz

Mikr.: anfangs meist zentrolobulär, klein-, oder groß-tropfig

Ursachen: chronische Hypoxie, Intoxikationen, Mast, Hunger

Diabetes, Kortikosteroide, Schwangerschaft

Klin.Bedeutung: nur bei schwerer Verfettung

Leberzirrhose!

Folgen abhängig von Ursachen, z.B.:

Alkohol < Pilzgifte

Reversibilität in 6-8 Wochen



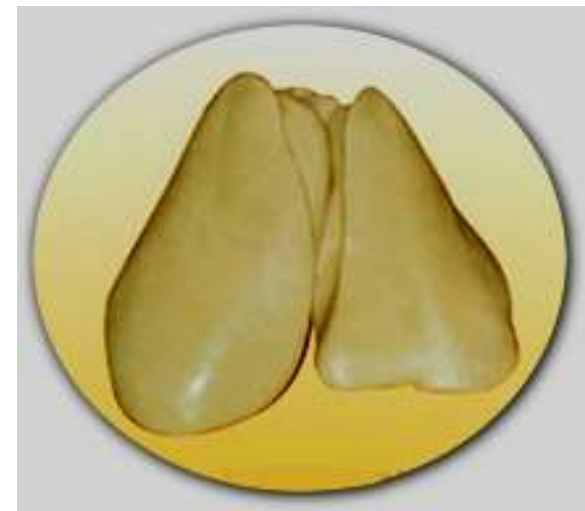

Fettsucht = Zunahme des Fettgewebes (Obesitas)

Allgemeine: subcutanes Gewebe
Feminin (Reiterhosentyp)

Mesenterium, Omentum
Android Typ

Örtliche: Herz (Infiltratio lipomatosa)

Pseudohypertrophia lipomatosa = Vakaturwucherung
bei Atrophie des Parenchyms
Muskulatur, Pancreas, Niere

Ursache: Überernährung
endokrine Fettsucht
Altersverteilung

klin.Bedeutung: Risikofaktor für Hypertonie, Arteriosklerose
Brust- und Dickdarmkarzinom

Adipositas dolorosa = A. tuberosa simplex, Dercum Krankheit
schmerzhafte, bilateral-symmetrische knotenähnliche Fettwülste
des Unterhautfettgewebes an Stamm und Extremitäten
Adynamie, depressive Störungen
v.a. bei Frauen in der Menopause

25% Übergewicht $\Rightarrow$ 175% Mortalität



Fettige Infiltration - infiltratio lipomatosa

Infiltrat: in ein Gewebe eingedrungene körpereigene
oder fremde Substanz

z.B. Fettgewebe
zellreiches entzündliches Exsudat
leukämisches Exsudat von Tumorzellen
Blut, Harn

infiltratio lipomatosa

myocardii



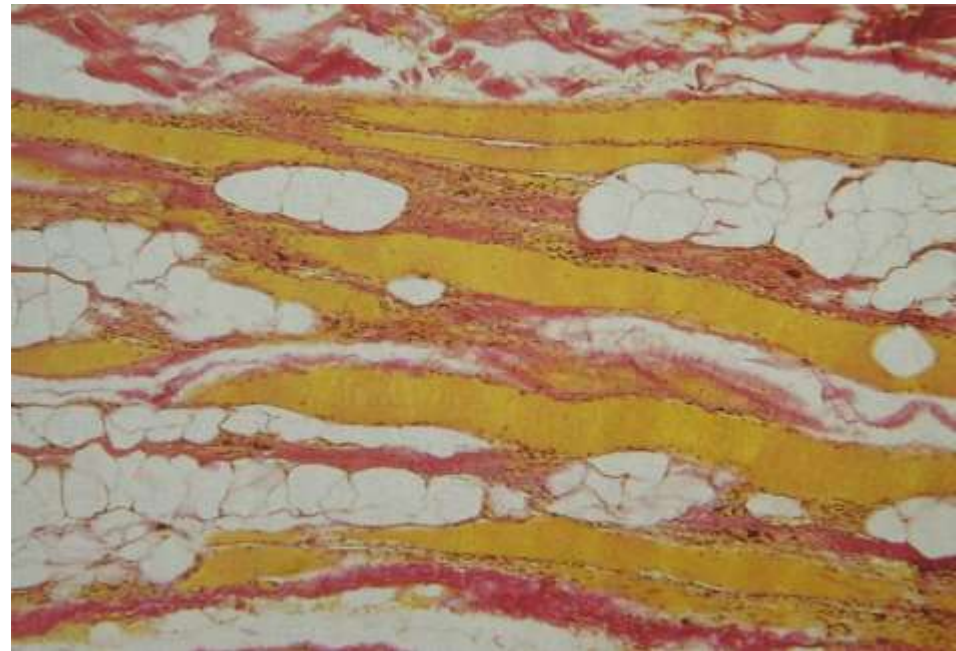

**Vakutfettwucherung nach Poliomyelitis
anteriora acuta**



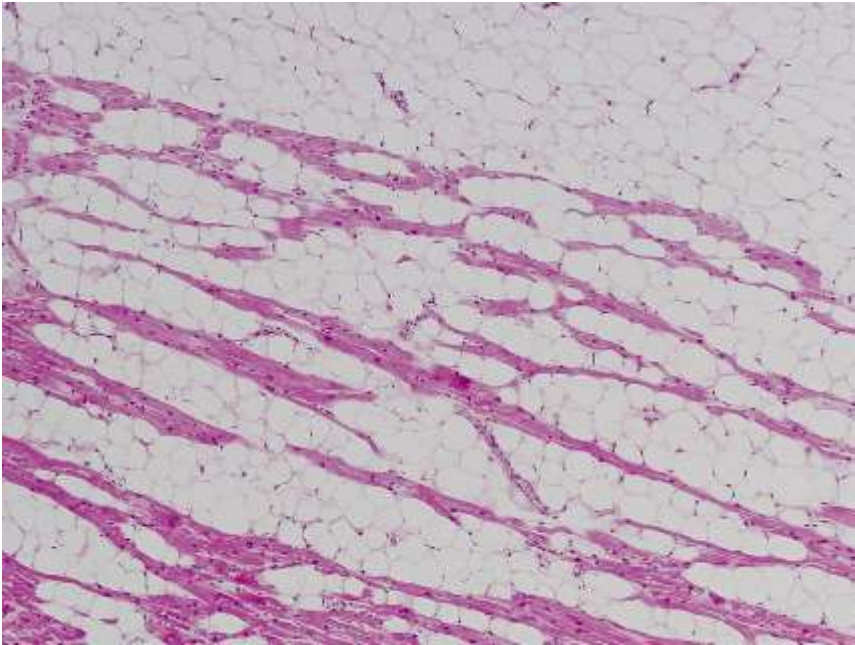

pancreatis

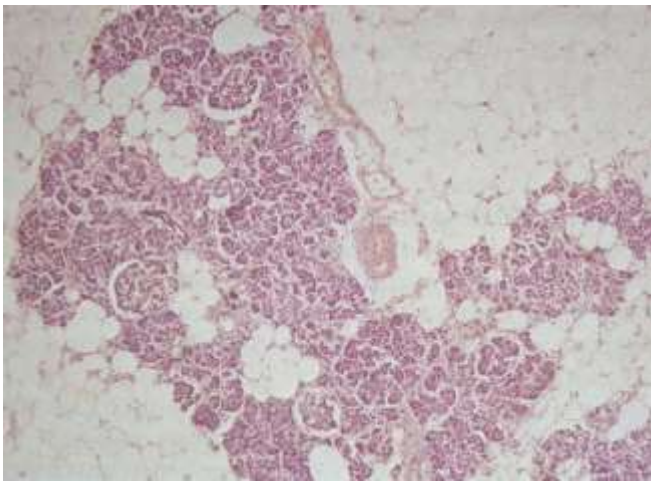

Fettige Degeneration - *Degeneratio adiposa*

eine krankhafte, anfangs noch rückbildungsfähige,
fein-, mittel- oder großtropfigen „Fett“-Ablagerung in die Organzellen
in Leber, Herz, Niere
Folge einer Hypoxie („hypoxämische Verfettung“) z.B. bei chronischen Anämien,
Vergiftungen



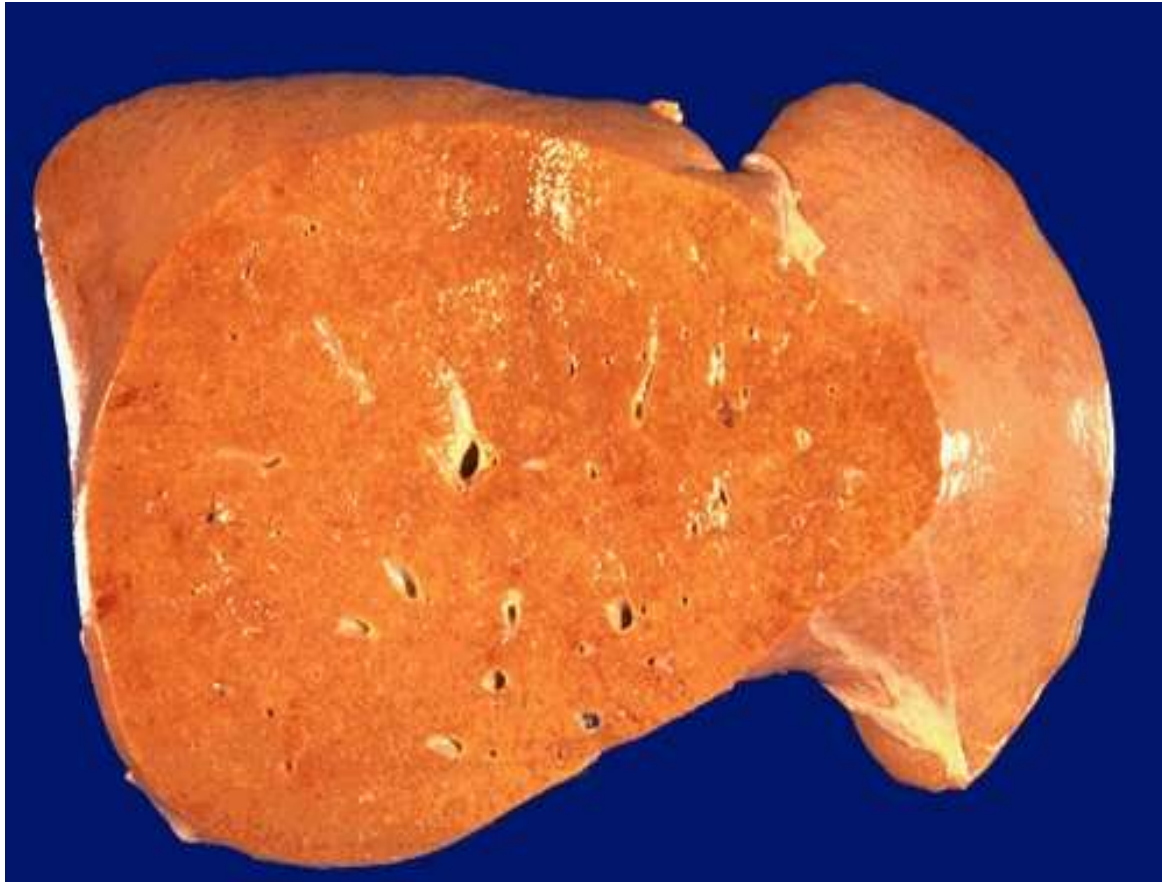

**degeneratio adiposa
hepatis**



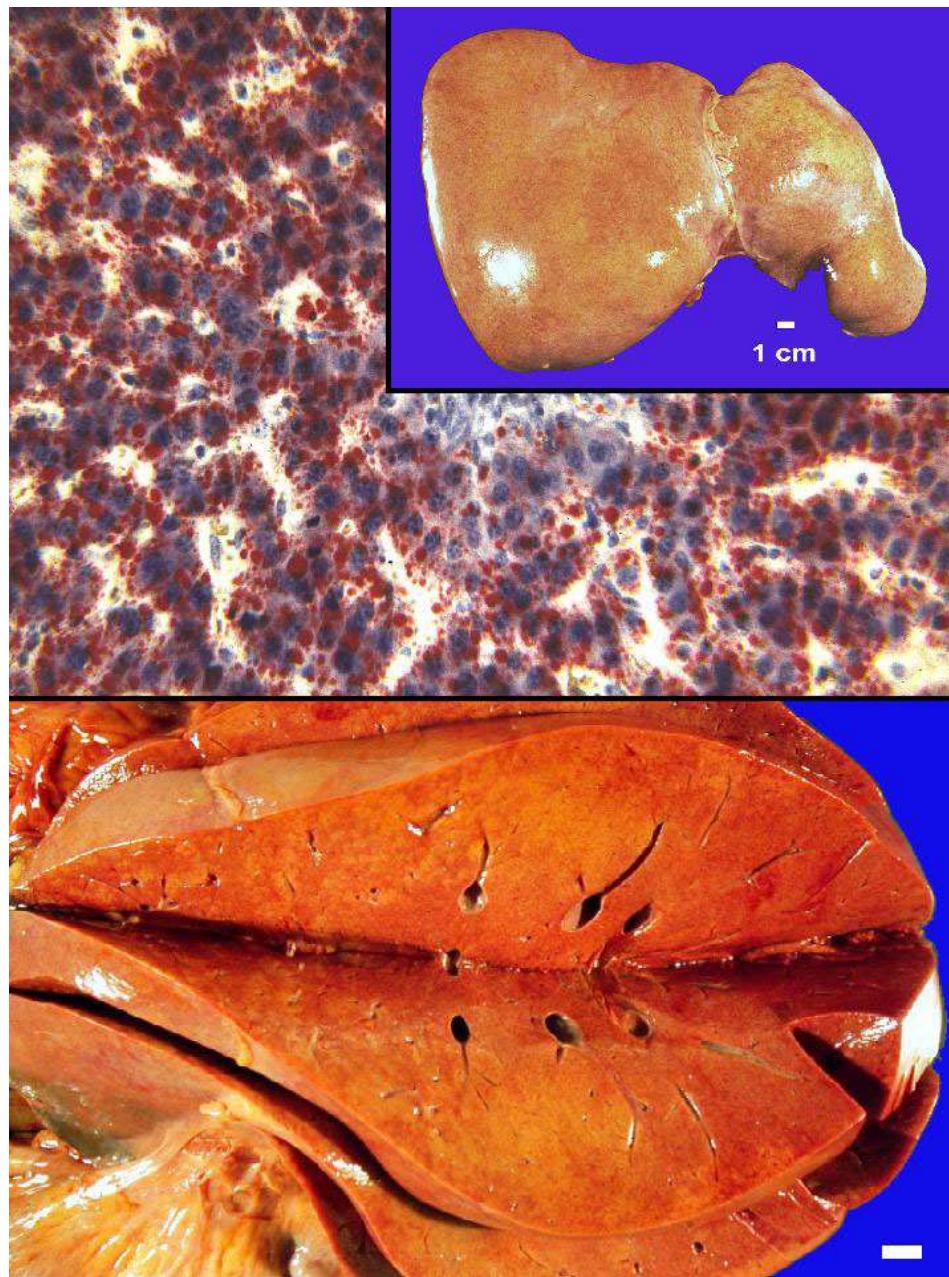

Herzmuskulatur

Makr.: Konsistenzverminderung, Dilatation
diffuse/streifige (Tigerung) Gelbfärbung

Mikr.: feinste Fettvacuolen, bei Tigerung
im Bereich der venösen Schenkel

Ursache: diffuse Verfettung: Hypoxie, Intoxikation (Diphtherie)
Tiegerung: Anämie, meistens die perniziöse Form

Anemia klin.Bedeutung: Herzmuskelinsuffizienz

Pathomechanismen:

vermehrte Zufuhr von Fettsäuren
alimentär, Lipolyse aus Fettdepots (Hunger, Diabetes)
gesteigerte Liponeogenese
unzureichender Abtransport (Alkohol)
Mangel an lipotropen Substanzen (Cholin, Methionin)
herabgesetzte Utilisation (Hypoxie, CO, CCl₄, Pilzgifte)





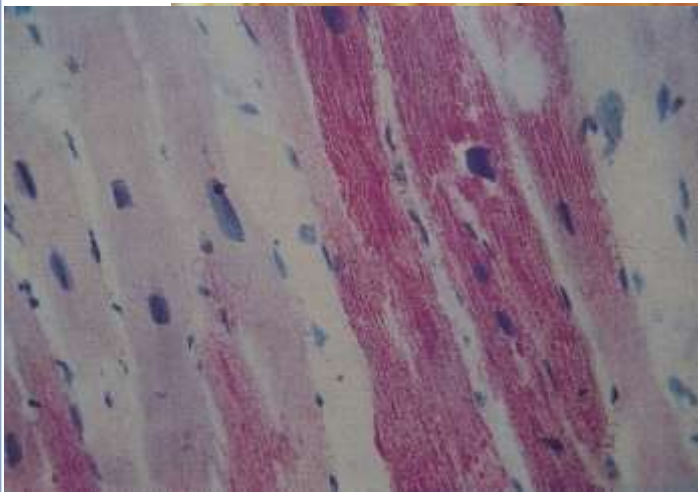

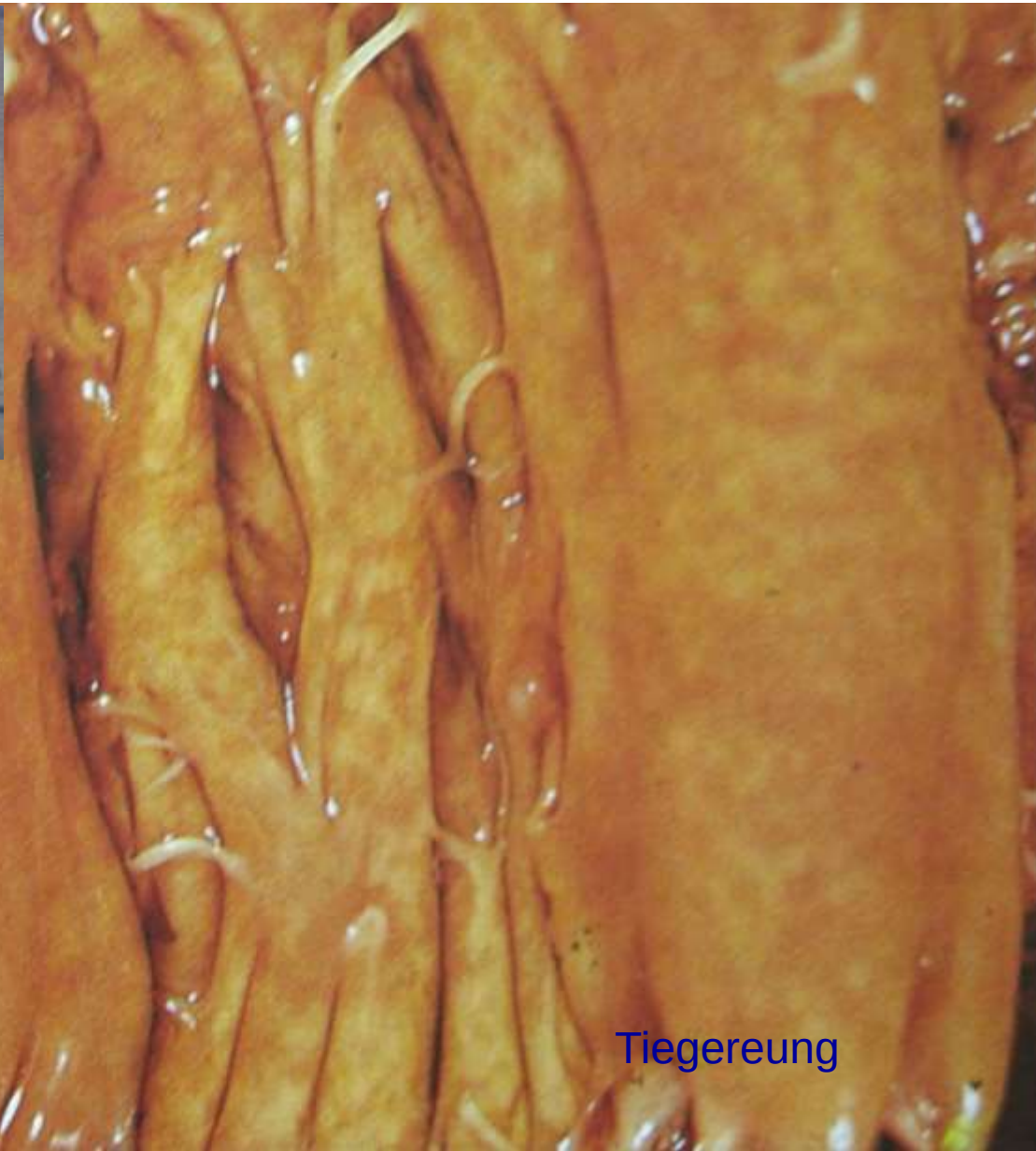

Tiegereung





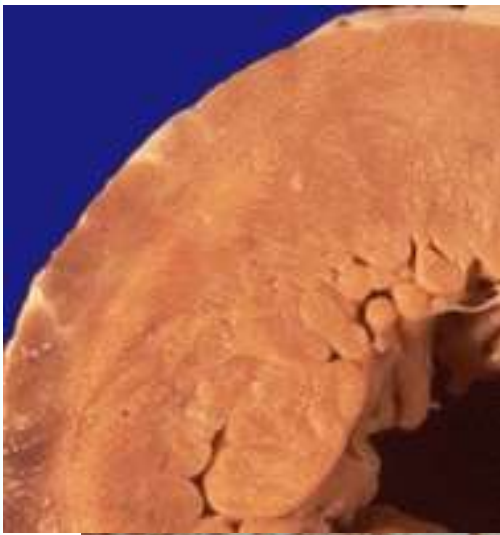

diffuse Verfettung der Herzmuskulatur - Sudan Färbung

Niere - Tubulusepithelzelle

Makr.: Gelbfärbung der Rinde

Mikr.: anfangs in den Hauptstücken, feinvacuolär

Urschen: chronische Hypoxie

Permeabilitätssteigerung im Glomerulum

membranöse Glomerulonephritis -

resorptiv

klin.Bedeutung: Störung der tubulären Funktion



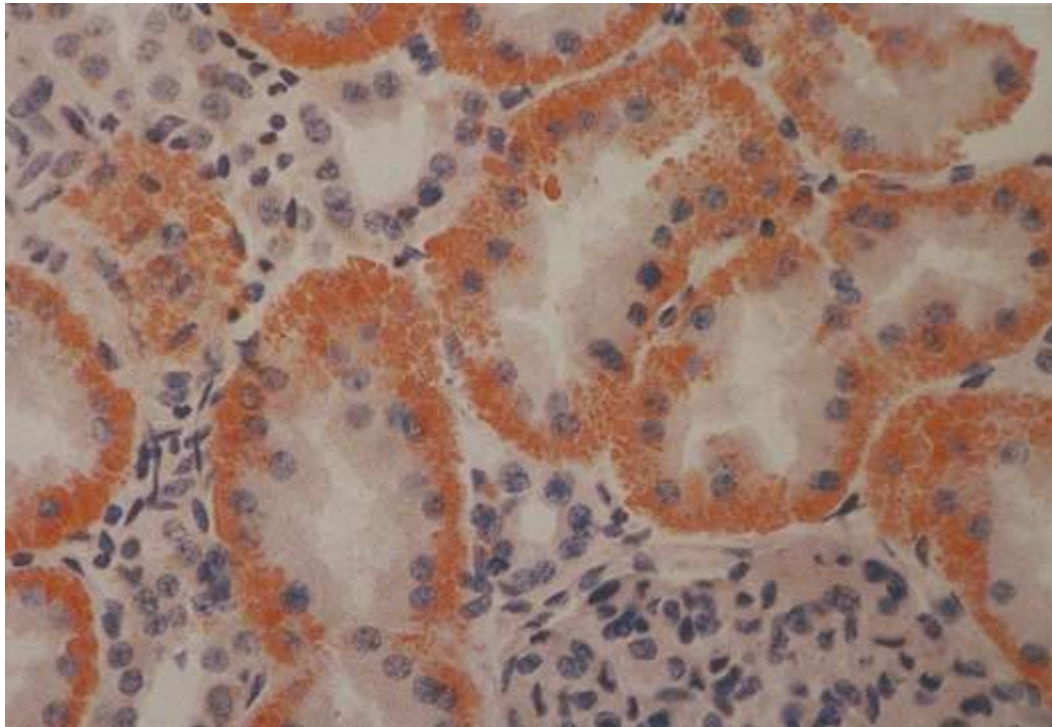

Verfettung der Tubuli
contorti

Glomerulus und
Schaltstück nicht
verfettet!!!

INTRRAZELLULARE DEPOSITEN

↳ Protein Anhaufung

↳ Mechanismus:

- „folding“, „chaperon“
- konstant (pl: p62)
- Stress induziert (pl:HSP70, 90)
- AAT
- Mallory Körperchen, Alzheimer Krkht.
- Parkinson Karkht. Usw.



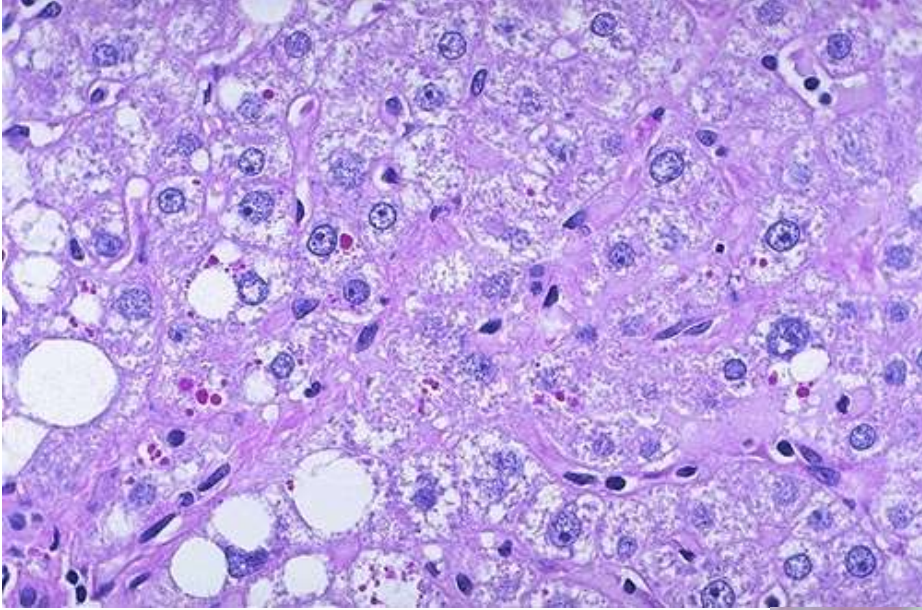

Mallory Körperchen

A1AT

Amyloidose



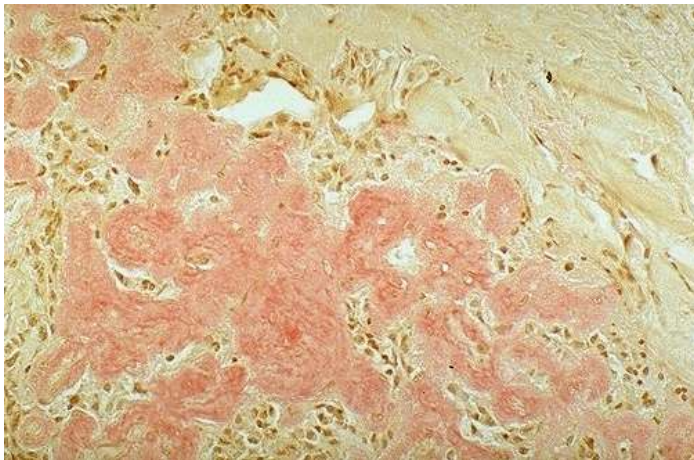

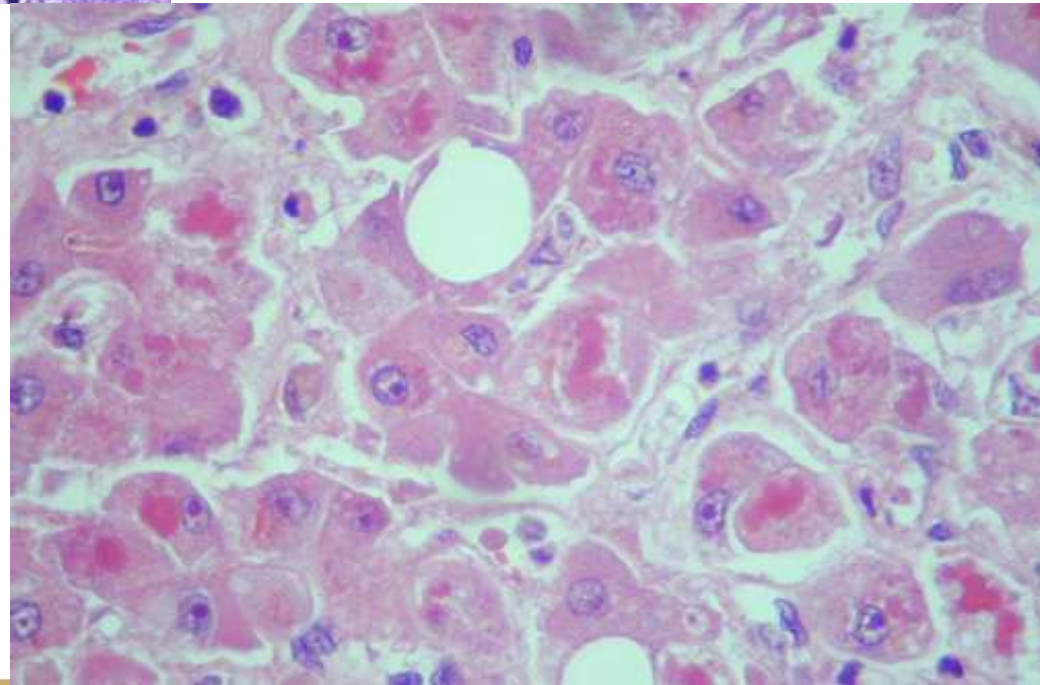

INTRRAZELLULARE DEPOSITEN

- ↳ **Glikogen Anhaufung**
 - ↳ Ursache:
 - diabetes mellitus
 - Glikogenspeicherkrankheiten
- ↳ **Speicherung der intermediär Produkten des Nukleinsäure Abbau**
 - ↳ Purin Aminosäuren – Urat
 - ↳ Hyperurikaemie – Gicht (arthritis uratica, tophus, Nierensteine)
- ↳ **Pigment Anhaufung**
 - ↳ Exogen: Anthracose, Tetovierung usw.
 - ↳ Endogen:
 - Hemosiderin (Fe)
 - Bilirubin
 - Porphirine
 - Melanin
 - Lipochrome
- ↳ **Verkalkung, Steinbildung**



Pigmentablagerungen

- Exogene Pigmente:



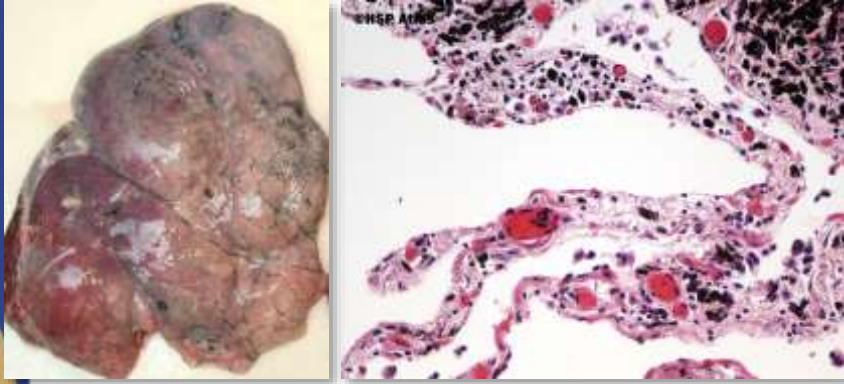

Anthrakose



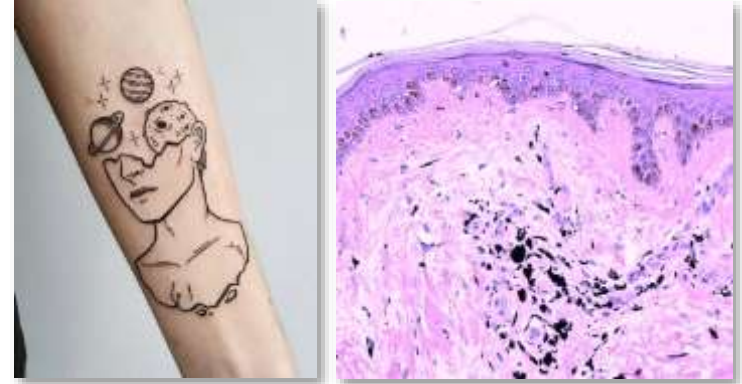

Tätowierung

- **Endogene Pigmente**

Hämosiderin bei chronischen Stauung



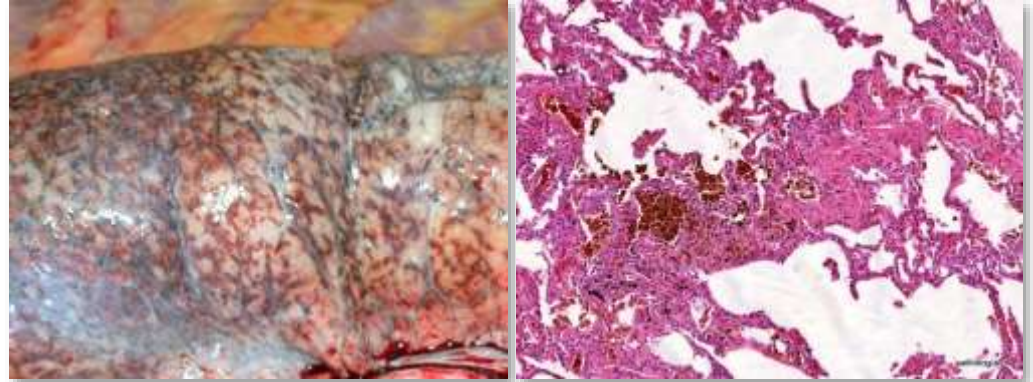

Lipofuscin (Alterspigment)

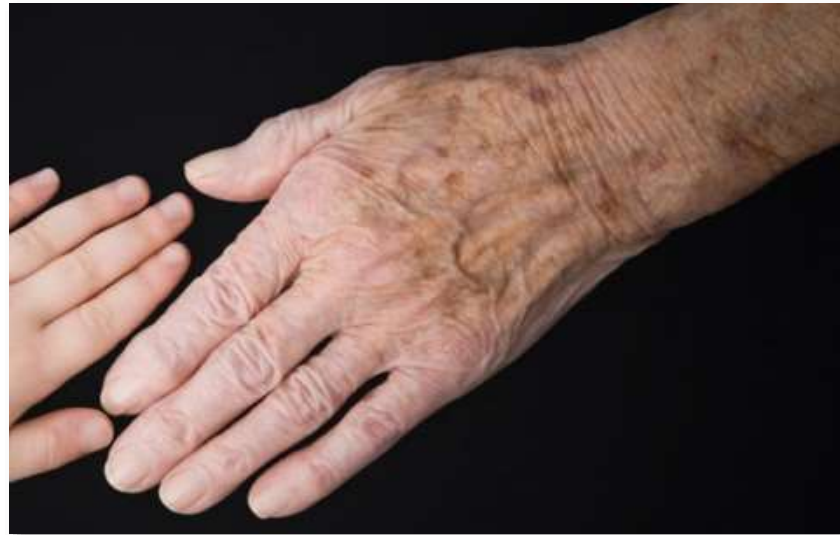

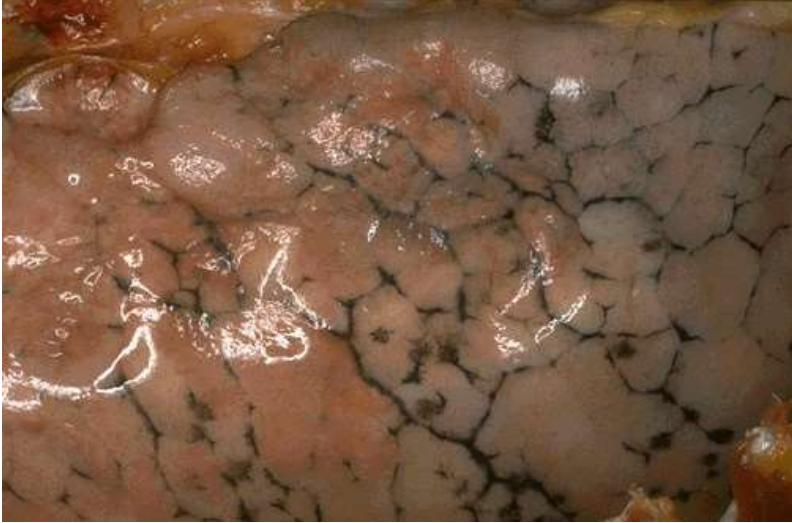

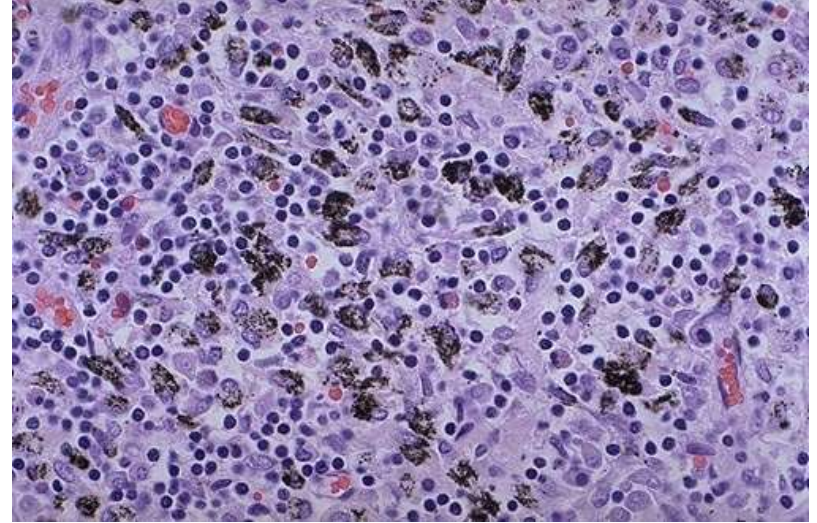

anthracosis

haemosiderosis





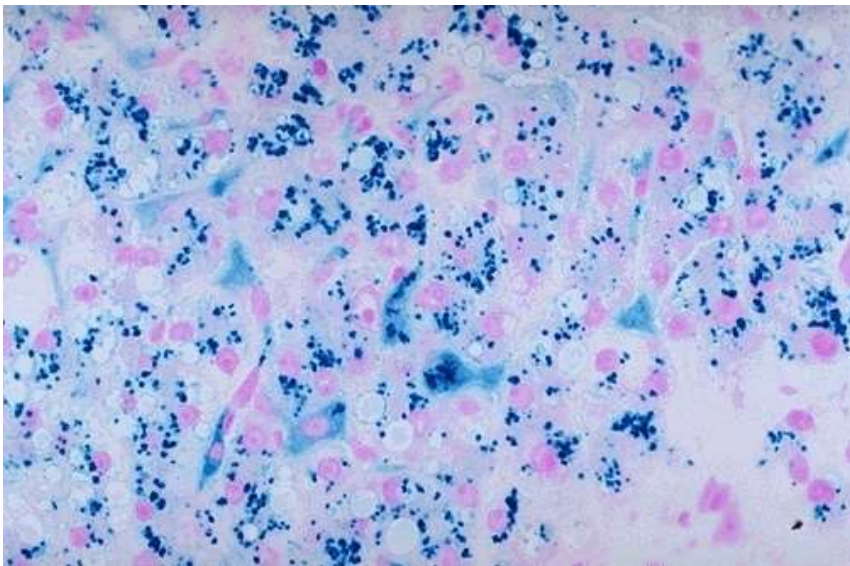

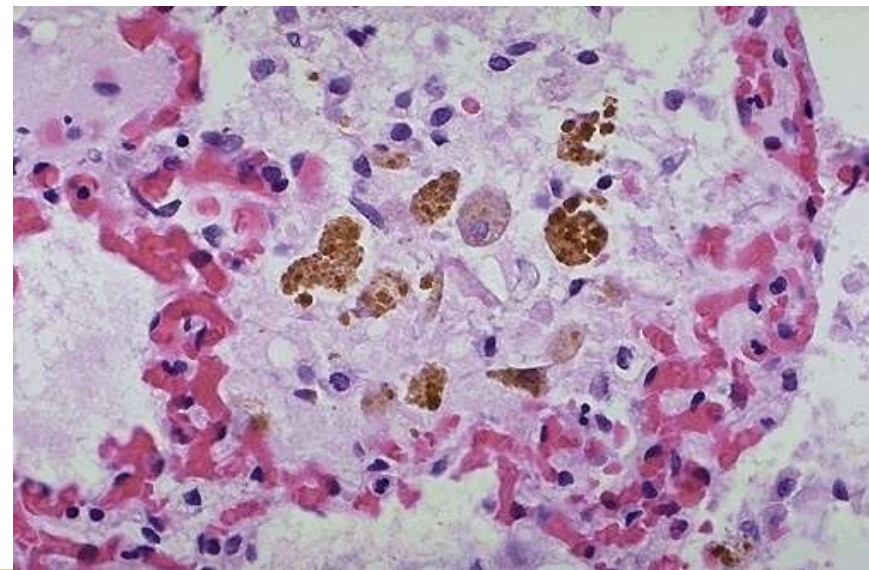

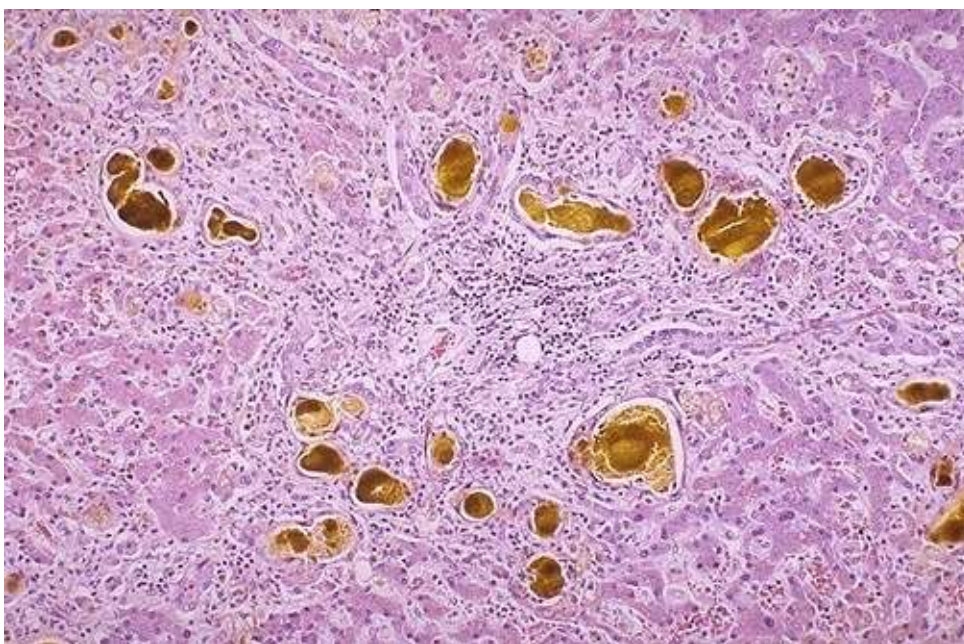

cholestasis

calcificatio



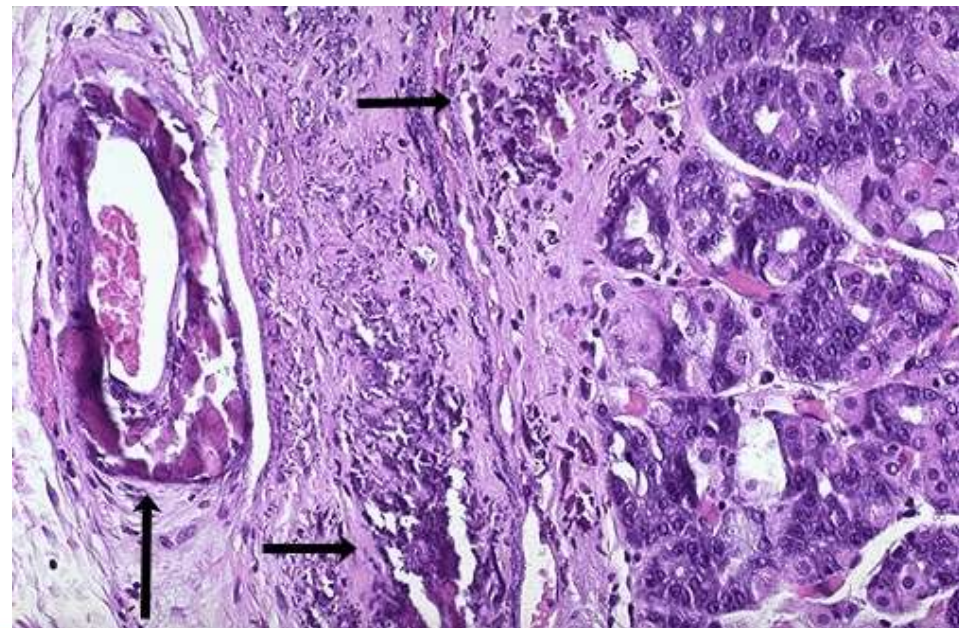

Amyloidose

DEFINITION: Anreicherung von spezifische Proteinen im Interstitium, die zur Veränderung der Organarchitektur und dadurch zur Funktionsstörungen führt.



Romhányi György

Pathogenese der Amyloidose



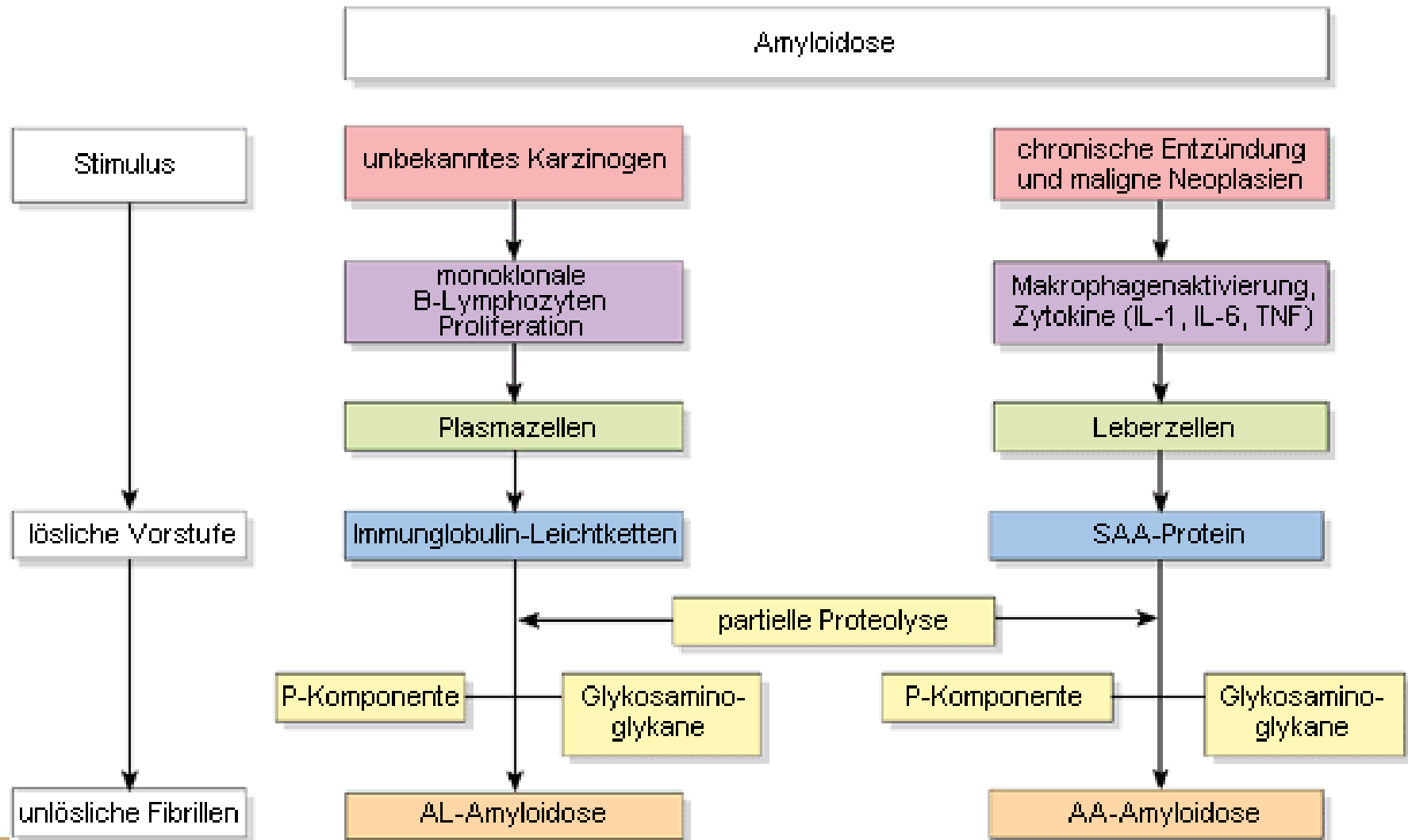

Amyloid: Ablagerung fibrillärer Proteine mit **β -Faltblattstruktur**, die Proteoglykane, Glykosaminoglykane und Plasmaproteinen binden

- Makroskopisches Korrelat:
die befallene Organen sind vergrößert, blaß, die Schnittfläche speck- bzw. Wachsartig
Lugolscher Lösung ergibt eine Blaufärbung mit Amyloid
- Mikroskopisch: amorphe Struktur und Eosinophilie
- Der Nachweis von Amyloid: Kongorotfärbung, Elektronenmikroskopie. Die Amyloidablagerungen erscheinen im Hellfeld hellrot, in polarisiertem Licht zeigen sie eine apfelgrüne Doppelbrechung.



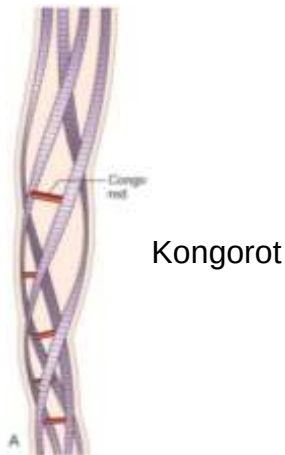

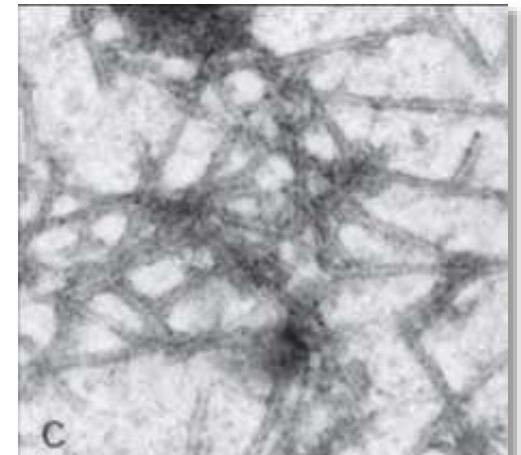

Amyloidfibrillen

Nach Kongorotfärbung zeigen die Ablagerungen eine apfelgrüne Doppelbrechung in polarisiertem Licht

Elektronenmikroskopische Aufnahme von Amyloidfibrillen (Durchmesser: 7,5-10 nm)



Semmelweis University
<http://semmelweis.hu>

Pathologie der regressiven Veränderungen

Prof. Dr. András Kiss
director

Ursachen:

eine **Störung der Faltung** eines normalerweise löslichen Proteins („protein missfolding“), die durch Überproduktion, verminderten Abbau oder gestörter Ausscheidung bestimmter Proteine ausgelöst wird

- ← Kronische Infektionen (z.B. Tuberkulose, Lepra, Osteomyelitis)
- ← Kronische nichtinfektiöse Entzündungen (z.B. M. Crohn, Psoriasis)
- ← Tumoren (hämatologische/ hormonproduzierende Malignome)
- ← Erbkrankheiten (z.B. Mittelmeerfieber, familiäre Amyloid-Polyneuropathie, senile systemische Amyloidose)
- ← Hämodialyse





Formen

- Nach dem Ablagerungstypus:
 - **Systemisch**
 - **Lokalisiert:**
 - z.B. - Alzheimer-Erkrankung
 - „Hyalinisierung“ von Pankreasinseln bei Typ-2-Diabetes
 - atriale Amyloidose,
 - medulläre Schilddrüsenkarzinom





- **Nach den beteiligten Proteinen:**

	Präkursorproteine	Symptomen	Auslöser
AA-Amyloidose	Serum-Amyloid-A	Generalisiert (Niere, Milz, Leber, Nebennieren, Magen-Darm-Trakt)	z.B. Mittelmeerfieber, Chr. Infektionen, Chr. Entzündungen, Tumoren
AL-Amyloidose	Leichtketten (λ , κ)	Meist lokalisiert in Herz oder Nieren Bence-Jones-Proteine im Harn	z.B. Multiple Myelom, Morbus Waldenström
AE-Amyloidose	Proteinhormone aus endokrinen Drüsen	Häufig lokalisiert (Nerven, Herz, Niere, Drüsen, Lunge oder Haut)	Hormonproduzierende Tumoren
AB-Amyloidose	Beta-2-Mikroglobulin	Karpaltunnelsyndrom, Gelenke	Langjährige Dialyse
AP-Amyloidose	Präalbumin	Nerven, Herz	
AS-Amyloidose	nicht charakterisiert	Senile Amyloidose	
ATTR-Amyloidose	Transthyretin	Augen, Nieren und Herz, selten im zentralen Nervensystem.	Alter, vererbliche Varianten mit autosomal-dominantem Erbgang

Amyloidose



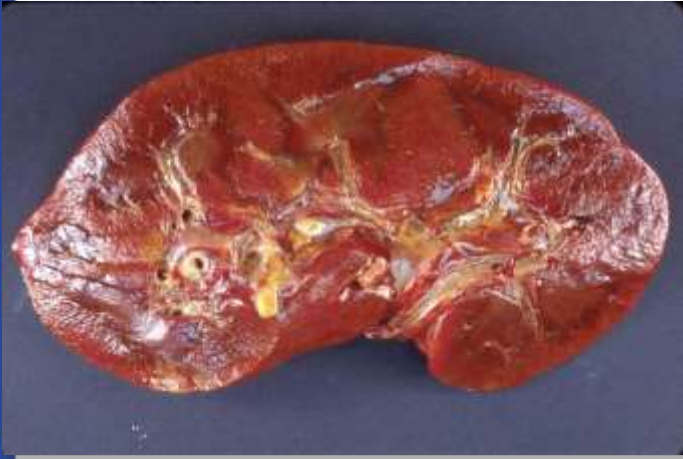

Niere: vergrößert, später atrophisch

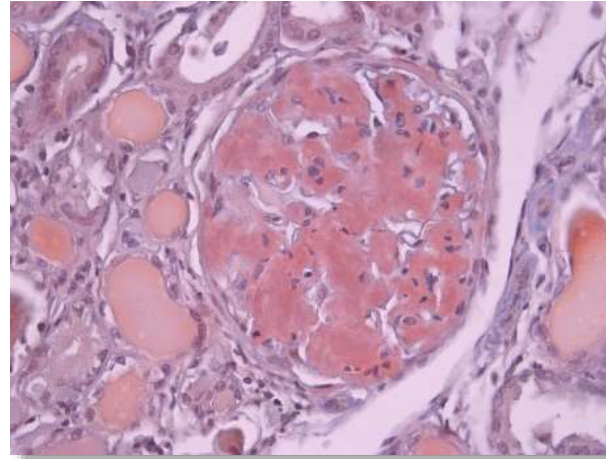

Amyloidablagerungen in den Glomeruli, später im Interstitium

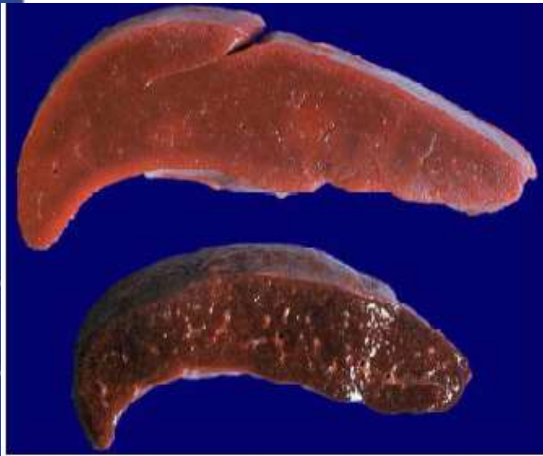

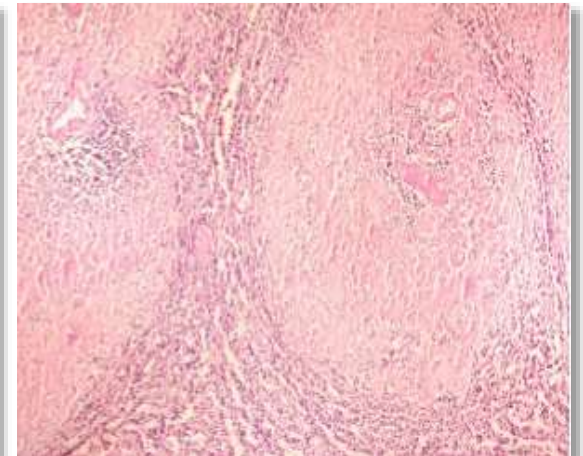

Milz: Splenomegalie, fokale Amyloidablagerungen in den Milzfollikeln (**Sagomilz**) oder diffus in der roten Pulpa (**Schinkenmilz**)

Amyloidose



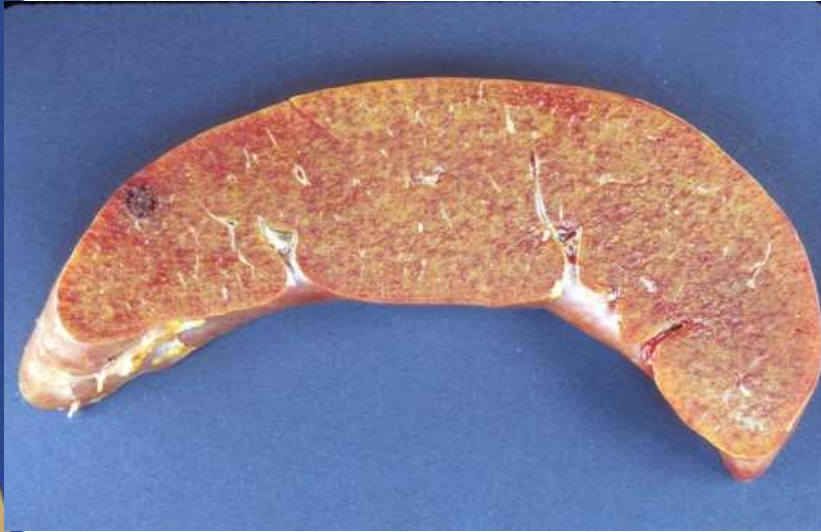

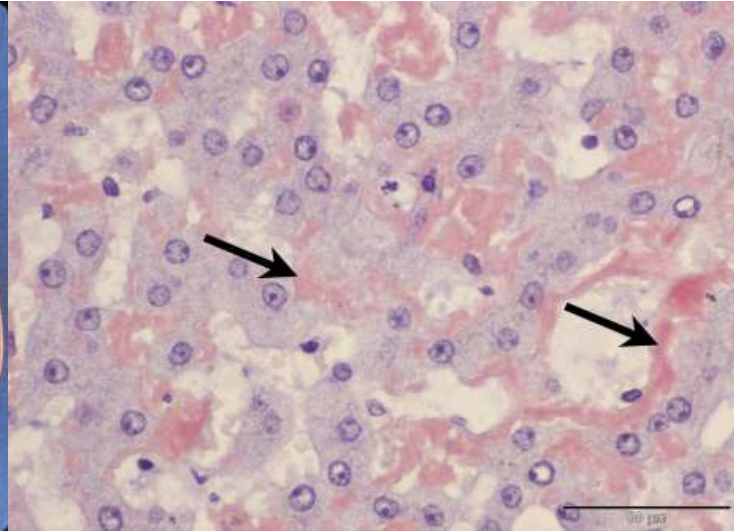

Leber: hepatomegalie, Amyloidablagerungen in den a Disse-Räumen, später im Parenchym



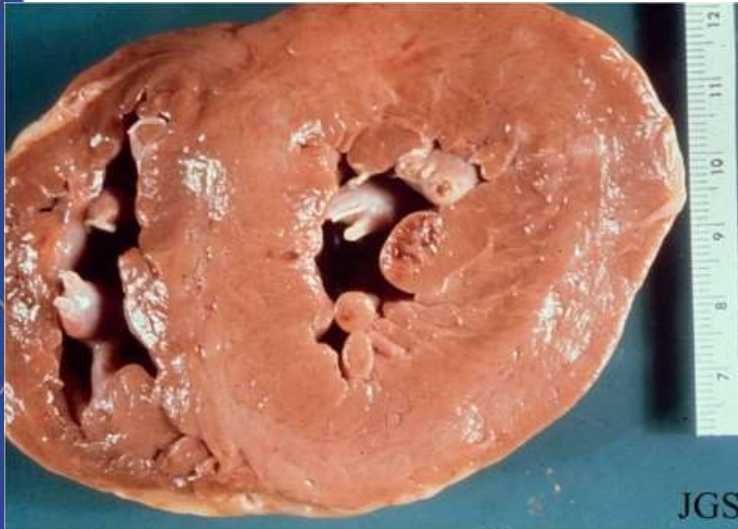

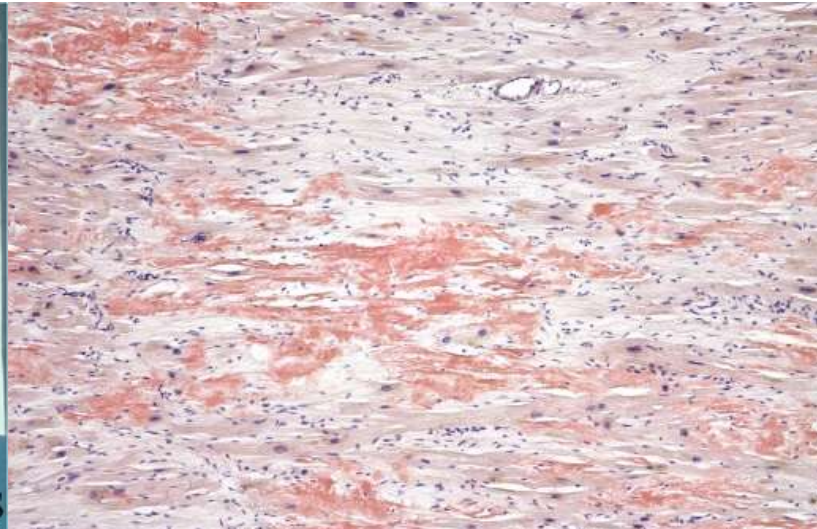

Herz: Cardiomegalie, restriktive Kardiomyopathie, Amyloidablagerungen um die Muskelfasern des Myokards



Semmelweis University
<http://www.semmelweis.hu>

Pathologie der respiratorischen
Veränderungen

Prof. Dr. András Kiss
director

Amyloidose

Bei systemischer Amyloidose können jede Organen befallen sein z.B.: Kehlkopf



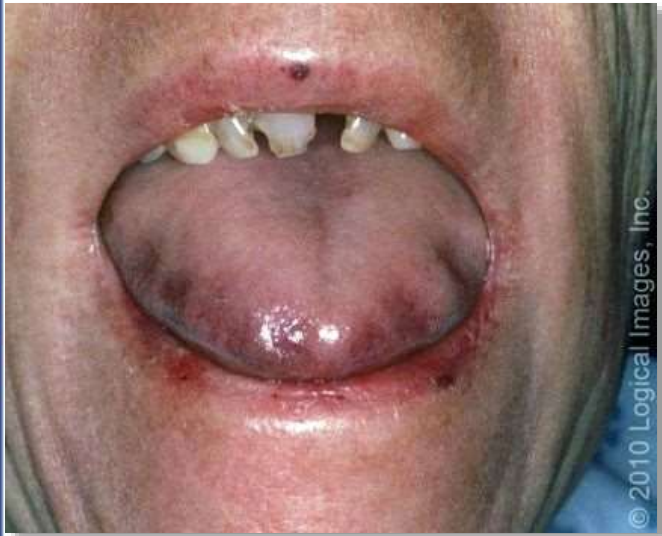

Makroglossie

Amiloidose





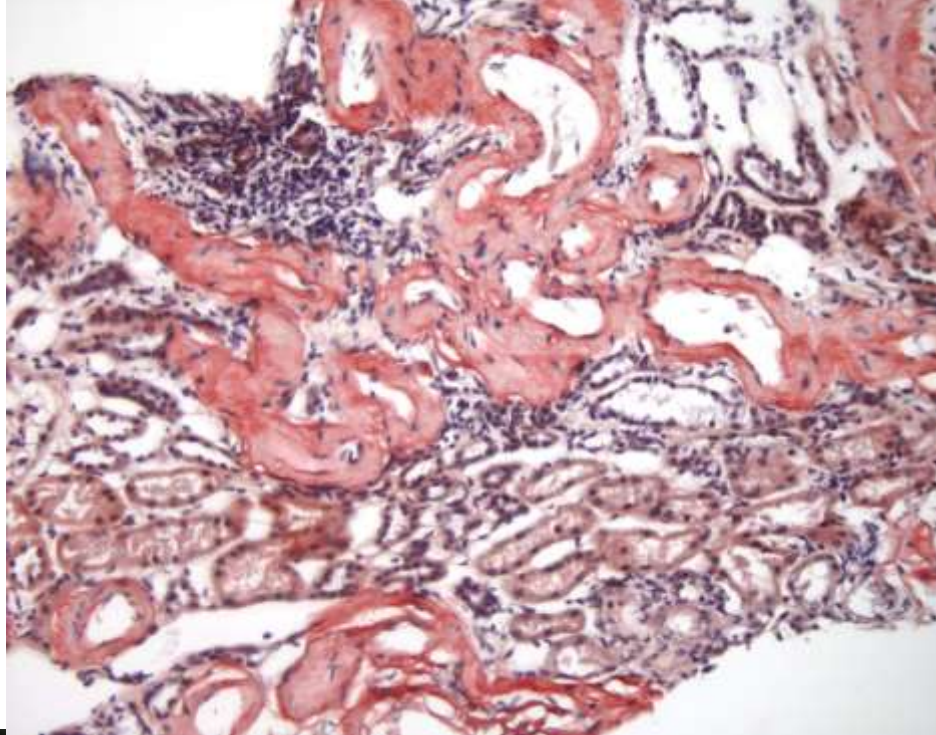

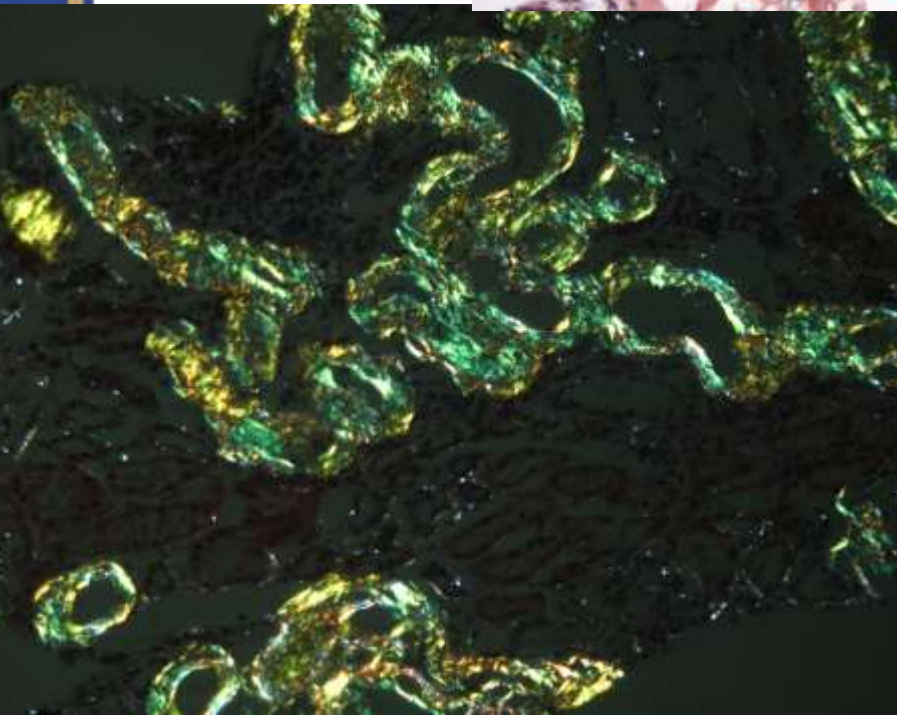

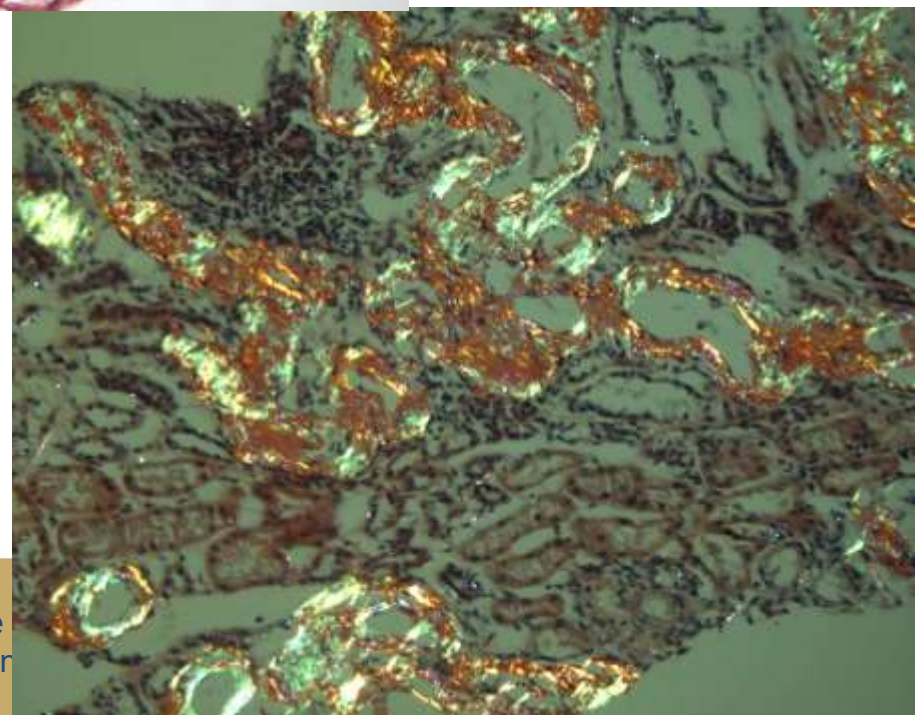

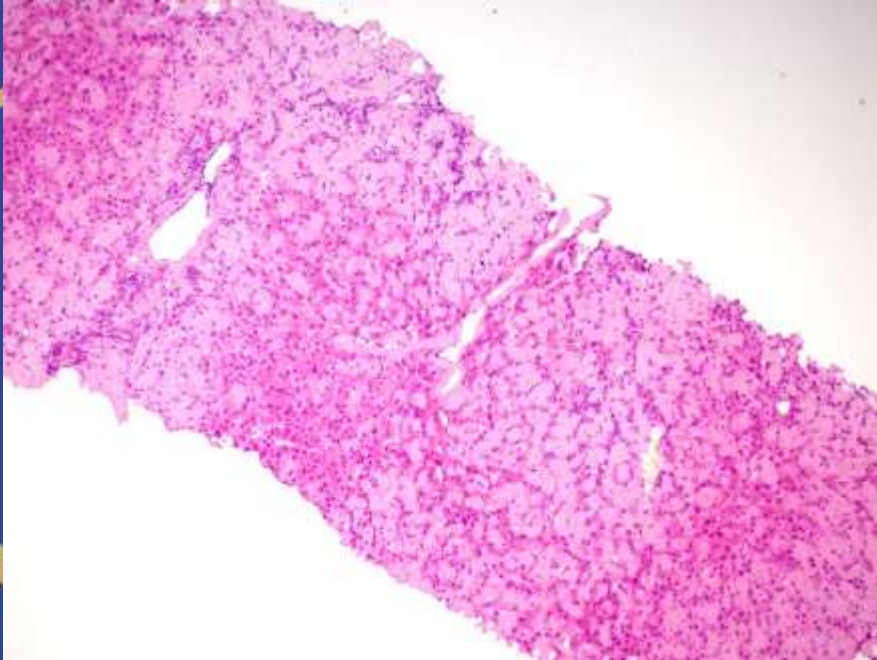

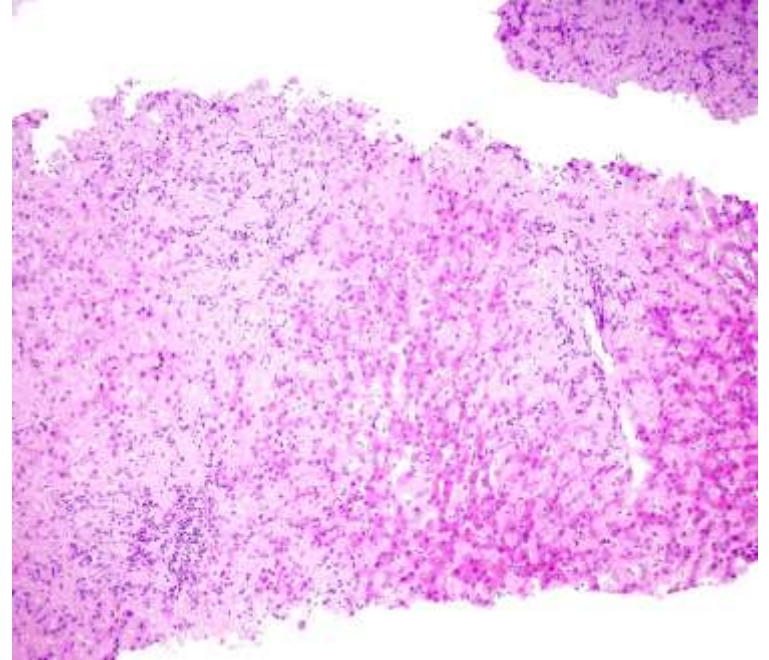

Amiloidose

