



Semmelweis Egyetem Fogorvostudományi Kar
Fogászati és Szájsebészeti Oktató Intézet
igazgató: Dr. Kivovics Péter c. egyetemi tanár
<http://semmelweis-egyetem.hu/fszoi/>



Gyökérsimítás



Vizsgáló: dr. Pénzes Dorottya

Tutor: Dr. Czinkóczy Béla,
osztályvezető főorvos



Anamnézis

Általános anamnézis

- ▶ 45 éves nő páciens
- ▶ Allergia: nincs
- ▶ Fogászati kezelést befolyásoló egyéb tényező nincs

Fogászati anamnézis

- ▶ Szájhygiénés szokásai közepesek
- ▶ Kb. 2 héttel korábban mozgó fogait fogorvosa sínezte



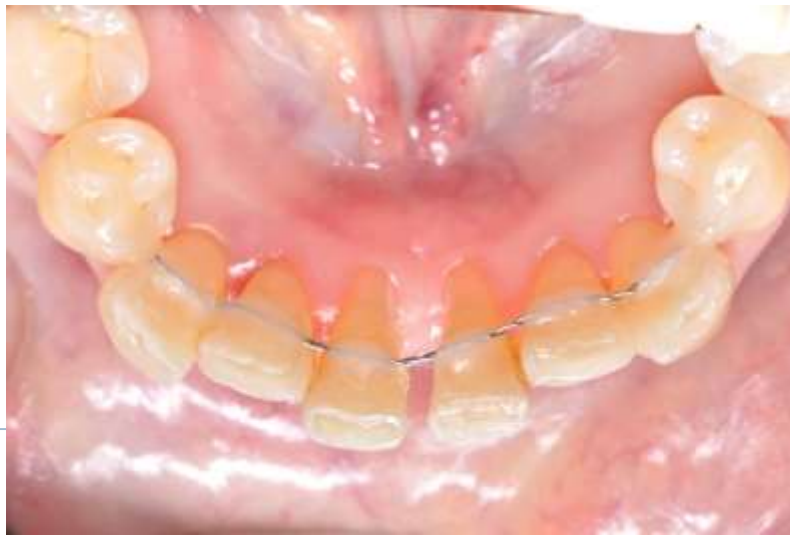

Fej-, nyak régió vizsgálata, intraorális vizsgálat

- TMI vizsgálat: negatív
- Sztomato-onkológiai szűrés: kóros elváltozást nem tapasztaltam
- Nyirokcsomók: nem tapinthatók



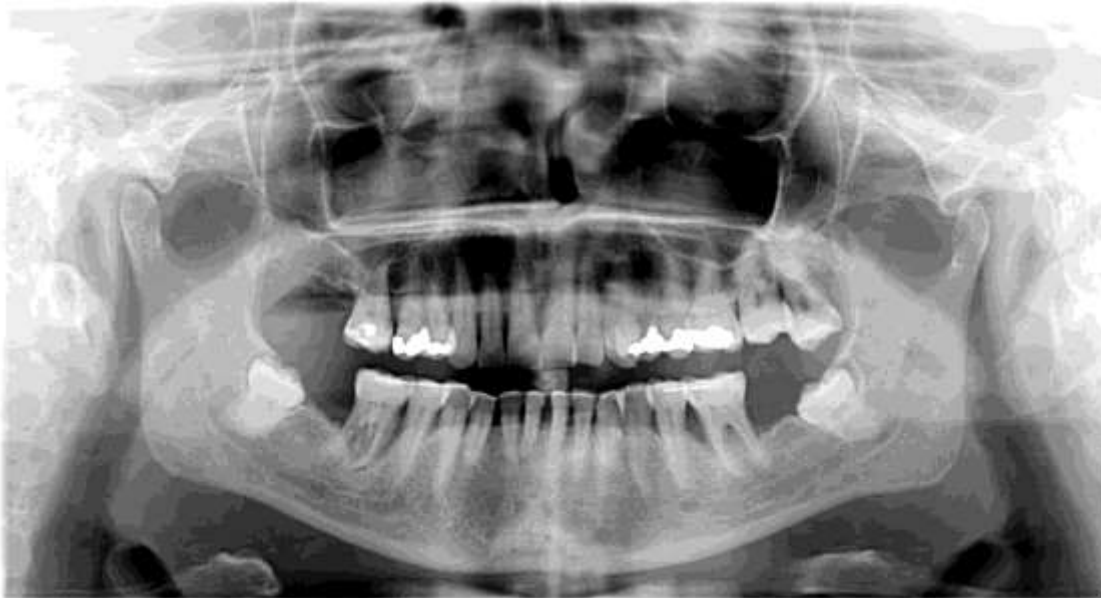

Kiindulási képek



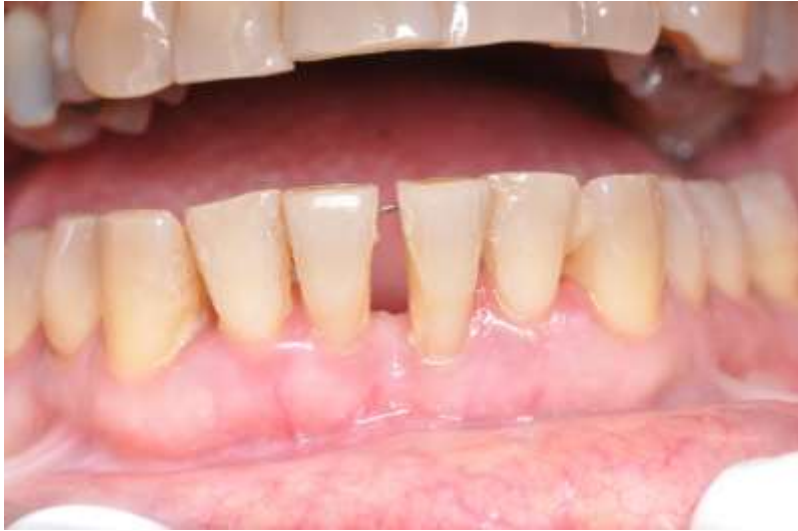

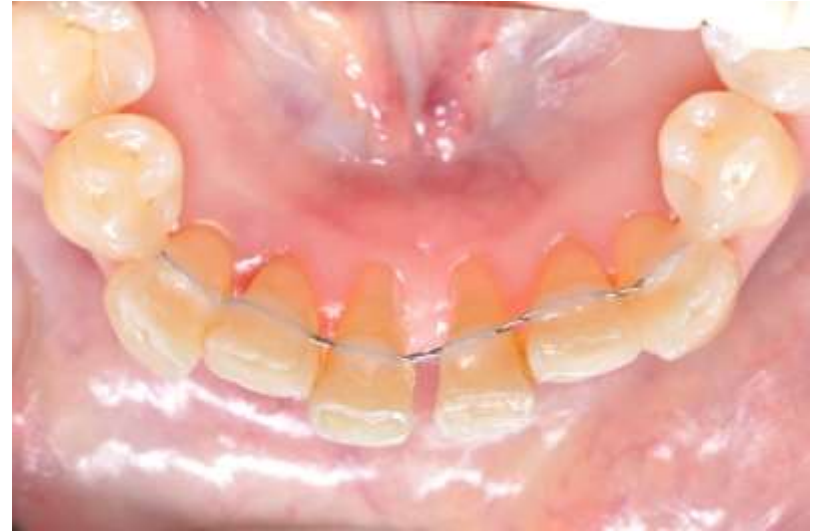

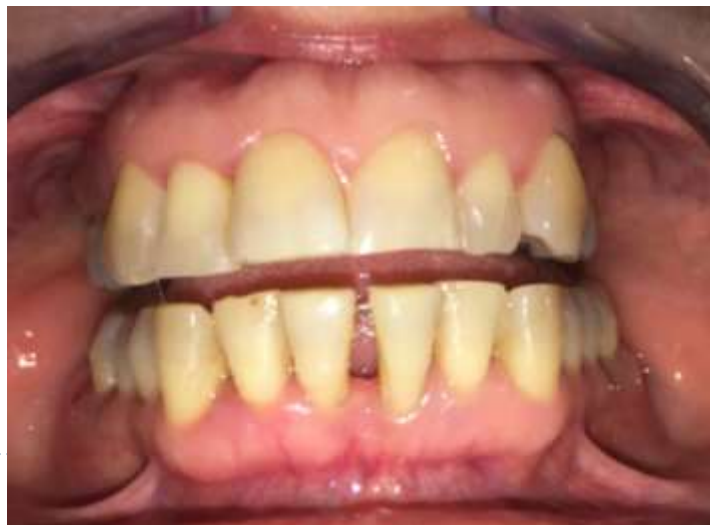

FMBS: 8%



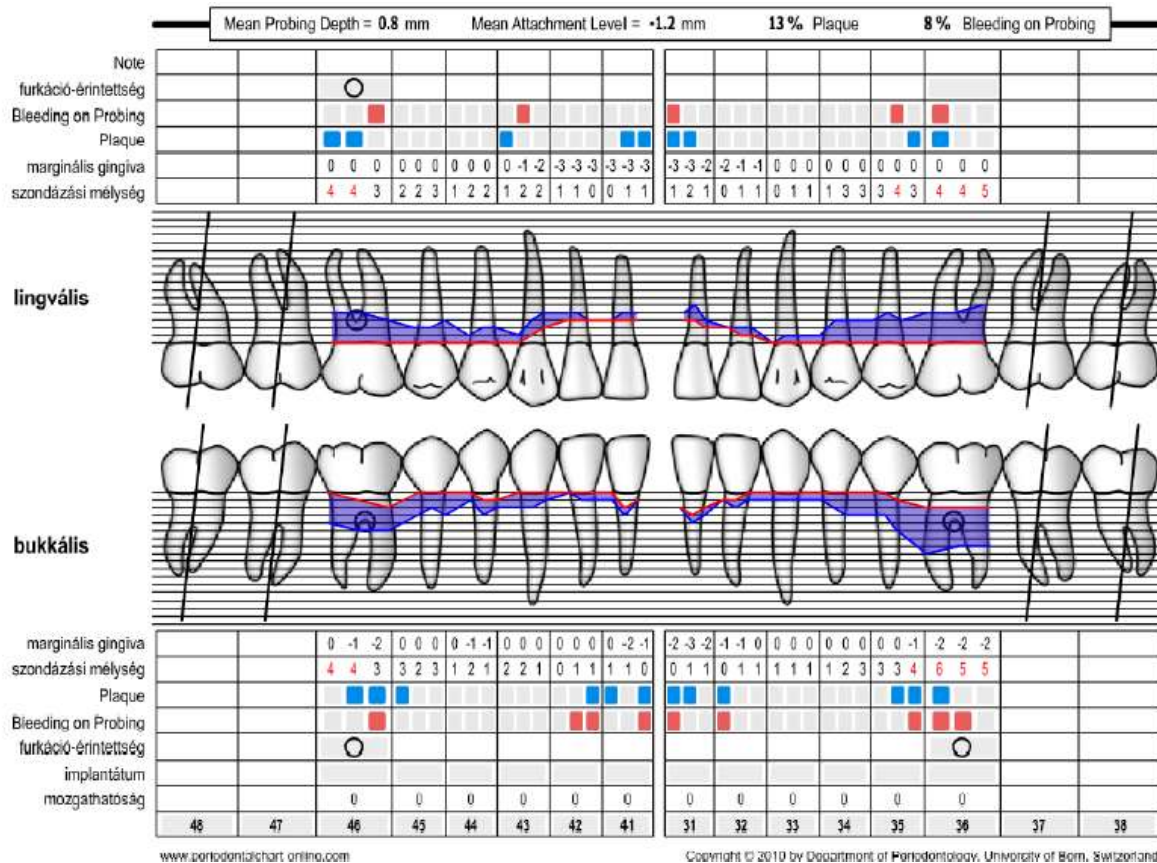

Diagnózis: Choronikus Parodontitis

Kezelési terv

- ▶ I. Terápiás fázis: oki parodontális terápia
 - ▶ Szájhygiénás instruálás és motiválás, egyéni szájhygiénás program kialakítása
 - ▶ Supra-és subgingivális depurálás, zárt küret
 - ▶ Plakkretenciót okozó carieses léziók ellátás
- ▶ II. Terápiás fázis: sebészi terápia
 - ▶ A tasakok sebészi kezelése
- ▶ III. Terápiás fázis
 - ▶ Végleges protetikai/ konzerváló fogászati rehabilitáció
- ▶ IV. Terápiás fázis
 - ▶ Parodontális gondozás, recall





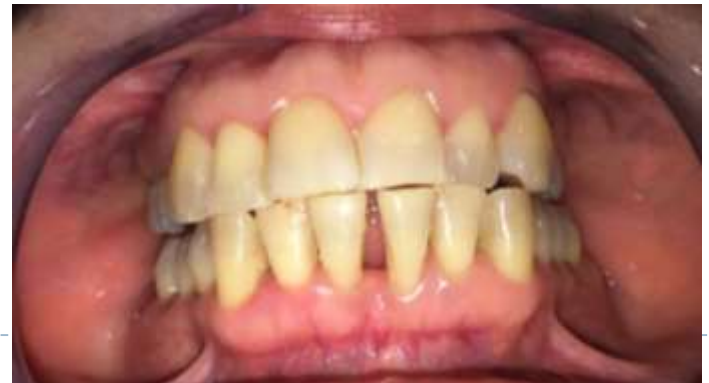

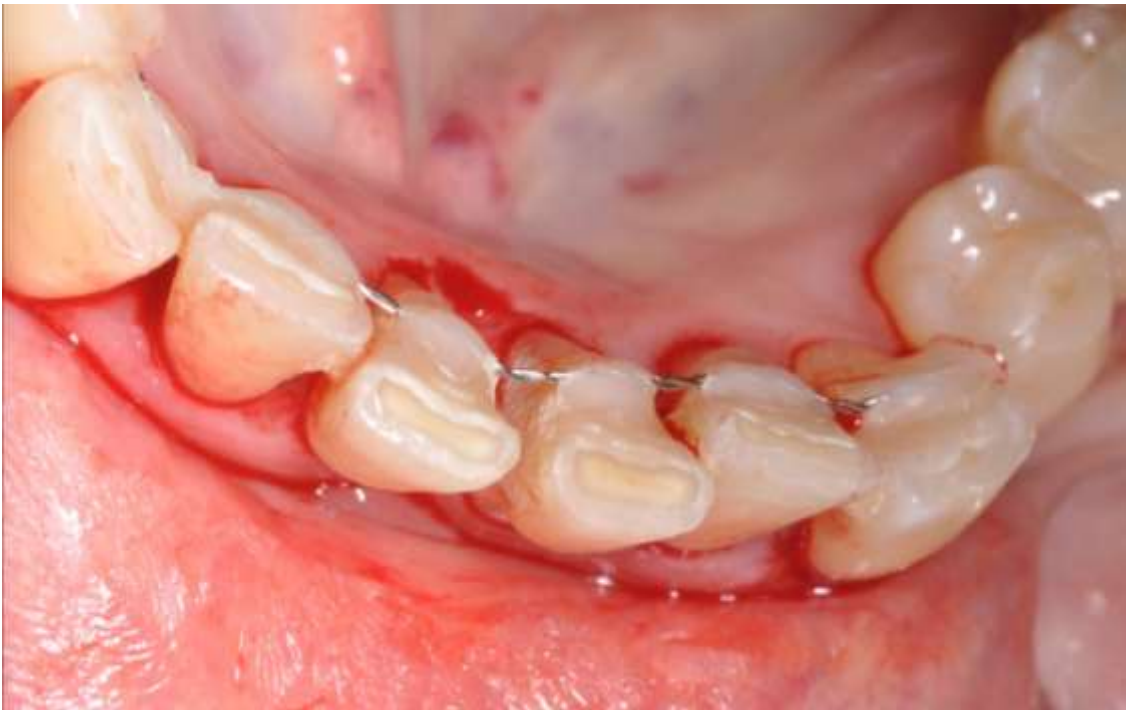

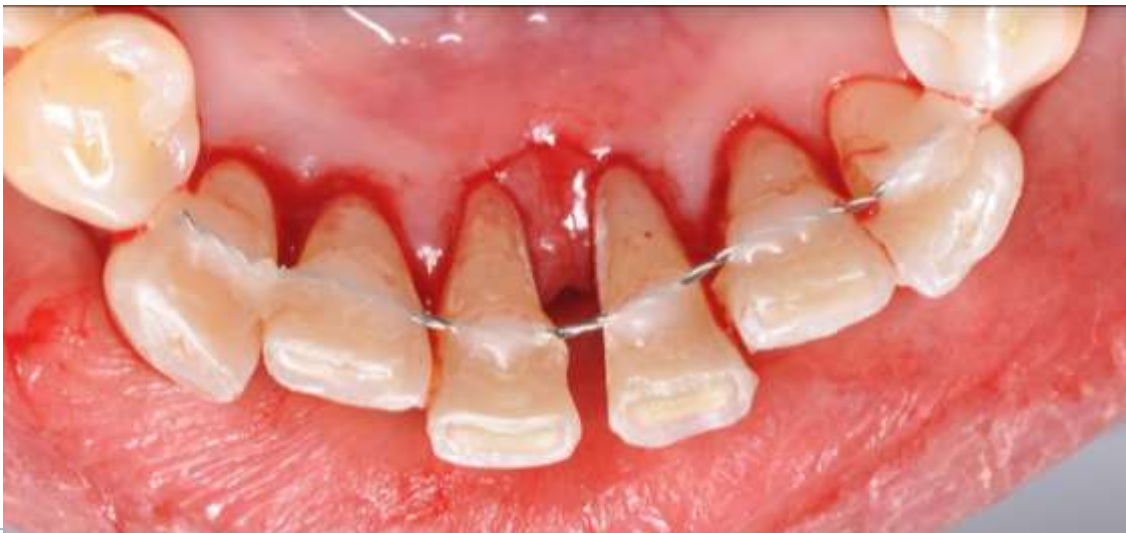

Kiindulási állapot

- Feltárás intracrevicularis metszésből
- Granulációs szövet és gyulladt tasakfal sebészi eltávolítása



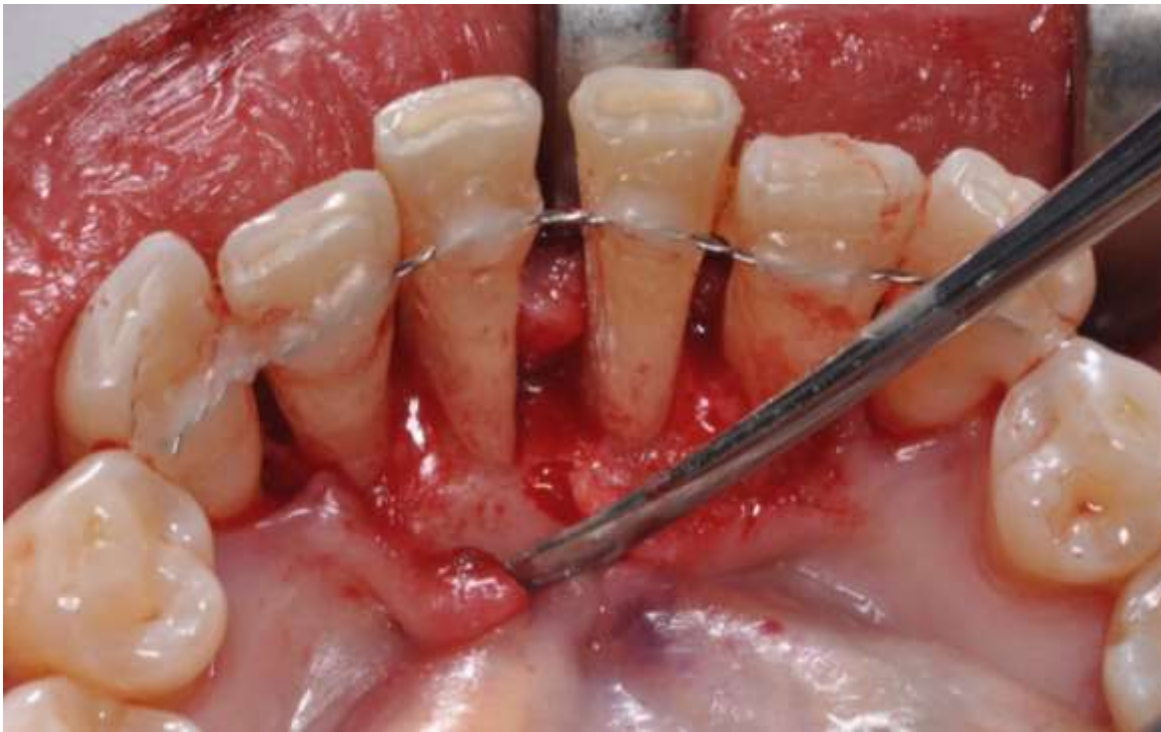

Gyökérsimítás

Kürettálás:

Gracey 1-2: metsző fogak

- Gracey 3-4: front fogak





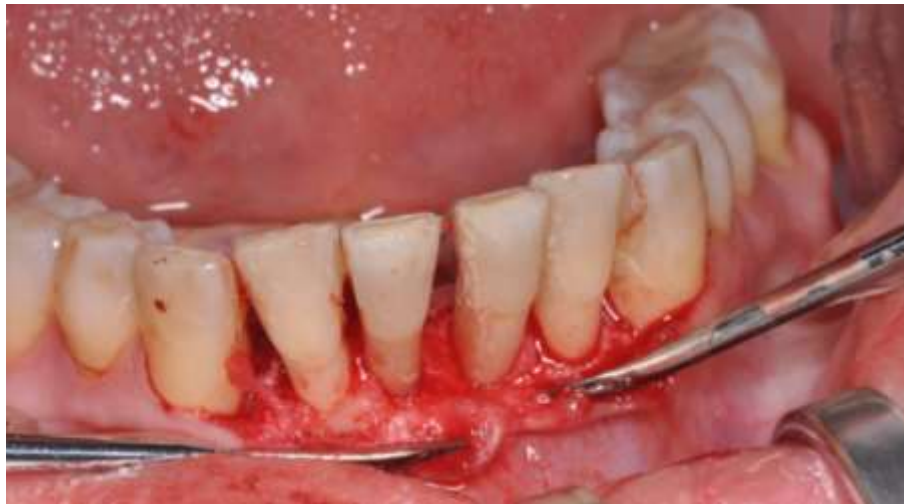

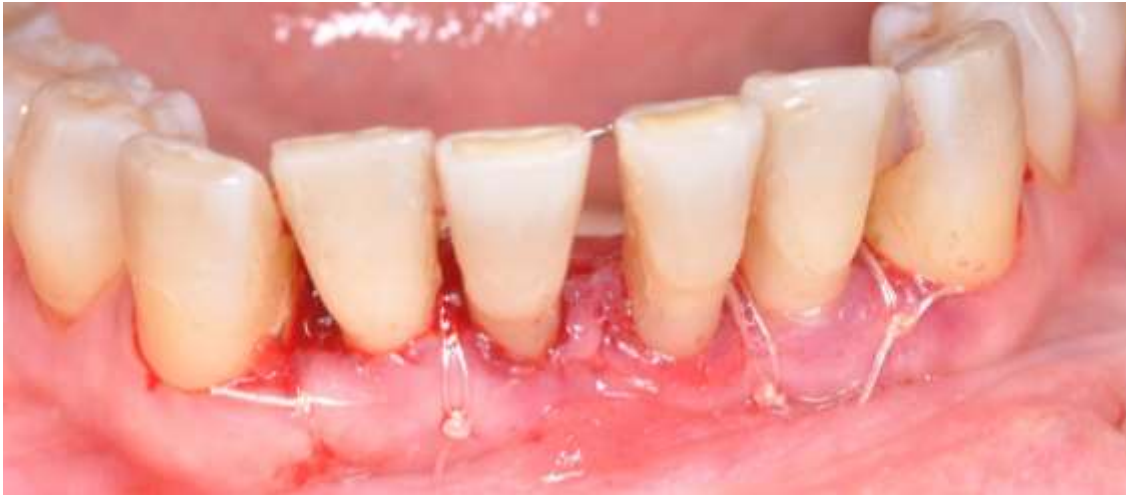

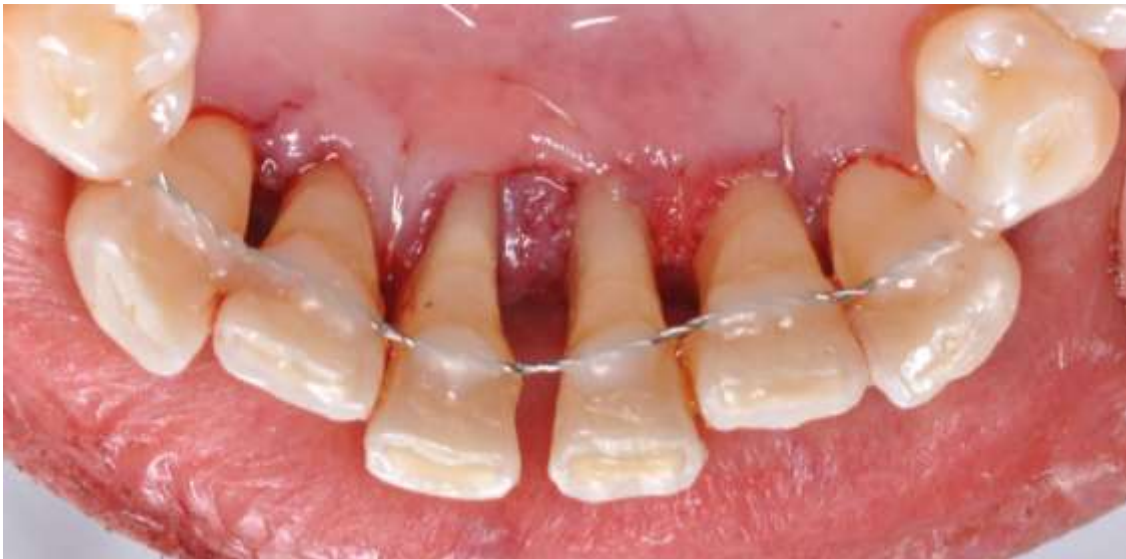

Sebzárás

5-0-ás suturával

Verticalis
matracöltésekkel



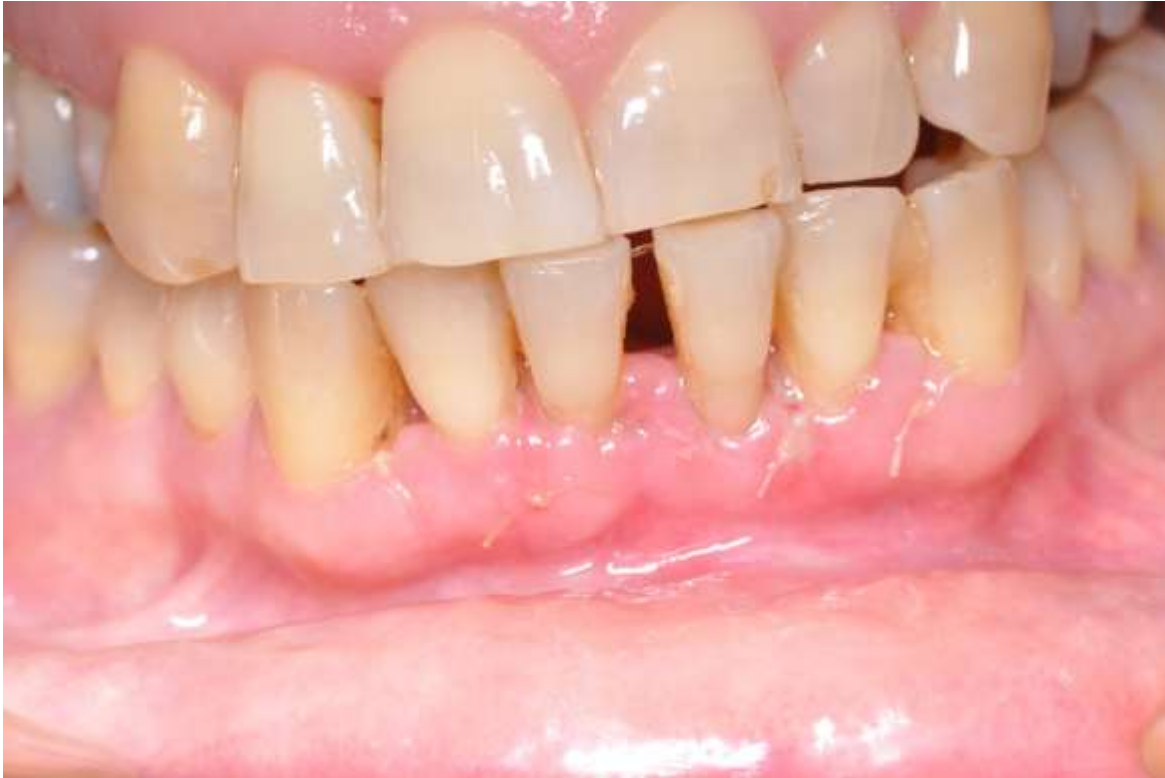

Kontroll

I hetes



Köszönöm a figyelmet!