



Semmelweis Egyetem Fogorvostudományi Kar
Fogászati és Szájsebészeti Oktató Intézet
igazgató: Dr. Kivovics Péter c. egyetemi tanár
<http://semmelweis-egyetem.hu/fszoi/>



Preprotetikai műtét - lingualis exostosis eltávolítás -

Vizsgáló: dr. Pénzes Dorottya

Tutor: Dr. Czinkóczy Béla, osztályvezető
főorvos



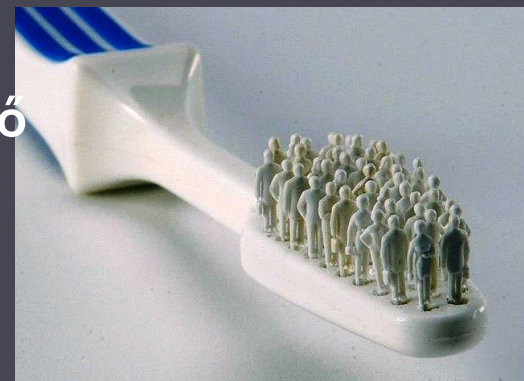

A fogorvosi vizsgálatra érkezés indoka

- ▶ A beteget a kezelő orvosa küldte
- ▶ Új teljes lemezes kivehető fogpótlás készítését tervezték
- ▶ Lingualis exostosis eltávolítását kérték



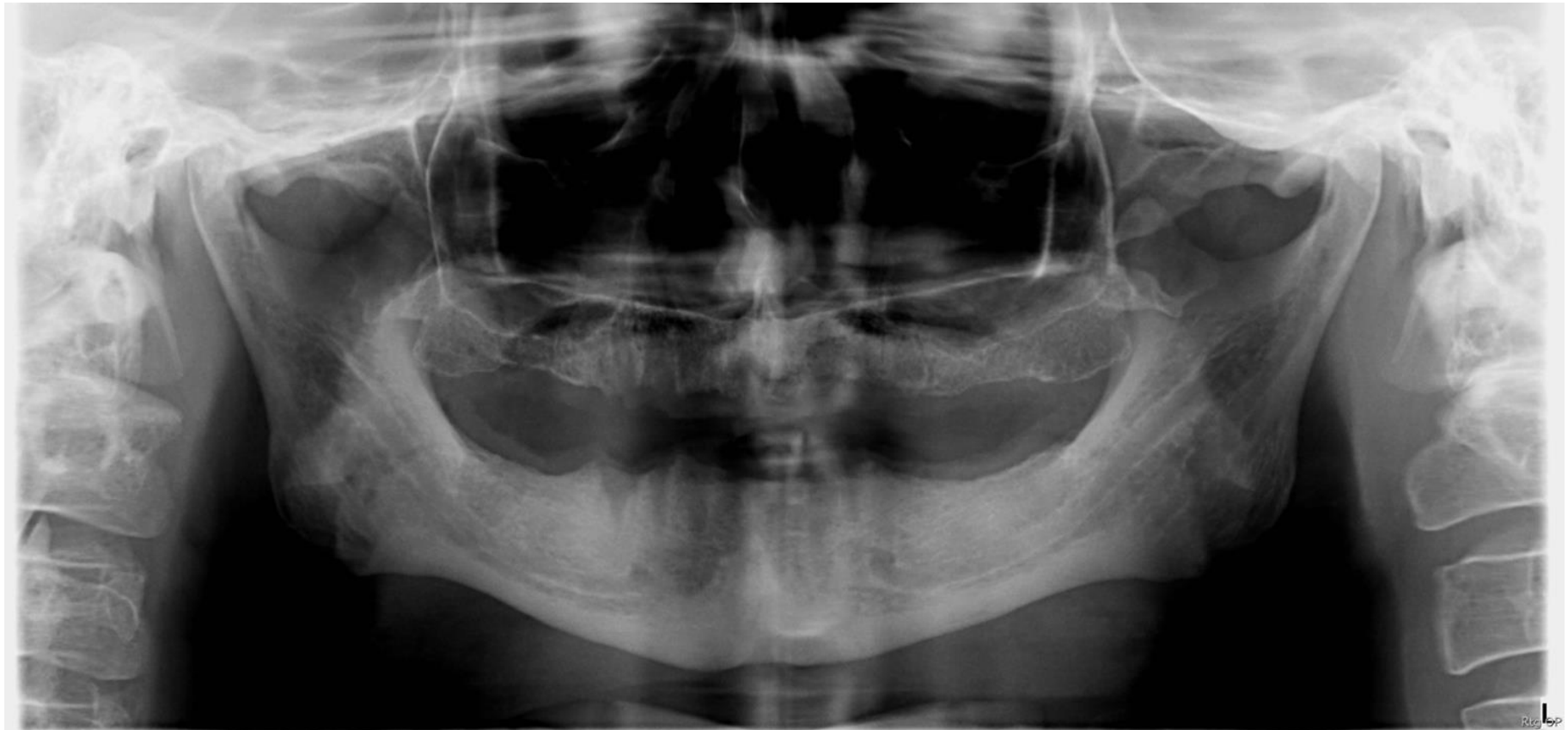

Anamnézis

Általános anamnézis

- ▶ 65 éves nő páciens
- ▶ Allergia: nincs
- ▶ Fogászati kezelést befolyásoló egyéb tényező nincs

Fogászati anamnézis

- ▶ Teljes fogatlanság
- ▶ Teljes fogatlanság kb 2 éve
- ▶ Kb 2 éve készült teljes lemezes fogsorát nem tudja viselni, mert a nyelve felőli területen fájdalmas



Fej-, nyak régió vizsgálata, intraorális vizsgálat

- TMI vizsgálat: negatív
- Sztomato-onkológiai szűrés: kóros elváltozást nem tapasztaltam
- Nyirokcsomók: nem tapinthatók
- Parodontális státusz:
 - PSR index

-	-	-
-	-	-

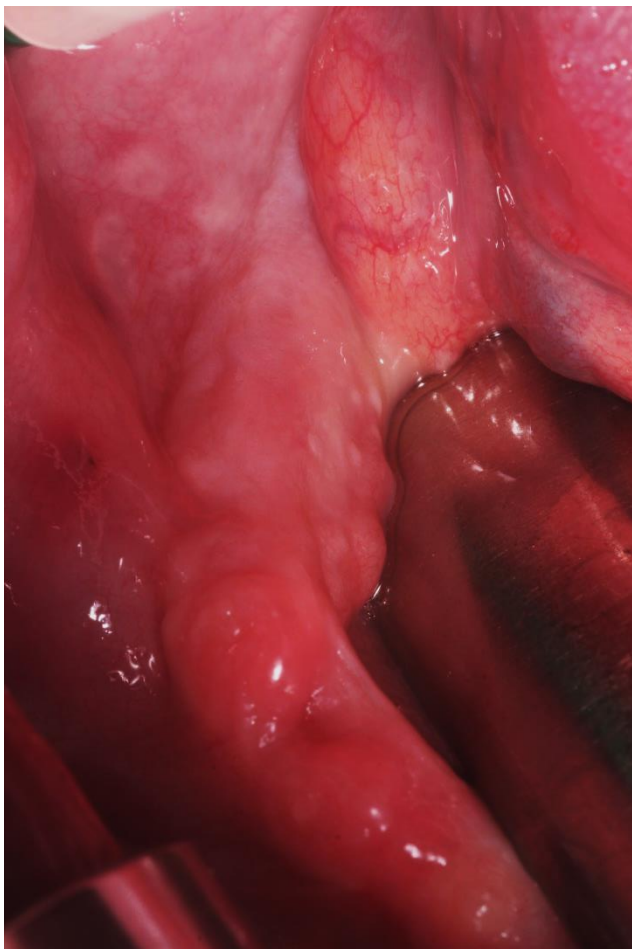

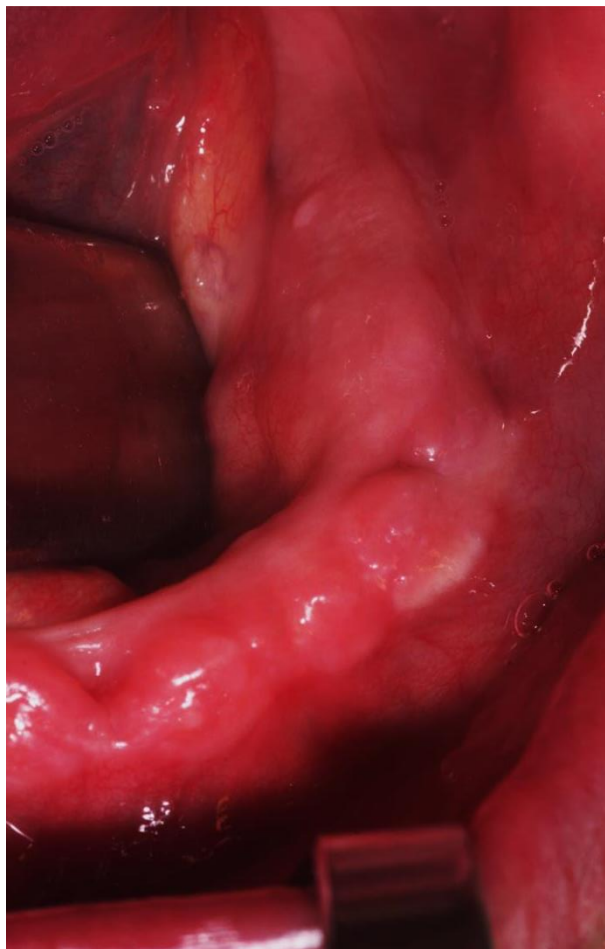

Kiindulási állapot

2*2 ml Lidocain 2%
inj. vezetékesen a n.
mentalis területén



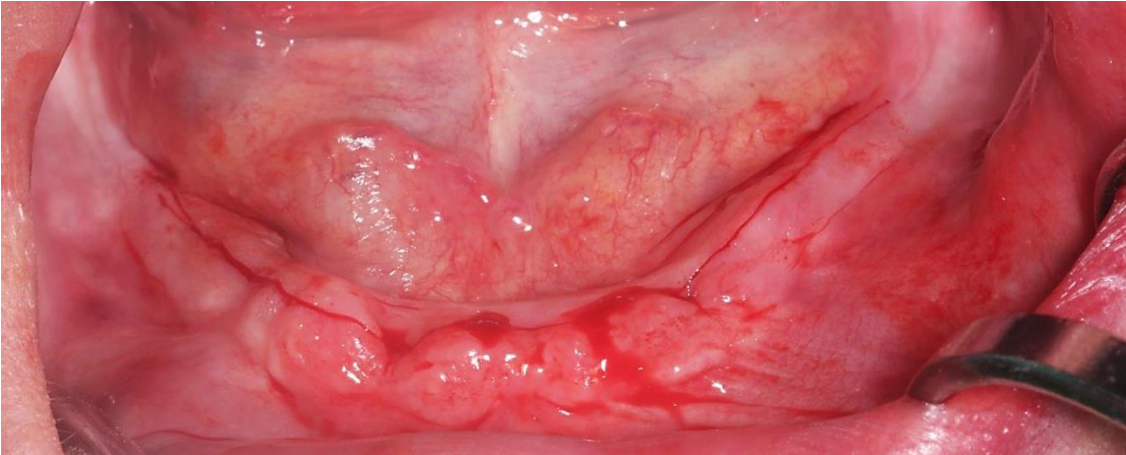

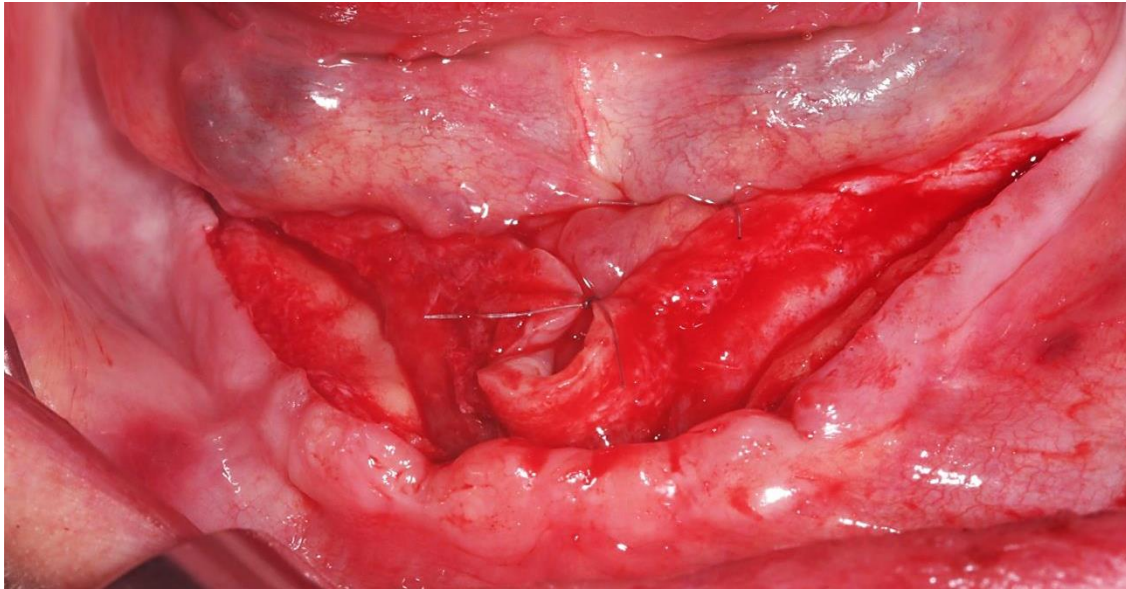

Lebény- képzés

Envelope
mucoperiostealis
lebeny

Osteoplastica

Sebészi fúróval (40.000 rpm) bőséges fiziológiás sóoldatos hűtéssel a lingualis exostosist eltávolítottuk



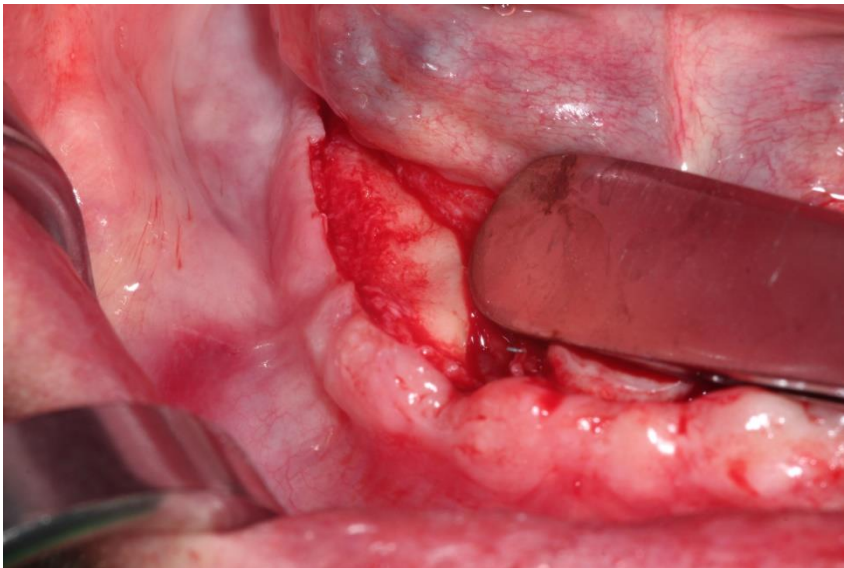

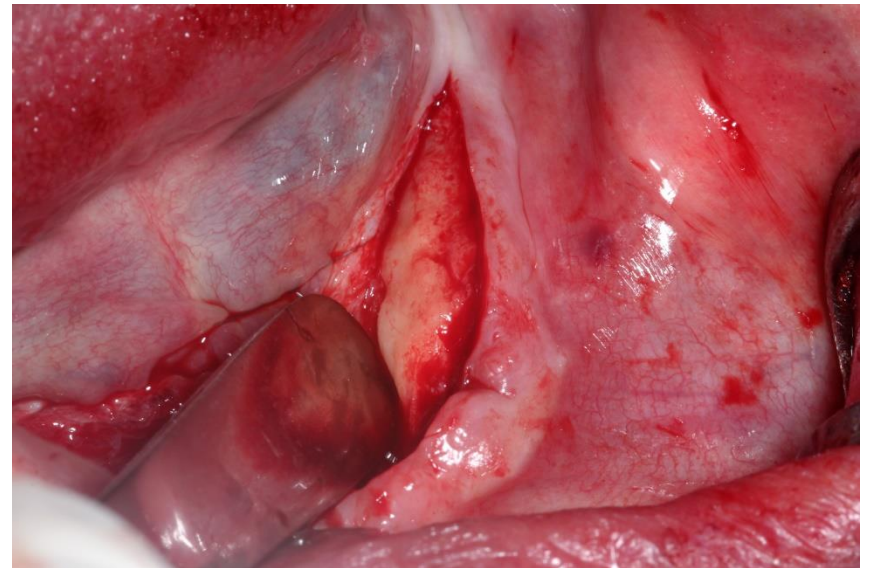

Osteoplastica





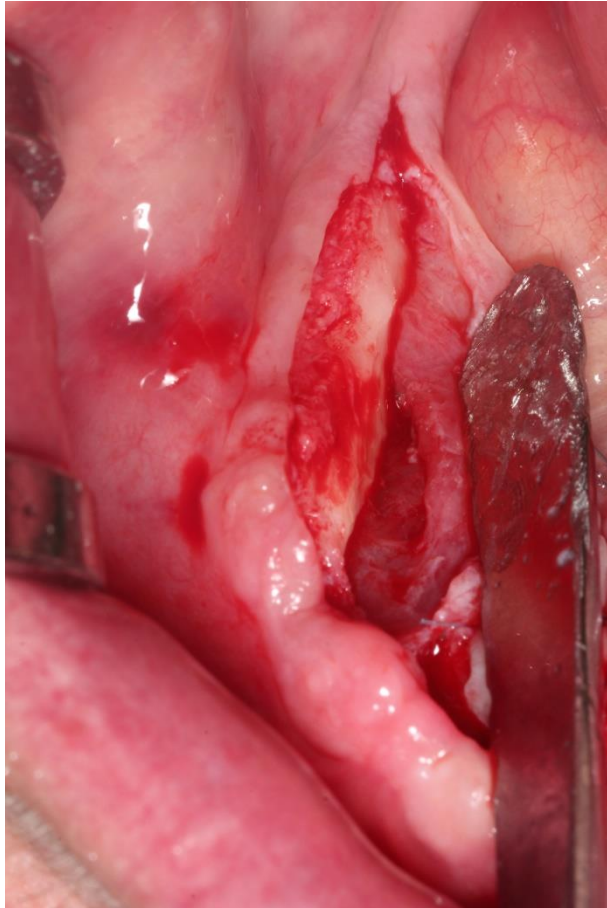

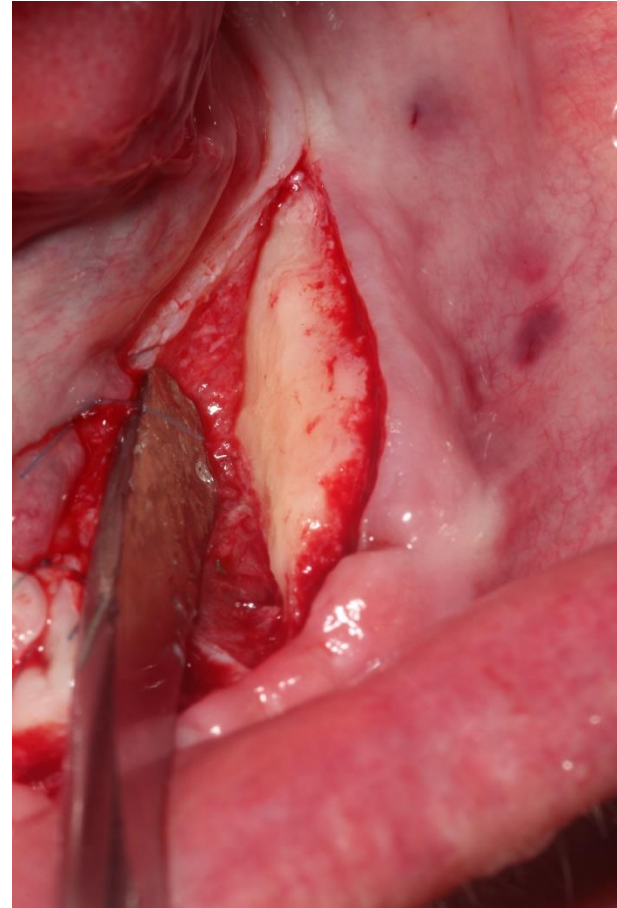

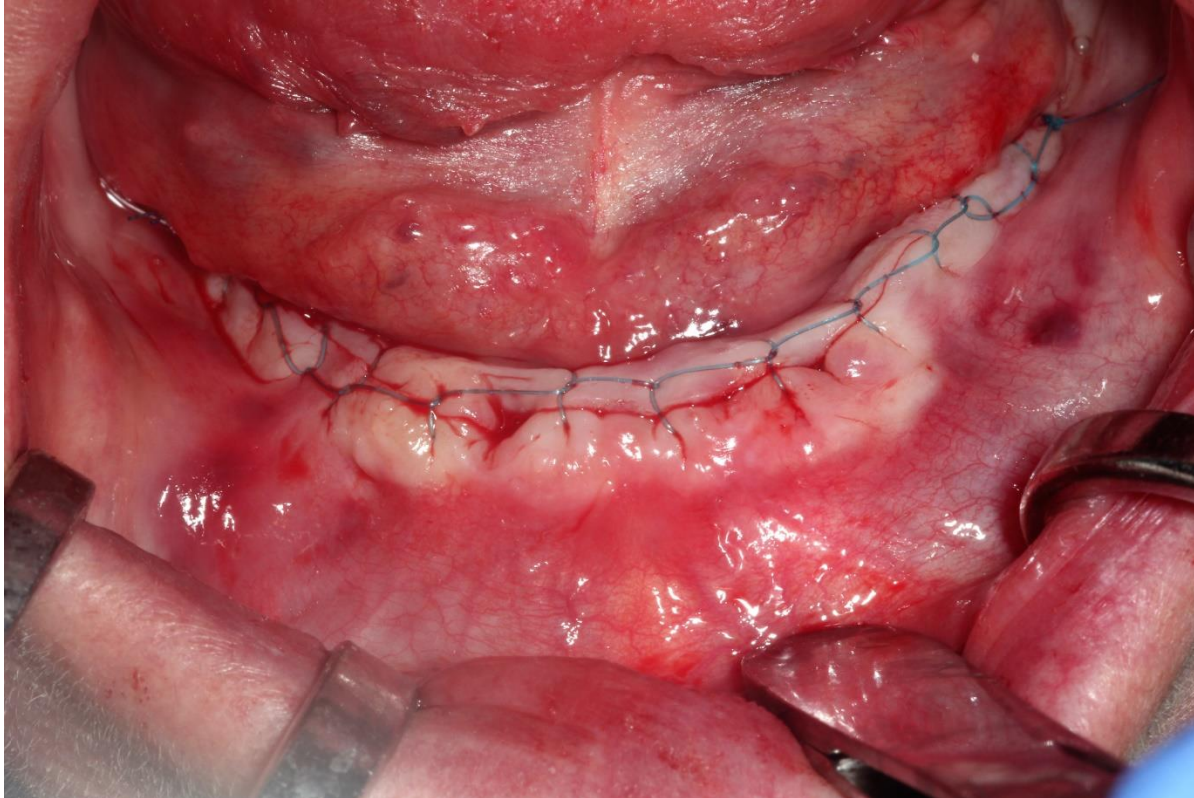

Sebzárás

Tovafutó
megakasztott
öltéssel



Köszönöm a figyelmet!