



Semmelweis Egyetem Fogorvostudományi Kar Fogászati és Szájsebészeti Oktató Intézet

igazgató: Dr. Kivovics Péter egyetemi docens

<http://semmelweis-egyetem.hu/fszoi/>

<https://www.facebook.com/fszoi>



Gingivostomatitis herpetica

Rezidens: Dr. Derdák Dóra, parodontológus szakorvosjelölt

Tutor: Dr. Büchler János, osztályvezető főorvos

Mentor: Dr. Nagy Gábor, egyetemi tanár



Esetleírás

- 19 éves nő beteg sürgősségi vizsgálatra érkezett
- Elmondása szerint 4-5 napja ajkán hólyagok, sebek jelentek meg, amelyek fájdalmasak, illetve magas láza volt



Általános anamnézis

- Általános anamnézisében kezelést befolyásoló tényezők nem szerepelnek
- Gyógyszert nem szed rendszeresen
- Allergiáról, gyógyszerallergiáról nem tud



Klinikai vizsgálat

- Felső és alsó ajak vaskos pörkkel, varral fedett
- Szájnyálkahártyán 1-2 mm-es erosiók figyelhetőek meg
- Szem illetve bőr tünetmentes
- Szájnyitása a fájdalom miatt korlátozott



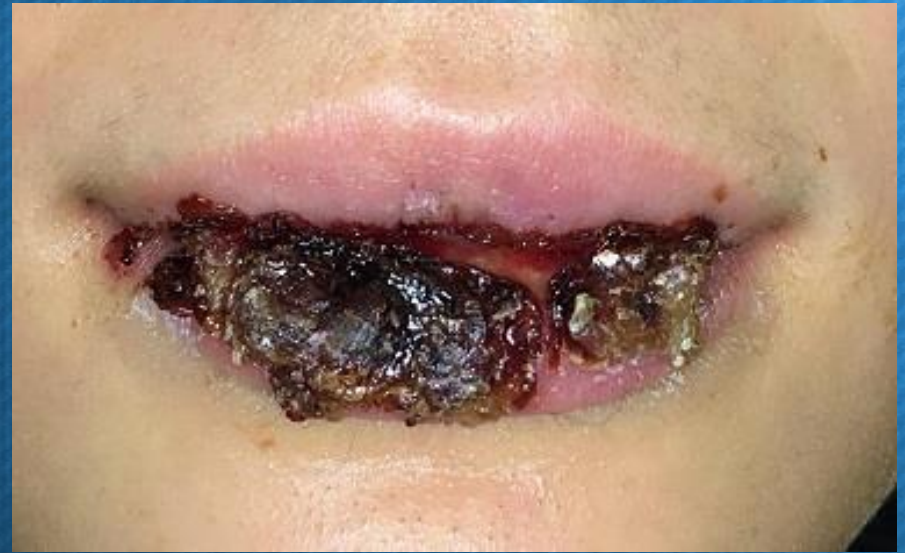

Diagnózis, terápia



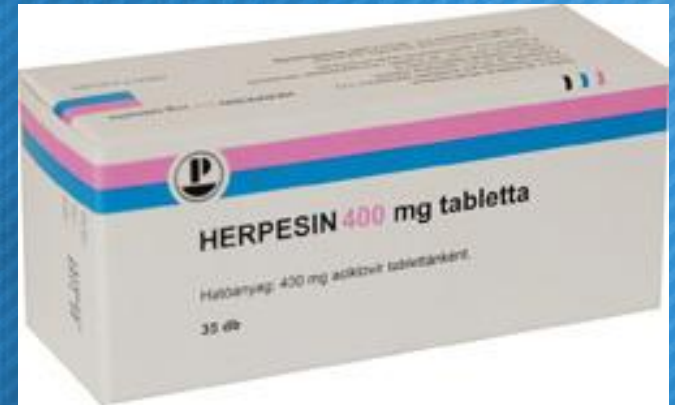

- Diagnózis: Gingivastomatitis herpetica
- Terápia
 - Szisztémás kezelés céljára Tabl. Herpesin 5x400mg került felírásra
 - Pörkoldás Neomagnollal, 1 tableta egy liter vízben feloldva
 - Hámosításra Ung. ad Vulnera javasolt

5 napos kontroll



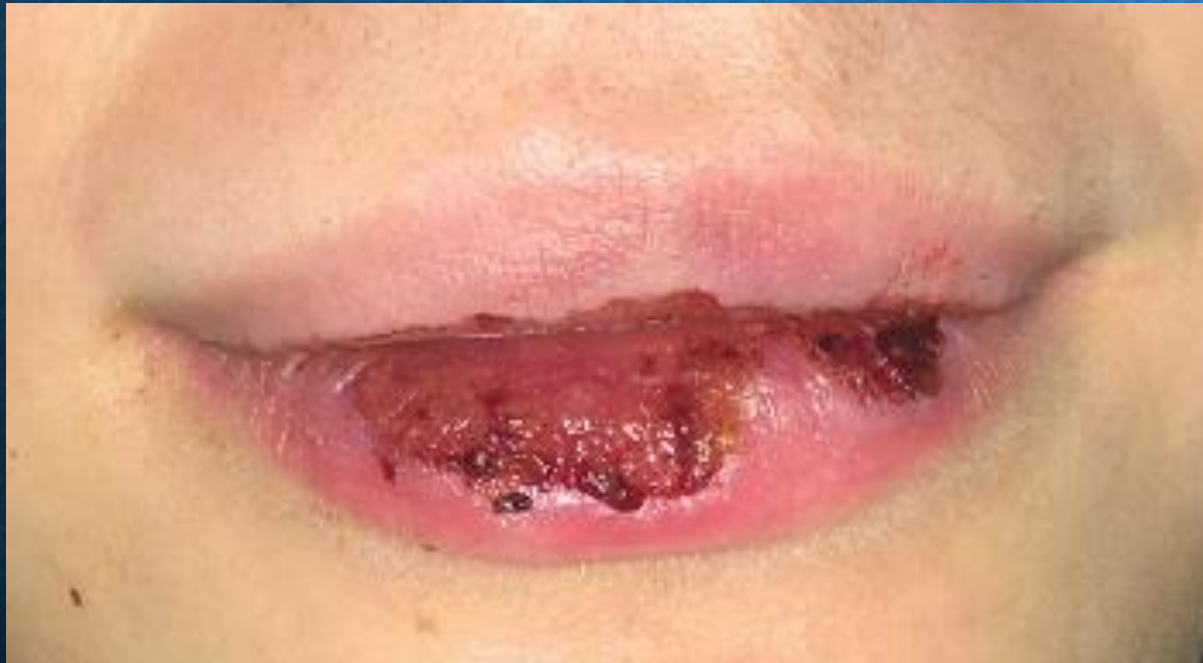

Tünetei javultak, új tünet nem jelentkezett, láza nem volt.

10 napos kontroll



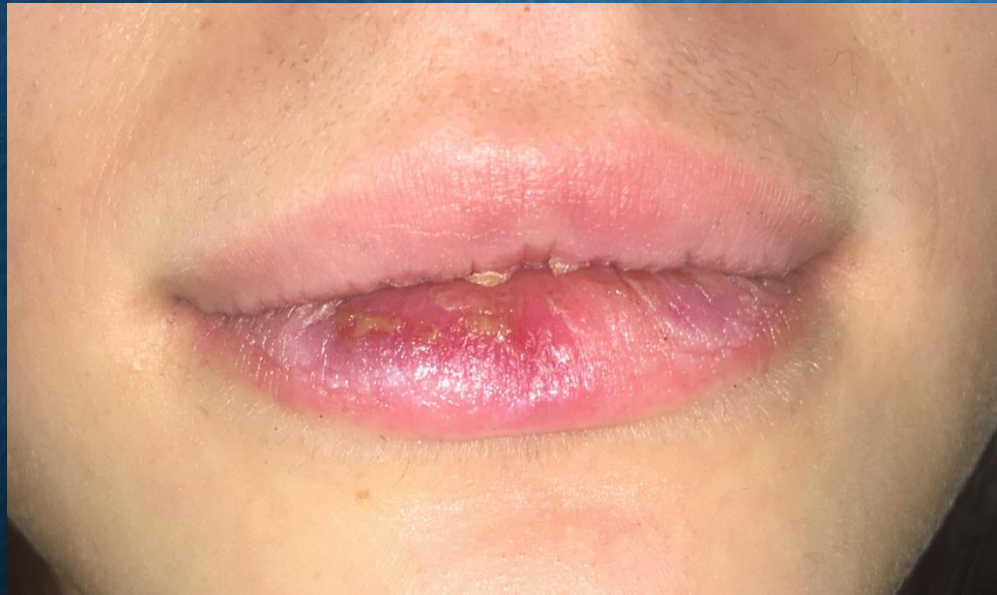

A páciens tüneteinek nagymértékben javultak.

20 napos kontroll



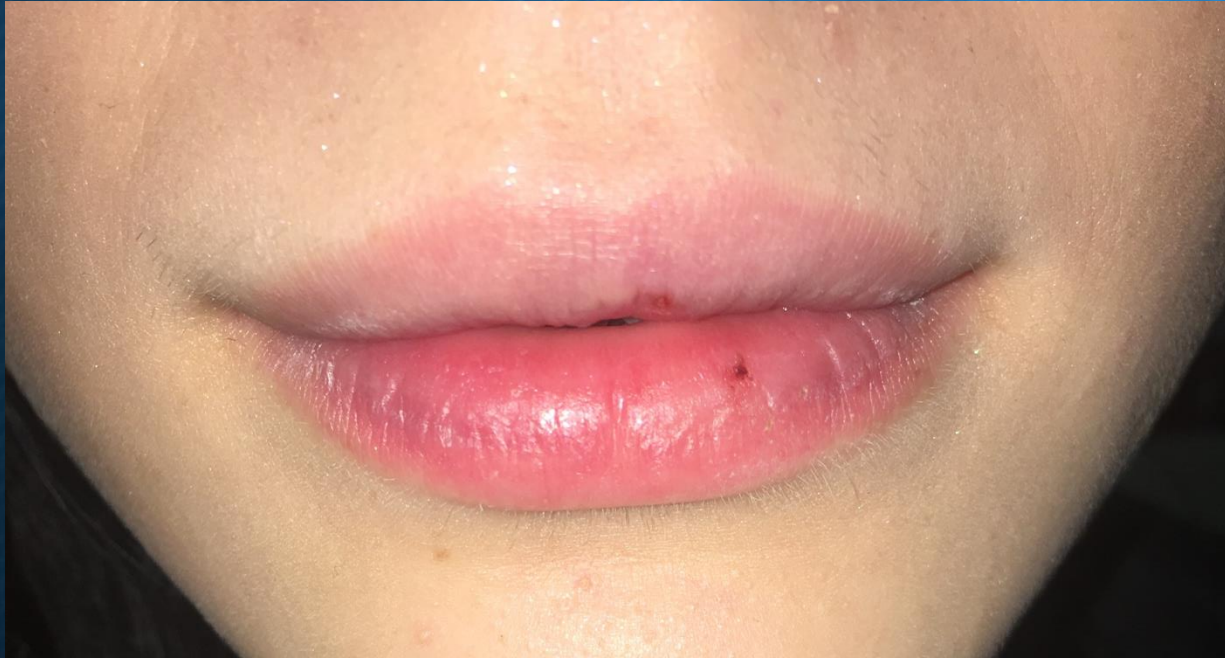

Gyógyultnak tekinthető.

Köszönöm a figyelmet!