



Semmelweis Egyetem Fogorvostudományi Kar Fogászati és Szájsebészeti Oktató Intézet

igazgató: Dr. Kivovics Péter egyetemi docens

<http://semmelweis-egyetem.hu/fszoi/>

<https://www.facebook.com/fszoi>



Abcessus parodontalis acuta

Rezidens: Dr. Derdák Dóra, parodontológus szakorvosjelölt

Tutor: Dr. Büchler János, osztályvezető főorvos

Mentor: Dr. Nagy Gábor, egyetemi tanár



Általános anamnézis

- 37 éves nő beteg
- Általános anamnézisében kezelést befolyásoló tényező nem szerepel
- Gyógyszerérzékenység, allergia nem ismert



Klinikai vizsgálat

- Extraorális vizsgálat során arc bal oldalán duzzanat látható
- Bal alsó hetes és nyolcas fog mellett a gingiva duzzadt
- Szenzitivitás teszt során 37,38-as fog is pozitív reakciót mutatott
- Tasakmélység: 8mm



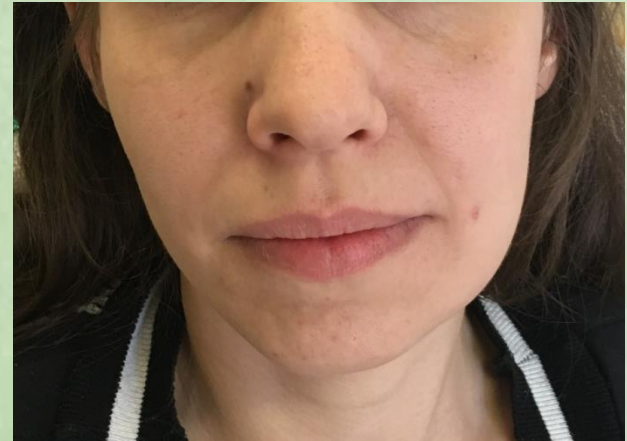

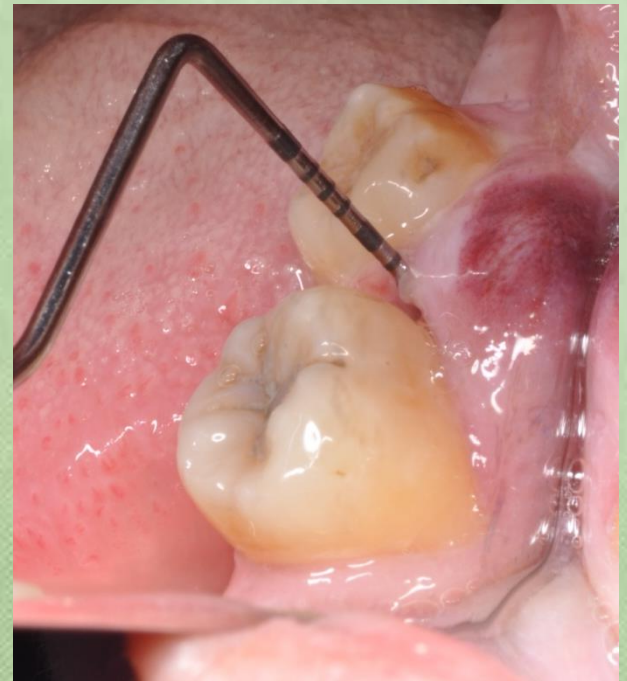

Diagnózis

Abcessus parodontalis acuta

Kiindulási fotók



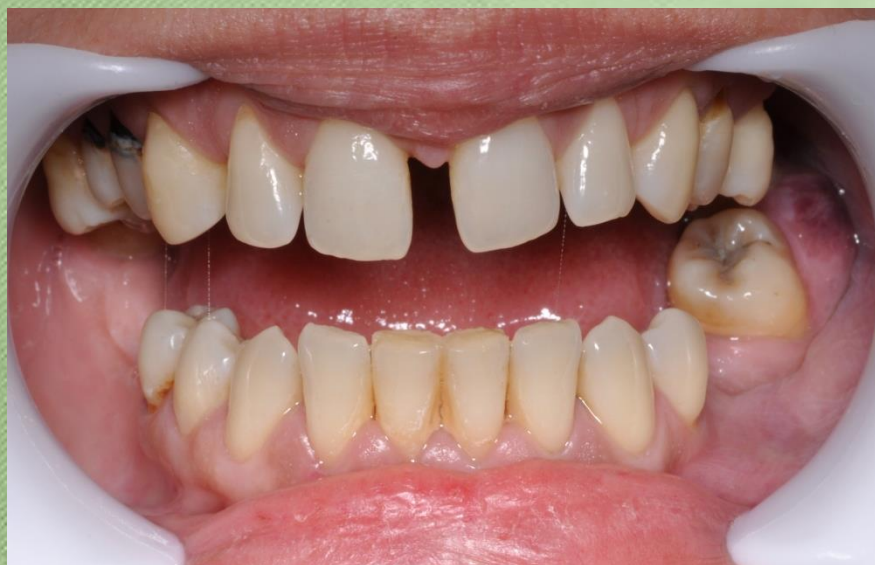

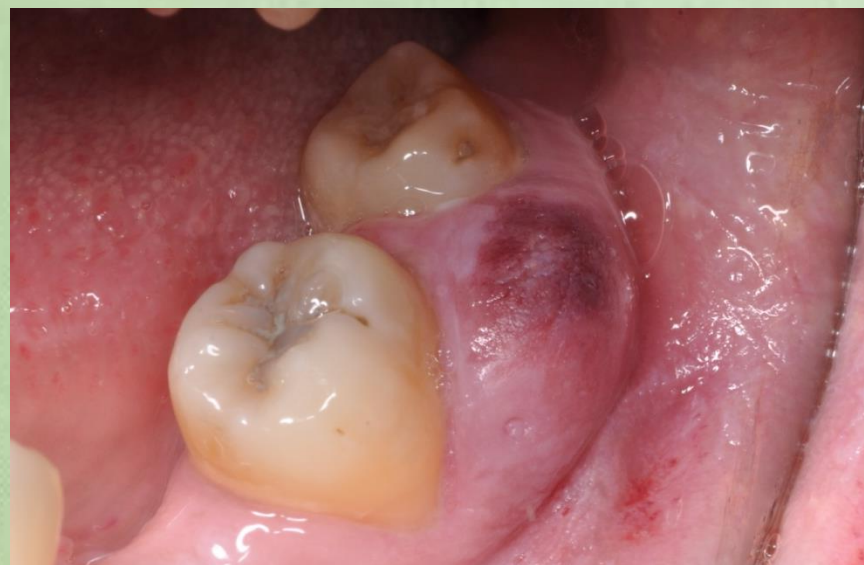

Orthopantomogram felvétel



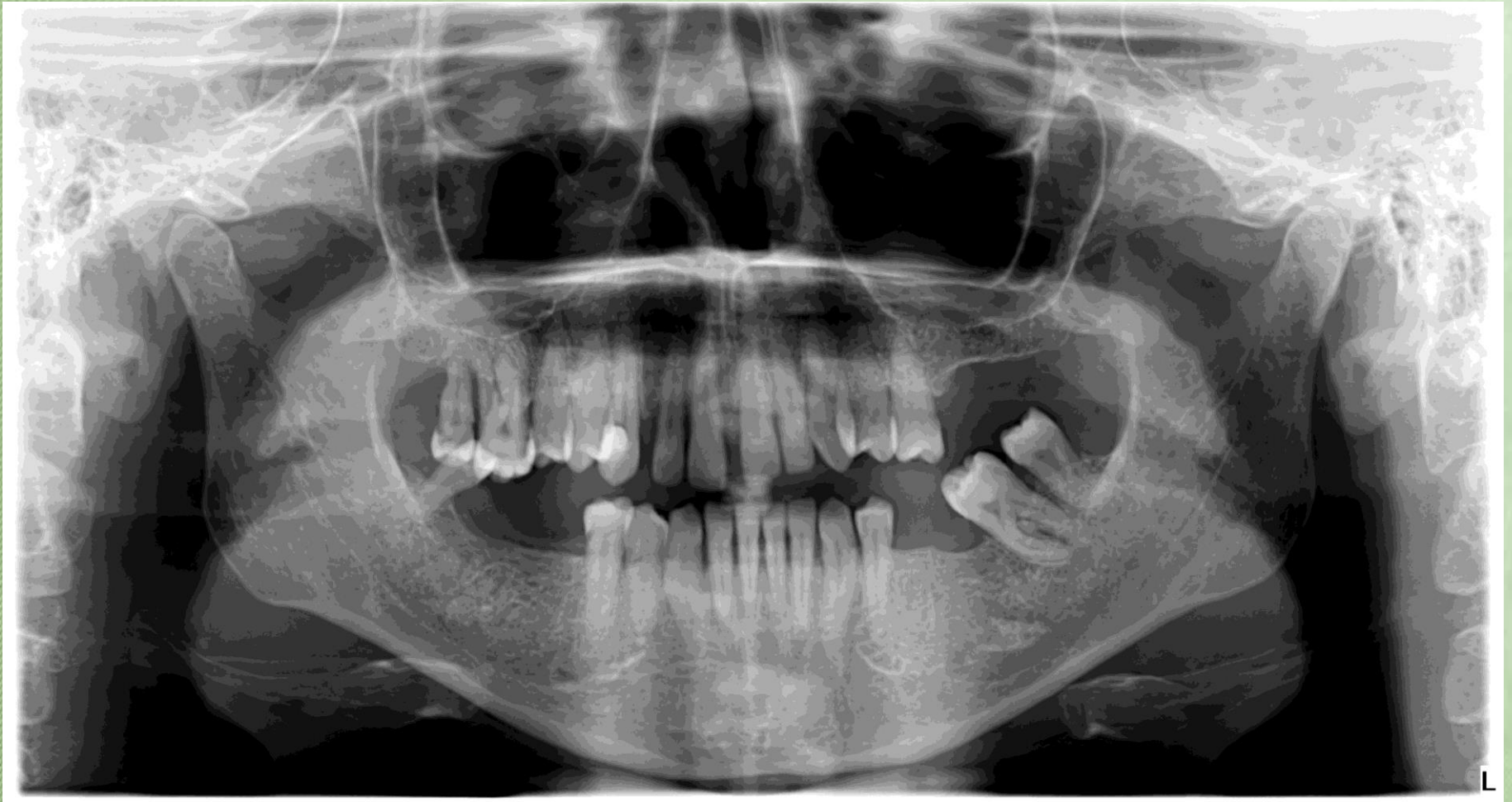

Periapicalis röntgenfelvétel



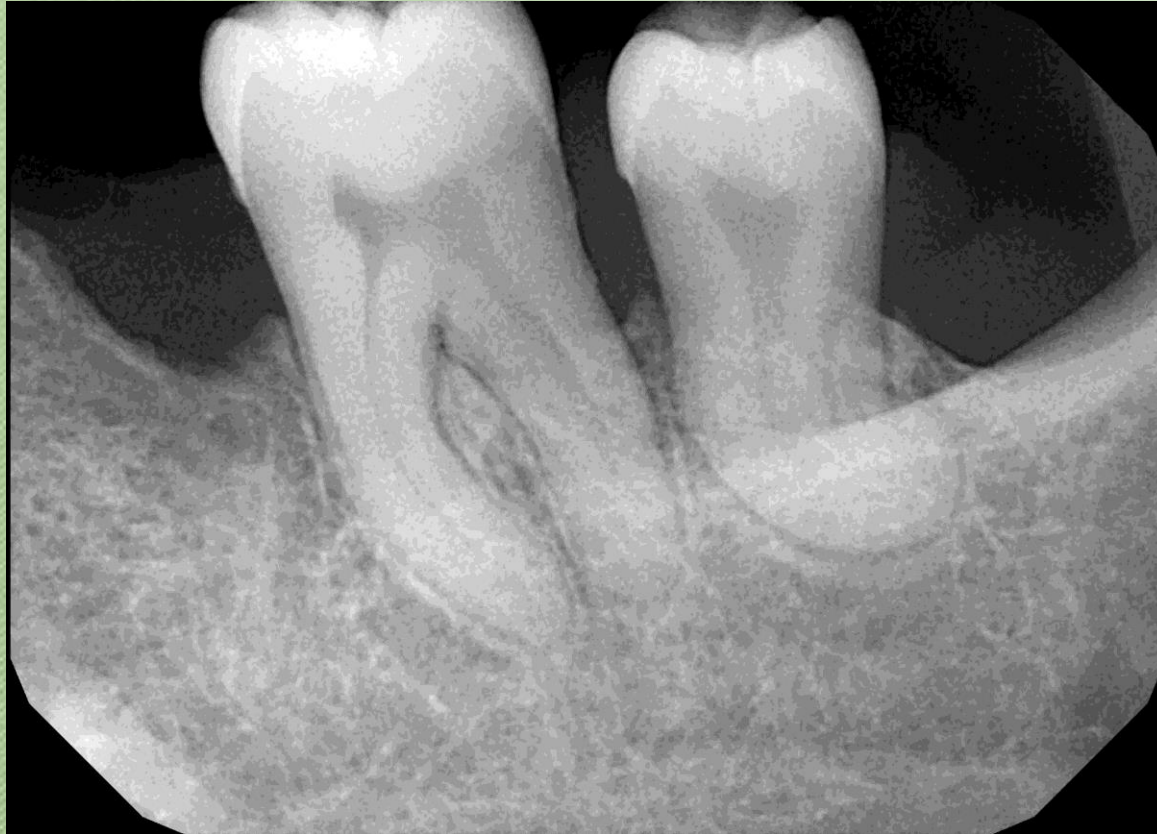

Periapicalis elváltozás nem látható

Kezelés

- Tasak átöblítése 0,2%-os chlorhexidin oldattal
- Gyökérfelszín mechanikus tisztítása és lágyrészükret Gracey-küret segítségével
- Tasakfal adaptálása a fogfelszínhez gézlap segítségével



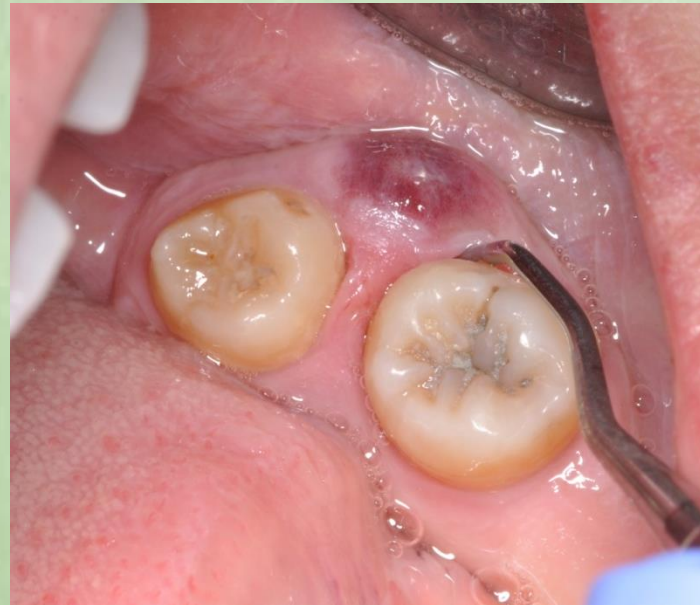

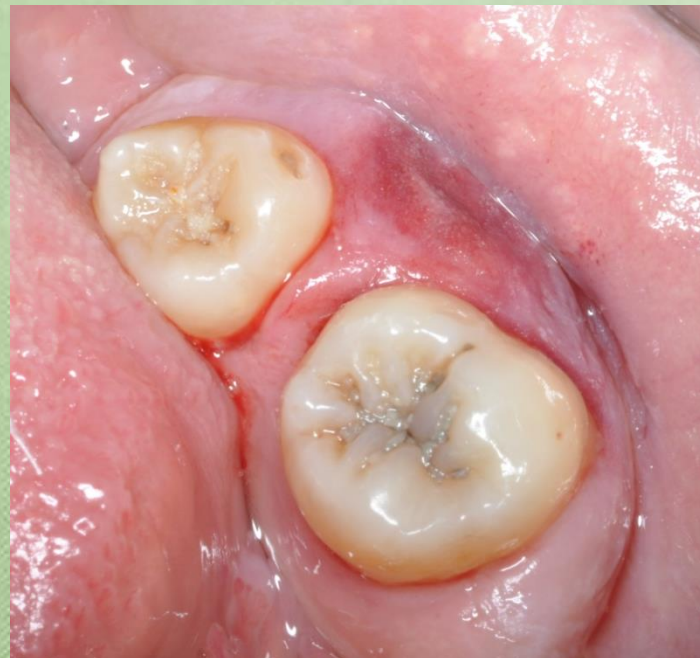

3 napos kontroll

- Tünetei nagymértékben javultak
- Fájdalma megszűnt
- Duzzanat csökkent



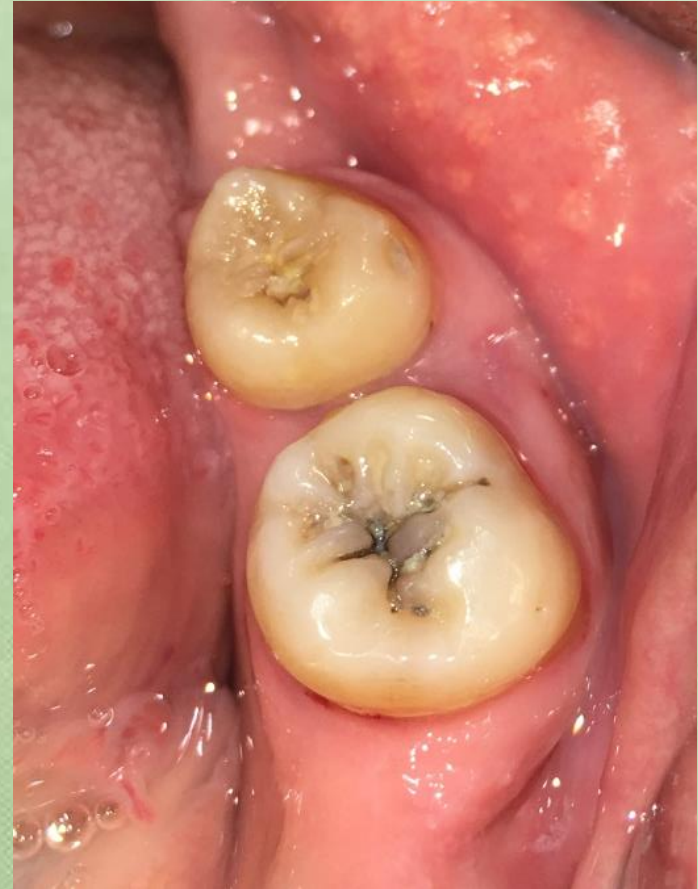

1 hónapos kontroll

- Fogak vitalitás teszt során pozitív reakciót mutatnak
- A fogak kopogtatásra nem érzékenyek
- A páciens konzerváló fogászati, további parodontológiai kezelése folyamatban



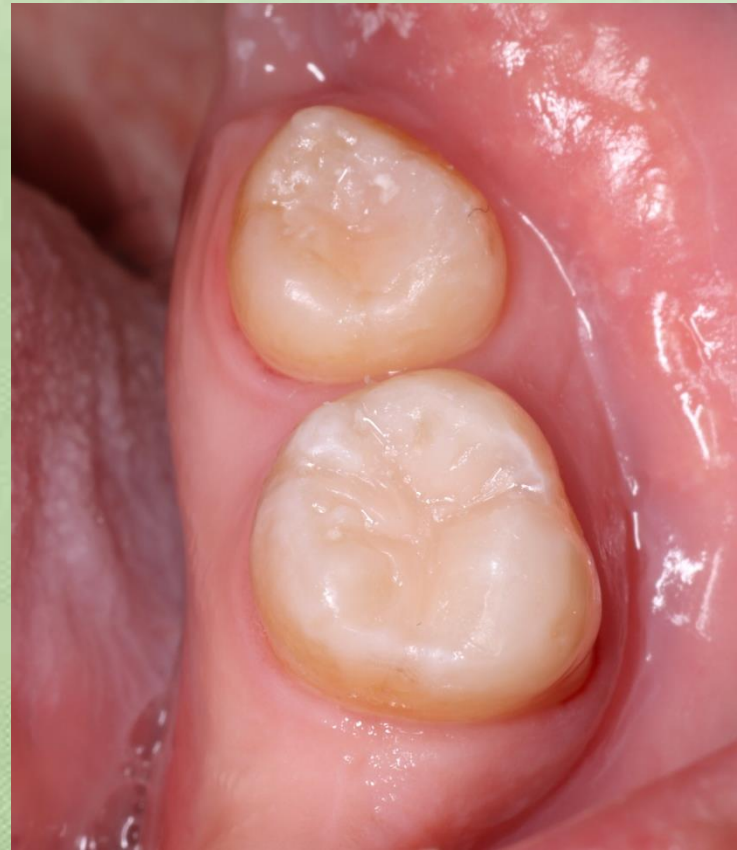

Köszönöm a figyelmet!