



Semmelweis Egyetem Fogorvostudományi Kar  
Fogászati és Szájsebészeti Oktató Intézet  
igazgató: Dr. Kivovics Péter egyetemi docens  
<http://semmelweis-egyetem.hu/fszoi/>  
<https://www.facebook.com/fszoi>



## Dentoalveolaris sebészet részvizsga Retineált szemfog felszabadítása

*Rezidens:* Dr. Békési Kitti

*Tutor:* Dr. Kivovics Márton mb osztályvezető főorvos, egyetemi tanársegéd

*Konzulens:* Dr. Czinkóczy Béla osztályvezető főorvos



# Retineált szemfog felszabadítása





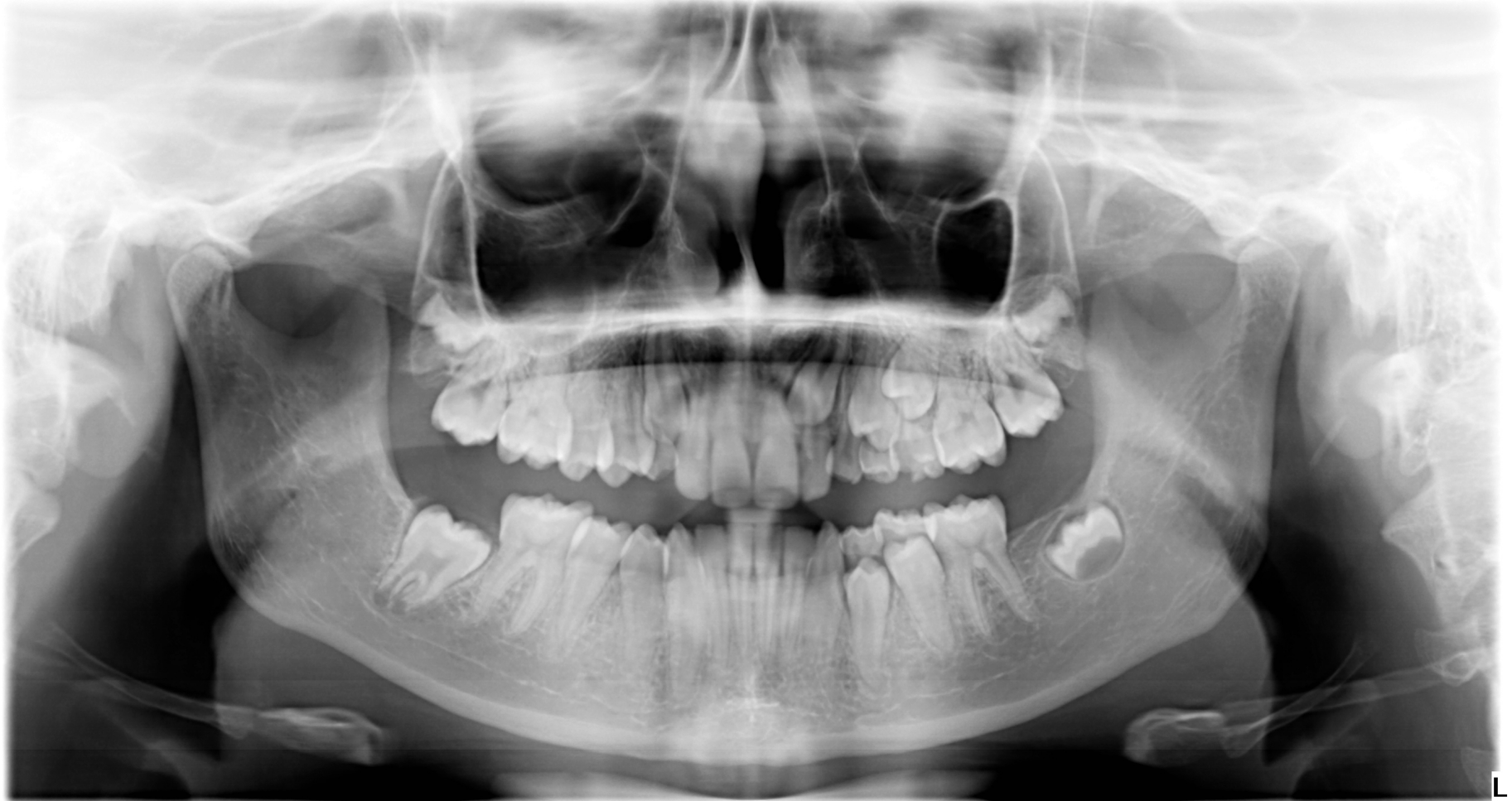

# Anamnézis

- 16 éves nő beteg
- Általános anamnézisében fogászati-, szájsebészeti kezelést befolyásoló tényező nincs
- Gyógyszereket nem szed rendszeresen, gyógyszerérzékenysége nincs
- Műtétei nem voltak
- Nem dohányzik



# Klinikai vizsgálat

- Jó általános állapot
- Szimmetrikus arc
- Megtartott fogazat
- Jó szájhigiéne
- Stomato-onkológiai szűrés negatív
- TMI diszfunkcióra utaló jel nem azonosítható
- Radiológiai vizsgálat alapján dg.: 23-as fog retenció



# Panasz

- Felső szemfog „hiánya” (korábbi tejszemfog extractio), a páciens esztétikai igénye

# Teleröntgen



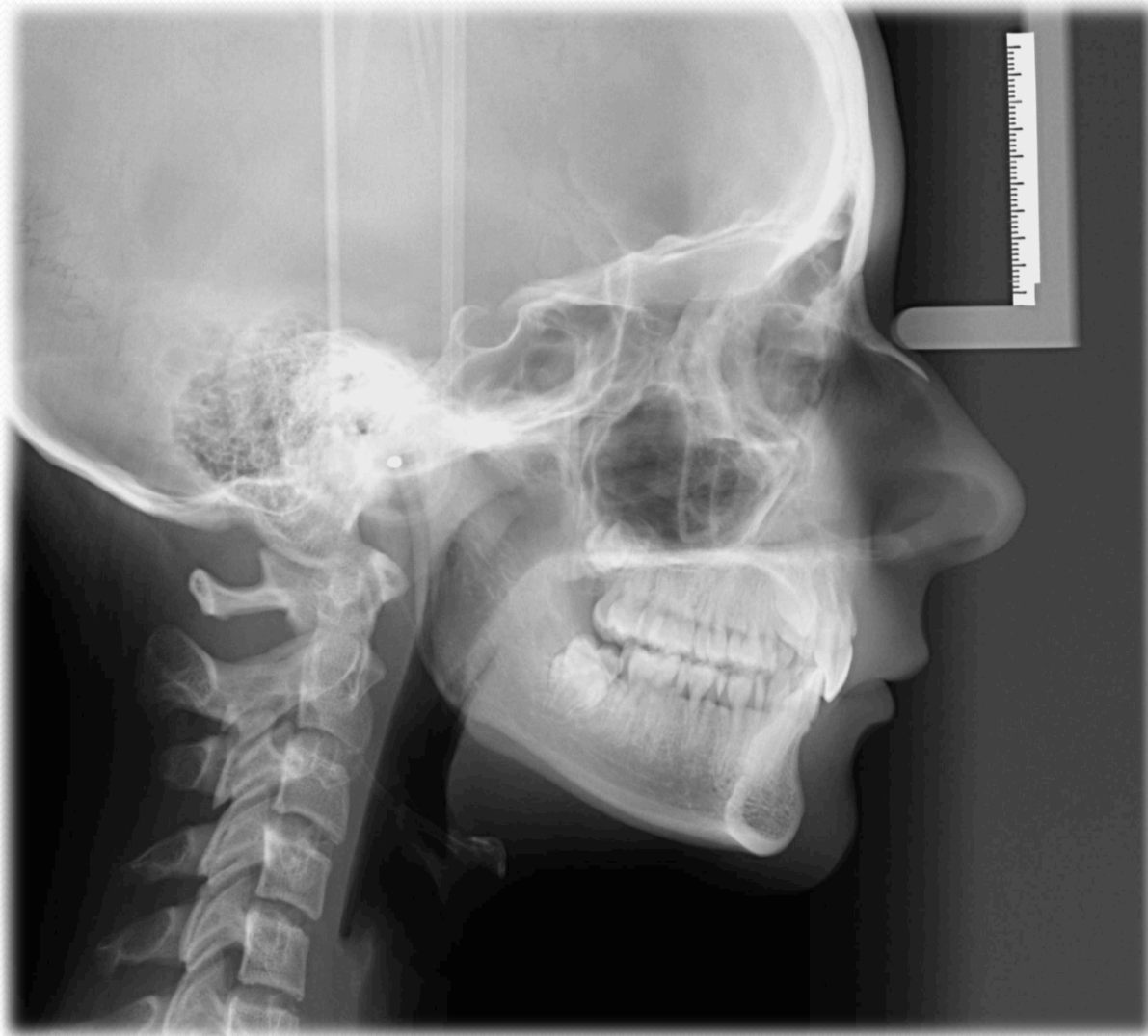

# Sebészeti előkészületek CBCT

- Panoráma nézet



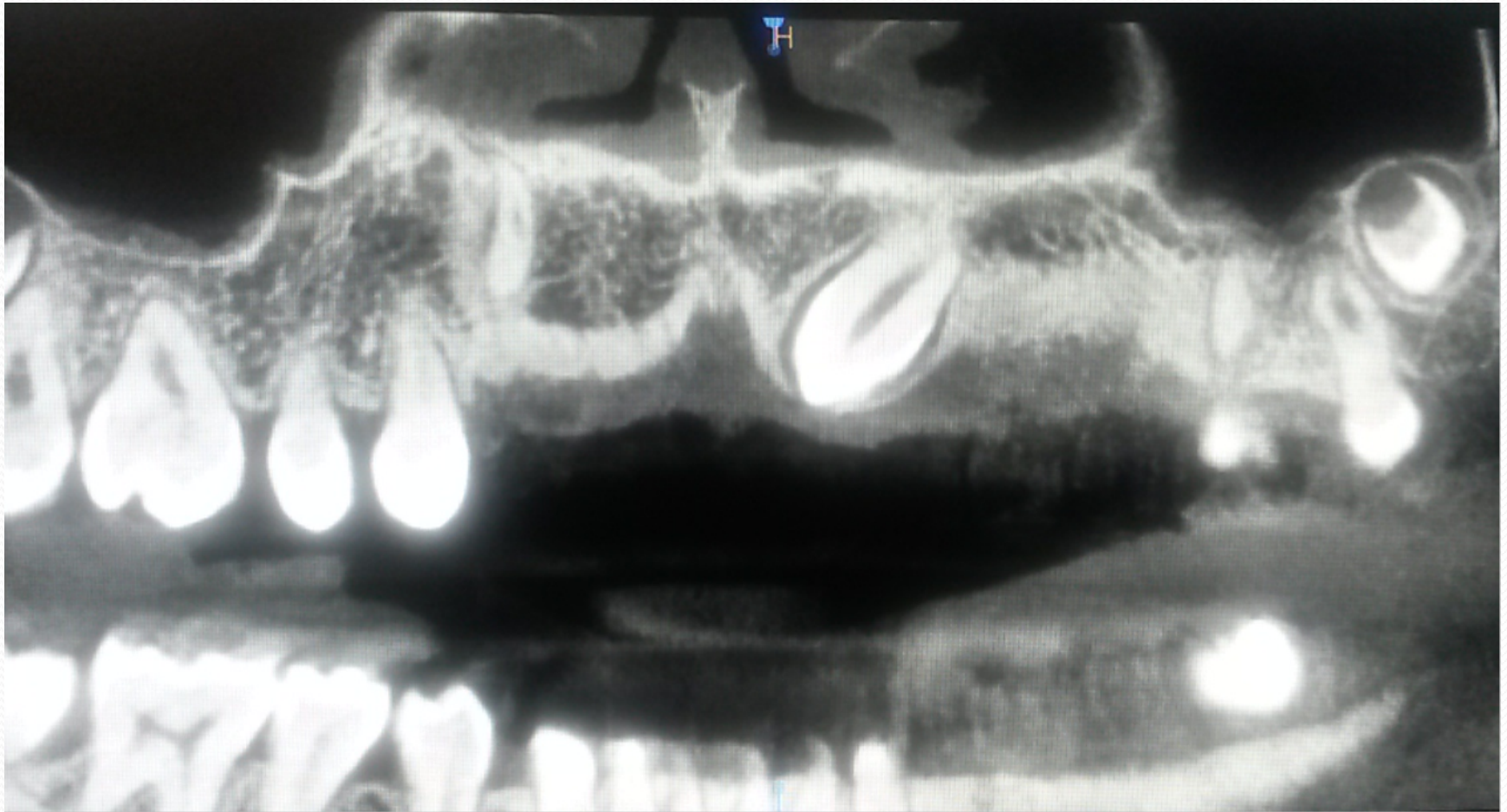

# Sebészeti előkészületek CBCT

- Panoráma nézet





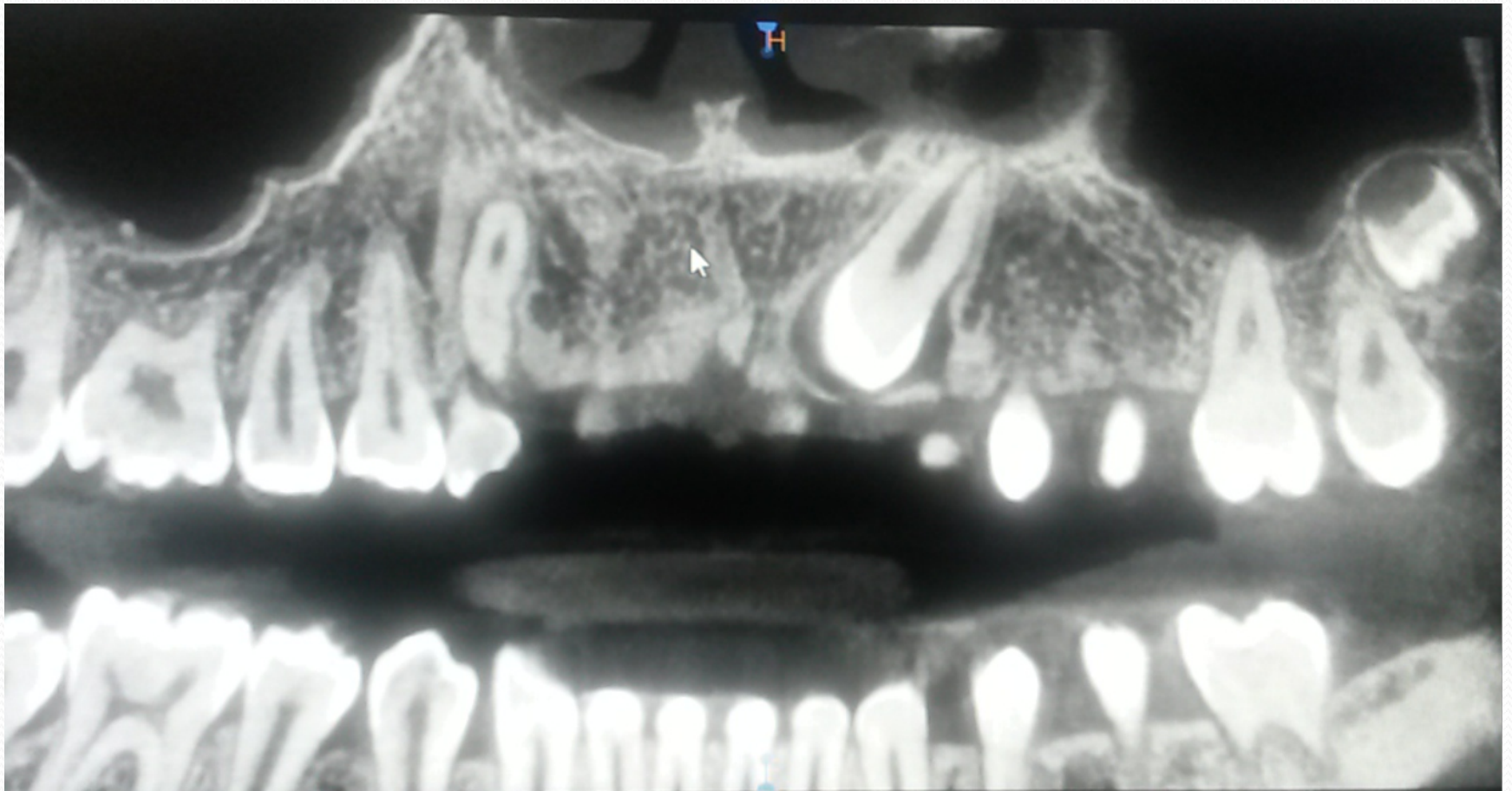

# Sebészeti előkészületek CBCT

- Sagittalis nézet



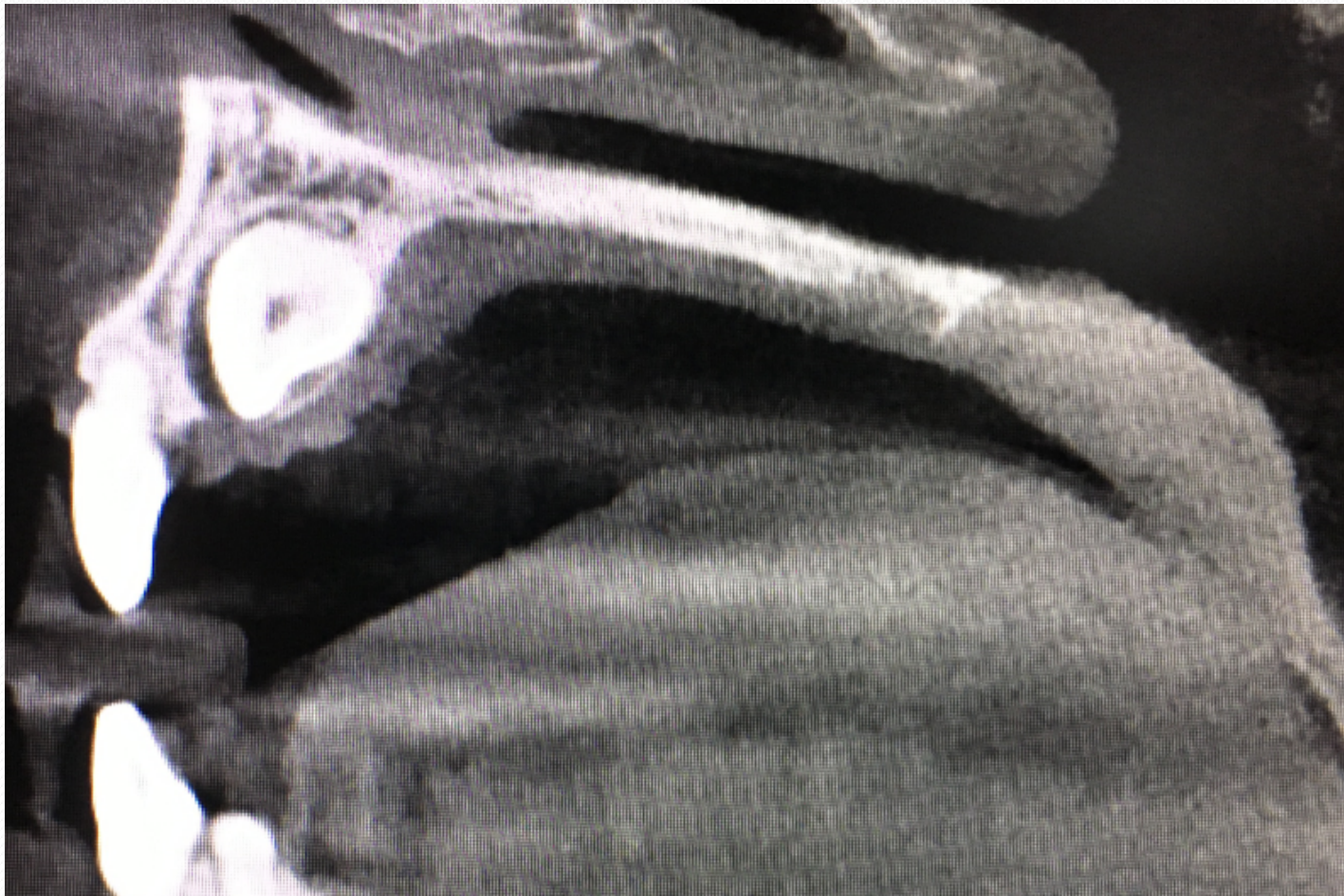

# Sebészeti előkészületek CBCT

- Sagittalis nézet





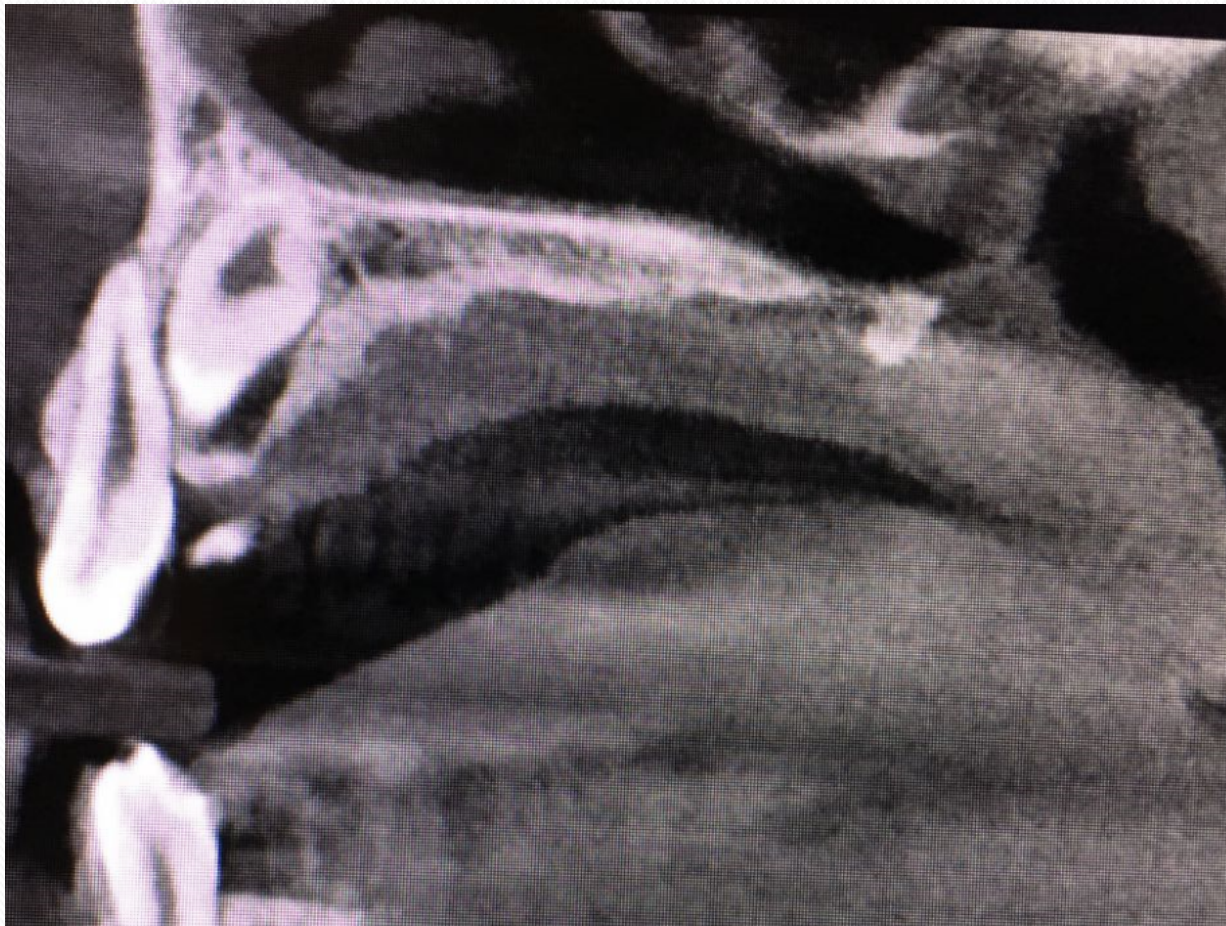

# Sebészeti előkészületek CBCT

- Frontális nézet





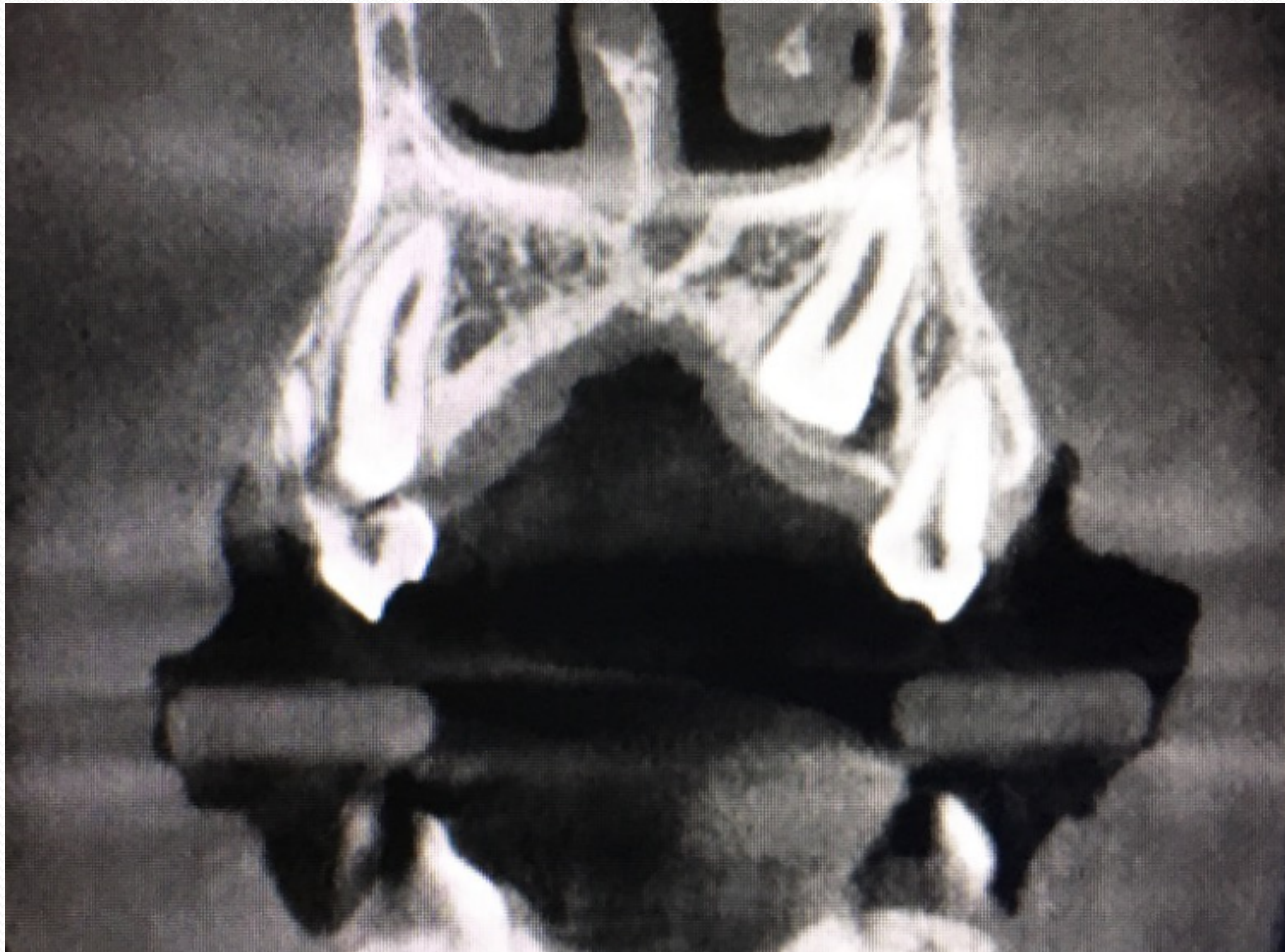

# Sebészeti előkészületek CBCT

- Frontalis nézet



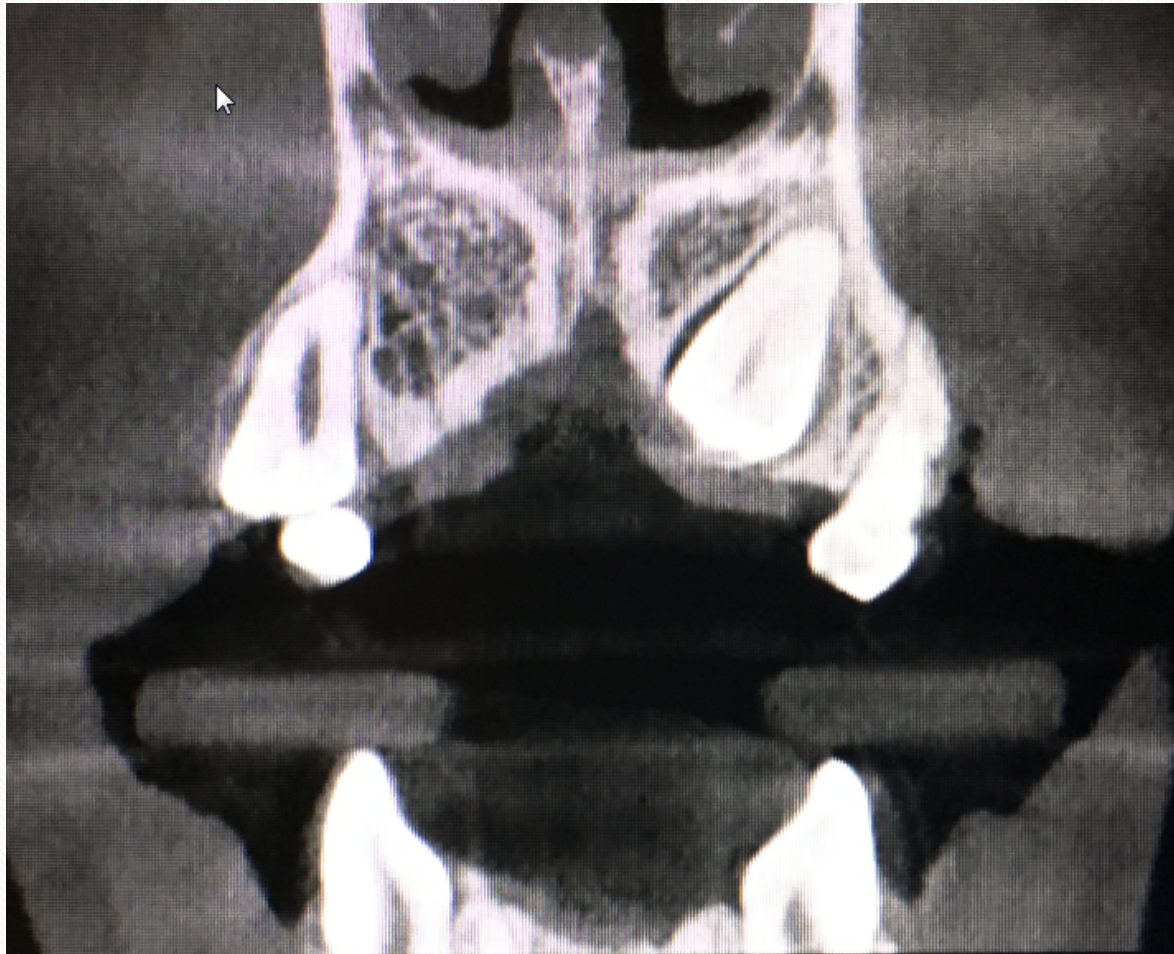

# Sebészeti beavatkozás lépései



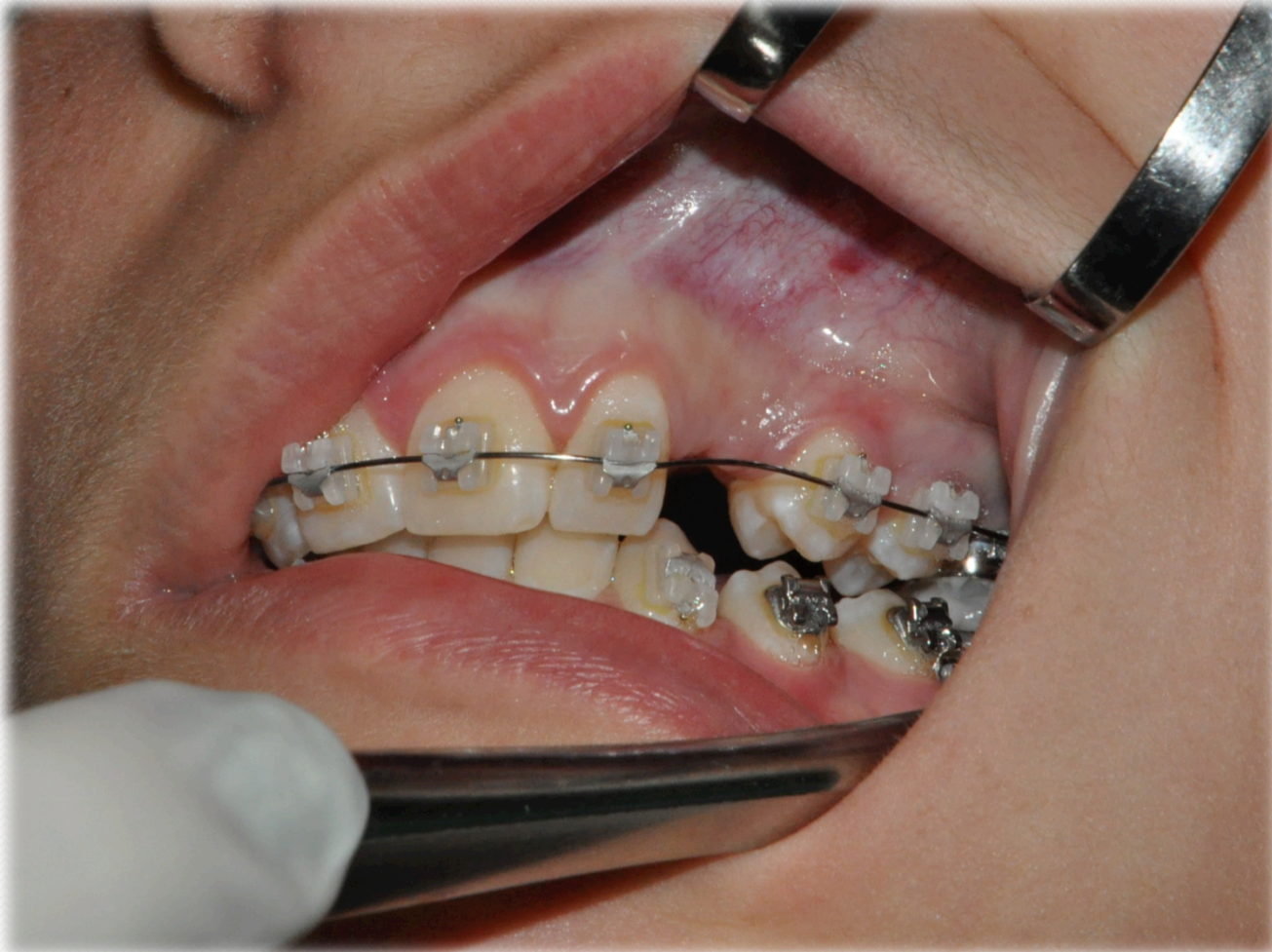

Intraorális kiindulási állapot 1.

Terminális érzéstelenítés 21-es fogtól a 25-ös fogig buccalisan





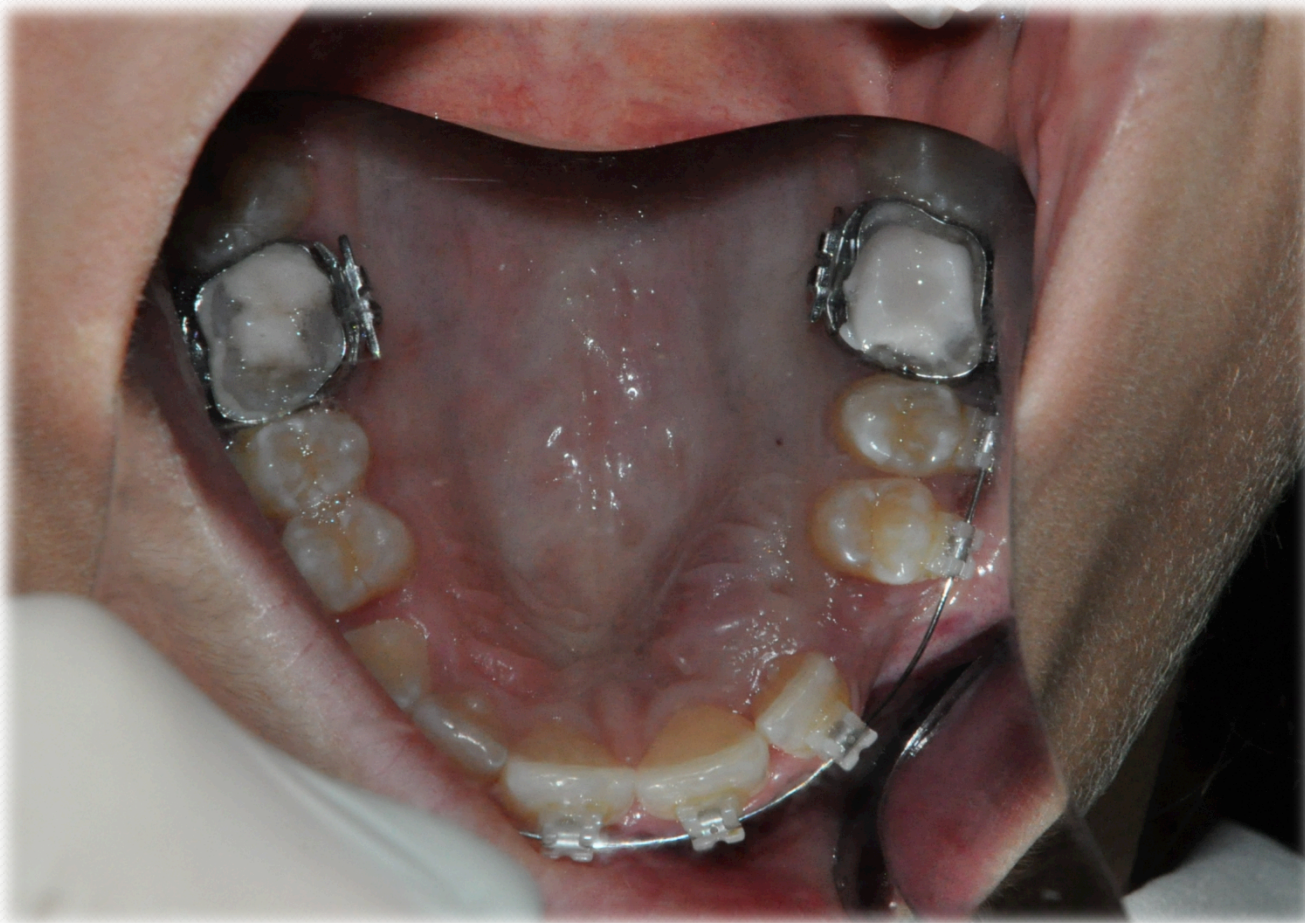

Intraorális kiindulási állapot 2.

N. incisivus és n. palatinus major et minor vezetések  
érzéstelenítése



# Lebennyképzés



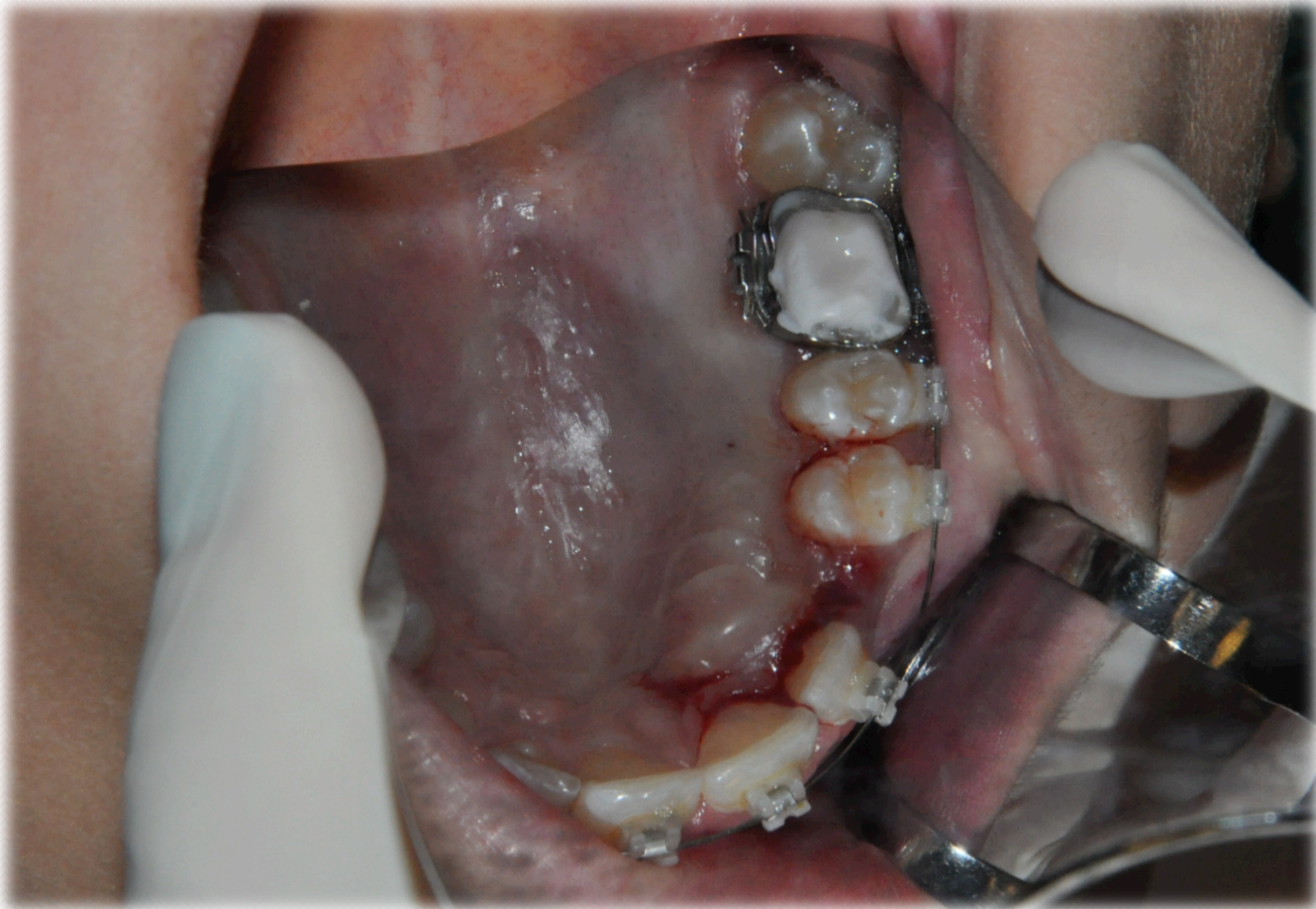

Intrasulcularis metszés a 21-es fog közepétől a 25-ös fog közepéig

Verticalis segédmetszés a 21-es fognak megfelelően a papilla incisiva megkímélésével

# Mucoperiostealis lebeny képzése



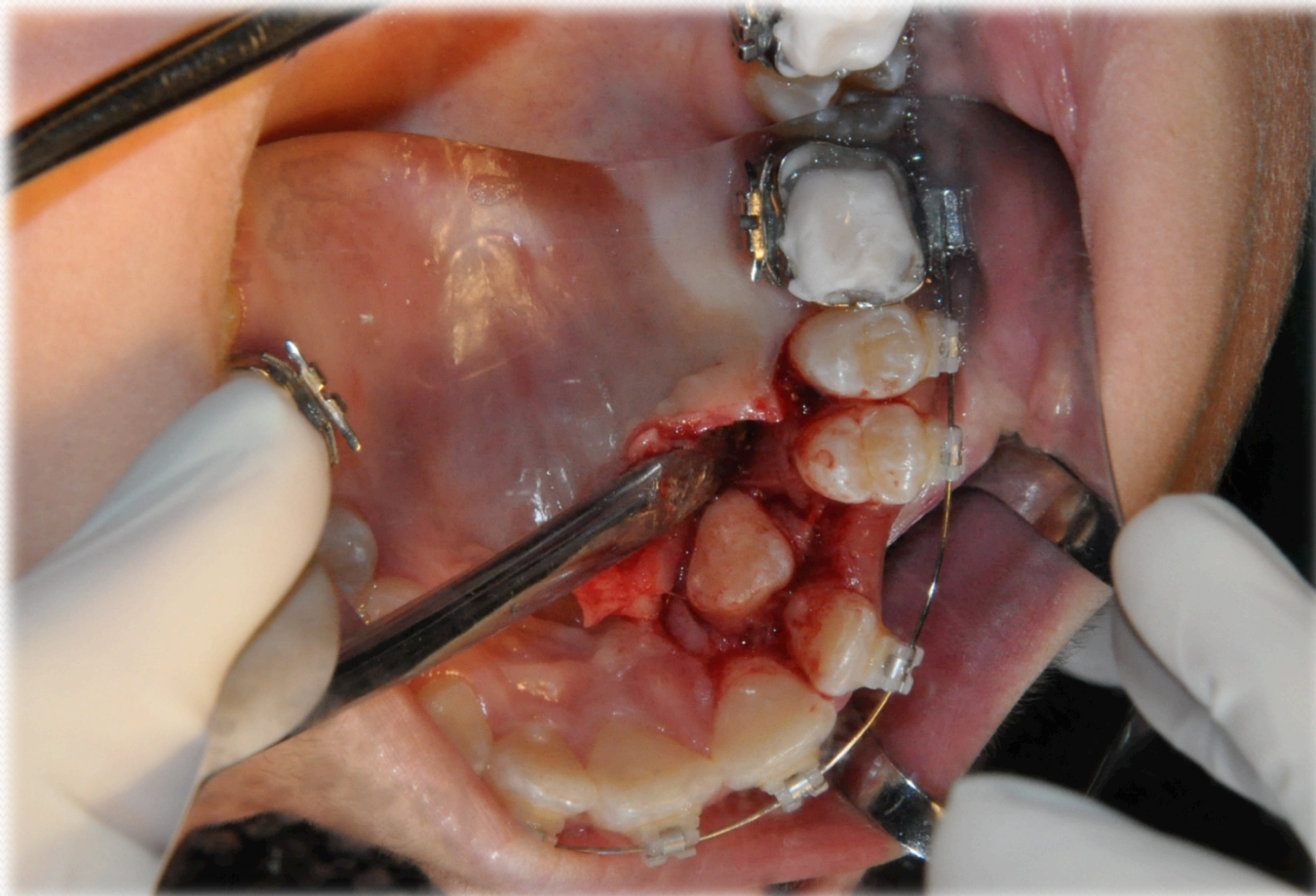

A retineált fog láthatóvá válik



# Gombocska felragasztása



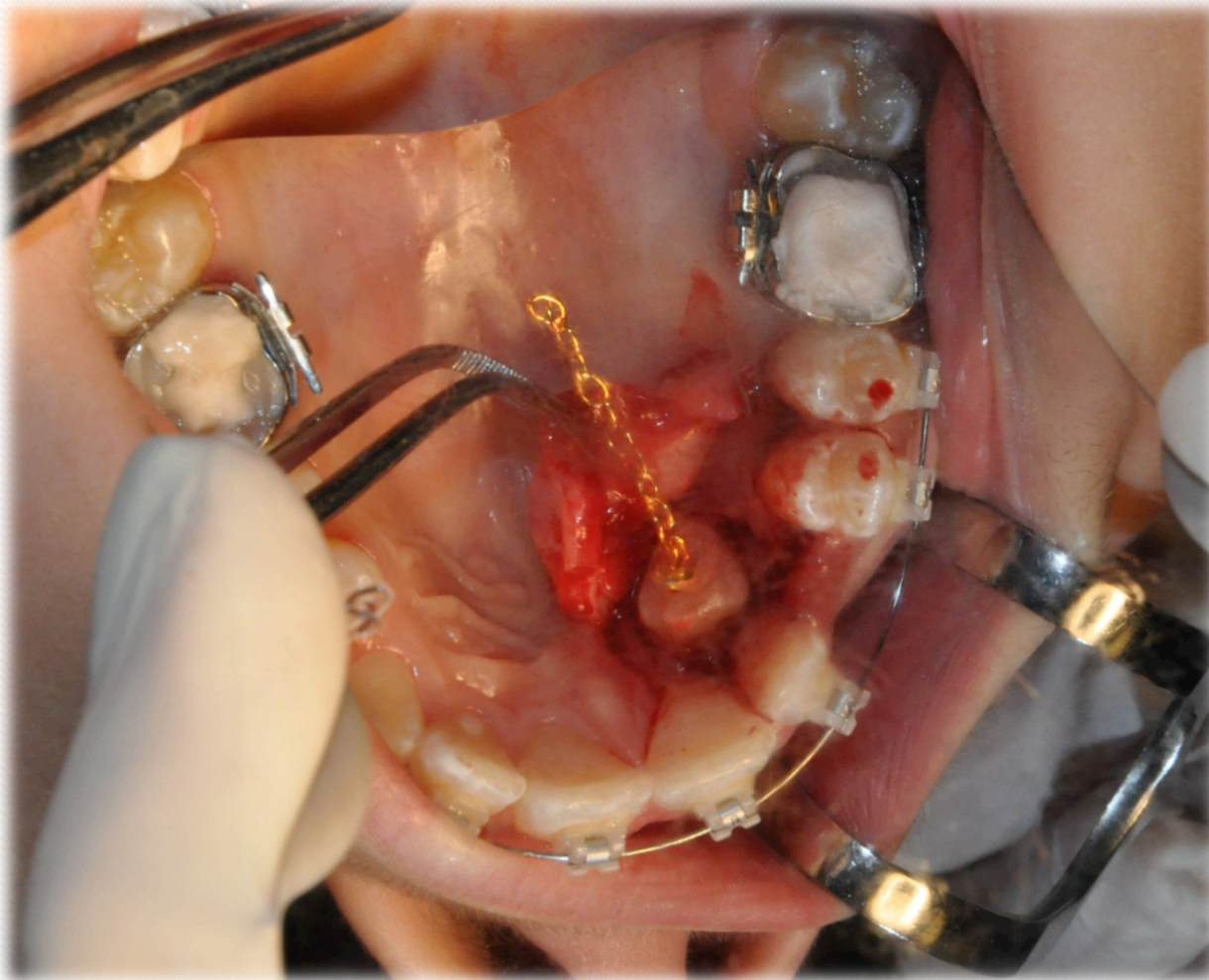

Kondicionálás, bondozás, ragasztás transbonddal



# Sebzárás 1.



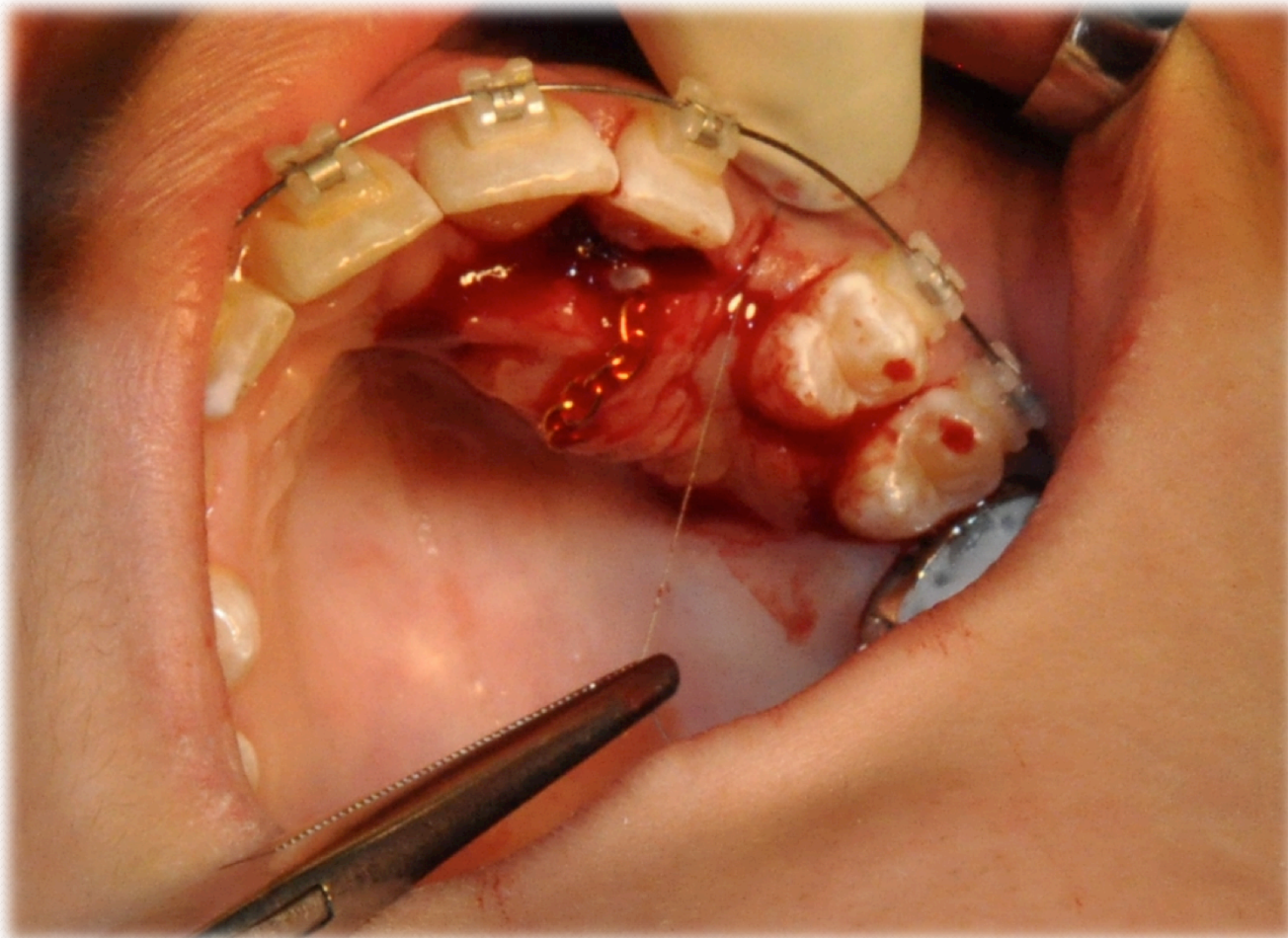

# Sebzárás 2.



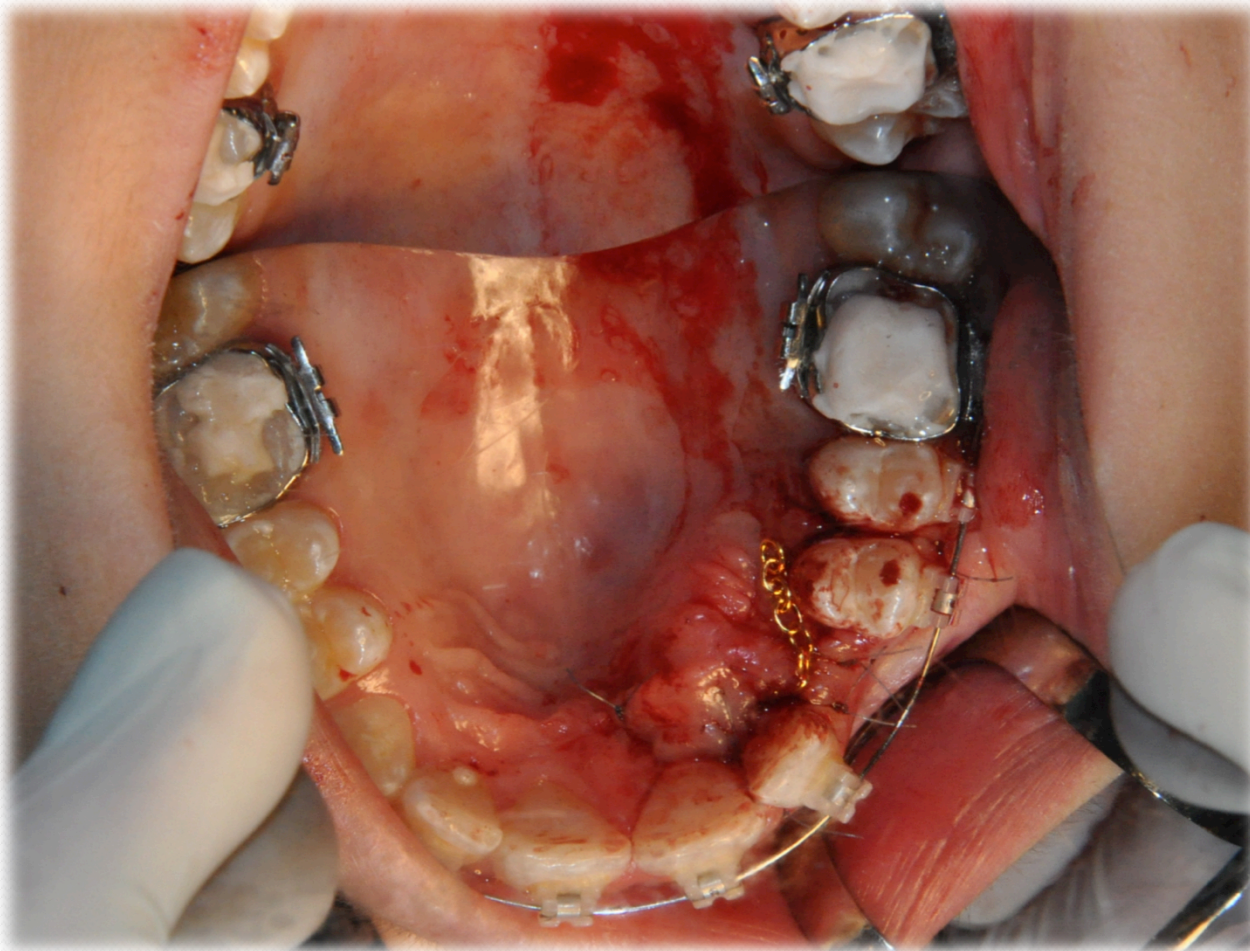

Egyszerű csomós öltésekkel a 23-as fognak megfelelően és a verticalis metszésnél Papillák egyesítése a 21-es és 22-es fogak, valamint a 24-es és 25-ös fogak között



# Lánc rögzítése

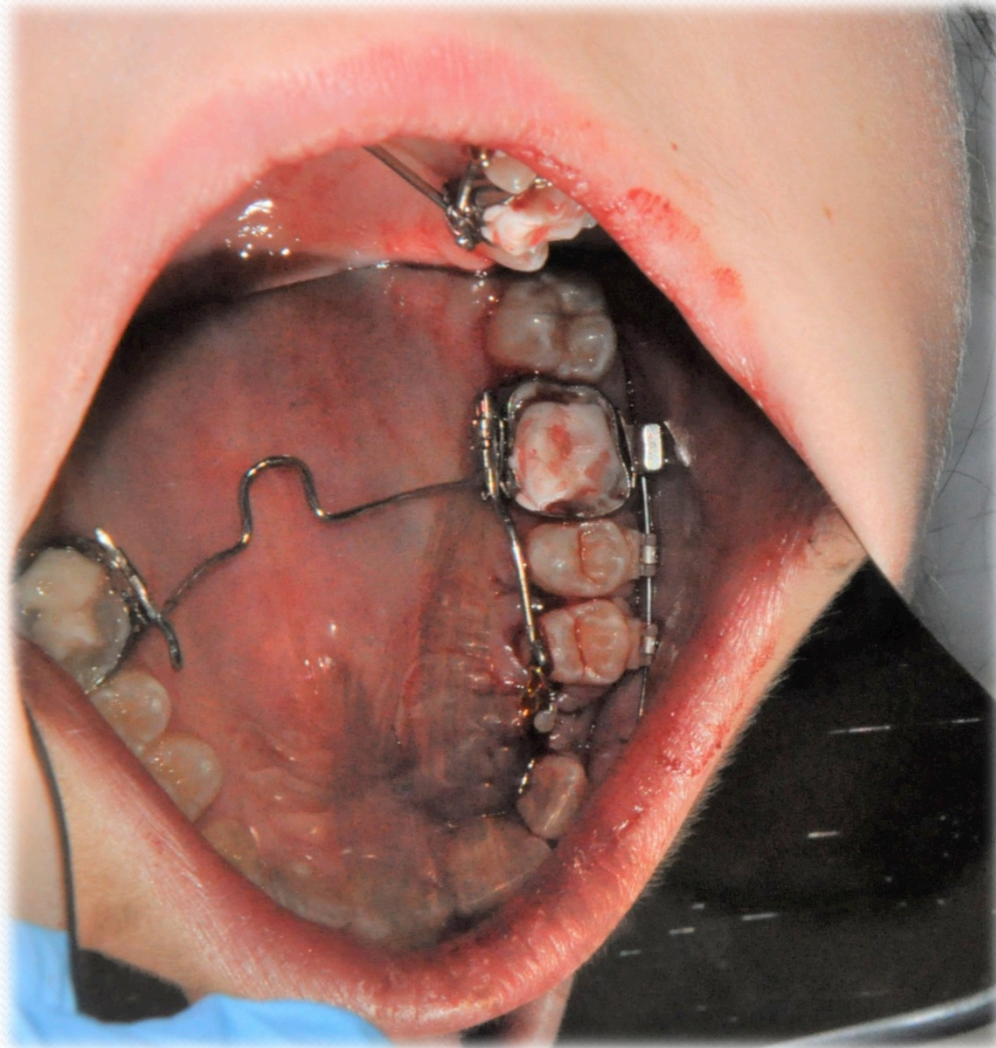

Dúcos Goshgarian  
transpalatinalis ívhez

Dúc a 15-ös és 14-es fognak  
támasztva



# Retineált szemfog láthatóvá válik



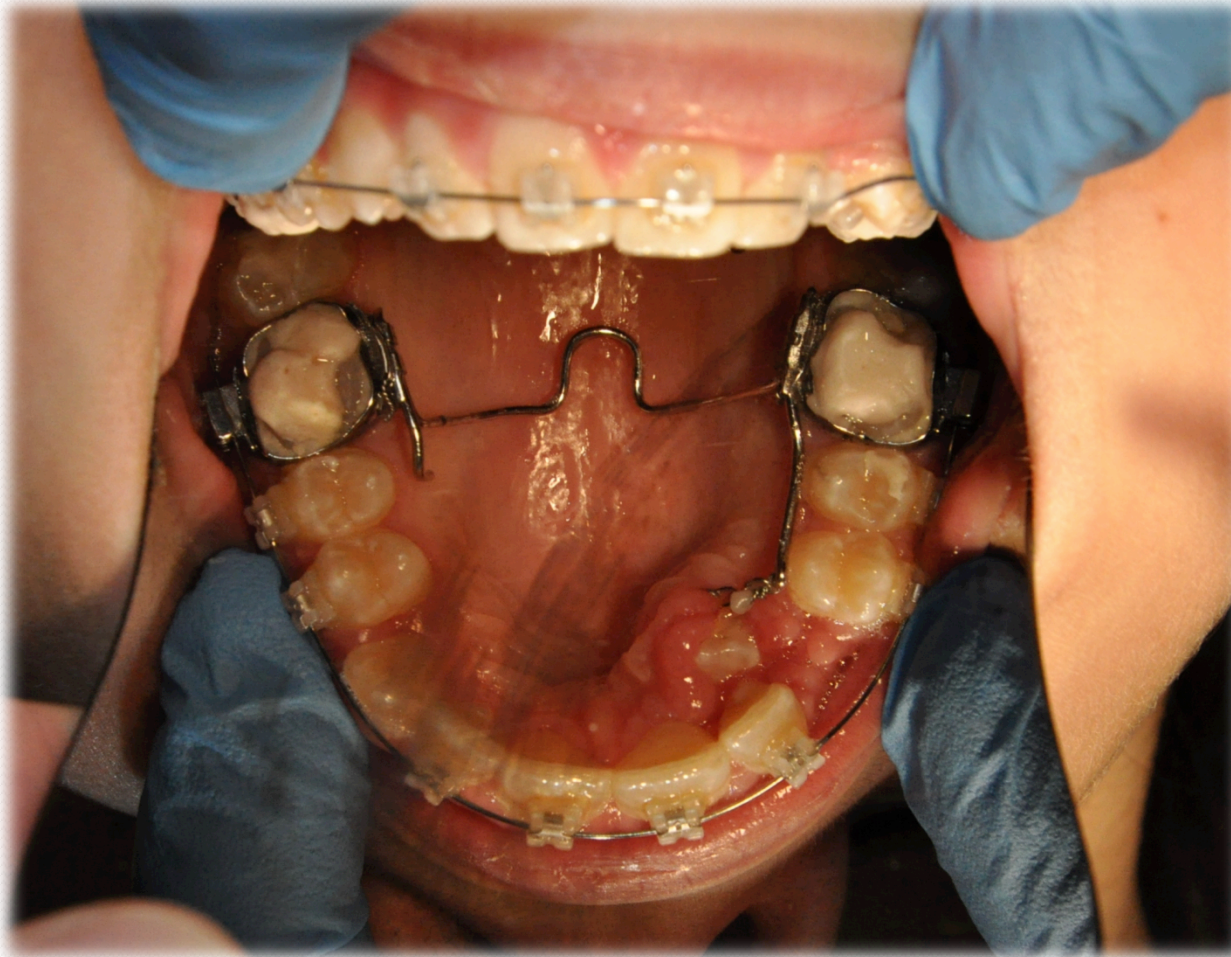

Dúcos Goshgarian transpalatinalis ív