



Semmelweis Egyetem Fogorvostudományi Kar Fogászati és Szájsebészeti Oktató Intézet

igazgató: Dr. Kivovics Péter egyetemi docens

<http://semmelweis-egyetem.hu/fszoi/>

<https://www.facebook.com/fszoi>



FELSŐ BÖLCSESSÉGFOG EXTRACTIO



Szakorvosjelölt: Dr. Gulácsi Gabriella

Tutor: Dr. Turi Gábor

Osztályvezető helyettes

Mentor: Dr. Rózsa Noémi

Egyetemi docens

ANAMNÉZIS

- Páciens: H.G.férfi
- Páciens kora: 27év
- Fogorvosi látogatás oka: fogfájással jelentkezett ambulanciánkon
- Általános anamnézis:
 - Véralvadási zavar: neg.
 - Asthma,ekcéma,szénanátha: neg.
 - Allergia: neg.
 - Gyógyszerérzékenység: neg.
 - Kórisme: reumás láz: neg.; cukorbetegség: neg.; epilepszia: neg.;sárgaság: neg.; hepatitis/TBC/egyéb fertőző betegség: neg.; genetikai betegség/egyéb veleszületett rendellenesség: neg.
 - Rendszeresen szedett gyógyszerek: nincsen
- Rossz szokások: dohányzás



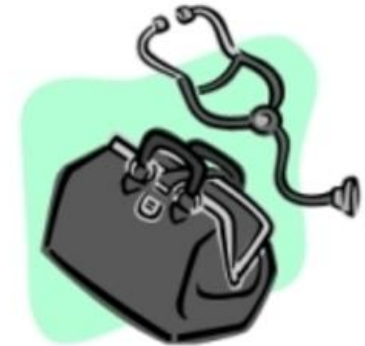

FOGAZATI STÁTUSZ, PANORÁMA-FELVÉTEL

		MOD SC	M	X	B	B	B	B	B	B	X	OD			MO
18	17	16	15	14	13	12	11	21	22	23	24	25	26	27	28
48	47	46	45	44	43	42	41	31	32	33	34	35	36	37	38
	M	MD	D									D	MO D	M	



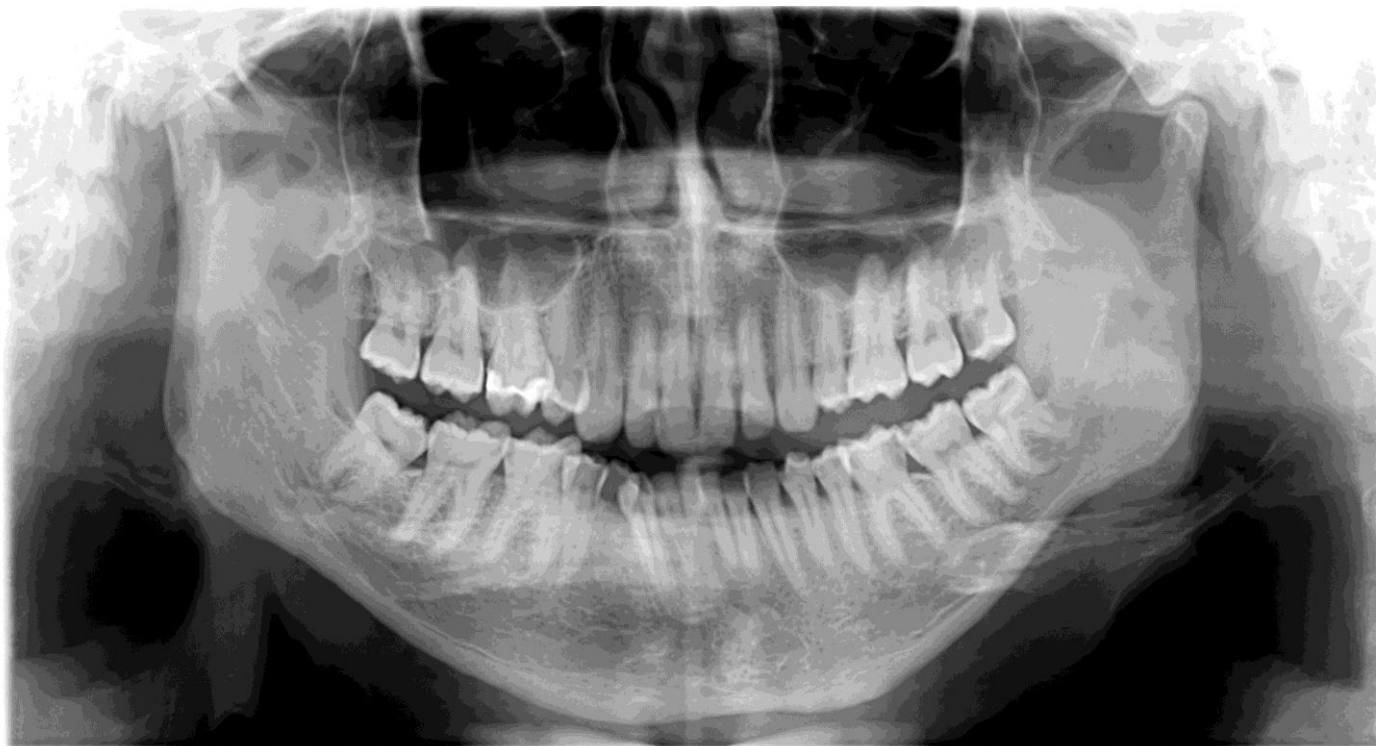

Piros: caries
Zöld: kompozit
tömés
X: hiány



SZÁJFOTÓK



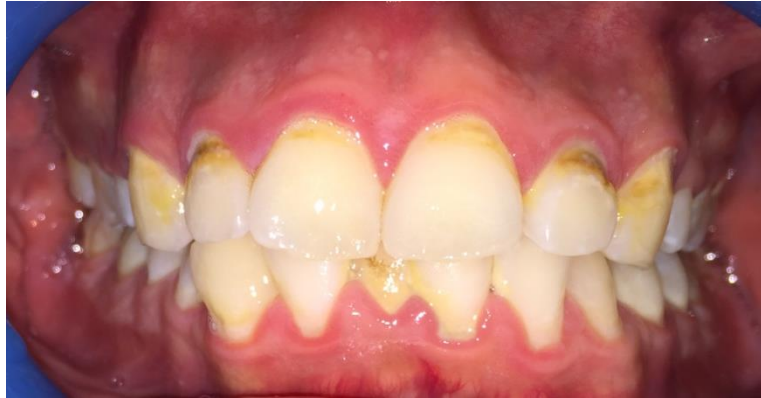

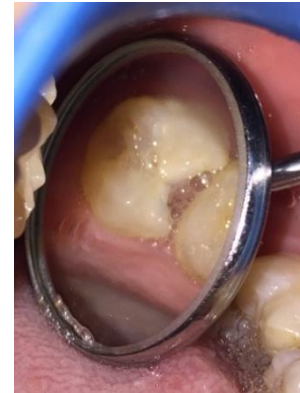

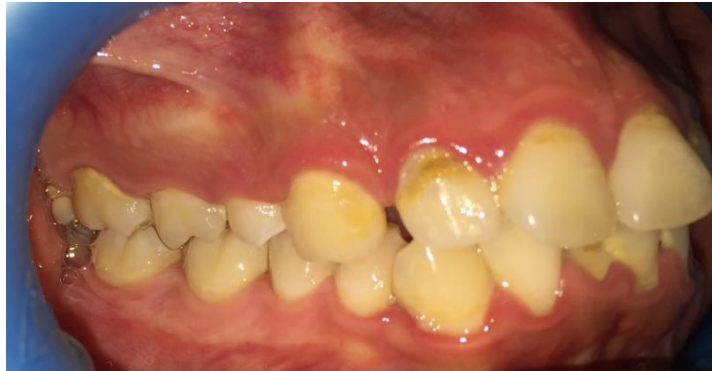

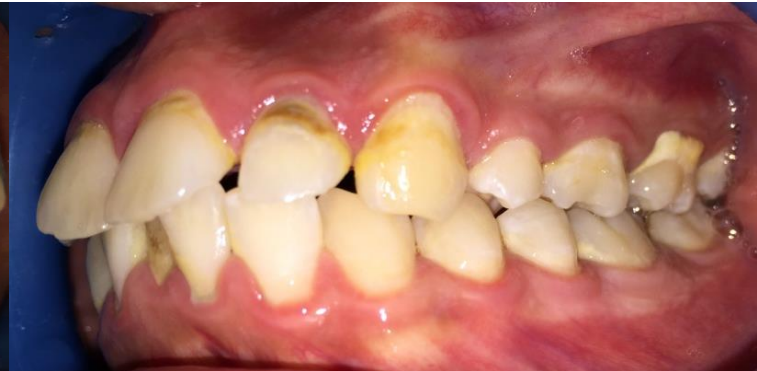

Jelentős mennyiségű fogkő és ínynyulladás



FOGORVOSI VIZSGÁLAT, KEZELÉSI TERV

○ Fogorvosi vizsgálat:

- Stomato-oncologiai szűrés: negatív
- TMI-diszfunkció: nincs
- Szájhygiéne: nem megfelelő
- Parodontologia: parodontitis chronica
- Fogszabályozás:
 - Sagittalis: Angle II/alosztály.
 - Transversalis: szűk als-felső fogívek
 - Vertikális: mélyharapás
- 28 fog: caries penetrans



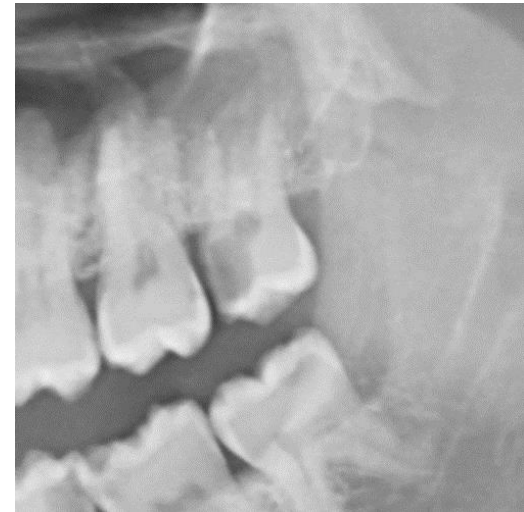

○ Kezelési terv:

1. Akut ellátás: 28 fog irreversibilis pulpitis
Kezelés: extractio
2. Depurálás, szájhyiénés instruálás, motiválás
3. Konzerváló fogászati ellátás



28 FOG EXTRACTIO MENETE

- Érzéstelenítés: Submucosus infiltráció: 2 ml 2%-os Lidocain-0,001% Adrenalin injekció



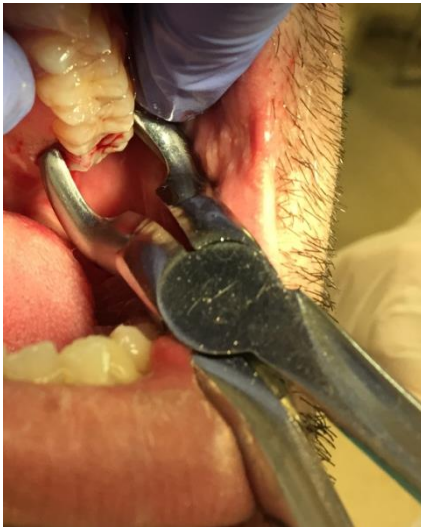

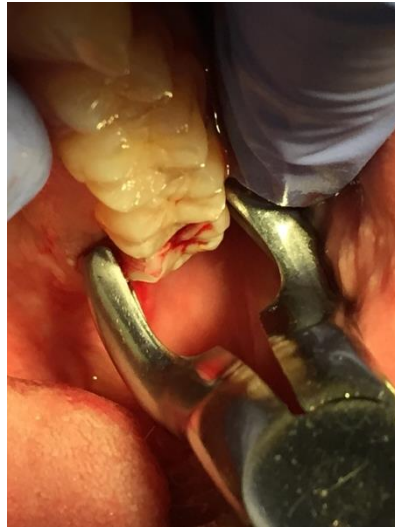

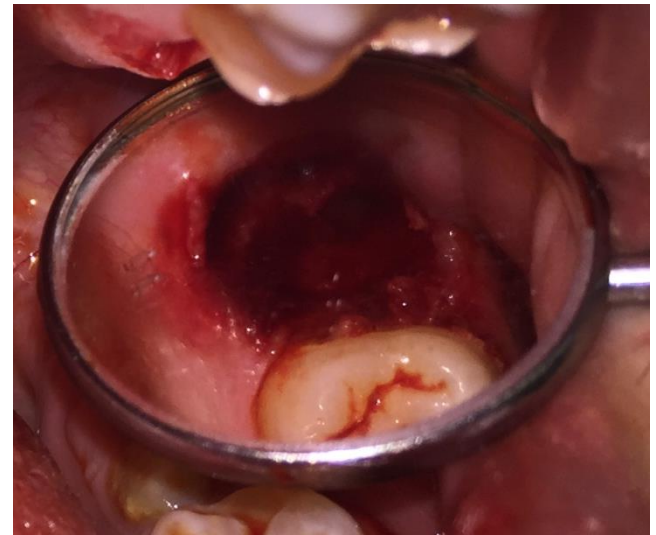

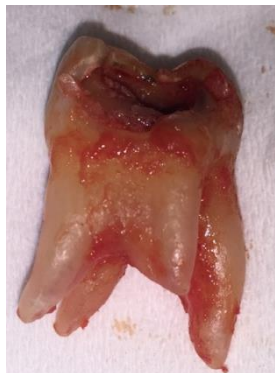

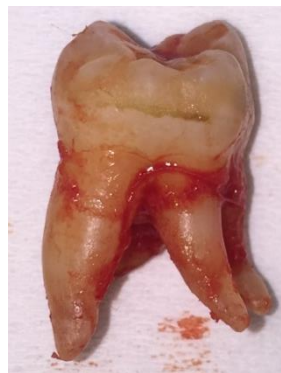

A páciens a fogeltávolítás utáni tanácsokat megkapta, kontrolra visszarendeltem, de nem jelent meg.

