



Semmelweis Egyetem Fogorvostudományi Kar Fogászati és Szájsebészeti Oktató Intézet

igazgató: Dr. Kivovics Péter egyetemi docens

<http://semmelweis-egyetem.hu/fszoi/>

<https://www.facebook.com/fszoi>



Keratinizált íny szélesítése implantátumok körül 6. eset



Szakorvos jelölt : dr Bányai Miklós

Tutor : dr Büchler János

Mentor : prof. dr Nagy Gábor



Általános anamnézis

- 67 éves nő beteg
- Két éve egy balesetben elvesztette jobb hüvelykujját
- Egyéb kezelést befolyásoló tényező az anamnézisben nem szerepel
- A korábban kapott négy implantátum felszabadítása után a jobb oldali kettő labialis részén kevés a feszes ínyszövet

Fogászati anamnézis

- A páciens alsó implantációs fogpótlás igényével kereste fel rendelőnket

Klinikai vizsgálat

- Elfogadható esztétikával és jól tisztítható felületekkel rendelkező felső híd pótlás
- Alsó lemezes fogpótlás jobb elhorgonyzása céljából négy hónapja négy implantátum került beültetésre
A jobb oldali implantátumok körüli lágyrészgyógyulás után a labialis oldalon kevés feszes ínszövet van
- Stomatológiai szűrővizsgálat negatív

Kiindulási panoráma röntgenfelvétel

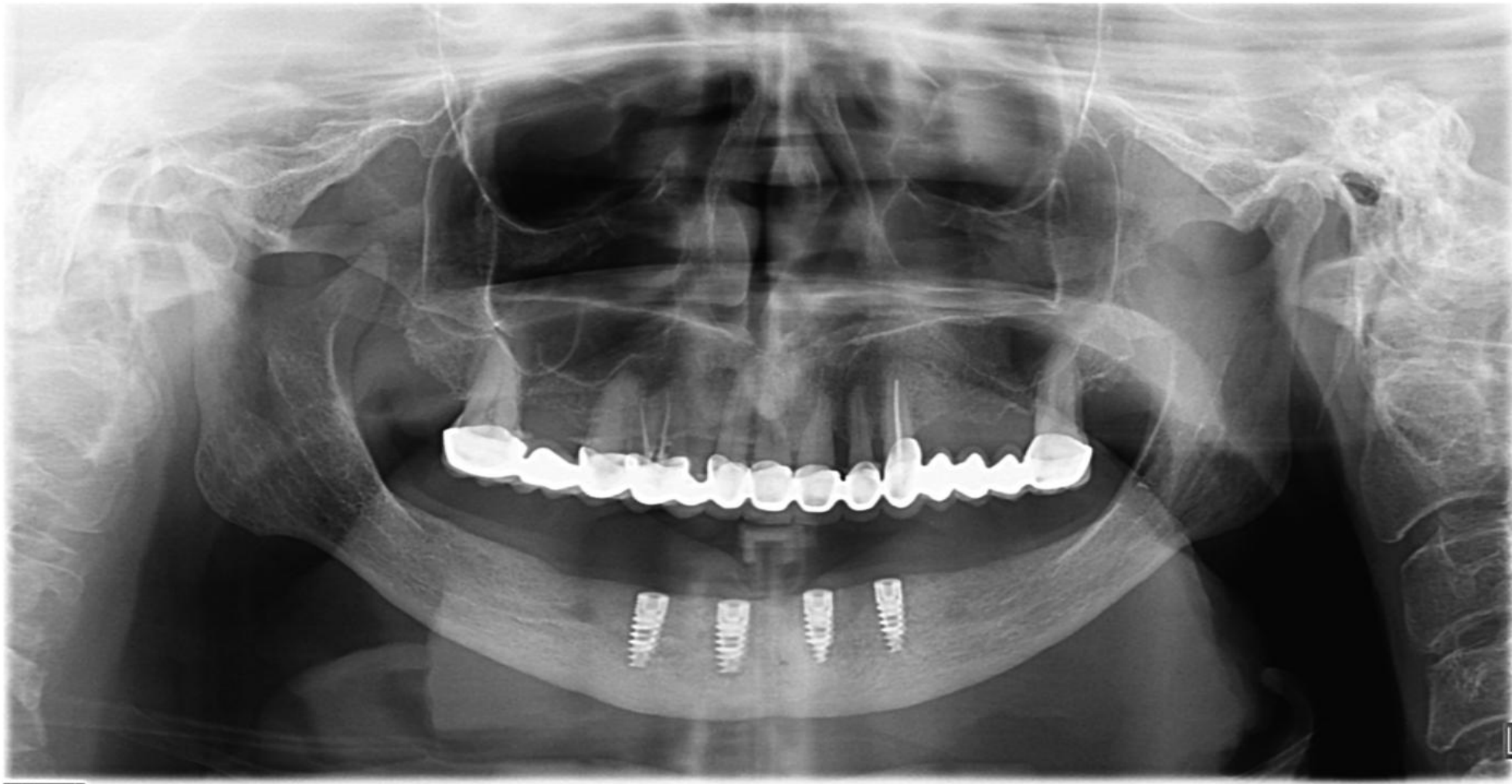

Kiindulási klinikai kép



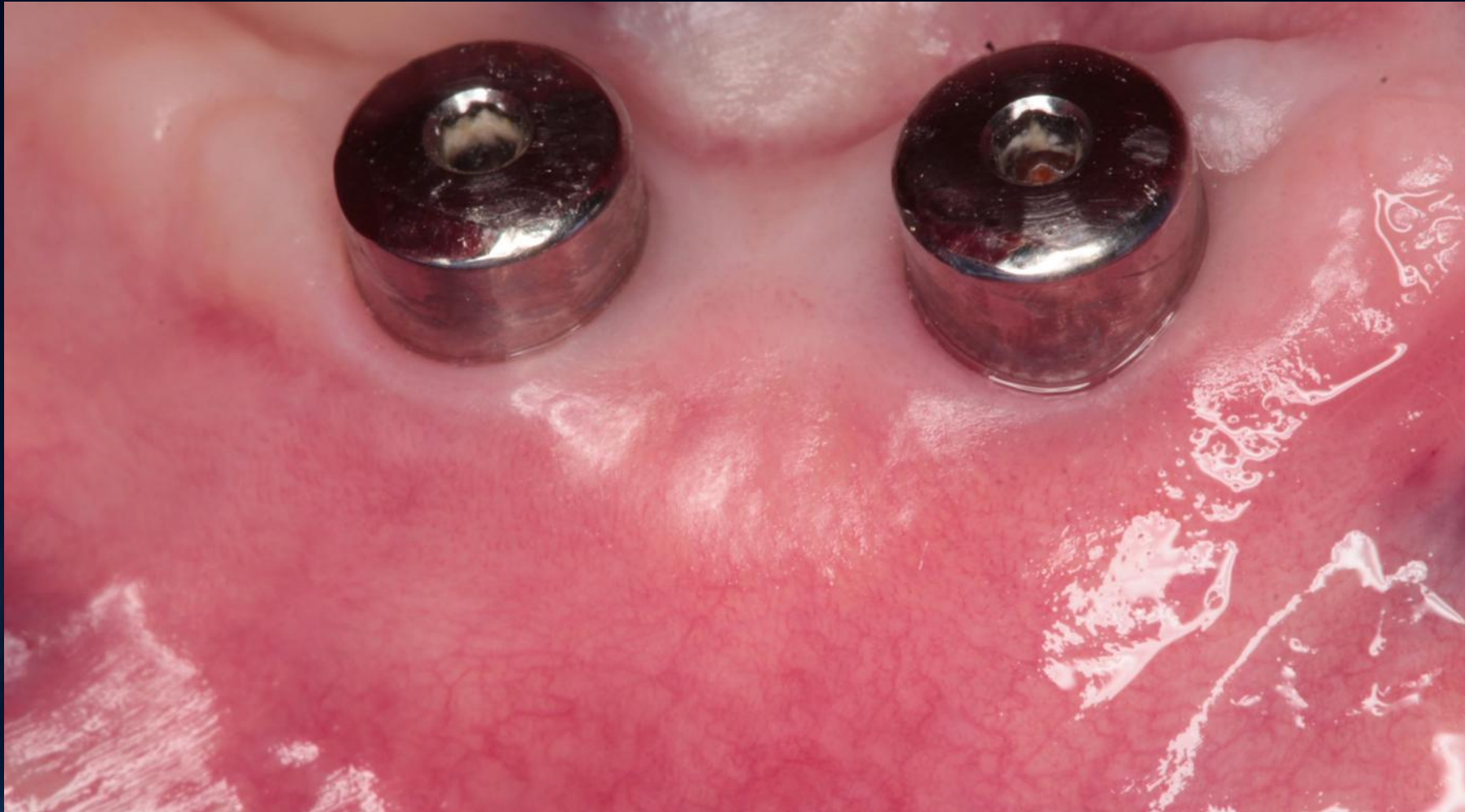

Hoelscher DC, Simons AM. The rationale for soft-tissue grafting and vestibuloplasty in association with endosseous implants: a literature review. J Mich Dent Assoc 1996;78:56-64

Apikálisan elcsúsztatott félvastag lebeny rögzítése periostealis matrac öltésekkel

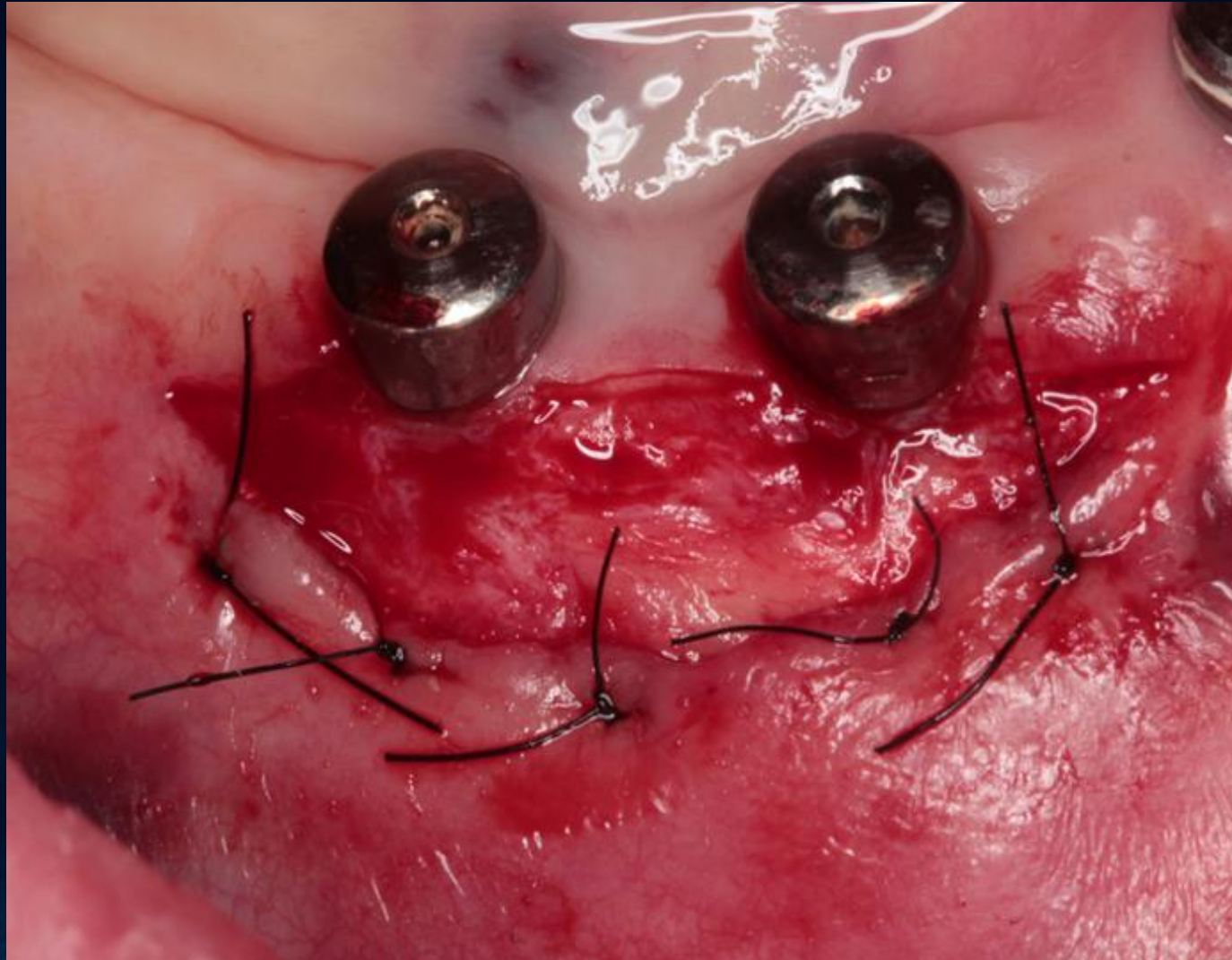

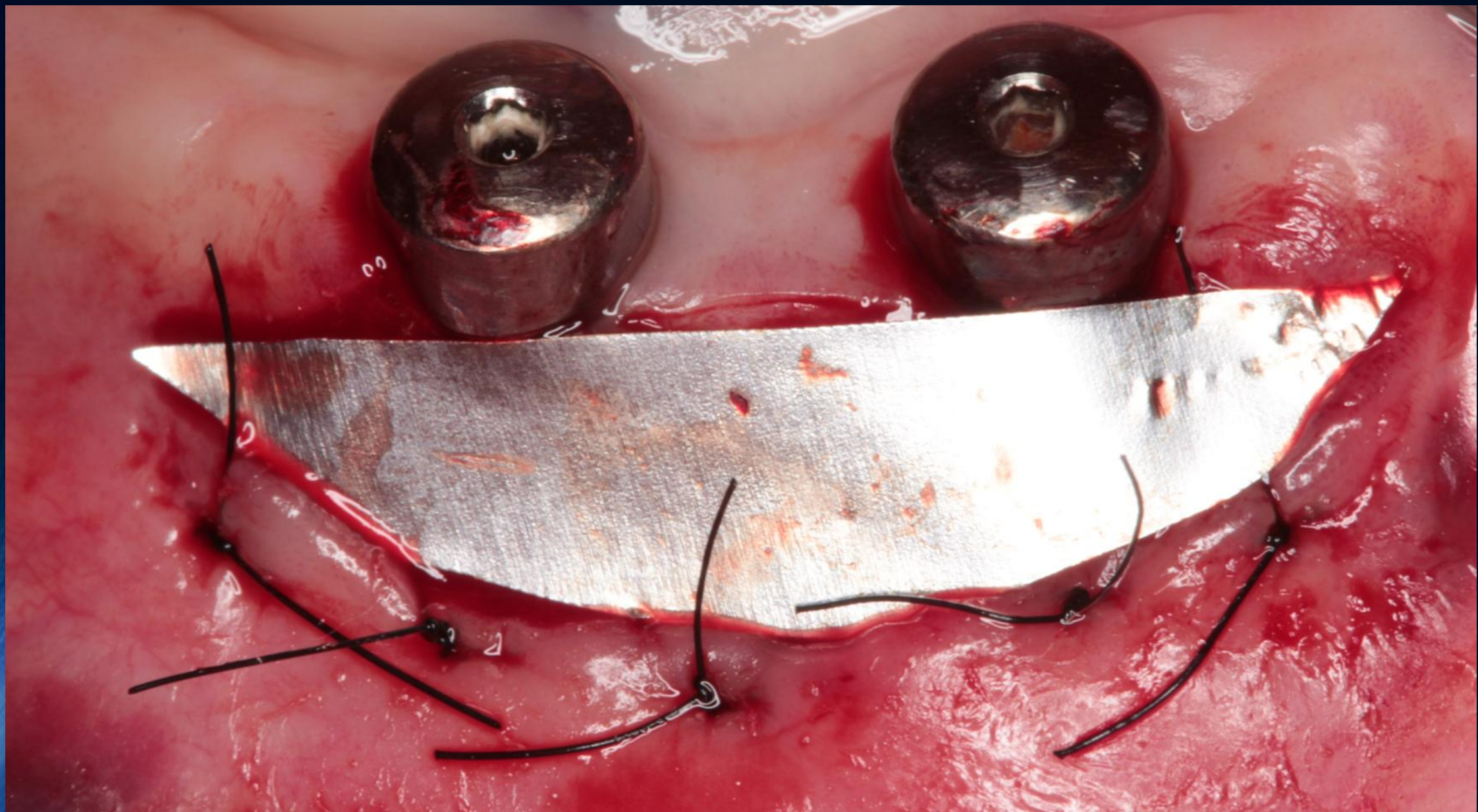

FGG vétele a palatumból és a donor terület ellátása

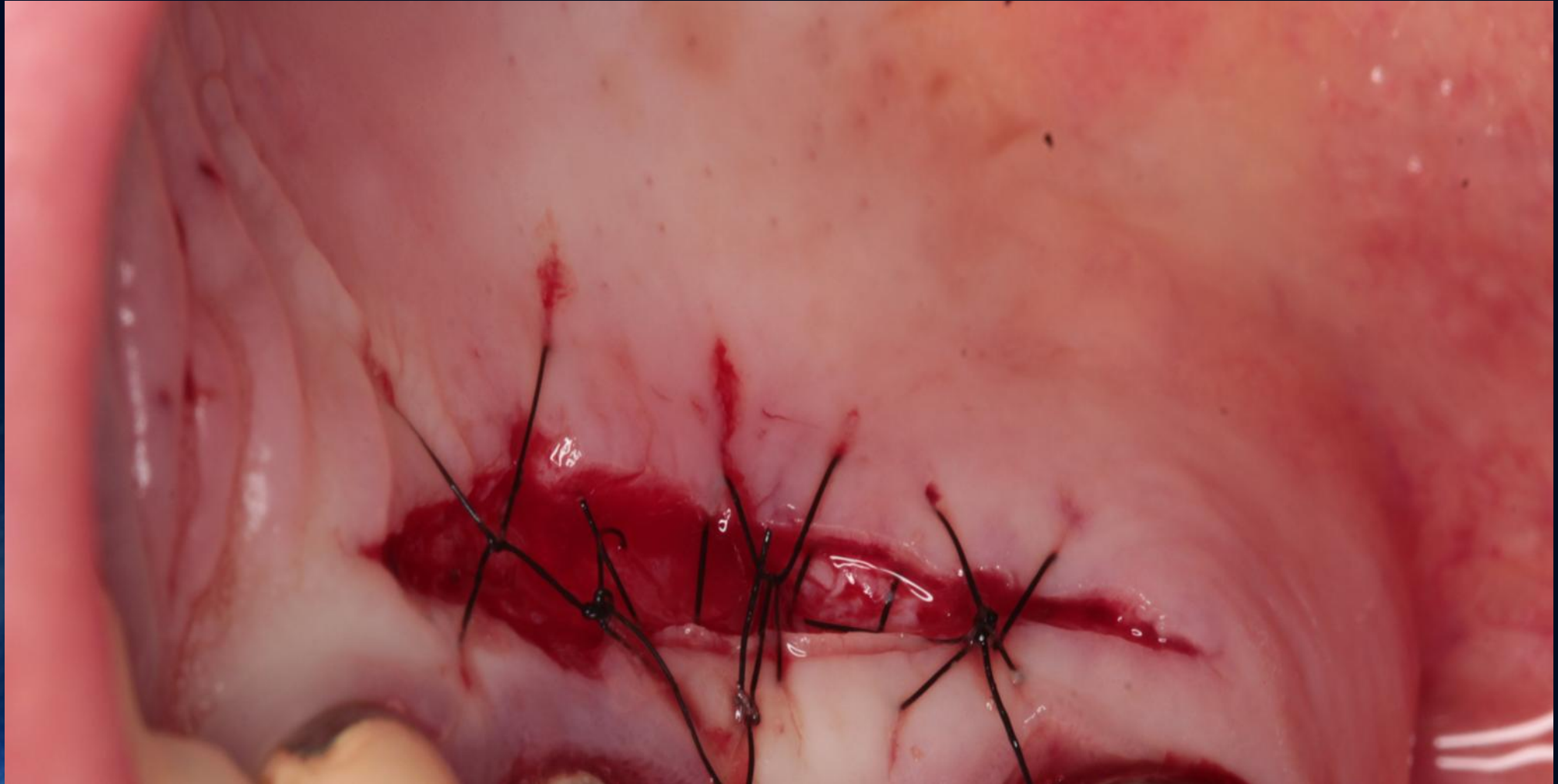

FGG bepróbálása a recipiens területre



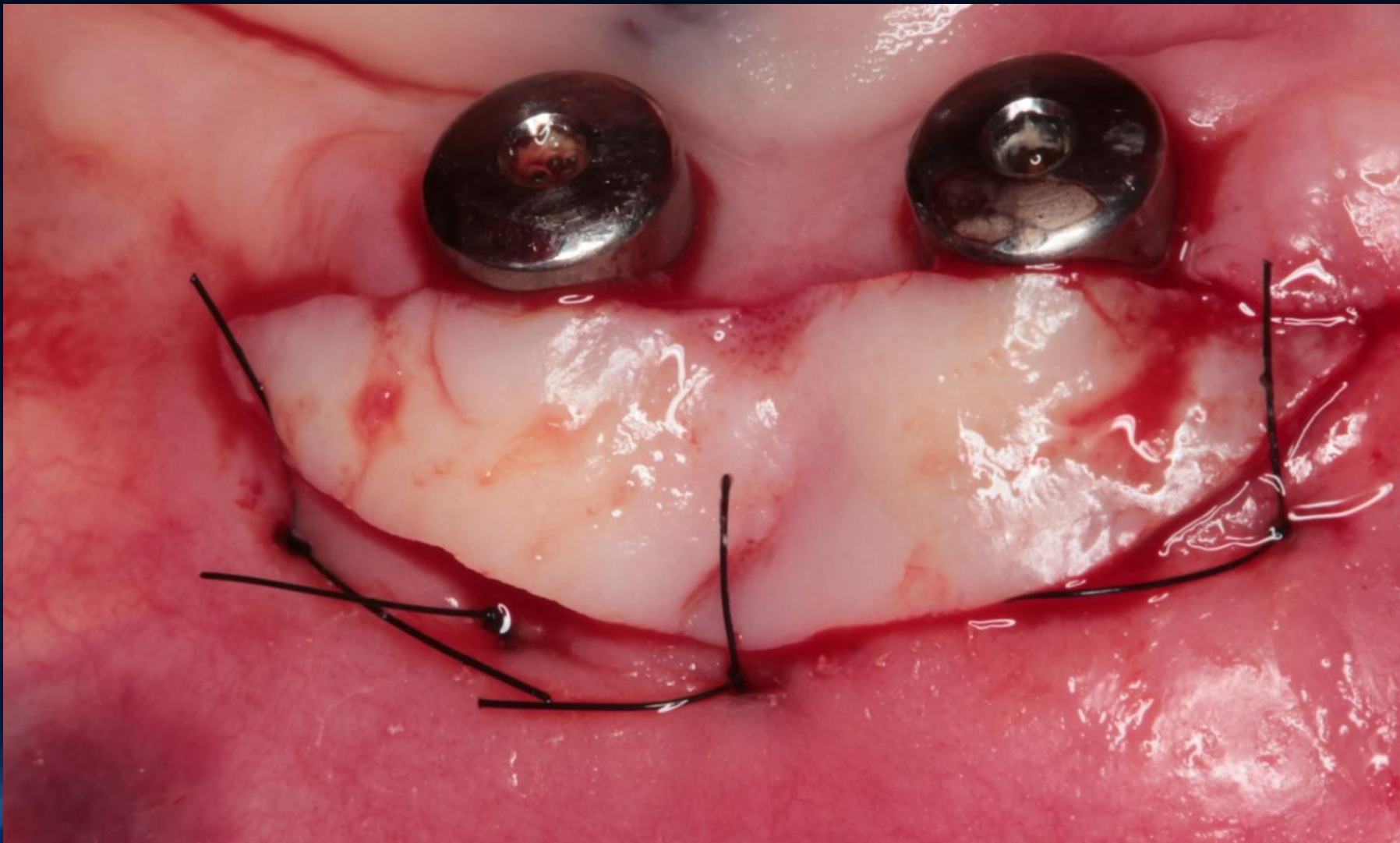

FGG rögzítése suturákkal



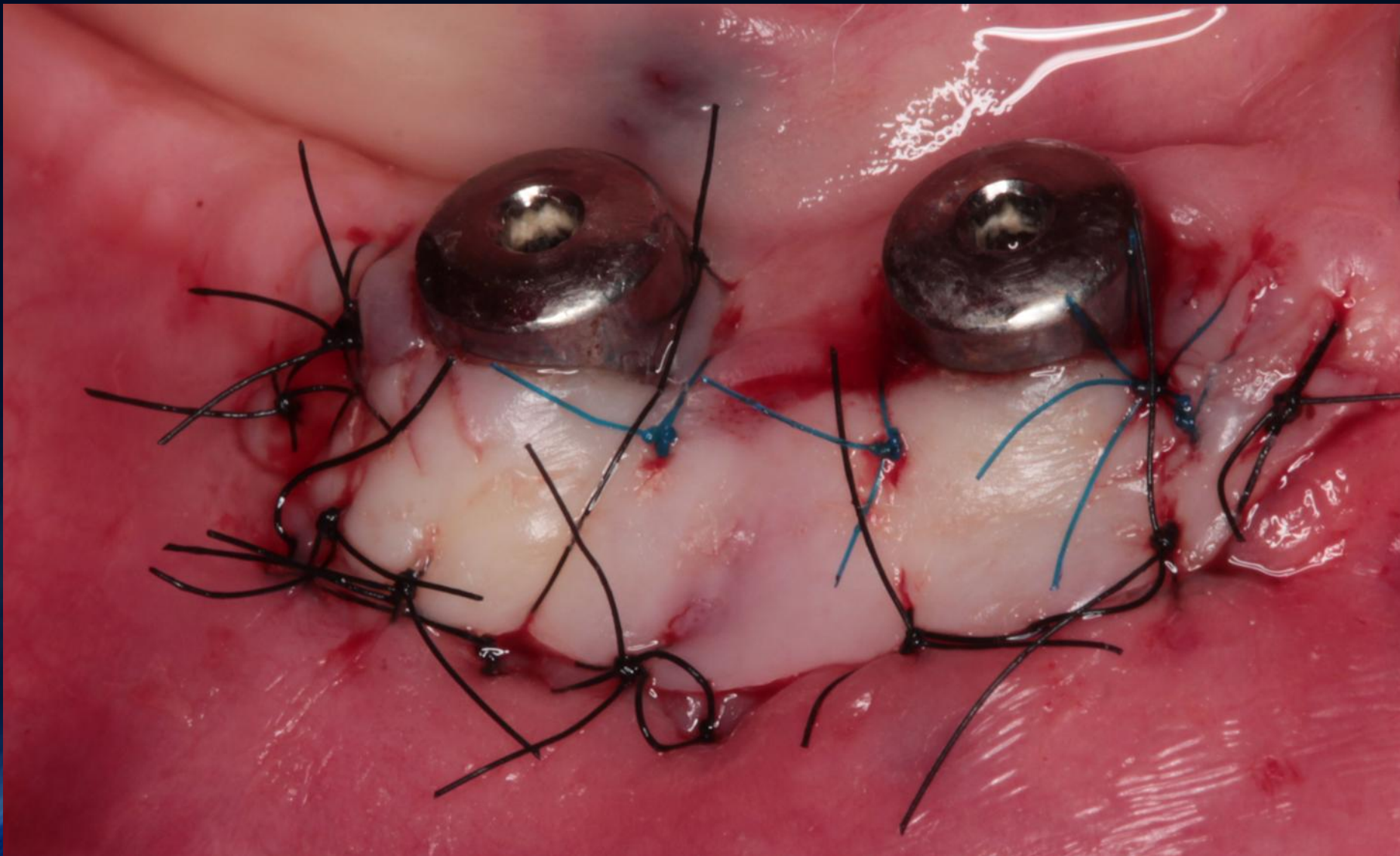

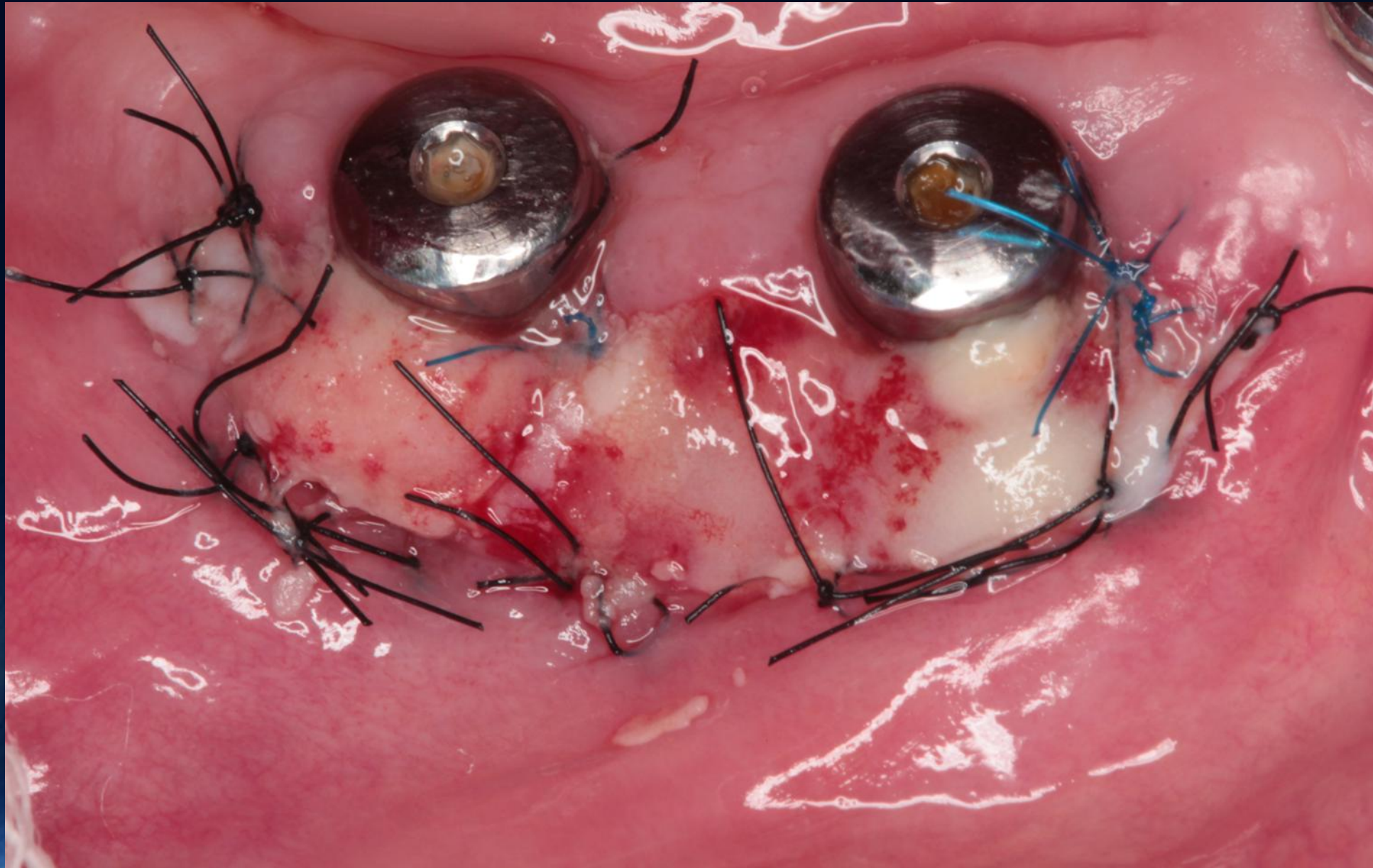

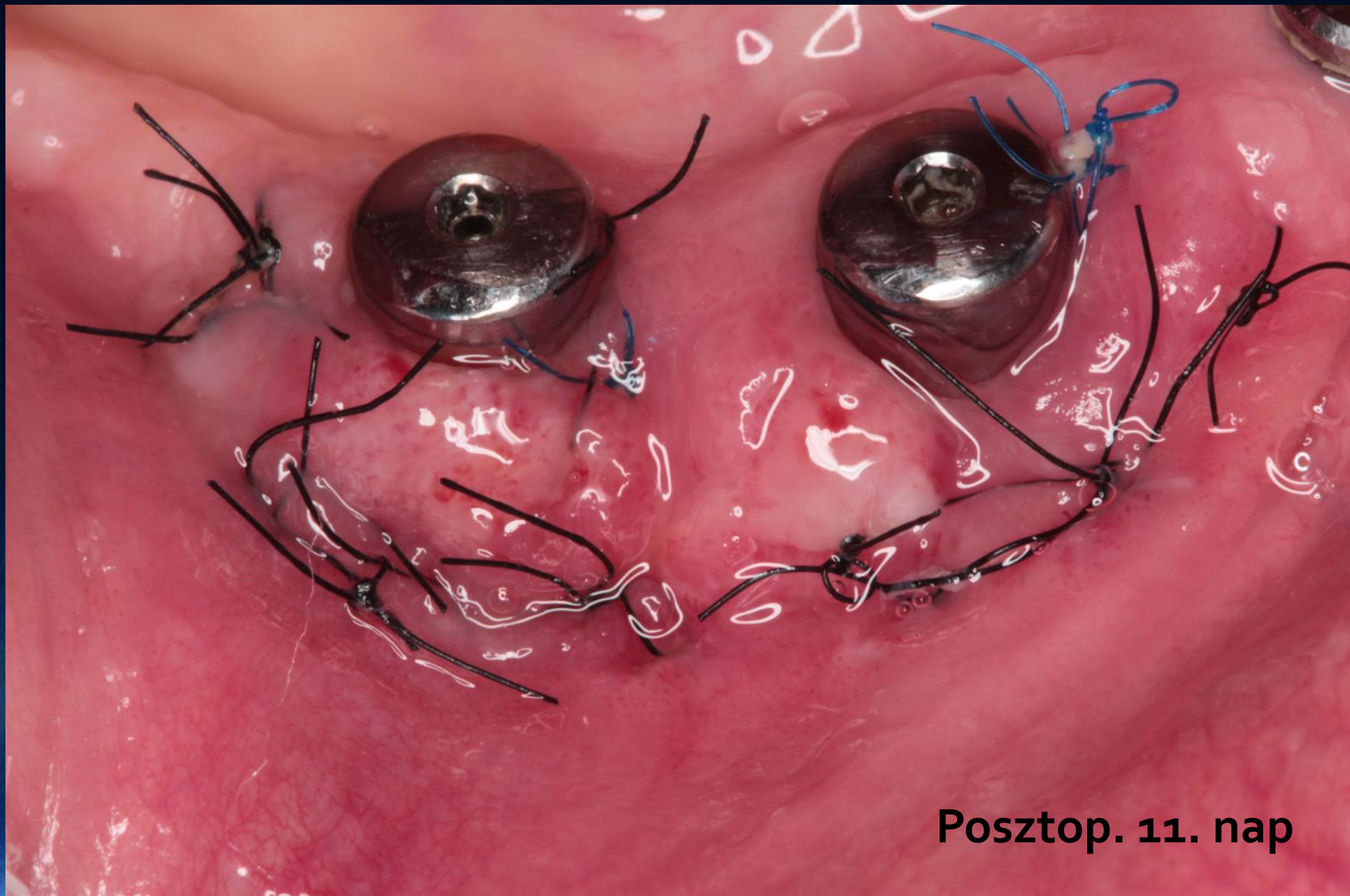

Posztop. 11. nap

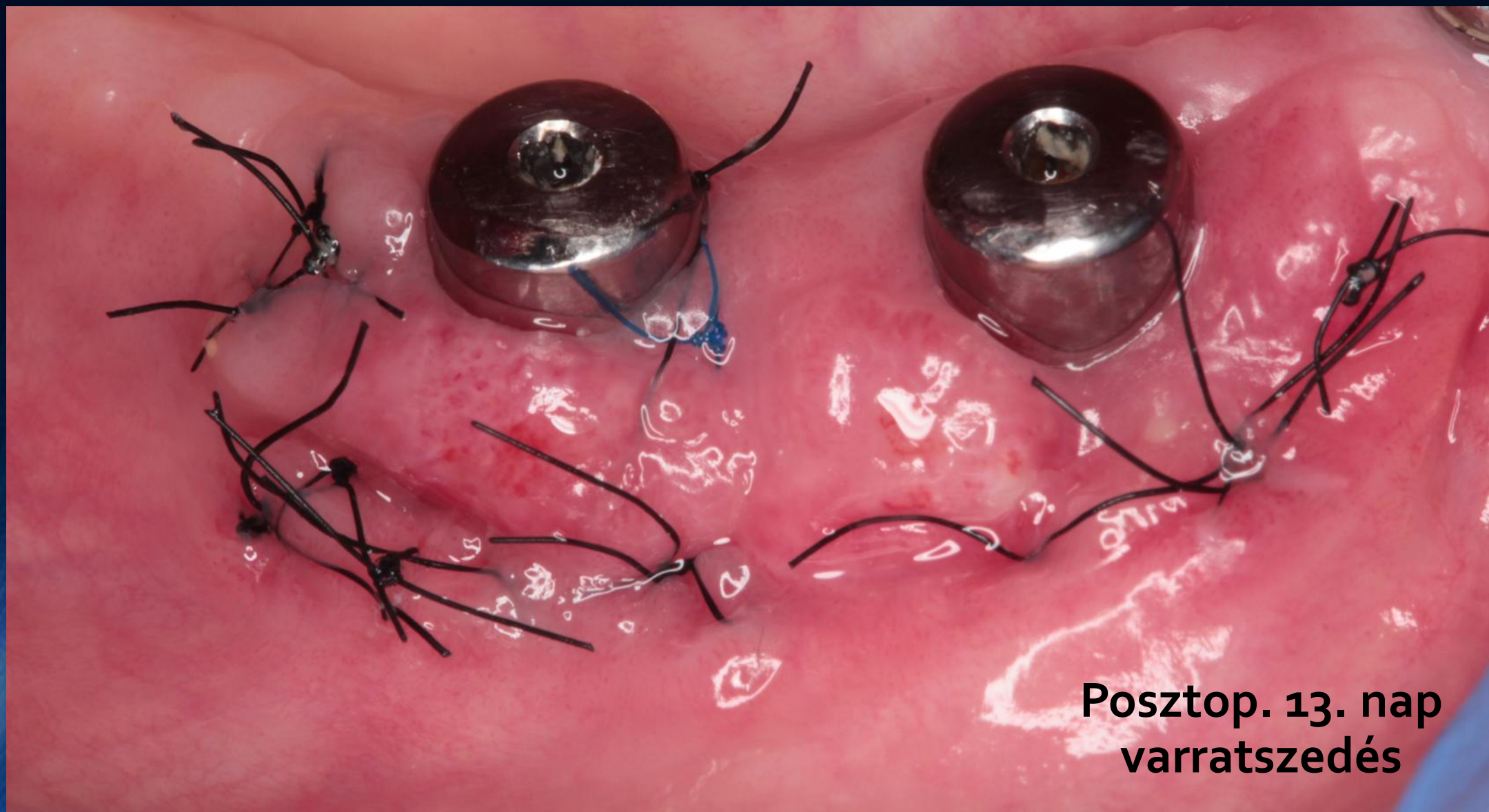

**Posztop. 13. nap
varratszedés**

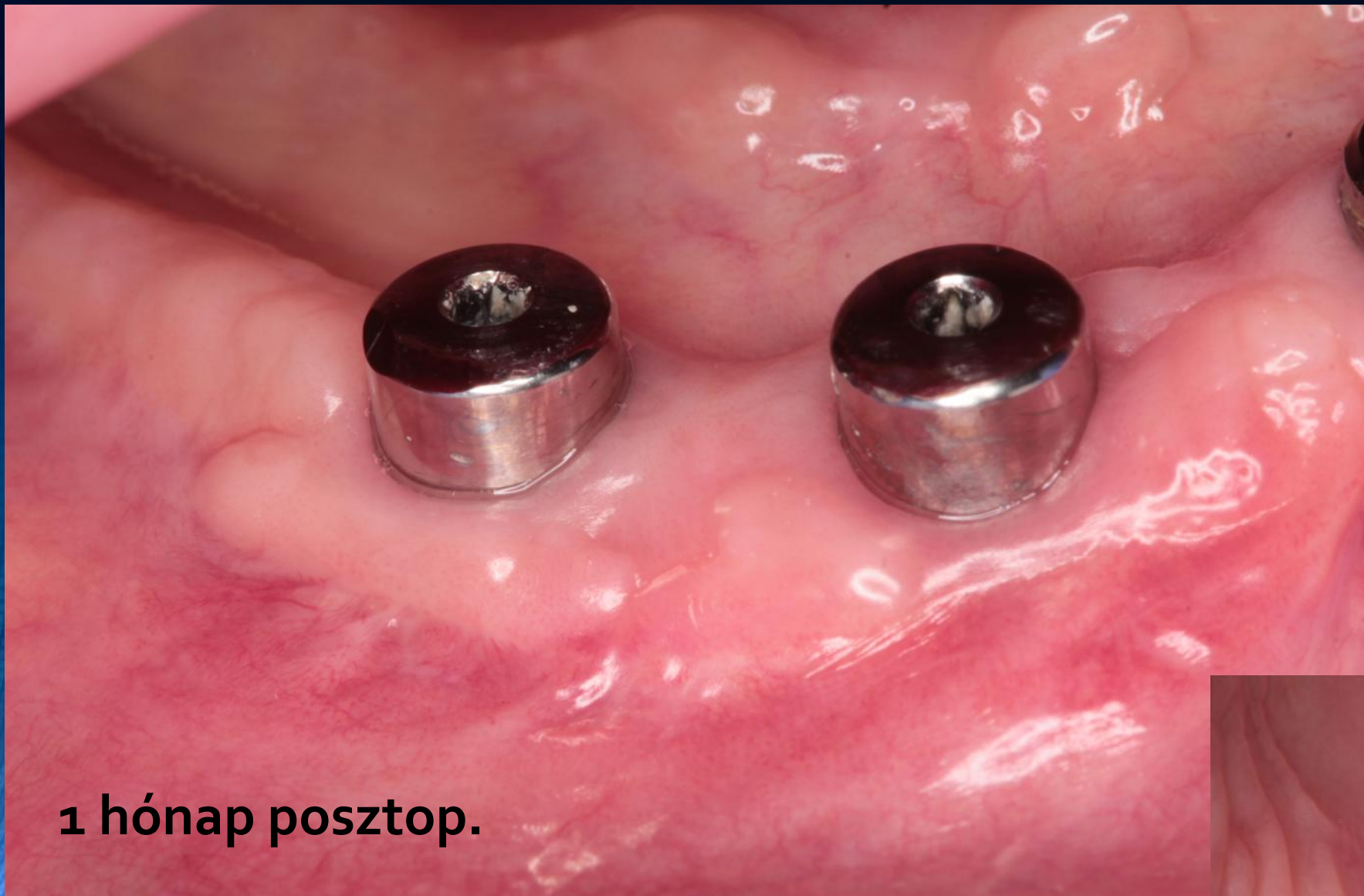

1 hónap posztóp.

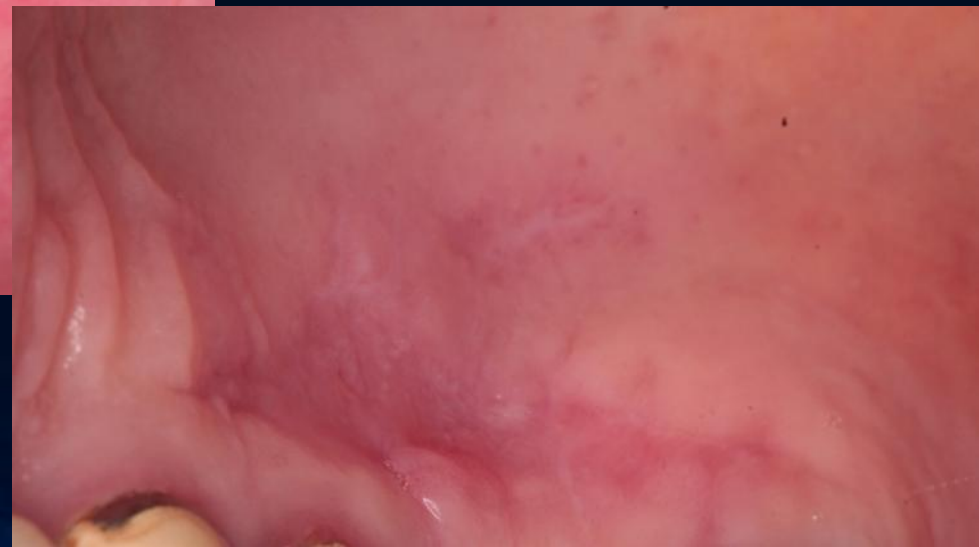

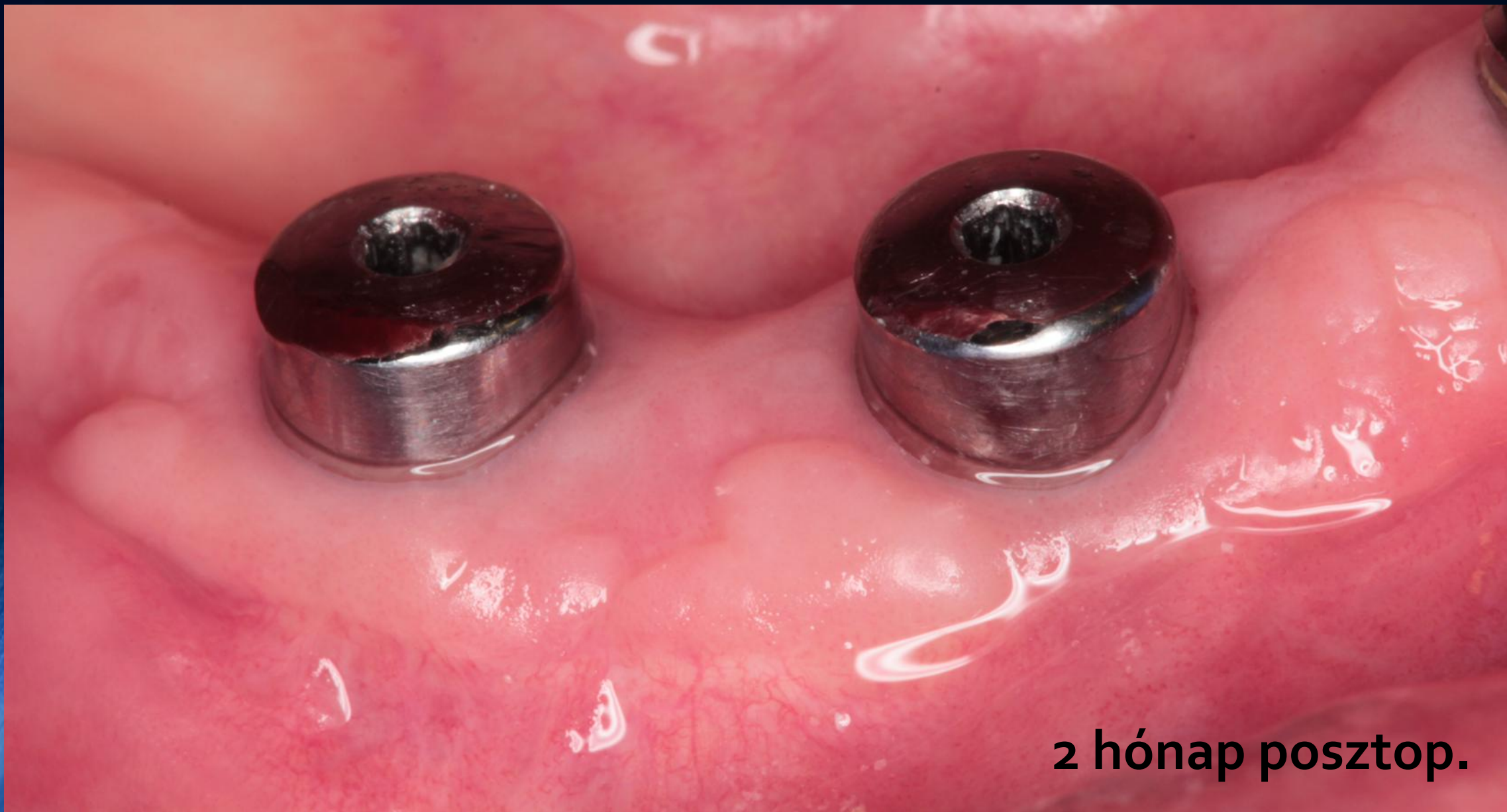

2 hónap posztóp.



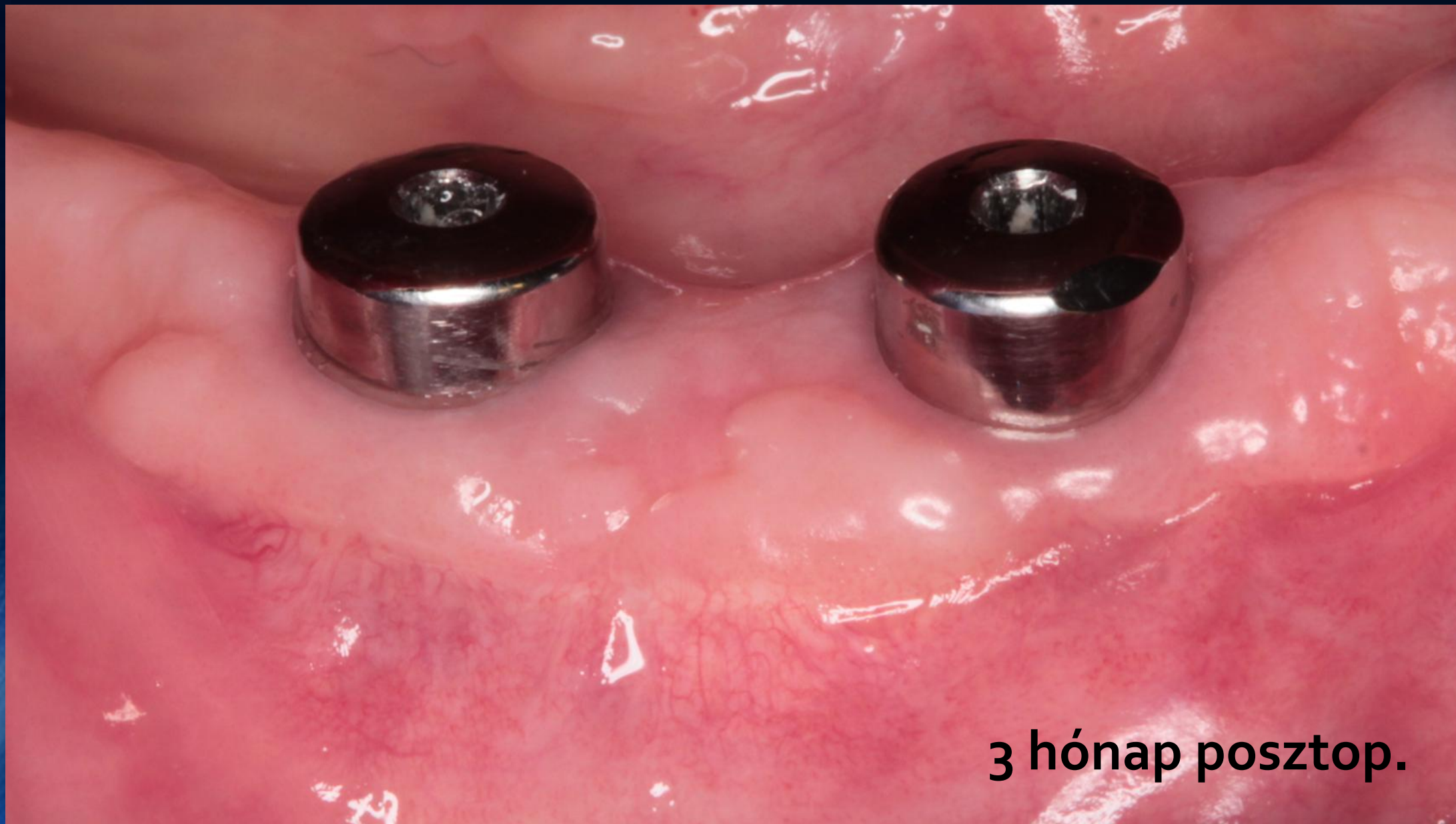

3 hónap posztóp.



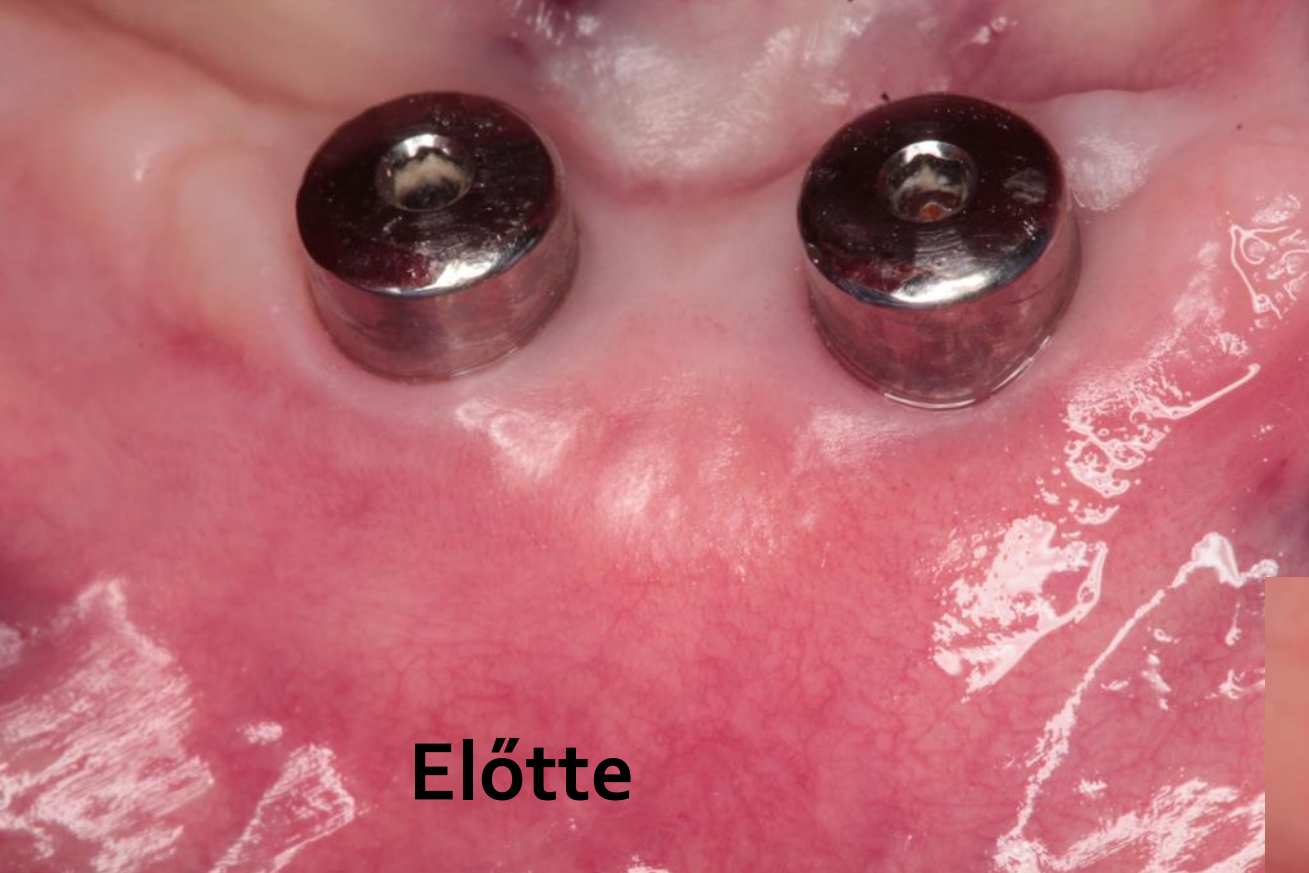

Előtte



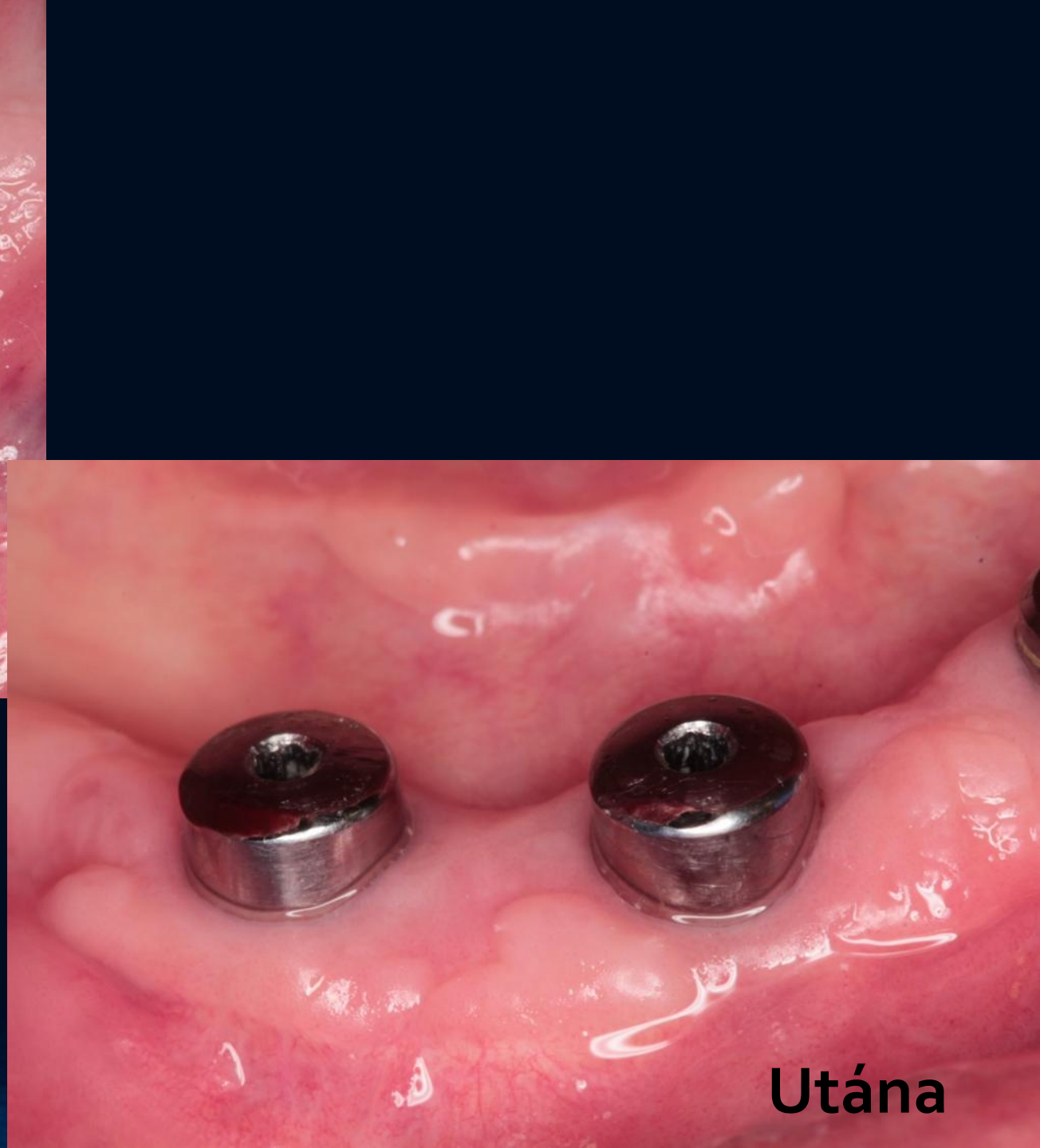

Utána



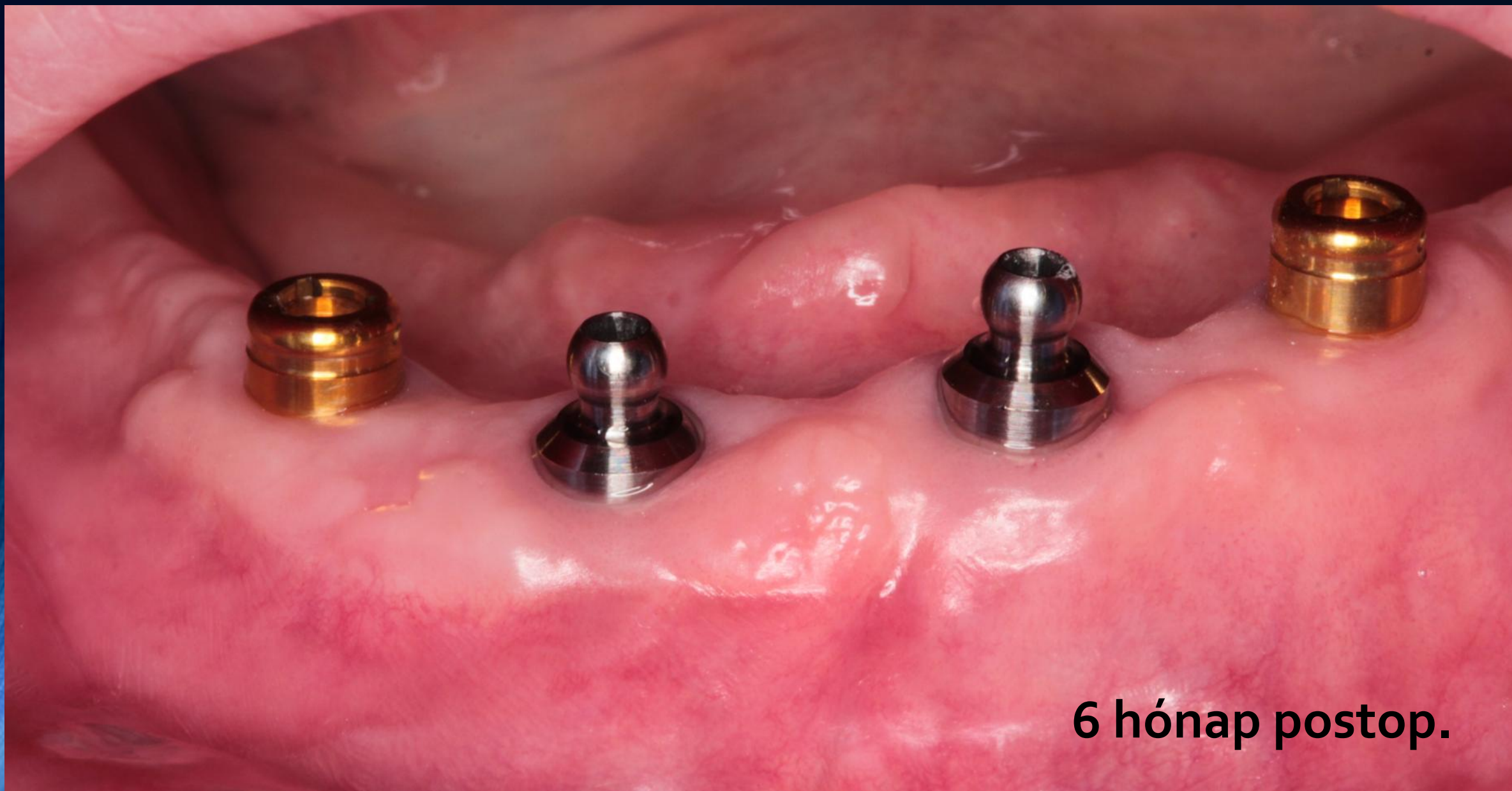

6 hónap postop.

A végleges fogpótlás



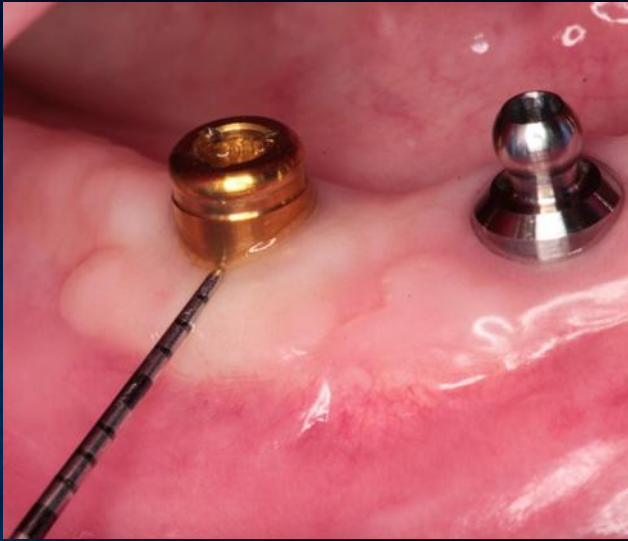

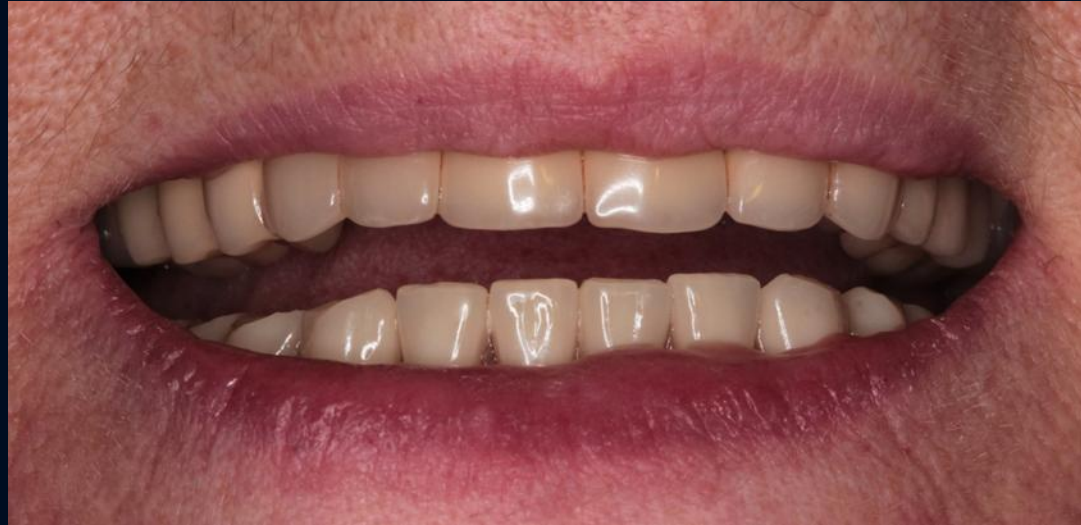

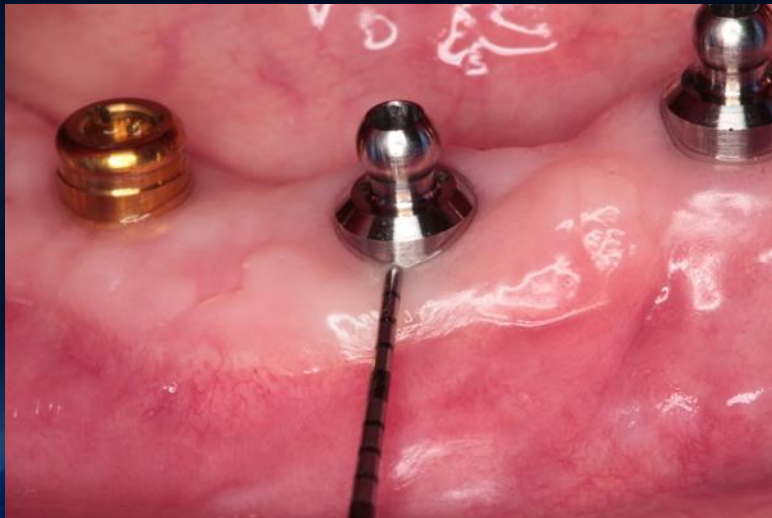

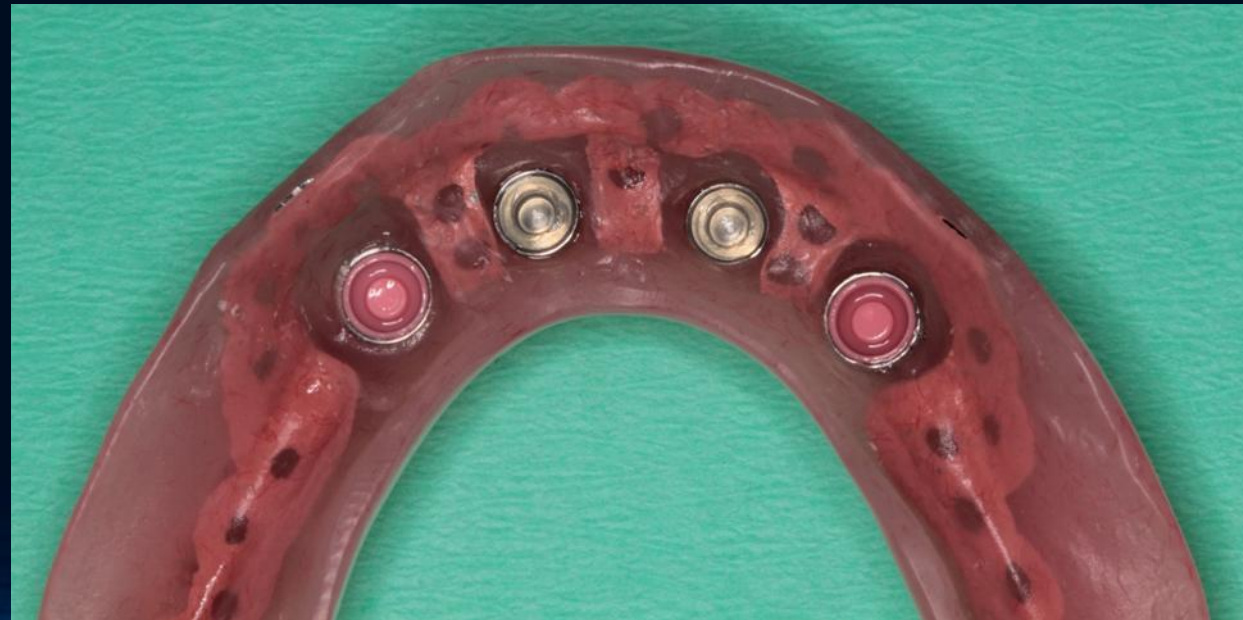

Köszönöm a megtisztelő figyelmet!