

**Semmelweis Egyetem**  
**Fogászati és Szájsebészeti Oktató Intézet**  
Igazgató: Dr. Kivovics Péter



**Dr. Friedreich Dóra**

Tutor: Dr. Horváth János

## Esetbemutató

J. Vanessza 8 éves gyermek

Az előtörő 11, 21 fogak rendellenes helyzete miatt jelentkeztek 52,51,61,62 fogakon súlyos, előre haladott kora gyermekkori fogszúvasodás



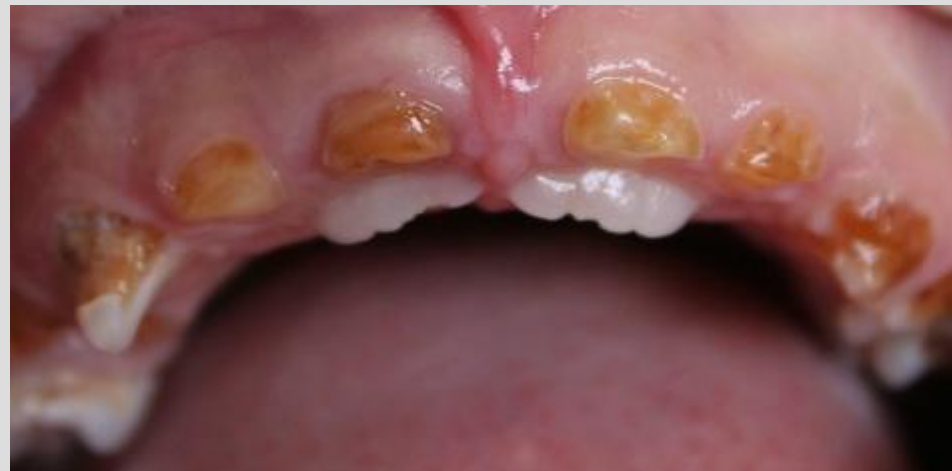

Nyálkahártya érzéstelenítésre benzokain tartalmú Ultracare zselét használtam.

Terminális érzéstelenítésként Ultracain DS Forte-t használtam



