



Semmelweis Egyetem Fogorvostudományi Kar  
Fogászati és Szájsebészeti Oktató Intézet  
igazgató: Dr. Kivovics Péter egyetemi docens  
<http://semmelweis-egyetem.hu/fszoi/>  
<https://www.facebook.com/fszoi>



# Parodontológia

**Dr. Orosházi Kata**

**Mentor: Dr. Kivovics Péter egyetemi docens**



# Pyogen granuloma

# II. Eset

## Általános anamnézis:

- 29 éves nő beteg
- Anamnézisben nem szerepel fertőző betegség, cardiovascularis, immunhiányos vagy cukorbetegség. Vérnyomás nem magas, allergia nincs.
- 28 hetes terhes
- Panasz: Egy „dudort” érez a jobb alsó hátsó fogai közelében

## Fogászati anamnézis:

- Korának megfelelő ép fogazat, szájhigiéncia kielégítő.
- Stomatoonkológiai- szűrés, és a TMI- vizsgálat eredménye negatív.
- Tumorszerű ínymegnagyobbodás a jobb alsó kvadráns 45-46 fogai között

**Diagnózis:** pyogen granuloma

# Kiindulási állapot



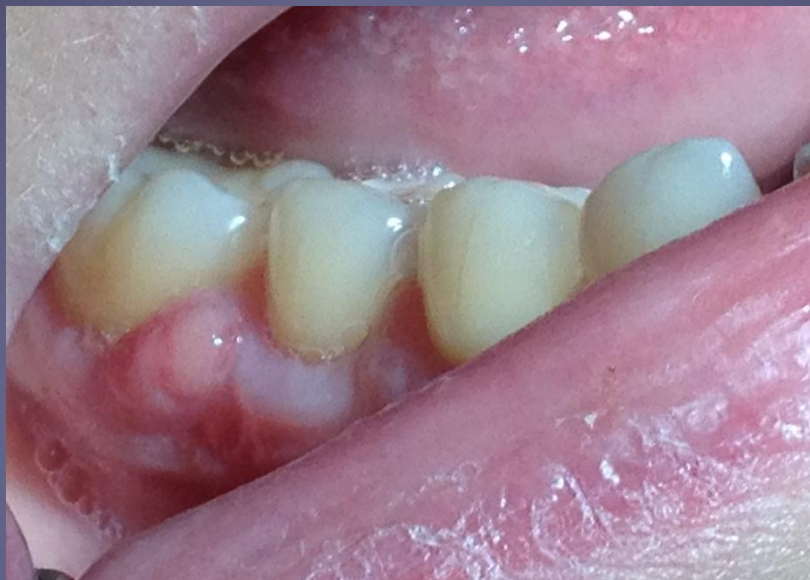

## Kezelési terv:

- A terhesség ideje alatt konzervatív terápia: supra és subgingivalis depurálás, kürettálás
- A szülést követően kontroll vizsgálat

Négy hónappal később, a szülést követő kontroll vizsgálatnál az elváltozás méretében növekedés látszik



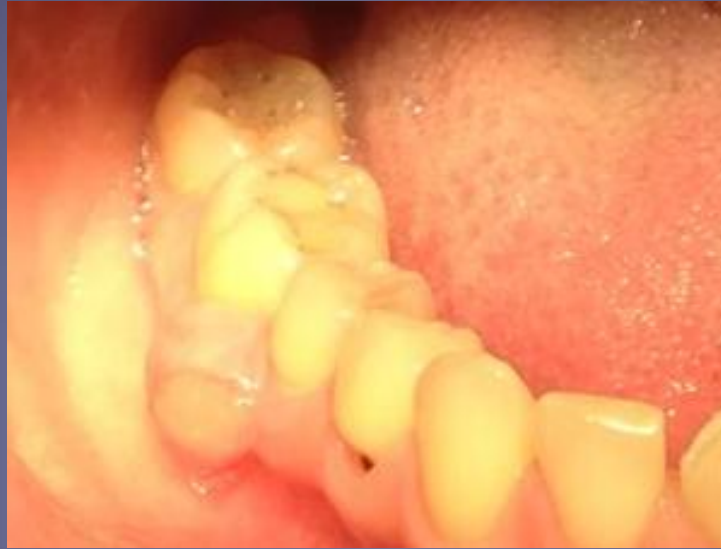

### **Kezelési terv:**

- Sebészi excisió és kürettálás
- Peripac ráhelyezése a sebre 3-4 napig

# Az excisiót követően



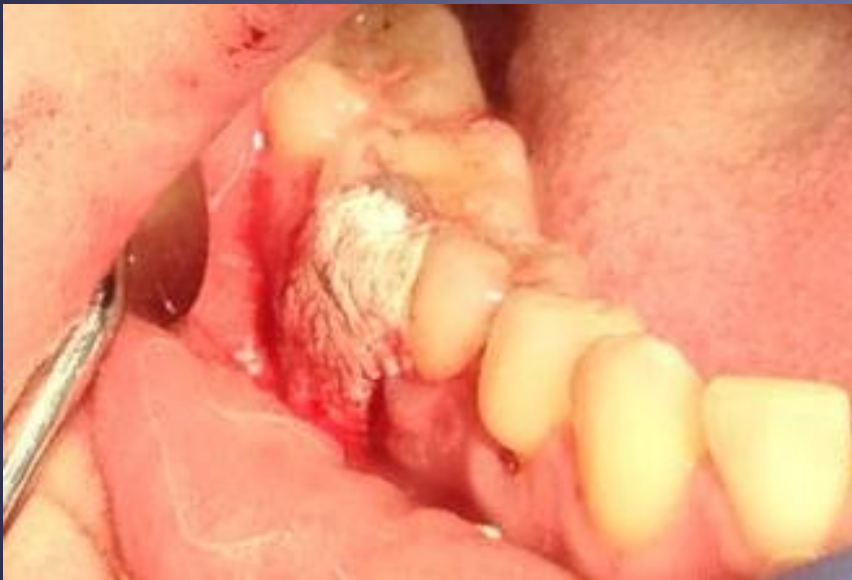

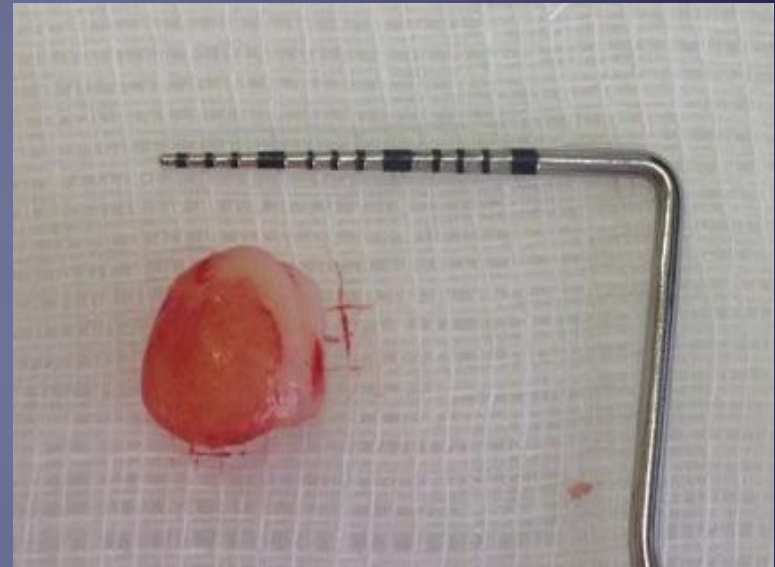

- A hisztológiai vizsgálat folyamatban

# Négy nap múlva kontroll vizsgálat

- Látható az excisiót követő szép sebgyógyulás

