



Semmelweis Egyetem Fogorvostudományi Kar
Fogászati és Szájsebészeti Oktató Intézet

igazgató: Dr. Kivovics Péter egyetemi docens



ORÁLIS MEDICINA RÉSZVIZSGA ESETBEMUTATÁS

KÉSZÍTETTE: DR. KOVÁCS LILLA

MENTOR: DR. DŐRI FERENC

TUTOR: PROF. DR. NAGY GÁBOR



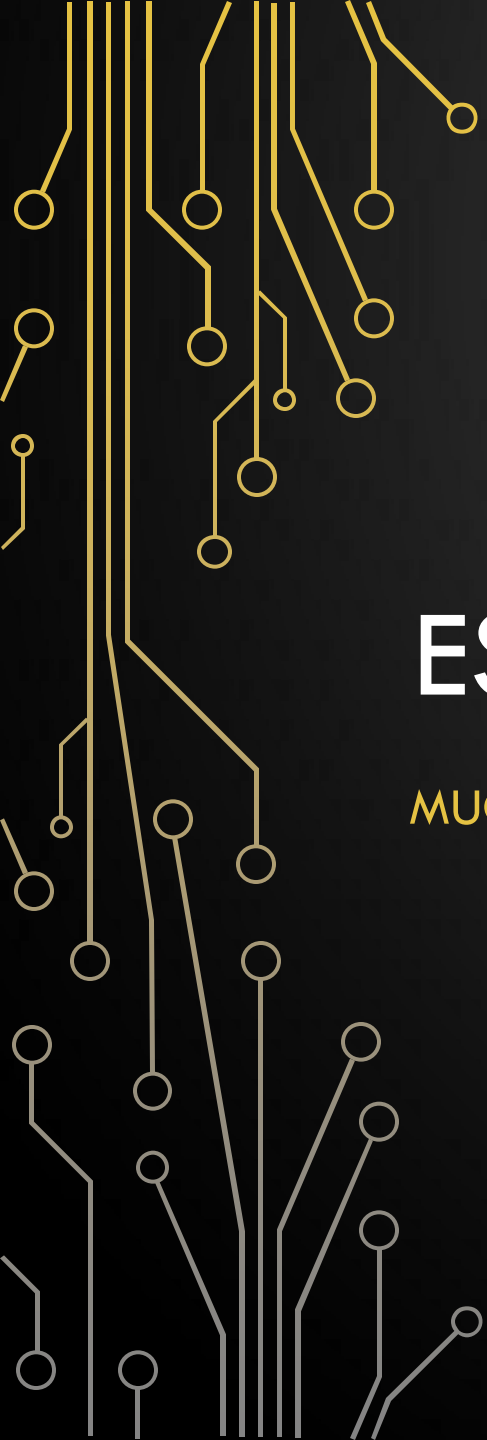

A decorative graphic on the left side of the slide, consisting of a network of thin, light-yellow lines that resemble a circuit board or a neural network. These lines are interconnected with small, empty circles of the same color, creating a complex, branching pattern that extends from the top to the bottom of the frame.

ESET

MUCOCELE

ANAMNÉZIS

- 48 éves férfi beteg
- Az alsó ajak bal oldalán keletkezett fájdalomtalan duzzanat miatt érkezett osztályunkra
- A szövetszaporulat a terület erőteljes beharapása után kezdett el nőni
- A páciensnek nincs általános betegsége
- Gyógyszert rendszeresen nem szed

Kérdőív

Fogorvosi/szájsebészeti beavatkozások előtt

Név: Születési idő: 1946
Lakhely:
Foglalkozás: Telefon:

Kedves Betegünk!

Bizonyos alapbetegségeket figyelembe kell venni a fogorvosi/szájsebészeti beavatkozások során, ezért szükséges, hogy az Ön egészségi állapotáról kicsit bővebben tájékozódjunk. Kérjük figyelmes olvassa el és válaszoljon az alábbi kérdésekre, hogy Ön a legmegfelelőbb ellátásban részesülhessen. (A megfelelő választ x-szel jelölje)

Az Öntől kapott információkat természetesen az orvosi titoktartás védi!

	igen	nem		igen	nem
Hajlamos-e ájulásra?		☒	Szenved-e Ön:		
Magas-e a vérnyomása?		☒	-Cukorbetegségben		☒
Alacsony-e a vérnyomása?		☒	-Vérárvadási zavarban		☒
Egyéb vérkeringési zavarról tud-e?		☒	-Vérkeringési zavarban		☒
Vannak-e allergiás panaszai?		☒	-Pajzsmirigy funkciós problémákban		☒
Ha igen, mire:			-Rheomás betegségben		☒
Tud-e szívbetegségről?		☒	-Tüdőbetegségben		☒
-Szívfejlődési rendellenességről		☒	-Vesebetegségben		☒
-Műbillentyű beültetésről		☒	-Emésztőrendszeri megbetegedésben		☒
-Szívbelhártya gyulladásról		☒	-Idegrendszeri megbetegedésben		☒
-Van-e pacemaker (pésméker)?		☒	-Immunhiányos betegségben (HIV pozitív?)		☒
-Volt-e csípő v. egyéb végtagprotézis műtété?		☒	-Egyéb betegségben		☒
-Milyen gyógyszereket szed jelenleg?			Ha igen, melyekben:		
Volt-e olyan gyógyszer, amelyre allergiás vagy panaszt okozott a szedése?		☒	Dohányzik?		
Ha igen, melyek ezek:			Ha igen, mennyit:.....		☒
Hölgyeknek: jelenleg terhes-e?		☒	Ha igen, mióta:.....		
			Hepatitis?		☒

A kezelés elkezdésbe beleegyezem.

Dátum: 2014. 04. 05. Beteg aláírása:

ELSŐDLEGES DIAGNÓZIS: MUCOCELE

Kezelési terv:

- A mucocèle eltávolítása
- Majd szövettani vizsgálatra küldése



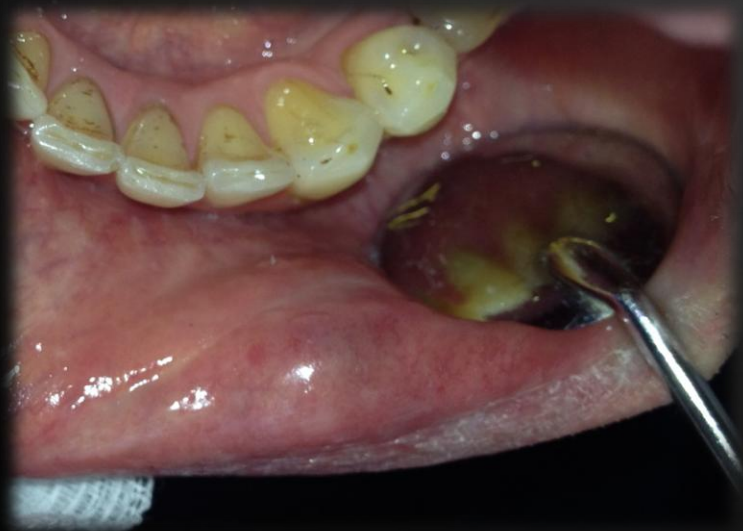

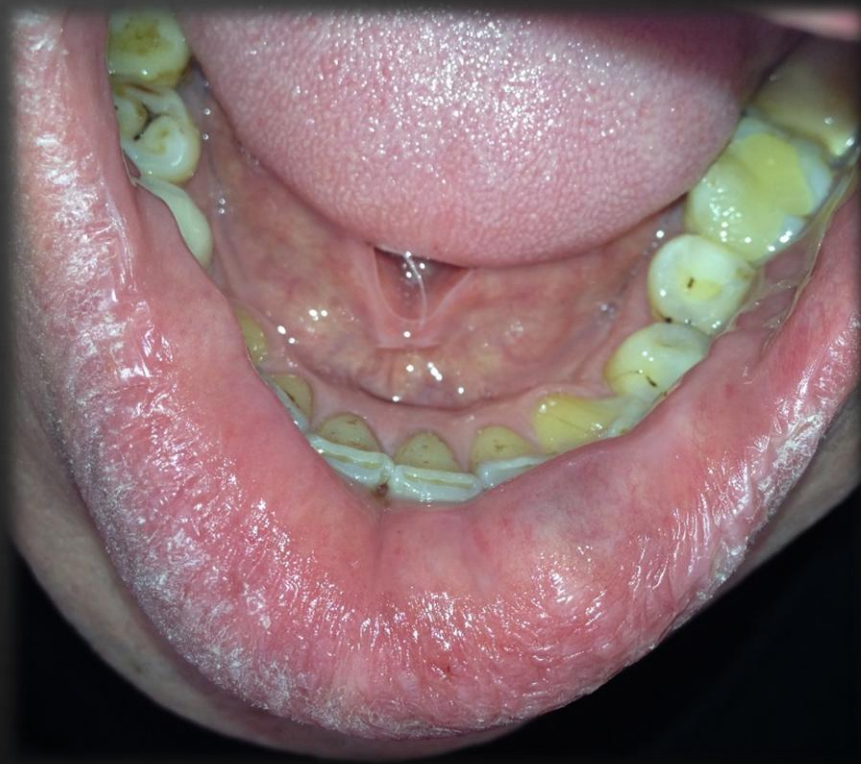

A MŰTÉT MENETE

- Infiltrációs érzéstelenítés
1ml 2%-os Lidocain
(0.001 % adrenalin)
injekcióval
- Tompa preparációval
távolítjuk el a lebenyeket
- A sebszéleket
varratokkal egyesítjük



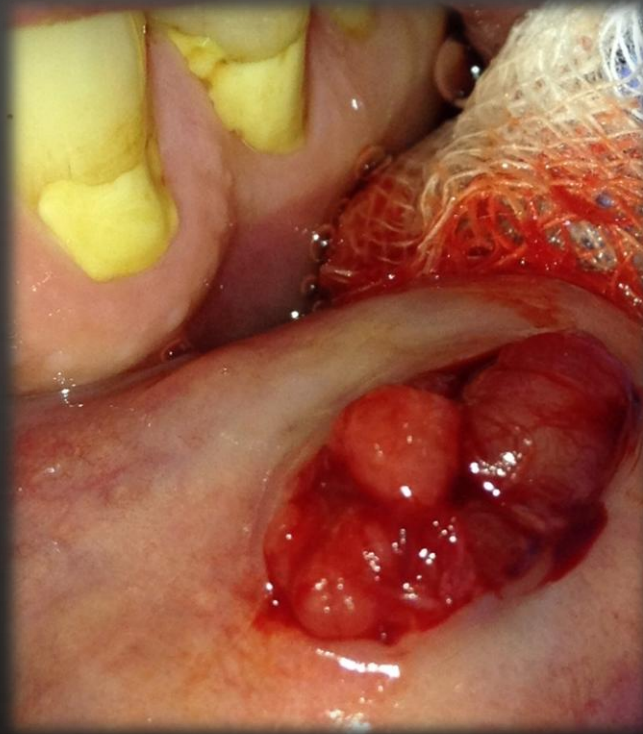

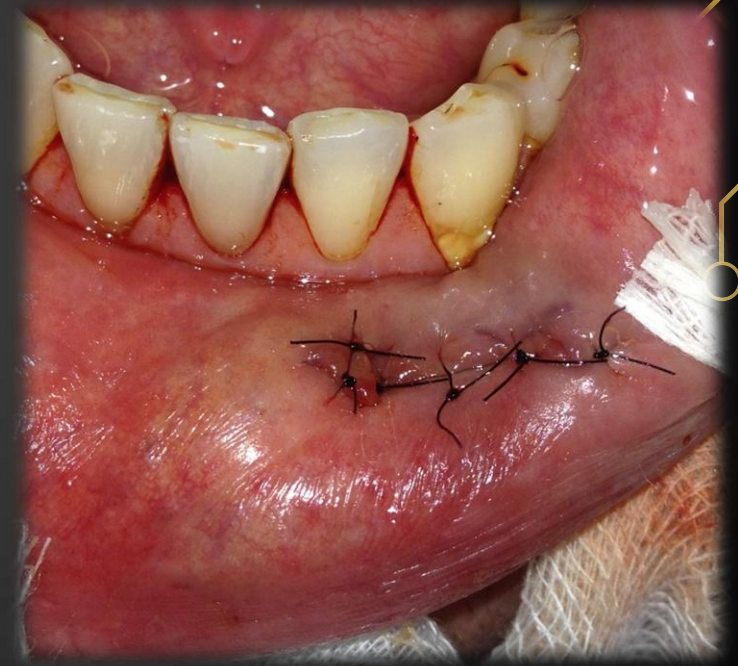

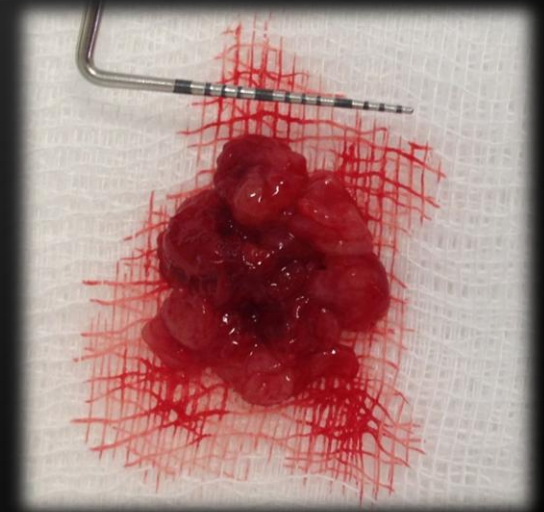

A MŰTÉT MENETE

- A szövetmintát 10 %-os formalinban fixáljuk



Semmelweis Egyetem I. Patológiai és Kísérleti Rákkutató Int.
1085 Budapest Üllői út 26.
(01402543R) I. Patológia Szövettan
Intézetvezető: Dr. Matolcsy András, egyetemi tanár
Tel: 317-1074

Vizsgálatkérő lap I. Pat. kórszövettani vizsgálat

Beteg neve..... TAJ.....
Születési dátum....: 1966.11.24..... ÁNTSZ azonosító: FSB 01402A41
Anyja neve.....: Naplósorsz.: 01000024
Lakcím.....:
Beküldő.....: 01402A41..... Tértési kategória: 1
Vizsgálatkérő.....: FSB 01402A41 Parodontológiai Osztály
70542 Bozsaki Csaba Dr.

Teljesítés azonosító: 12594385

IránydiagnózisK1370 Egyéb és k.m.n. szájnyálkahártya elváltozások
Klinikai adatok, kórtörténet, laboratóriumi eredmények, eddigi terápia
Alsó ajakból vett több lebenyből álló puha tapintatú megnagyobbodott
kisnyálmirigynek tűnő fájdalomtalan elváltozás.
Mintavétel ideje: 2014.03.12
Anyag neve: mucokela

2014.03.12



UTÓKEZELÉS

- A varratok eltávolítása 10 nap után



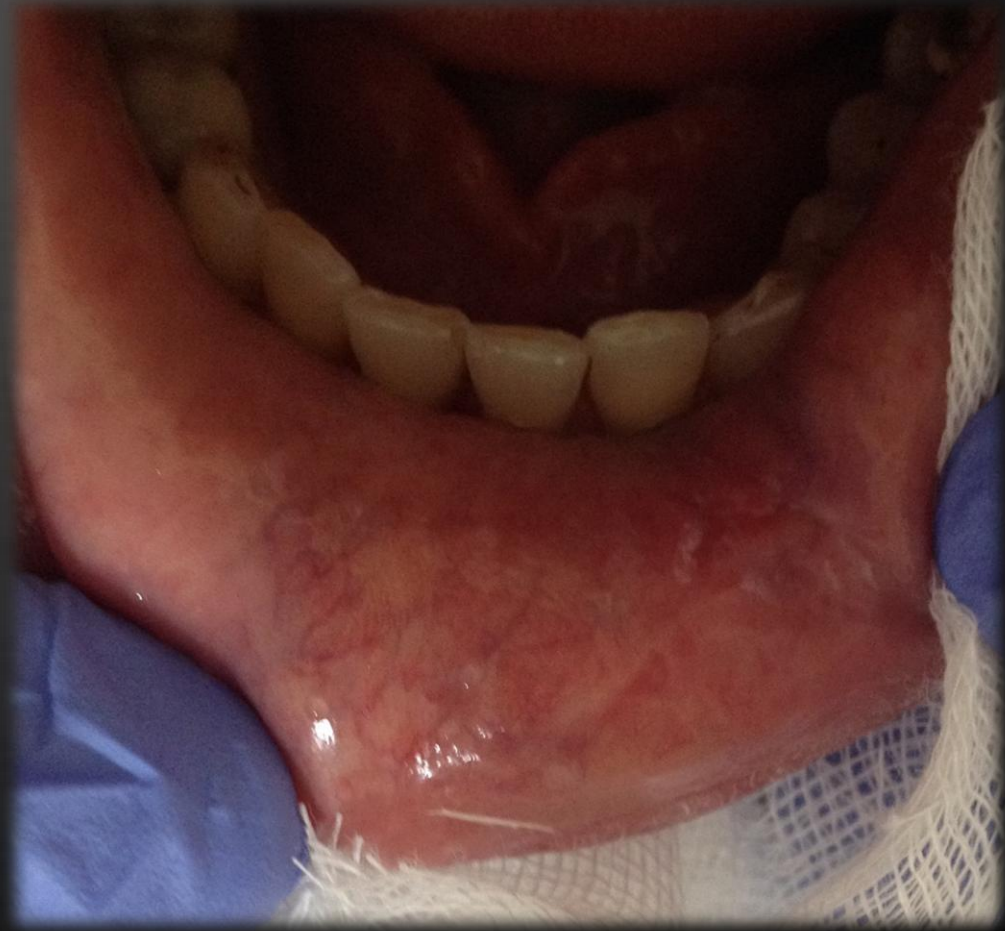

A SZÖVETTANI VIZSGÁLAT EREDMÉNYE

Semmelweis Egyetem I.Patológiai és Kísérleti Rákkutató Int.
1085 Budapest Üllői út 26.
Intézetvezető: Dr.Matolcsy András, egyetemi tanár
Tel: 317-1074

K Ö R S Z Ö V E T T A N I L E L E T

Leletszám: 2014-PA10/03619

Beteg neve.....
Születési dátum.....
Anyja neve.....
Lakcím.....
Vizsgálatkérő.....FSB 01402A41, Parodontológiai Osztály

KBA.....P00001480331
Esetszám:13899159
Telj. AZ:12594385
TAD.....

Naplószám:
21005817

Klinikai adatok

Alsó ajakból vett több lebenyből álló puha tapintatú megnagyobbodott
kisszájmirigynek tűnő fájdalommentes elváltozás.
Mintavétel ideje: 2014.03.12
Beküldés ideje: 2014.03.12
Átvétel ideje: 2014.03.12
Blokkszám: 1
Anyag neve: Rezekciós preparátum Anyag nem maradt

Makroszkópos leírás

2 db borsónyi, valamint 4 db ennél kisebb, szakadozott szélű, barnásszürke
szövetminta. 6 db/1 blokk
Indítás ideje: 2014.03.13
Indította: Székely Tamás dr.

Mikroszkópos leírás

A HE-festett mintában nyálmirigyek mellett lobosfalú tömlő látható hámbélés
nélkül.

Diagnózis

A látott kép mucocela-nek megfelel.

Kódolt diagnózisok

ENC: K11600 MUCOCLELE ORIS
M-ENOMED: 3320.00 Mucocela
E-ENOMED:

MedSolution
Bényei Zoltán - Telj.AZ: 12594385

Oldal: 0001/00
Ny.: hol14 2014.03.26 15:

Makroszkópos leírás

2 db borsónyi, valamint 4 db ennél kisebb, szakadozott szélű, barnásszürke
szövetminta. 6 db/1 blokk
Indítás ideje: 2014.03.13
Indította: Székely Tamás dr.

Mikroszkópos leírás

A HE-festett mintában nyálmirigyek mellett lobosfalú tömlő látható hámbélés
nélkül.

Diagnózis

A látott kép mucocela-nek megfelel.

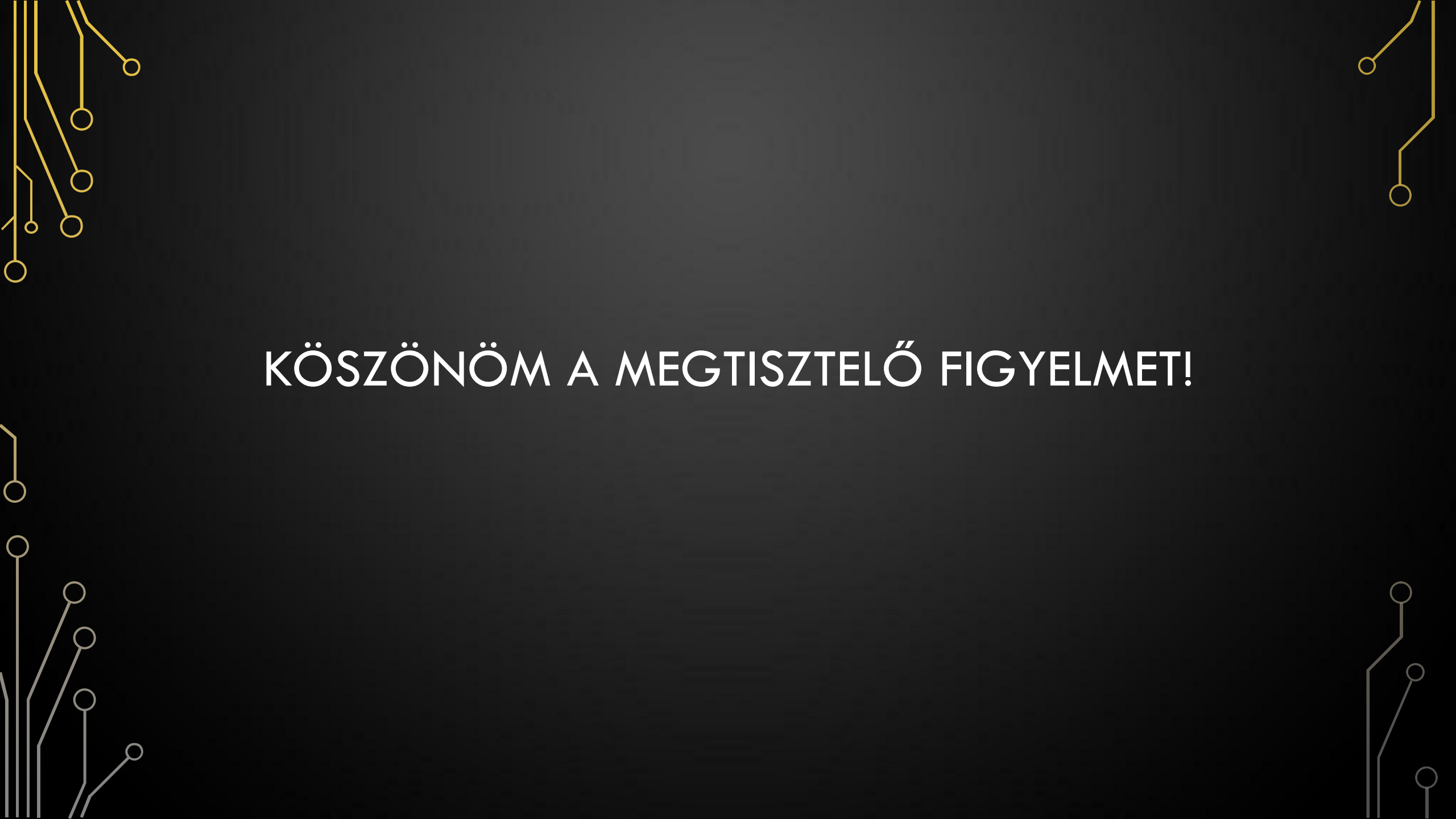

The image features a dark gray background with white, stylized circuit board traces in the corners. These traces form various geometric shapes and end in small circles, resembling electronic components or connectors. The traces are located in the top-left, top-right, bottom-left, and bottom-right corners, framing the central text.

KÖSZÖNÖM A MEGTISZTELŐ FIGYELMET!