

Semmelweis Egyetem
Fogászati és Szájsebészeti Oktató Intézet
Igazgató: Dr. Kivovics Péter



Dr. Friedreich Dóra

Tutor: Dr. Horváth János

Esetbemutató

Előzmény: P. Ákos 7 éves, édesanyjával érkezett a rendelőbe
- édesanyja " farkasfogat" vélt felfedezni a gyermek szájában

Diagnózis: mesiodens

Kezelés: extrakció





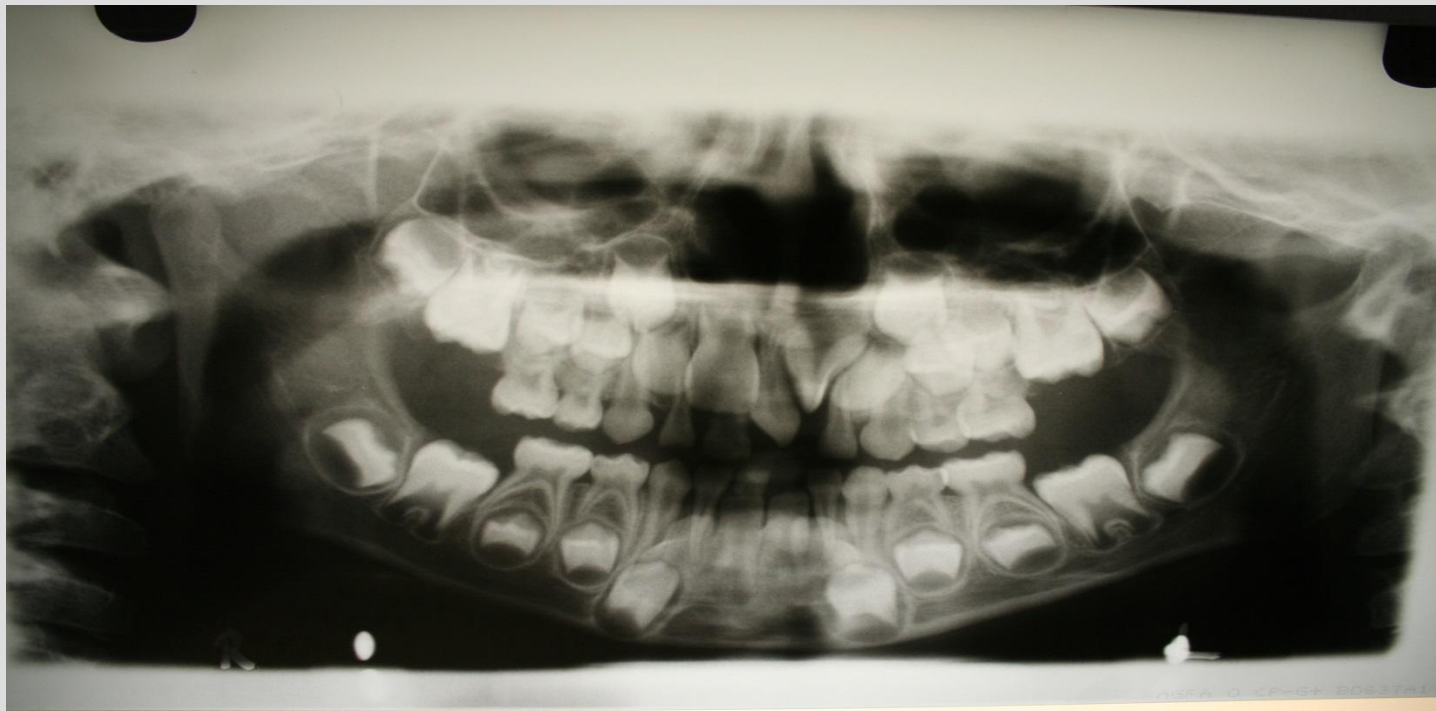

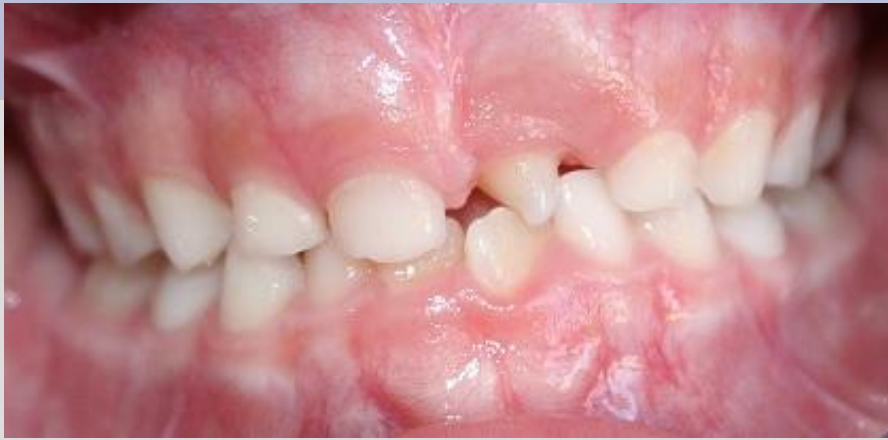

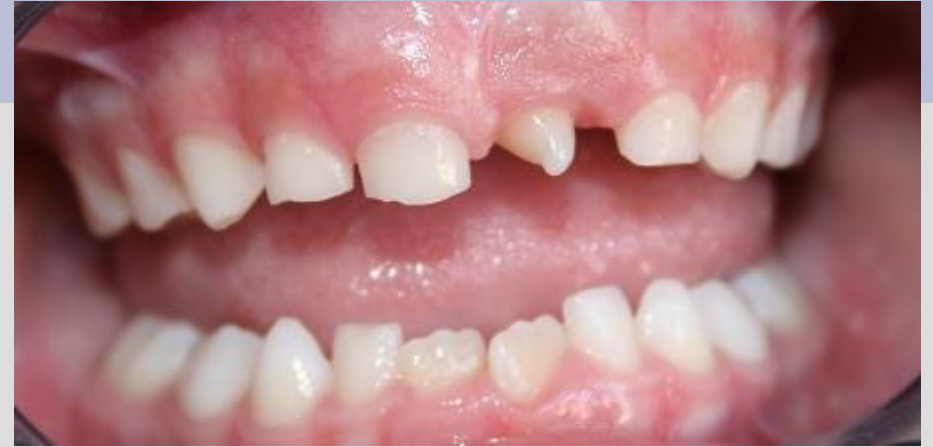

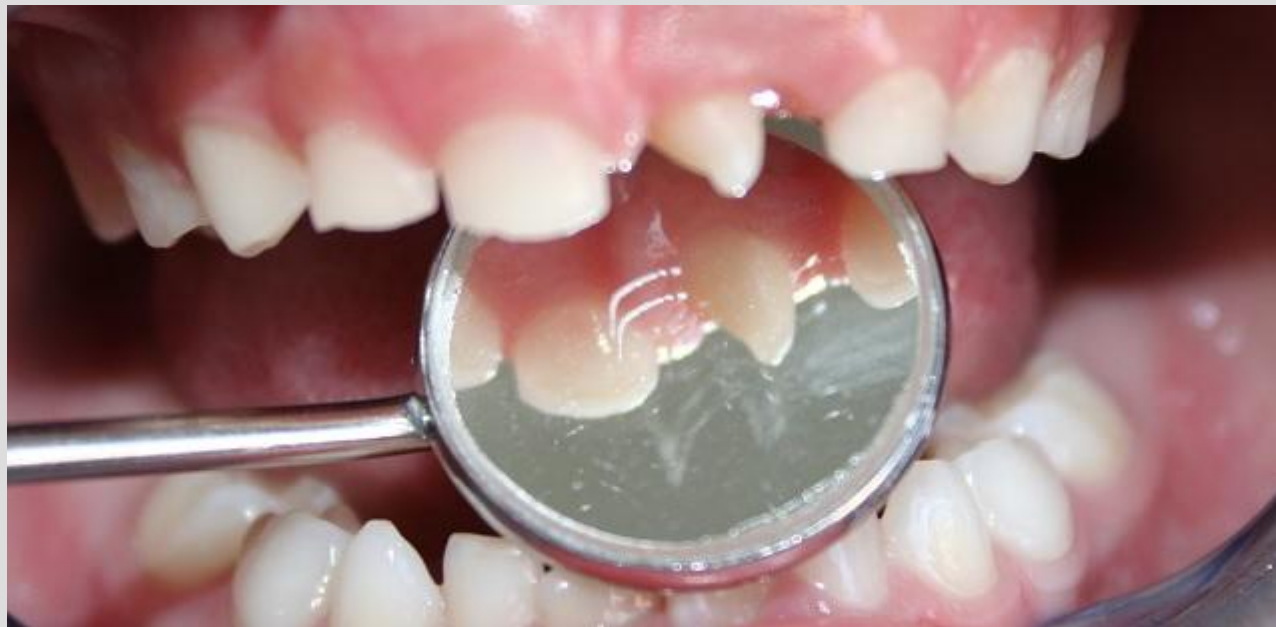

A mesiodenst és a 51es fogat eltávolítottam

