

Herpes labialis

SE FOK, Fogászati és Szájsebészeti Oktató Intézet
Igazgató: Dr. Kivovics Péteregyetemi docens
Tutor: Dr. Varga Lóránt főorvos
Rezidens: Dr. Jenei Dávid



- 55 éves férfi páciens
- Egyéb szájsebészeti panasz miatt érkezett hozzánk, az ajkán heges elváltozást észleltünk, ami elmondása szerint időről időre kiújul
- Stomato-onkológiai szűrés eredménye negatív
- Allergia nincs



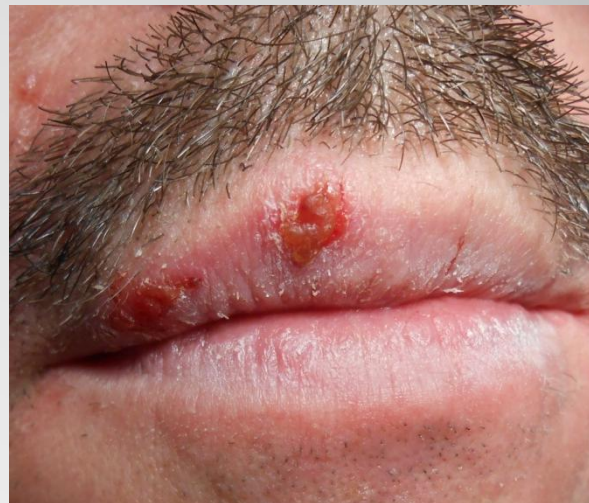

Anamnézis



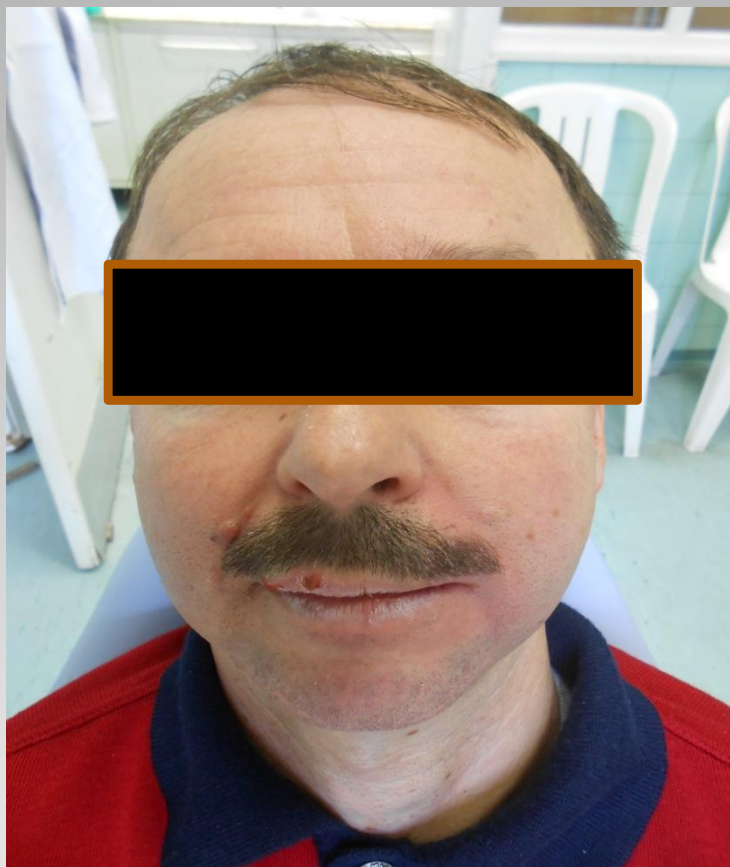

Dg.: Herpes labialis

**Terápia: Pasta zinci oxydati
salicylata (szárító paszta)**



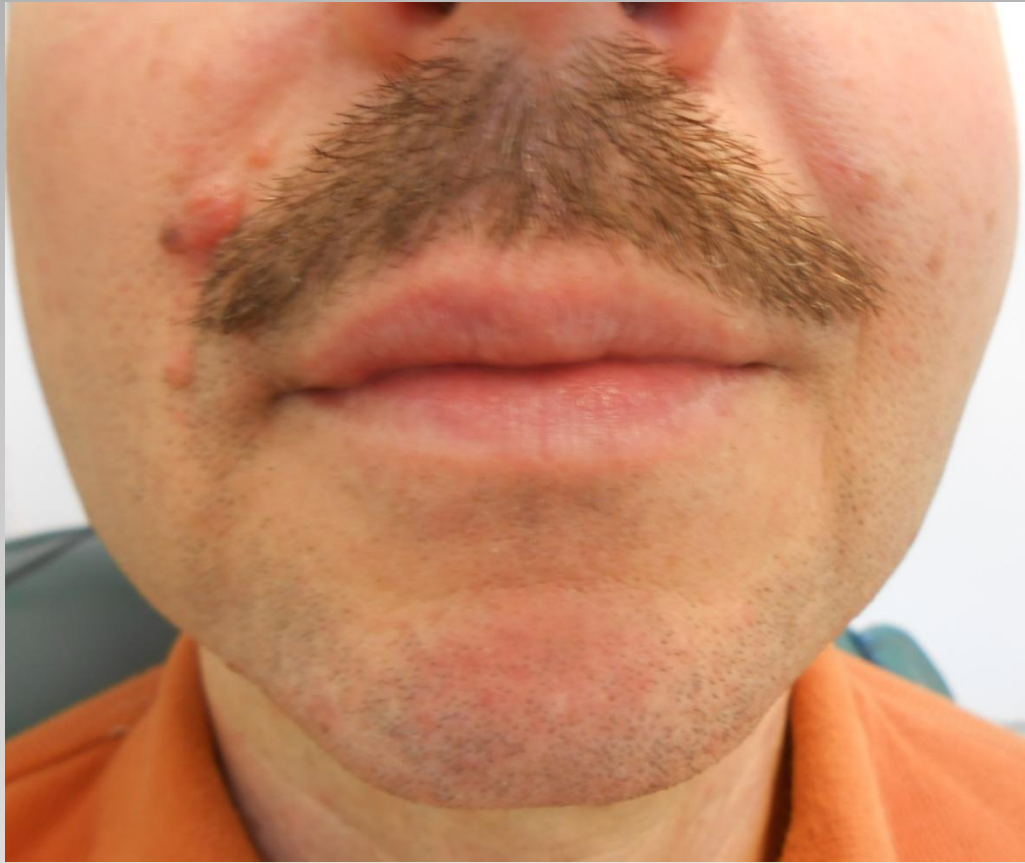

Kontroll, 3 héttel később