



Semmelweis Egyetem Fogorvostudományi Kar
Fogászati és Szájsebészeti Oktató Intézet
igazgató: Dr. Kivovics Péter egyetemi docens

<http://semmelweis-egyetem.hu/fszoi/>

<https://www.facebook.com/fszoi>



Parodontológia

Dr. Orosházi Kata

Mentor: Dr. Kivovics Péter egyetemi docens



Gingivitis

I. Eset

Általános Anamnézis:

- 31 éves férfi beteg
- Anamnézisben nem szerepel kezelést befolyásoló tényező.
- Panasz: 34 fogát több hónapja trepanálták, a kezelés folytatására nem ment vissza, de szeretné megmenteni és fogait rendbe tetetni.

Fogászati anamnézis:

- Szájhygiénia rossz. Supra és subgingivalis calculus, gingivitis, carieses fogak, nem megfelelő széli záródású tömések, secunder caries.
- A Stomatoonkológiai- szűrés, és a TMI- vizsgálat eredménye negatív.

Kezelési terv:

Parodontológiai:

- Betegvizsgálat, plakk index és gingivalis index felvétele
- Instruálás, motiválás
- Supra és subgingivalis depurálás
- Egyéni szájhygiéniás technika kialakítása
- 1-2 hónap múlva kontroll

Konzerváló fogászati:

- 34 fog gyökérkezelése, carieses fogak ellátása, nem megfelelő széli záródású tömések korrigálása, cseréje.

Protetikai:

- Hiányzó fogak pótlása

Kiindulási állapot



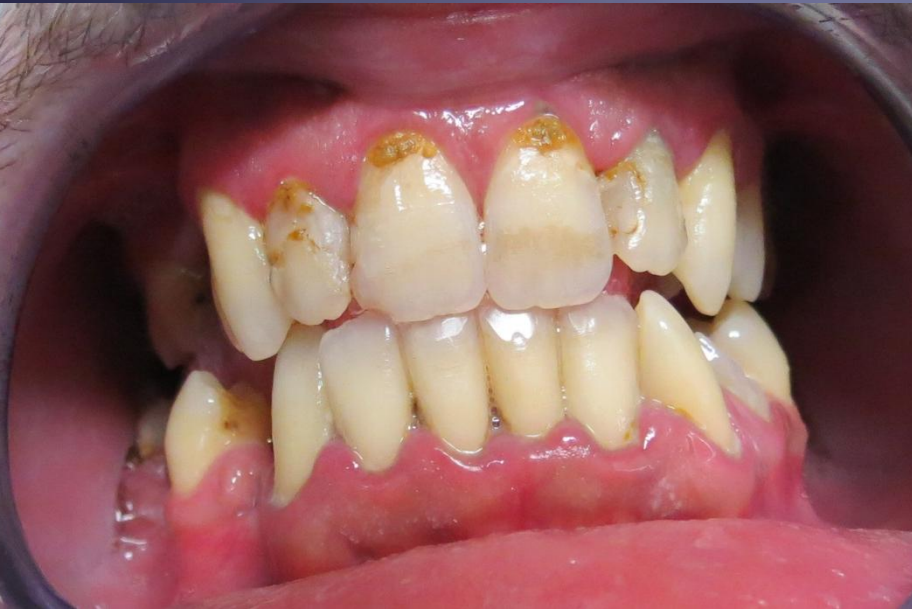

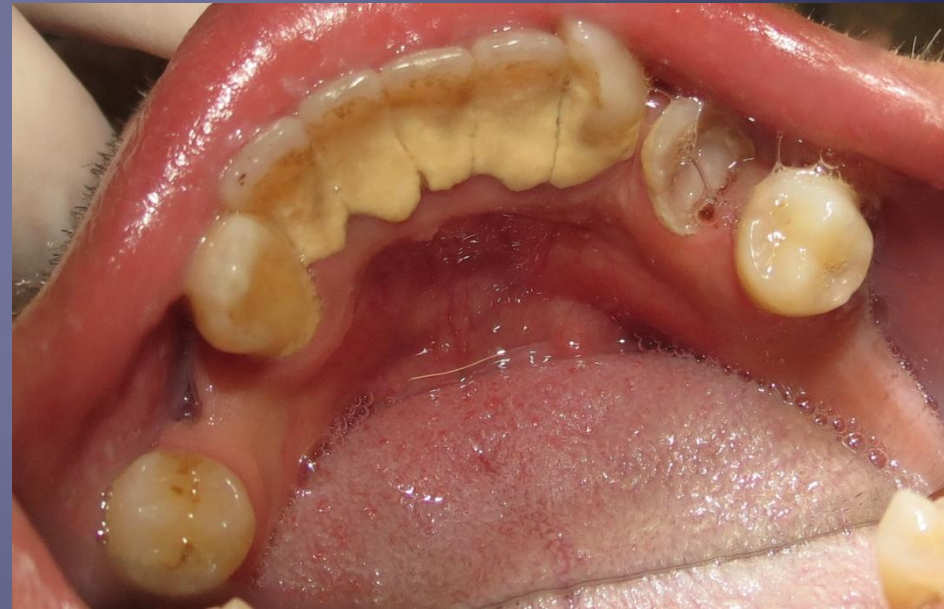

Depurálás, polírozás utáni állapot.



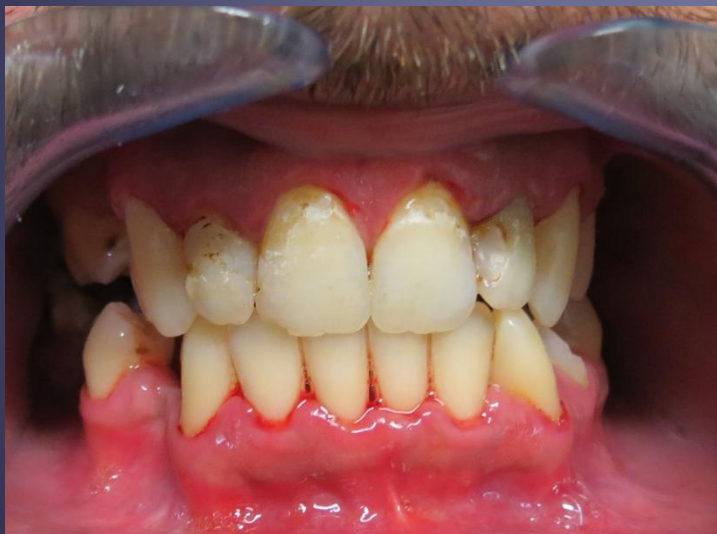

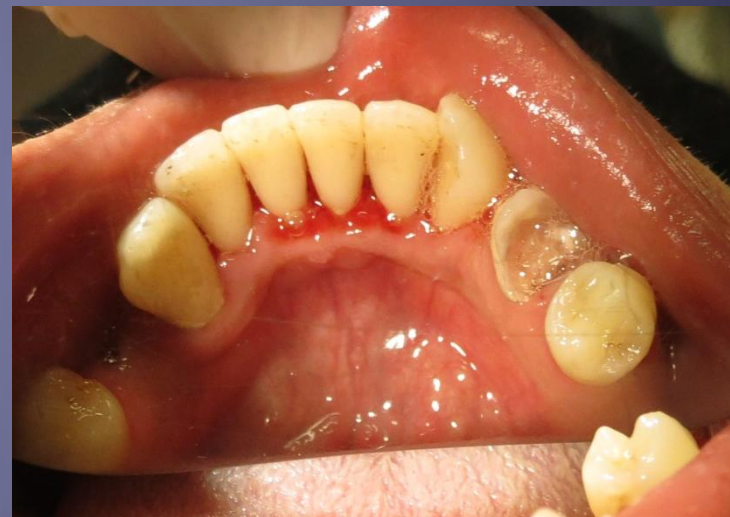

Egy hónap múlva kontroll vizsgálat



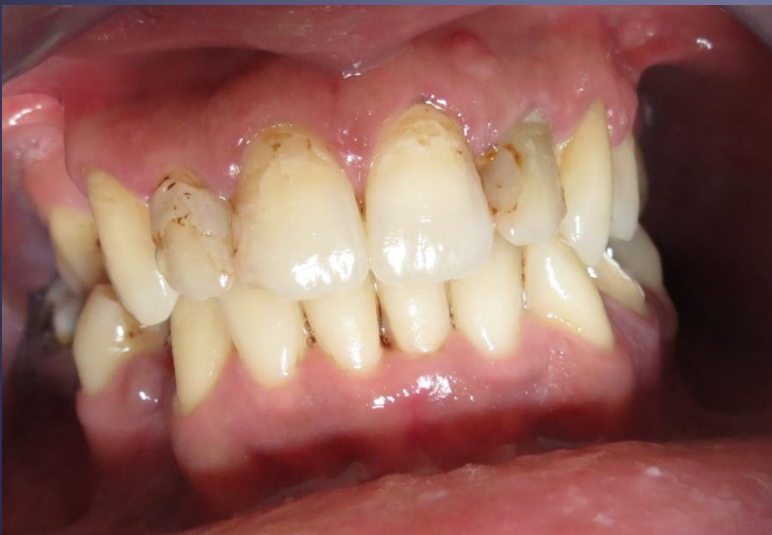

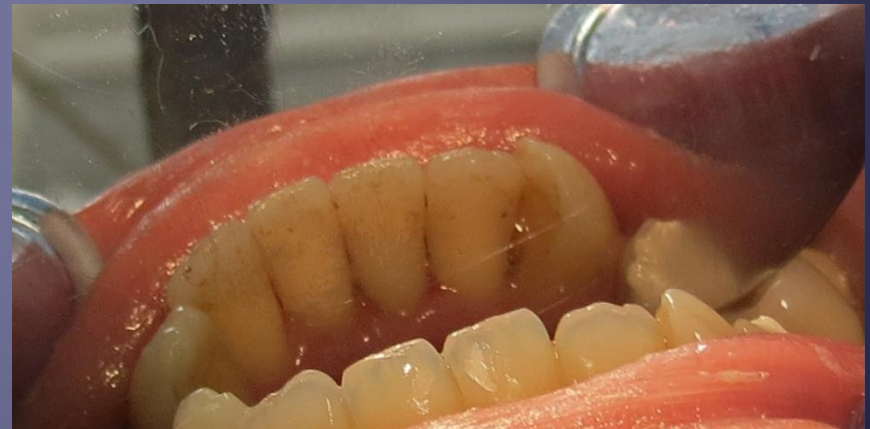

Az újabb szájhigiéniás instruáláshoz, motiváláshoz plakk festés alkalmazása

