



Semmelweis Egyetem Fogorvostudományi Kar Fogászati és Szájsebészeti Oktató Intézet

igazgató: Dr. Kivovics Péter egyetemi docens

<http://semmelweis-egyetem.hu/fszoi/>

<https://www.facebook.com/fszoi>



GINGIVÁLIS ABSCESSUS ELLÁTÁSA



Szerző: Dr. Tupicza Alexander

Tutor: Dr. Katona István főorvos

Mentor: Dr. Dombi Csaba egyetemi docens

ANAMNÉZIS

- ▣ 26 éves férfi beteg.
- ▣ Általános anamnézise negatív.
- ▣ Rendszeresen gyógyszert nem szed.
- ▣ Nincs a kezelést befolyásoló betegsége, viszont erős dohányos.
- ▣ A páciens elmondása szerint az érkezését megelőző nap halat fogyasztott és szálkával megsértette az inyét.

SEMMEIWEIS EGYETEM
 Fogorvostudományi Kar
 Fogászati és Szájsebészeti Oktató Intézet
 Igazgató: Dr. Kivovics Péter, egyetemi docens
 e-mail: fszoi@dent.semmelweis-univ.hu

Kérdőív az általános egészségi állapot felmérésére

A biztonságos és eredményes kezeléshez fontos, hogy egészségi állapotáról és kórelőzményeiről pontos képet kapjunk.
Kérjük, figyelmesen olvassa el a feltett kérdéseket és mindegyikre válaszoljon!

Milyen gyógyszereket szed?	Igen	Nem
Antibiotikum		/
Vérnyomáscsökkentő		/
Gyógyszer szívbetegségre		/
Vérhígítógátló		/
Gyógyszer cukorbetegségre		/
Nyugtató/ alvató		/
Szteroid		/
Gyógyszer epilepsiára		/
Egyéb:		/

Szenved-e valamilyen betegségben?	Igen	Nem
Szív-érrendszeri betegség		/
Volt-e infarktus (6 hónapon belül)		/
Magas vérnyomás		/
Vérkémesység		/
Volt-e stroke?		/
Cukorbetegség		/
Pajzsmirgyst érintő betegség		/
Tüdőbetegség (pl. asthma, TBC stb.)		/
Reuma vagy egyéb ízületi betegség		/
Emésztőrendszeri betegség (pl. reflux)		/
Vesebetegség		/
Idegrendszeri betegség (pl. epilepszia)		/
Immunhiánnyal járó betegség		/
Fertőző betegség (HIV, hepatitis, TBC)		/
Ált/ áll-e pszichiátriai kezelés alatt		/
Anémia		/
Csonttritkulás		/
Kapott biszfoszfonát kezelést?		/
Egyéb betegség:		/

	Igen	Nem
Hajlamos ájulásra?		/
Vízel székletvis szabályozott?		/
Allergiás-e?		/
allergián:		/
Van-e veleszületett fejlődési rendellenessége?		/
Volt/van-e májpanasza, sárgasága?		/
Kapott-e vértömlesztést?		/
Dohányzik?		/
Fogyaszt rendszeresen alkoholt?		/
Fogyaszt drogokat?		/
Volt/van-e a családban daganatos beteg?		/
Volt/van-e daganatos betegsége?		/
Kapott-e sugárkezelést?		/
Tényleg jelenleg?		/
Korábbi műtétek:		/

Egészséget érintő egyéb fontos adat:

Klinikai kép:

Akut gingivális tályog
lokalizációja a 35, 36 fog
közötti papillában.



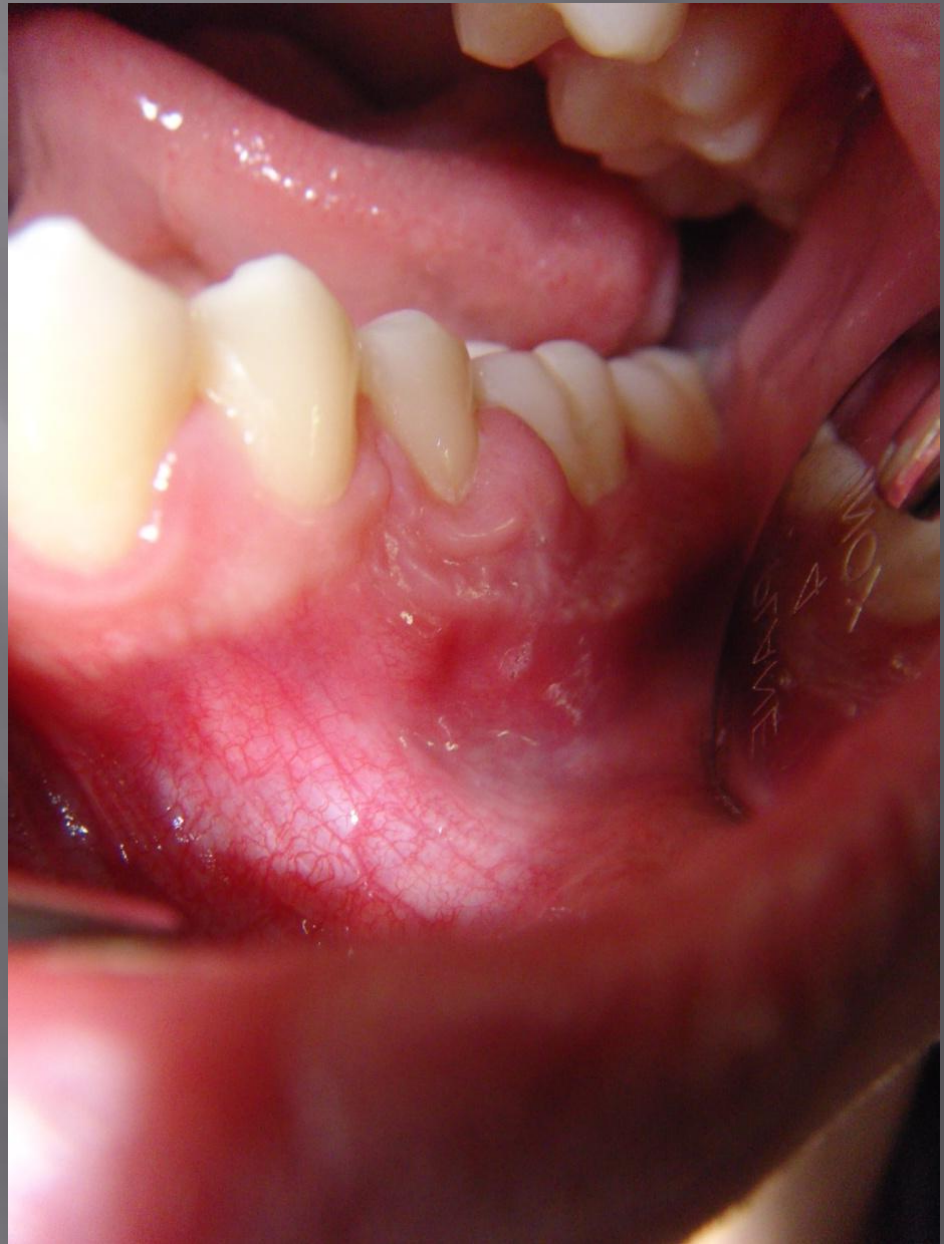

Diagnózis:

Általános tünetei, valamint az elváltozás látható megjelenése alapján, megállapítottam abscessus gingivalis acuta diagnózist.



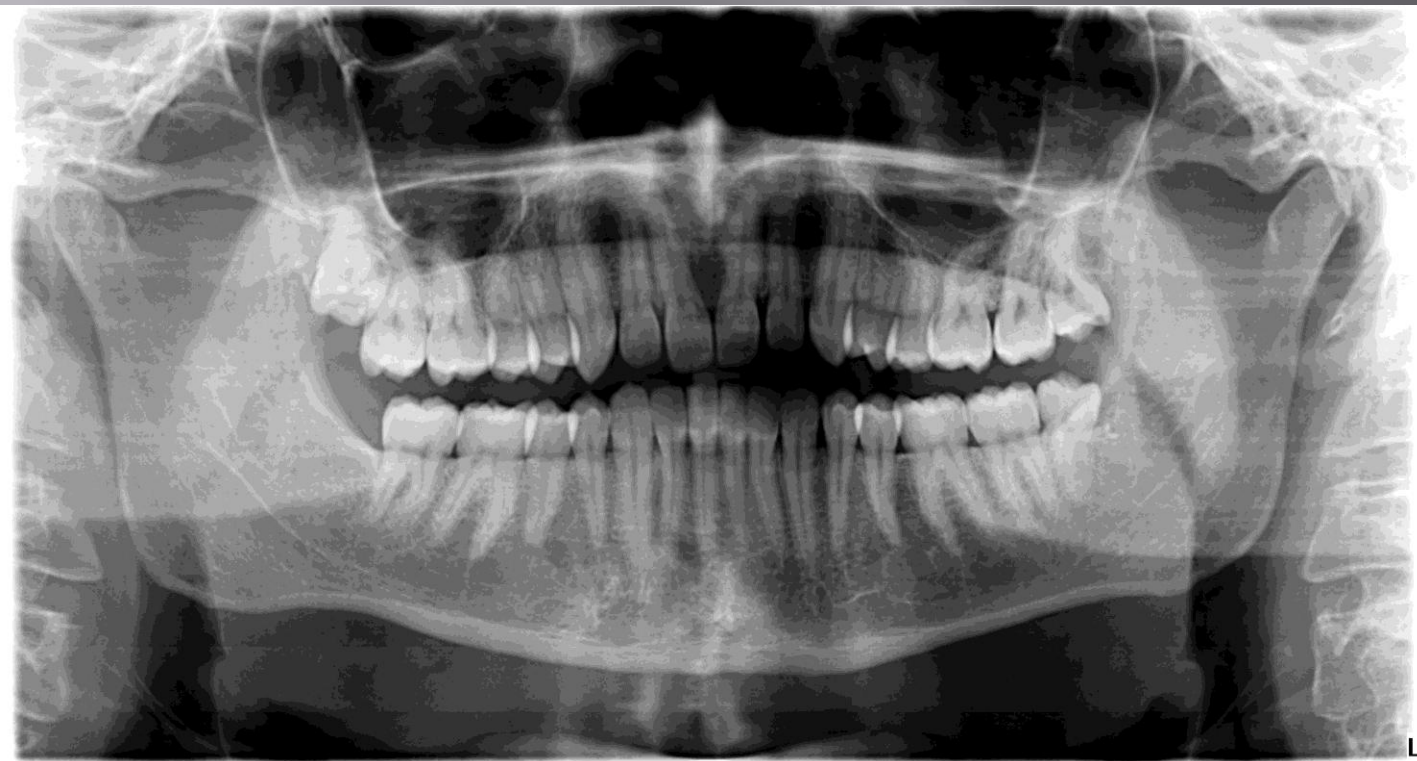

Az OP felvételen periapikális vagy paradontális elváltozás a 35, 36 fogaknál nem észlelhető.

Kezelés:

Zárt kürett 35, 36
fogak között a
gyulladásos
exudátum
levezetéséhez, majd
H₂O₂ átöblítés.



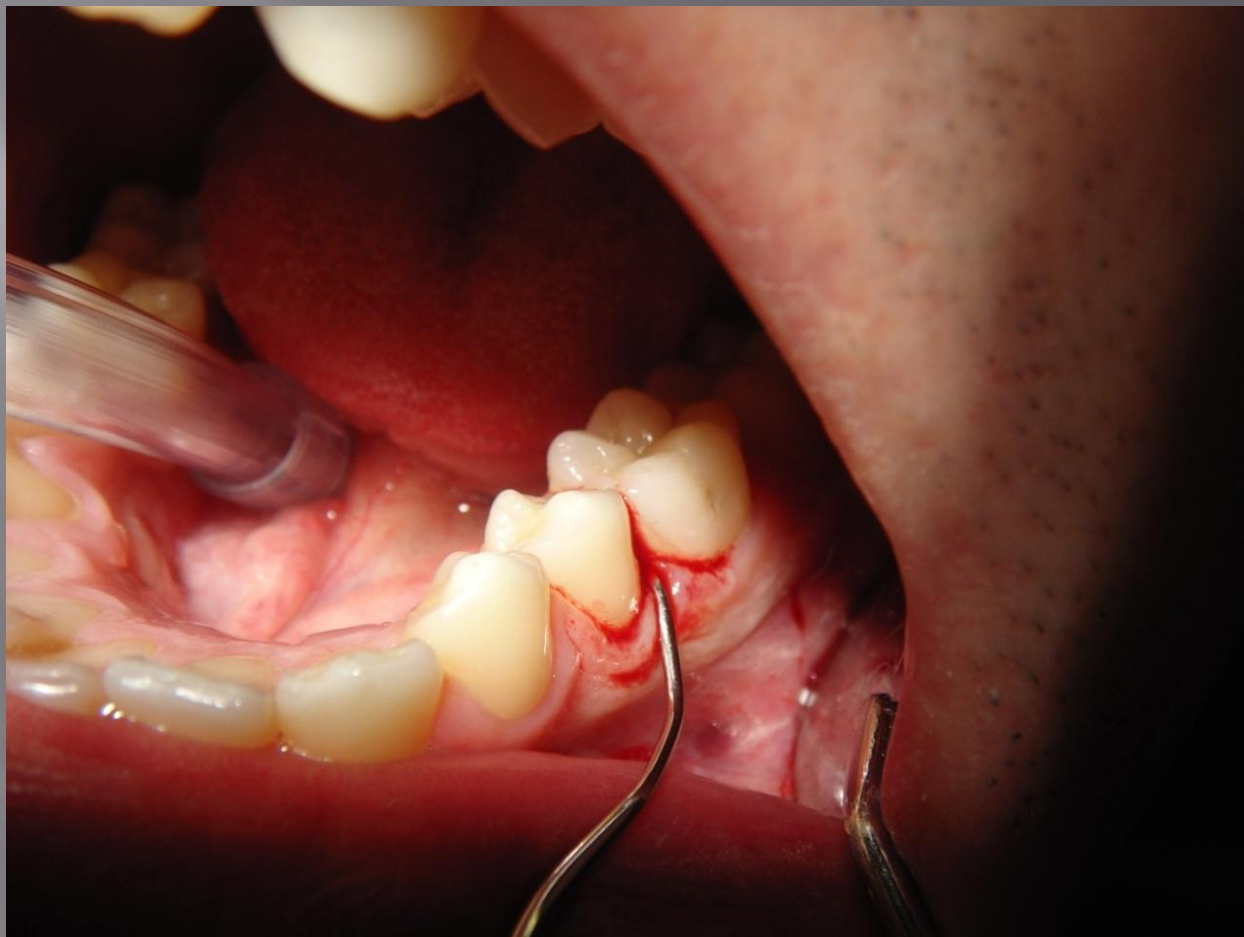

Kontroll vizsgálat

A gyógyult papilla 1
hét elteltével.

