



Semmelweis Egyetem Fogorvostudományi Kar
Fogászati és Szájsebészeti Oktató Intézet
igazgató: Dr. Kivovics Péter egyetemi docens
<http://semmelweis-egyetem.hu/fszoi/>
<https://www.facebook.com/fszoi>



Orális medicina

Dr. Orosházi Kata

Mentor: Dr. Kivovics Péter egyetemi docens



**Fibroma buccae lateris
dextri**

I. Eset

Általános anamnézis:

- 30 éves nő beteg.
- Általános anamnézisében nem található kezelést befolyásoló tényező
- Panasz: Egy csomó nőtt a szájnyálkahártyájára

Fogászati anamnézis:

- Korának megfelelő megtartott fogazat, szájhygiéne kielégítő.
- A Stomatoonkológiai- szűrés és a TMI- vizsgálat eredménye negatív.
- A jobb oldali praemolarisokkal rendszeresen beleharap a buccába

Kiindulási állapot:



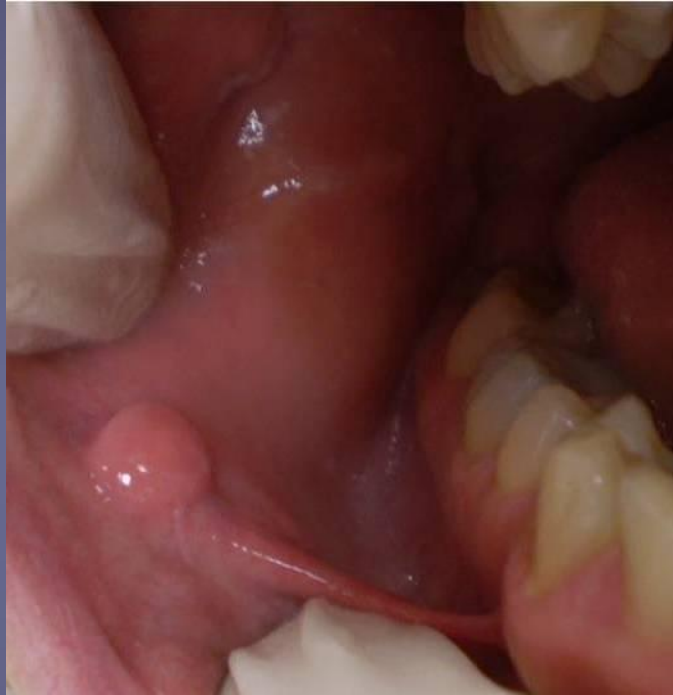

Kezelési terv: sebészi excisió

Az excisió és a sutura behelyezése



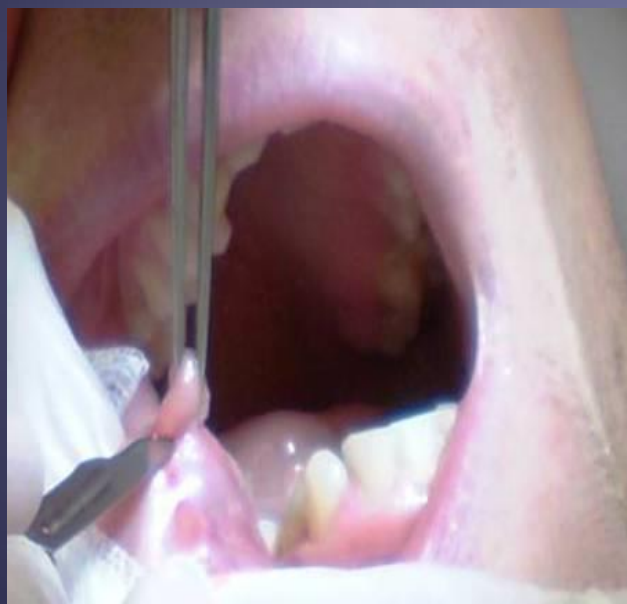

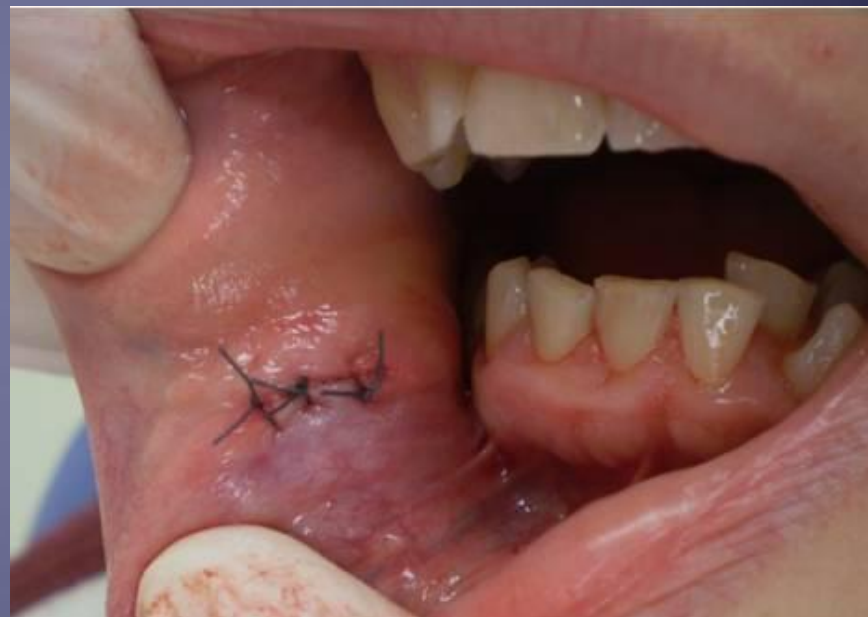

Végeredmény

- A szövettani vizsgálat eredménye: fibroma
- Malignus elfajulás nincs
- Diagnózis: Irritációs fibroma