

# Acut necrotizáló ulceratív gingivitis

SE FOK, Fogászati és Szájsebészeti Oktató Intézet  
Igazgató: Dr. Kivovics Péter egyetemi docens  
Tutor: Dr. Varga Lóránt főorvos  
Rezidens: Dr. Jenei Dávid



- 21 éves férfi páciens
- Ínyszéli fájdalmas fekélyes elváltozás miatt érkezett rendelésünkre
- Fogászati kezelést befolyásoló tényező nem szerepel az anamnézisben
- Gyógyszert nem szed
- Allergia: nincs
- Stomato-onkológiai szűrés eredménye negatív



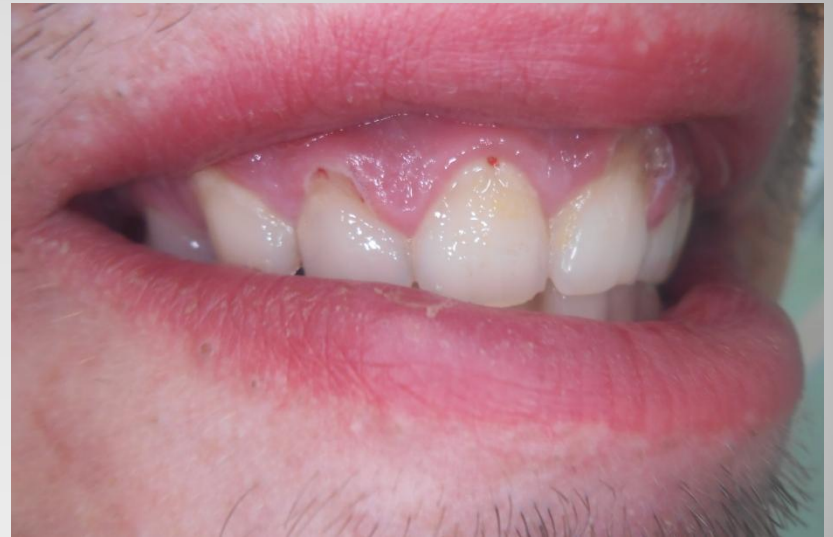

**Anamnézis**



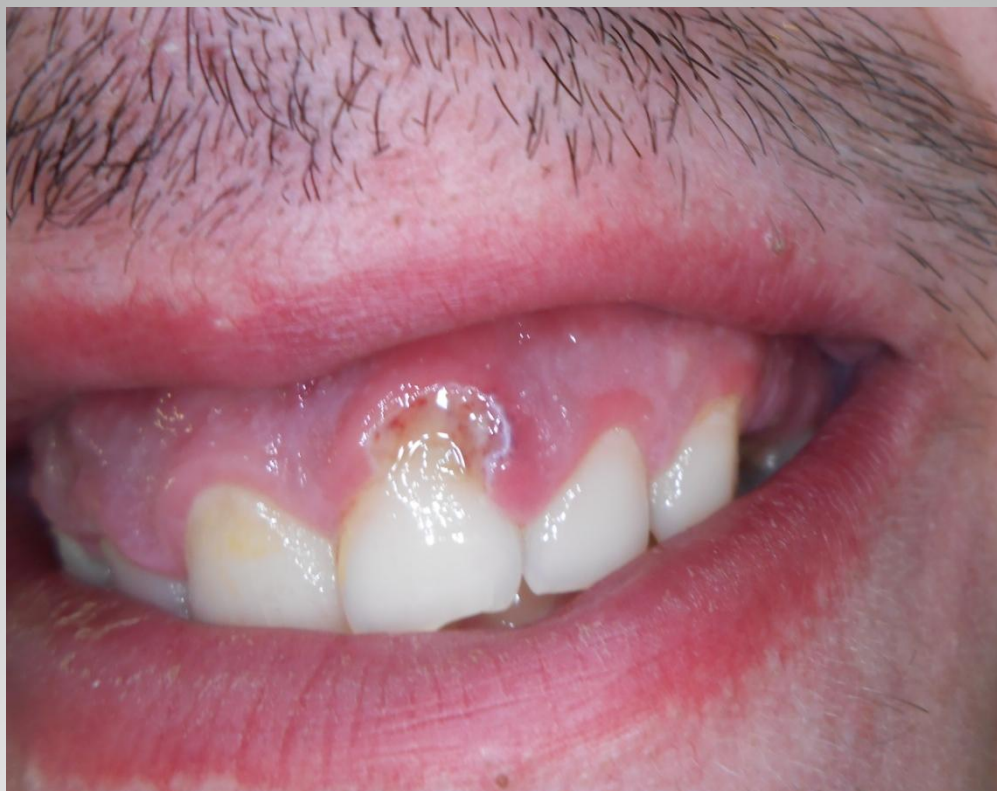

**Dg.: Acut necrotizáló ulceratív gingivitis**

- **Első vizit:** Felületi érzéstelenítésben 3%-os hidrogén-peroxiddal lepedék eltávolítás, óvatos supragingivális depurálás, metronidazol 2x250 mg 10 napig, otthoni használatra 3%-os hidrogén-peroxid és klórhexidines öblítő rendelés. Folyamatot okozó általános tényezők felkutatása céljából háziorvoshoz utalás.
- **Második vizit:** ultrahangos depurálás, 3%-os hidrogén-peroxiddal lemosás
- **Harmadik vizit:** kiterjedt subgingivális depurálás

**Terápia**



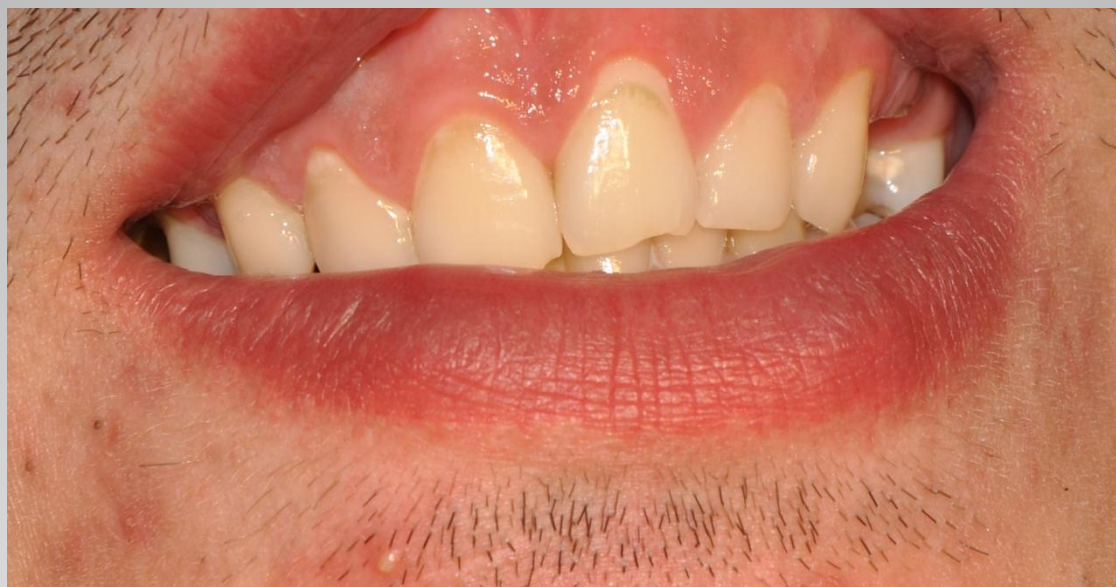

**Kontroll, 2 héttel később**