



Semmelweis Egyetem Fogorvostudományi Kar

Fogászati és Szájsebészeti Oktató Intézet

igazgató: Dr. Kivovics Péter c. egyetemi tanár

<http://semmelweis-egyetem.hu/fszoi/>

<https://www.facebook.com/fszoi>



ÜVEGIONOMER TÖMÉS KÉSZÍTÉSE SZUVAS TEJFOGBA



dr. Fülöp Zsanett Nikola
gyermekfogászat rezidens
Tutor: dr. Kiss Rita Mónika



Fogorvosi vizsgálatra érkezés oka

- ▶ A páciens azzal a szándékkal érkezett Intézetünkbe, hogy szuvas fogait lássuk el.



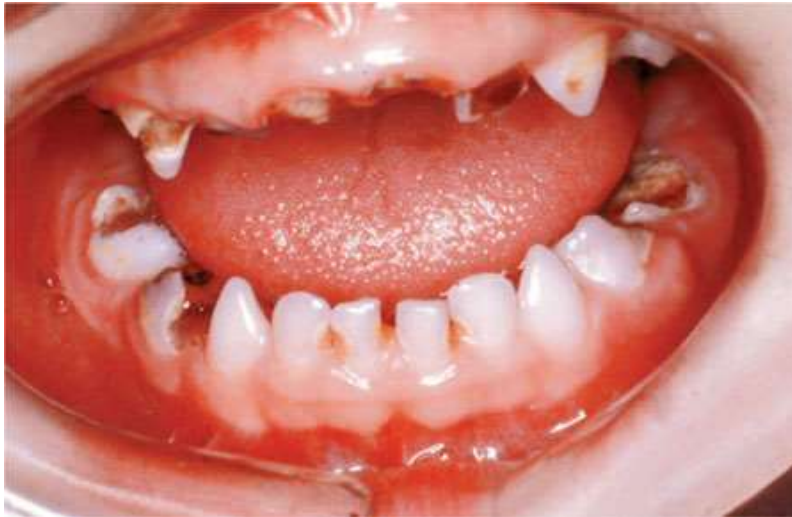

<https://pocketdentistry.com/8-avoiding-extraction-of-carious-anterior-primary-teeth/>

Általános anamnézis

- * Sz. D., 8 éves lány
- * Fogászati kezelést befolyásoló tényezők nincsenek.
- * Egészségre káros szokásról nem számolt be a szülő, gyógyszert állandó jelleggel nem szed.

Allergia	nincs
Gyógyszerérzékenység	nincs
Cardio-vascularis betegség	nincs
Véralvadási zavar	nincs
Idegrendszeri betegség (epilepsia)	nincs
Anyagcsere betegség	nincs
Daganatos megbetegedés	nincs
Korábbi műtéti beavatkozás	nincs

Fogászati anamnézis

- ▶ orális parafunkciói nincsenek

Fej-nyak régió vizsgálata:

- ▶ stomato-onkológiai szűrés negatív
- ▶ extra-, valamint intraoralisan nem látható, nem tapintható semmilyen patológiás eltérés, duzzanat
- ▶ TMI vizsgálat során rendellenesség nem tapasztalható
- ▶ aszimmetria nincs
- ▶ szájhigiéné: elfogadható

Felső állcsont-dentális státusz

Bz	.	C _{OD}	.	~	.	.	~	.	T _O	.	Bz
6	V	IV	III	2	1	1	2	III	IV	V	6



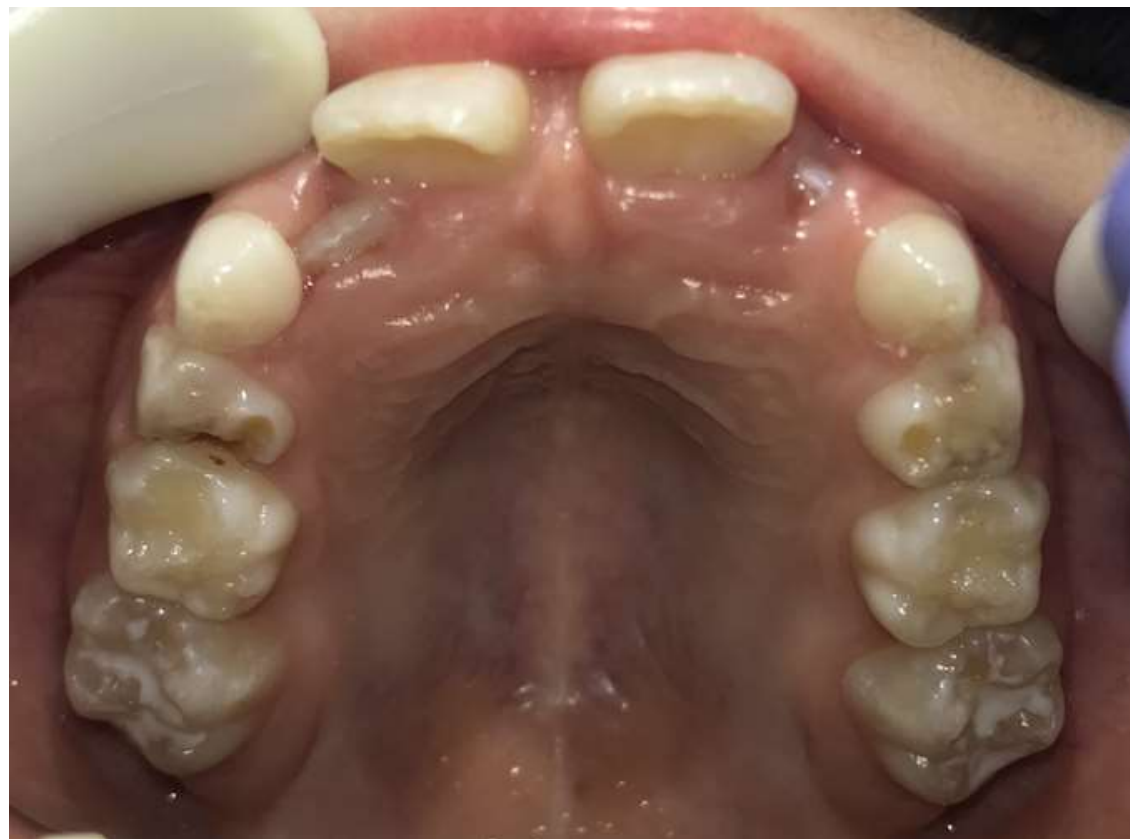

Alsó állcsont-dentális státusz

Bz	.	T _O	.	.	.	.	.	.	T _{OD}	T _M	Bz
6	V	IV	III	2	1	1	2	III	IV	V	6



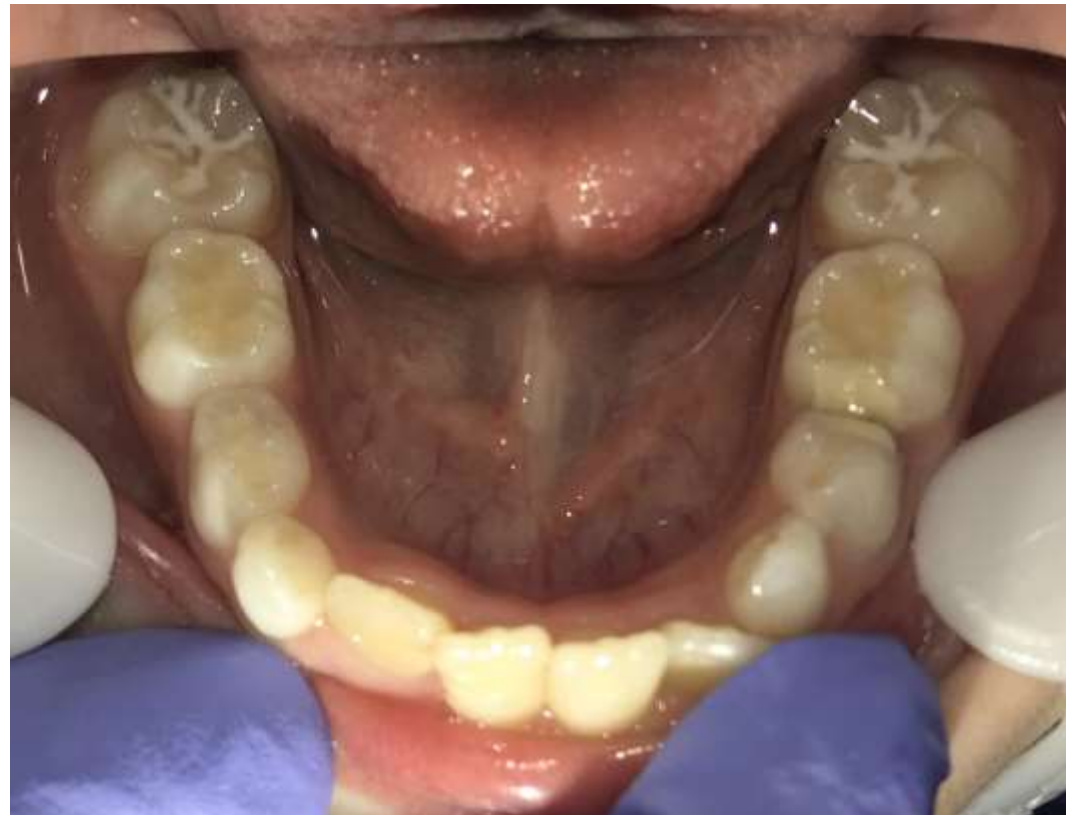

Kezelési terv

- ▶ Szájhyi�enes instru�al�as, motiv�al�as
- ▶ Carieses tejfogak ell�at�asa
- ▶ Marad�o els�o molaris fogak bar�azdaz�ar�as�anak kontrollja

54-es fog üregalakítás



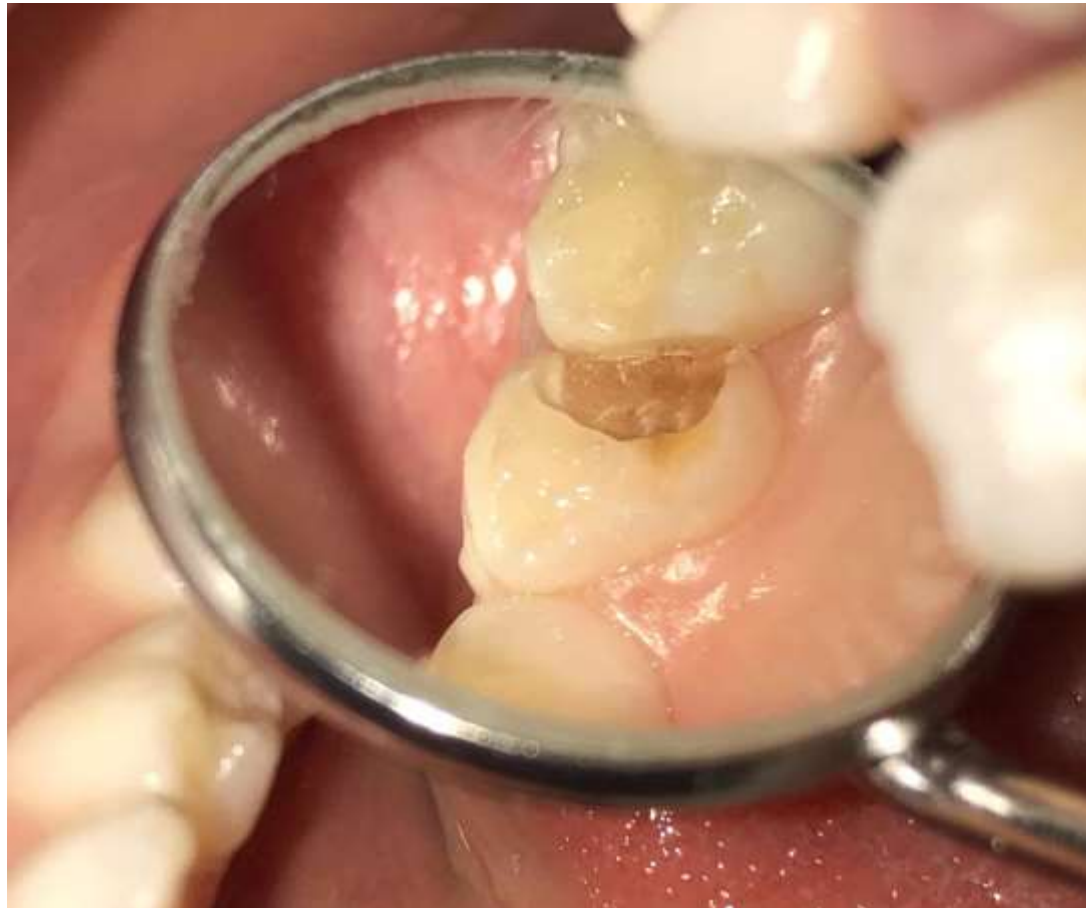

54-es fog: occlusalis és distalis Fuji-IX tömés



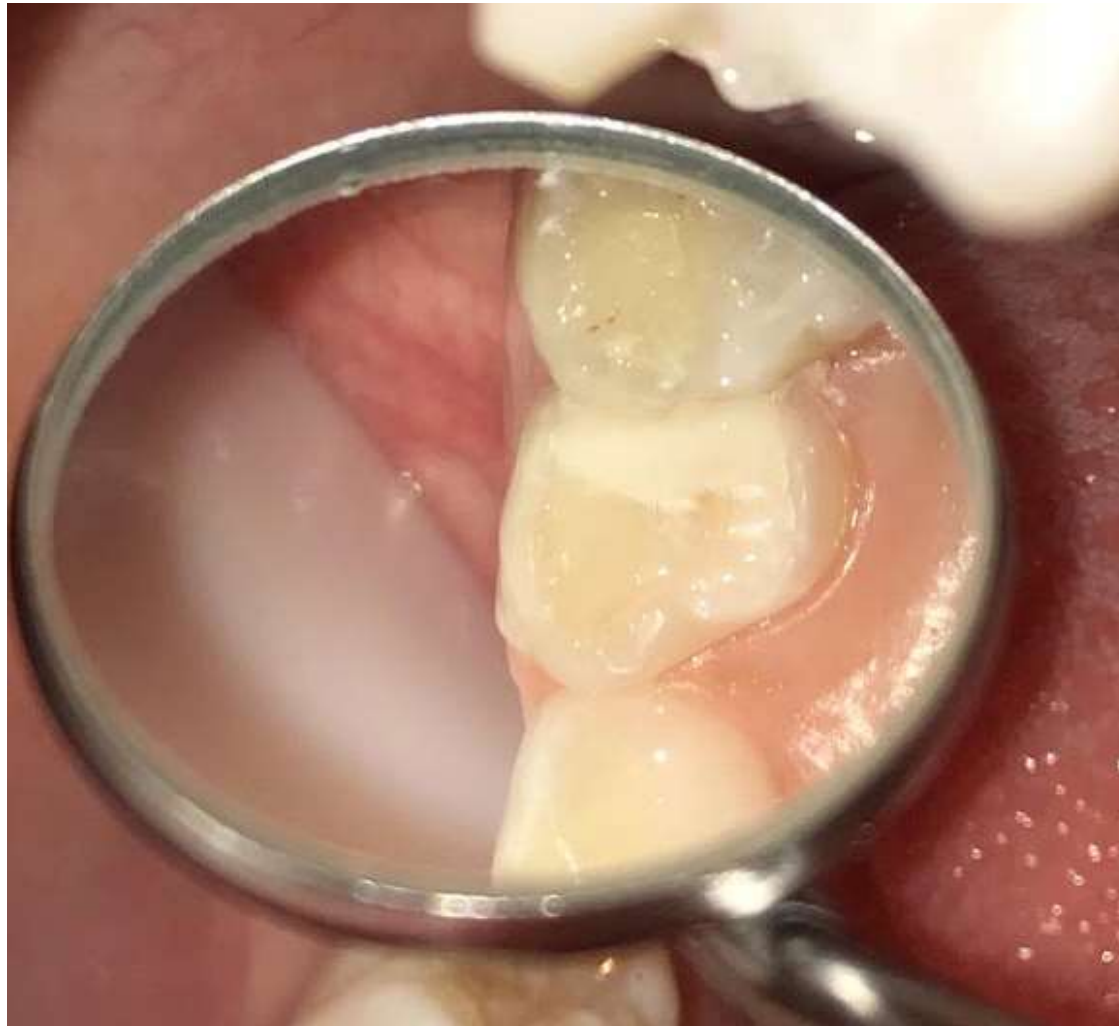

Köszönöm a megtisztelő figyelmet!