



Semmelweis Egyetem Fogorvostudományi Kar
Fogászati és Szájsebészeti Oktató Intézet
igazgató: Dr. Kivovics Péter c. egyetemi tanár



<http://semmelweis-egyetem.hu/fszoi/>

<https://www.facebook.com/fszoi>

MESIODENS ELTÁVOLÍTÁSA



dr. Fülöp Zsanett Nikola
gyermekfogászat rezidens
Tutor: dr. Kiss Rita Mónika



Fogorvosi vizsgálatra érkezés oka

- ▶ A páciens azzal a panasszal érkezett szakrendelésünkre, hogy a két felső nagymetszője között furcsa alakú, számfeletti fog nőtt.
- ▶ Mielőtt felkeresték Intézetünket, jártak a kerületi fogászaton, ahonnan a kolléga hozzánk utalta.



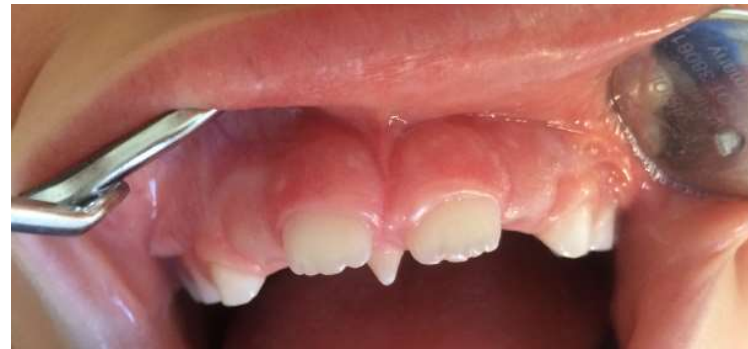

Mesiodens

Általános anamnézis

- ▶ L.Sz., 6 éves kislány
- ▶ Fogászati kezelést befolyásoló tényezők nincsenek.
- ▶ Egészségre káros szokásról nem számolt be a szülő, gyógyszert állandó jelleggel nem szed.

Allergia	nincs
Gyógyszerérzékenység	nincs
Cardio-vascularis betegség	nincs
Véralvadási zavar	nincs
Idegrendszeri betegség (epilepsia)	nincs
Anyagcsere betegség	nincs
Daganatos megbetegedés	nincs
Korábbi műtéti beavatkozás	nincs

Fogászati anamnézis

- ▶ orális parafunkciói nincsenek



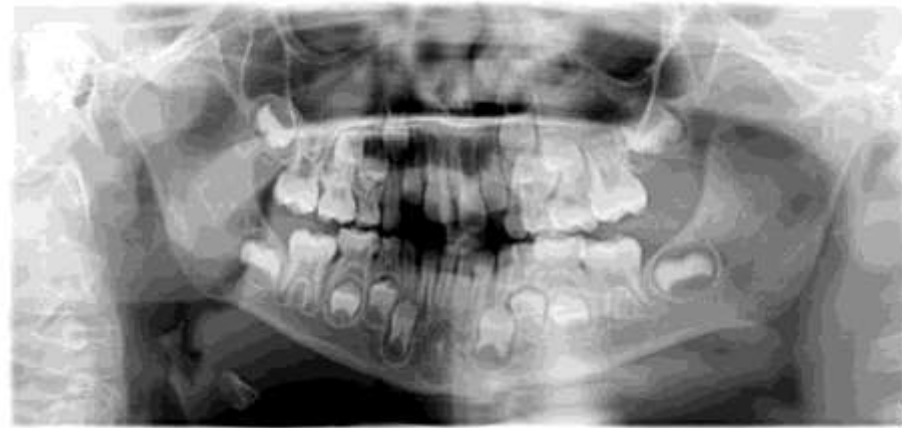

Fej-nyak régió vizsgálata:

- ▶ stomato-onkológiai szűrés negatív
- ▶ extra-, valamint intraoralisan nem látható, nem tapintható semmilyen patológiás eltérés, duzzanat
- ▶ TMI vizsgálat során rendellenesség nem tapasztalható
- ▶ aszimmetria nincs

Intraorális vizsgálat



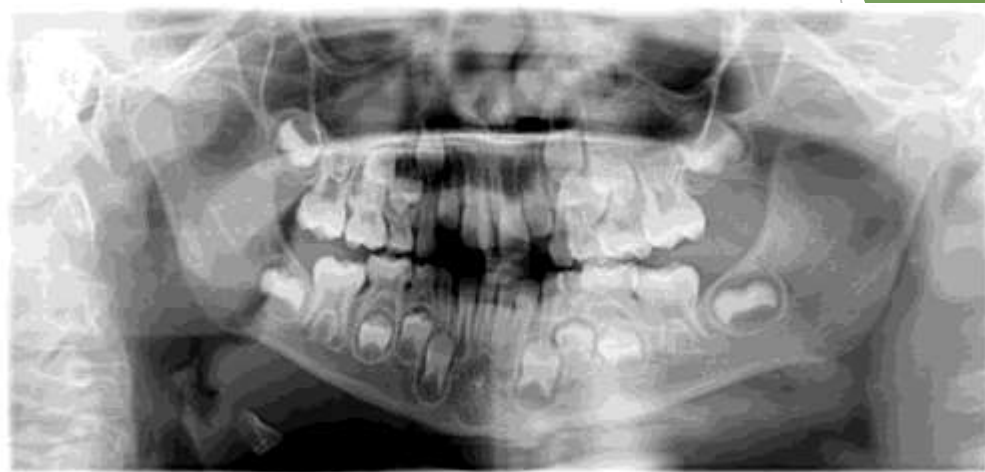

- ▶ Vegyes fogazati stádium
- ▶ Szájhygiéné megfelelő
- ▶ Cariológiai státusz:
 - ▶ 54 distalis caries
 - ▶ 84 distalis caries
 - ▶ 85 mesiodistalis caries
- ▶ *: mesiodens

*

6	V	IV	III		1	1		III	IV	V	6
6	V	IV	III	2	1	1	2	III	IV	V	6

Kiindulási röntgenek I.

- ▶ OPT felvétel



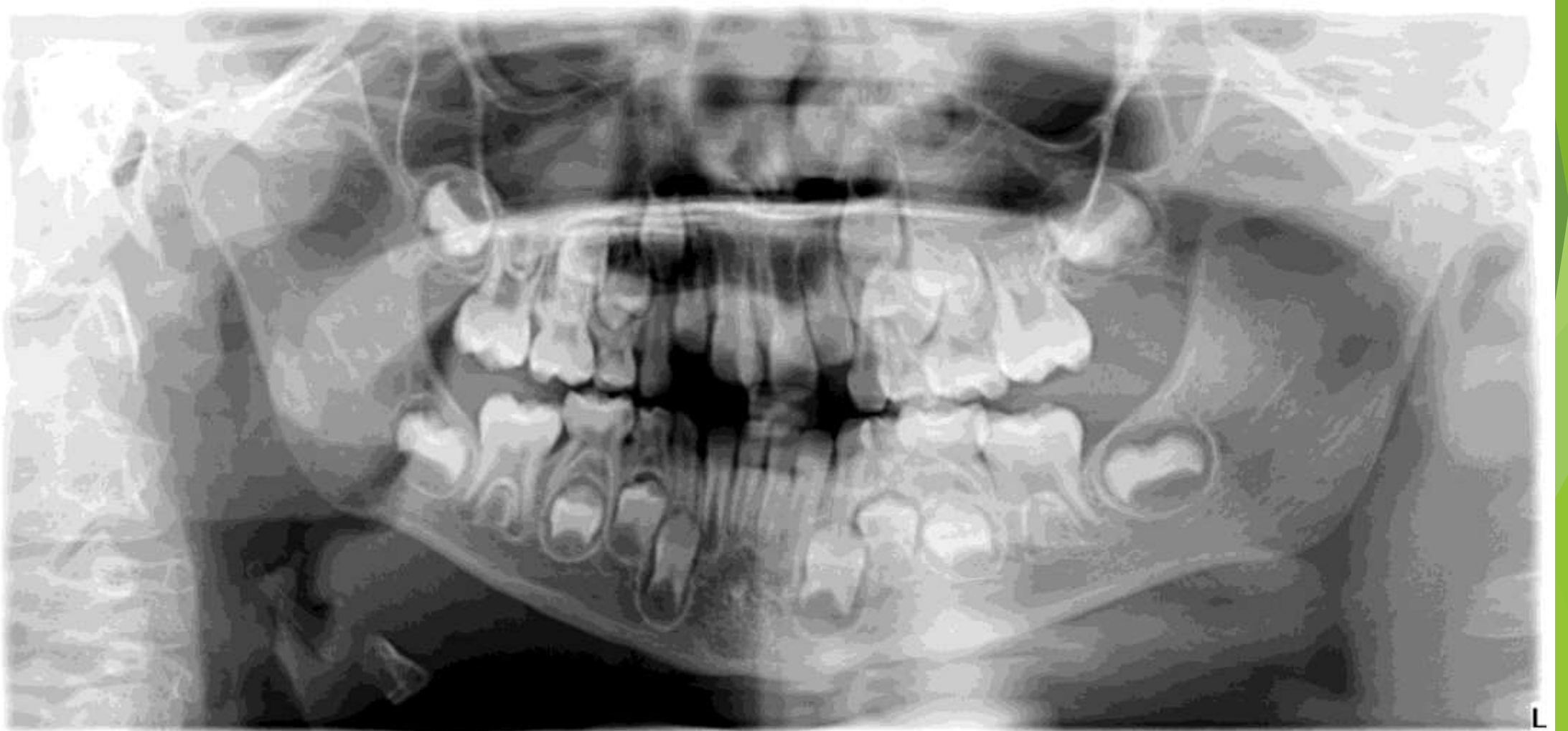

Kiindulási röntgenek II.

► Periapicalis röntgen



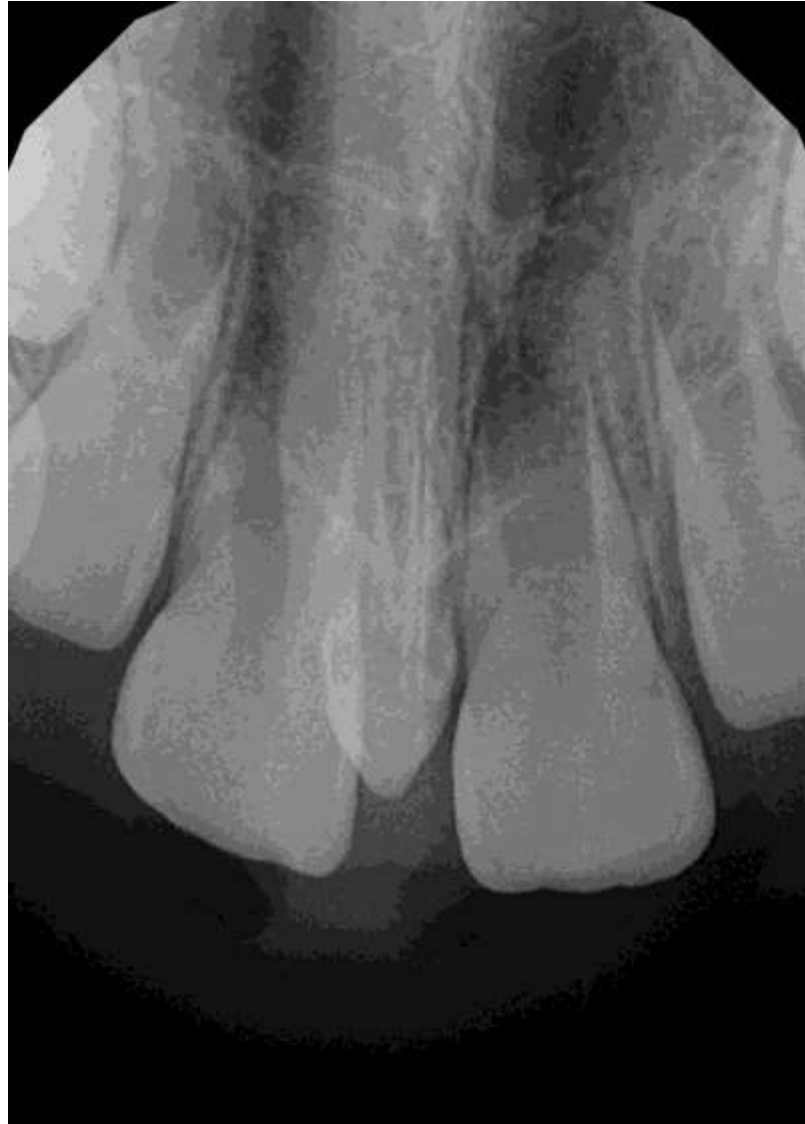

Kezelési terv

- ▶ Szájhyi3n3s instru3l3s, motiv3l3s
- ▶ Carieses tejfogak ell3t3s
- ▶ Mesiodens elt3vol3t3s



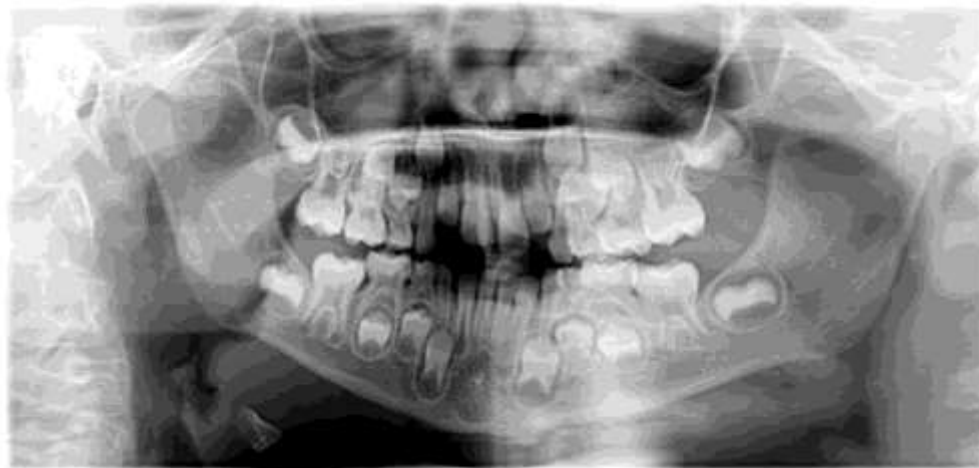

Terápia-mesiodens extractiója

- ▶ Felületi érzéstelenítés (20%-os Benzocain-gél)
- ▶ 2 ml Lidocain+Tonogen localis anaesthesia
 - ▶ 1,8 ml labialisan
 - ▶ 0,2 ml palatinalisan
- ▶ Mesiodens extractiója



Kiindulási állapot



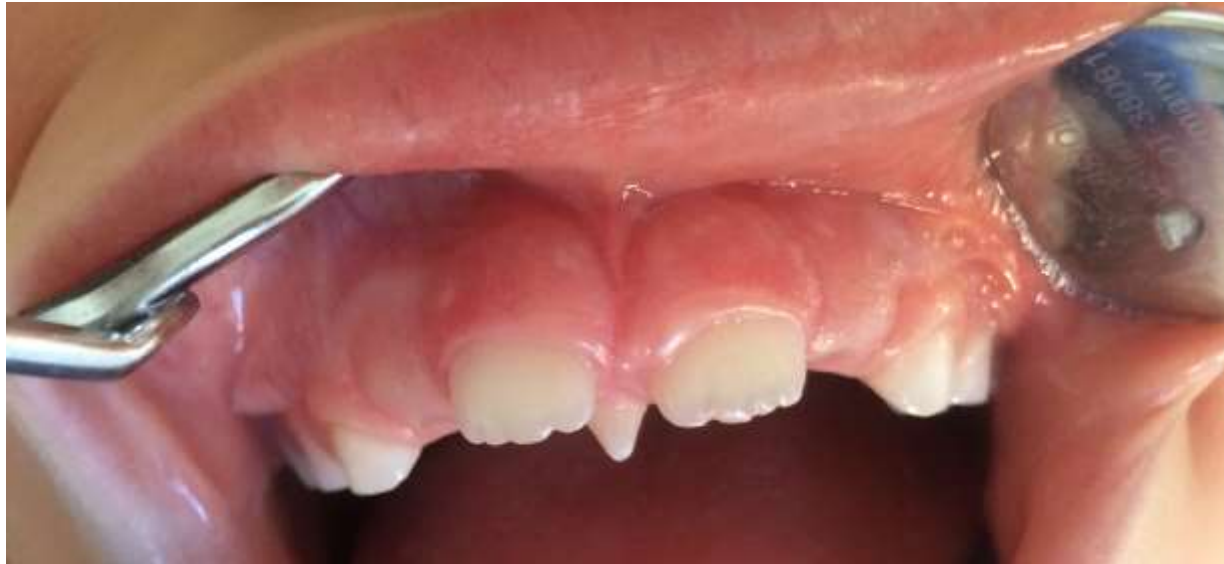

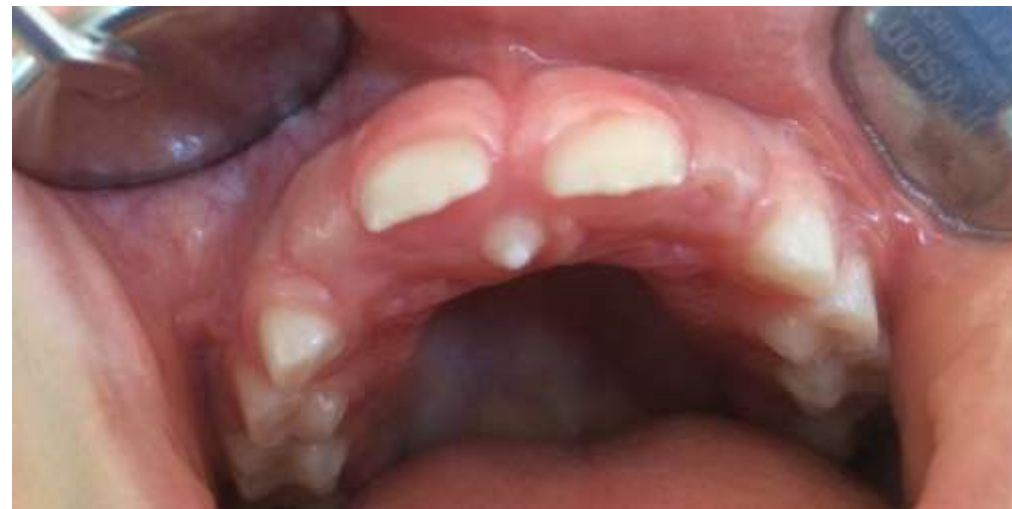

Extrahált mesiodens és az alveolus



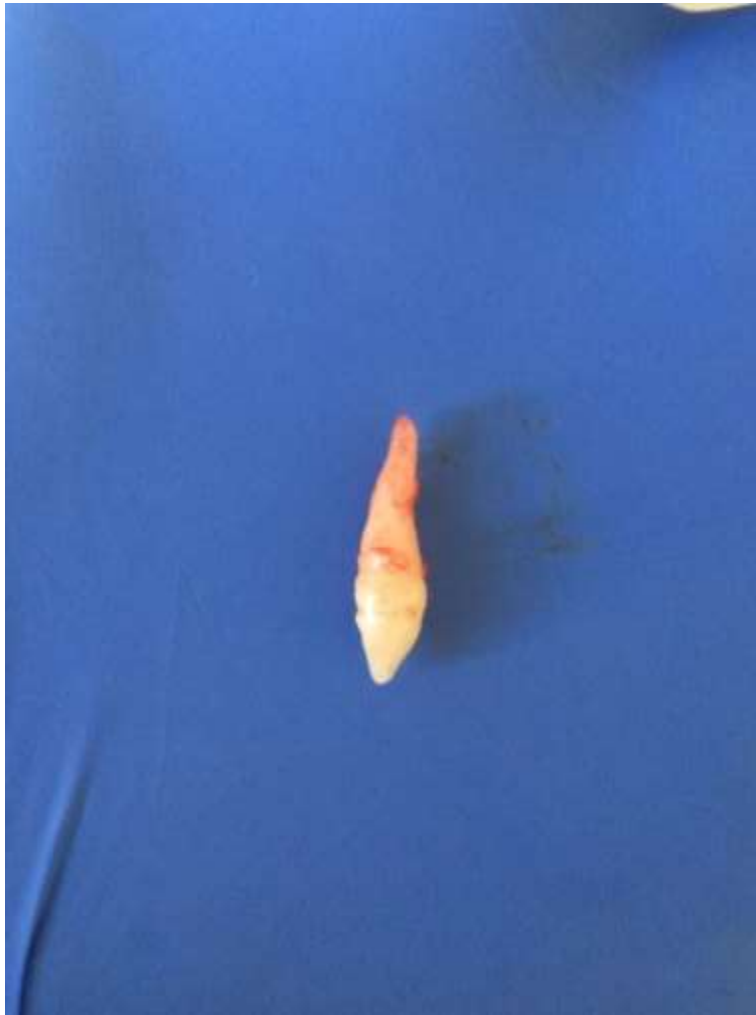

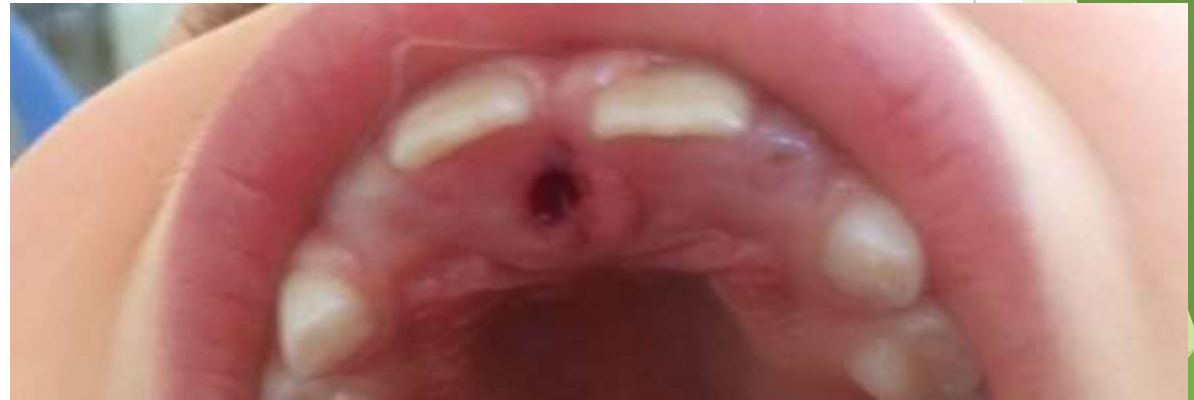

Köszönöm a megtisztelő figyelmet!