



Semmelweis Egyetem Fogorvostudományi Kar
Fogászati és Szájsebészeti Oktató Intézet
igazgató: Dr. Kivovics Péter c. egyetemi tanár
<http://semmelweis-egyetem.hu/fszoi/>



Gyökérsimítás



Vizsgáló: dr. Pénzes Dorottya

Tutor: Dr. Czinkóczy Béla,
osztályvezető főorvos



Anamnézis

Általános anamnézis

- ▶ 65 éves nő páciens
- ▶ Allergia: nincs
- ▶ Fogászati kezelést befolyásoló egyéb tényező nincs

Fogászati anamnézis

- ▶ Szájhyiénés szokásai közepesek



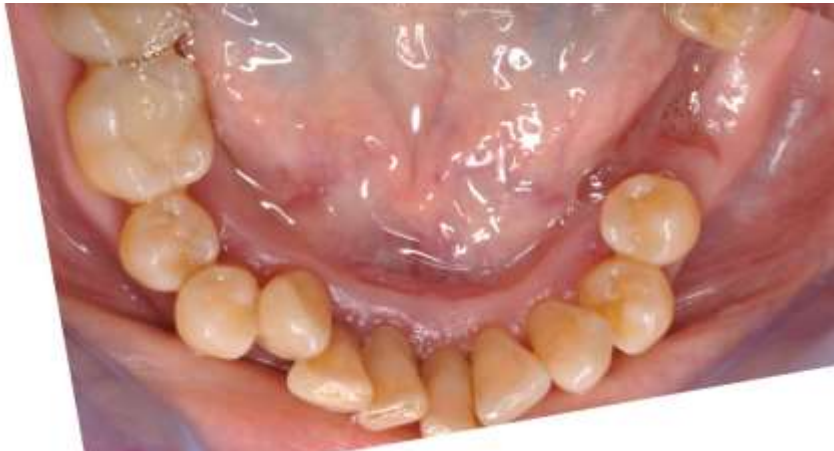

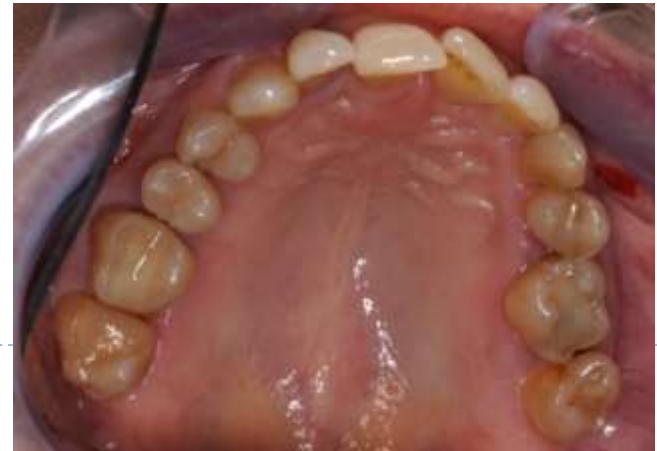

Fej-, nyak régió vizsgálata, intraorális vizsgálat

- TMI vizsgálat: negatív
- Sztomato-onkológiai szűrés: kóros elváltozást nem tapasztaltam
- Nyirokcsomók: nem tapinthatók



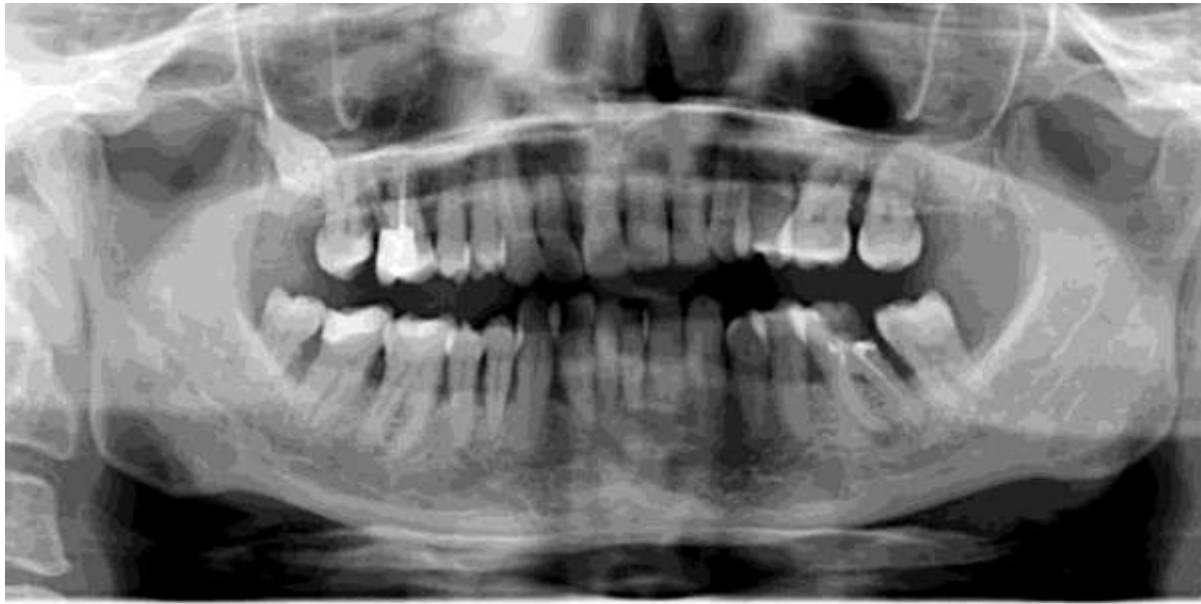

Kiindulási képek





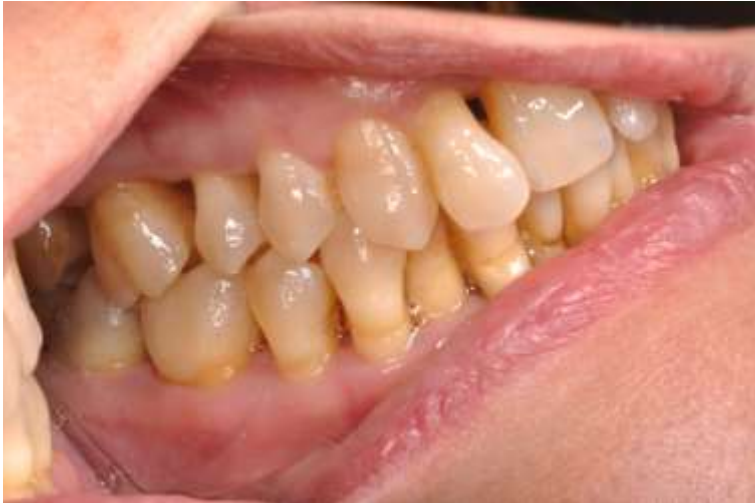

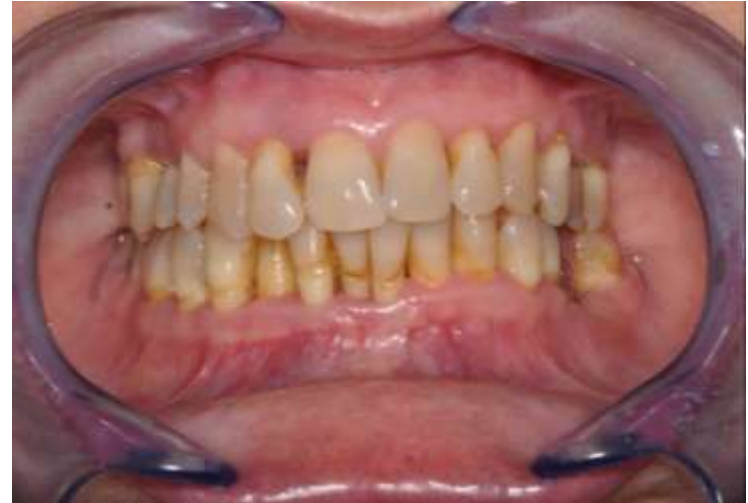

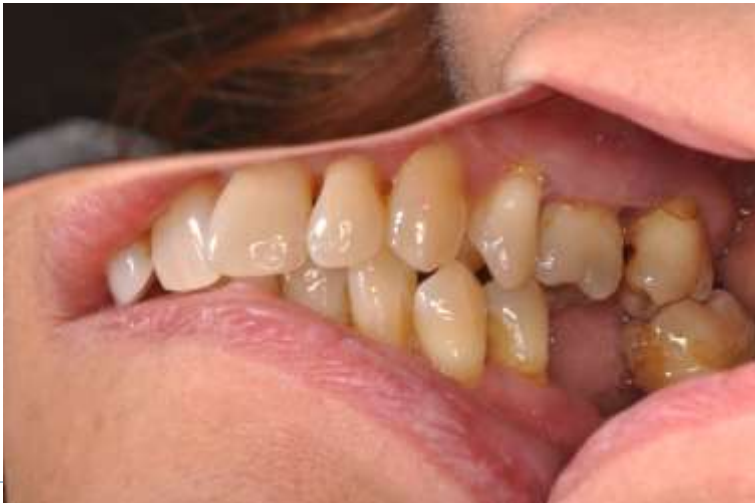

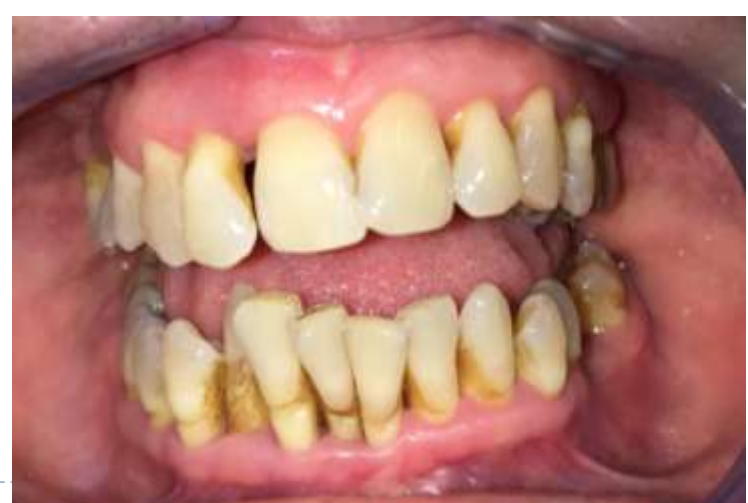

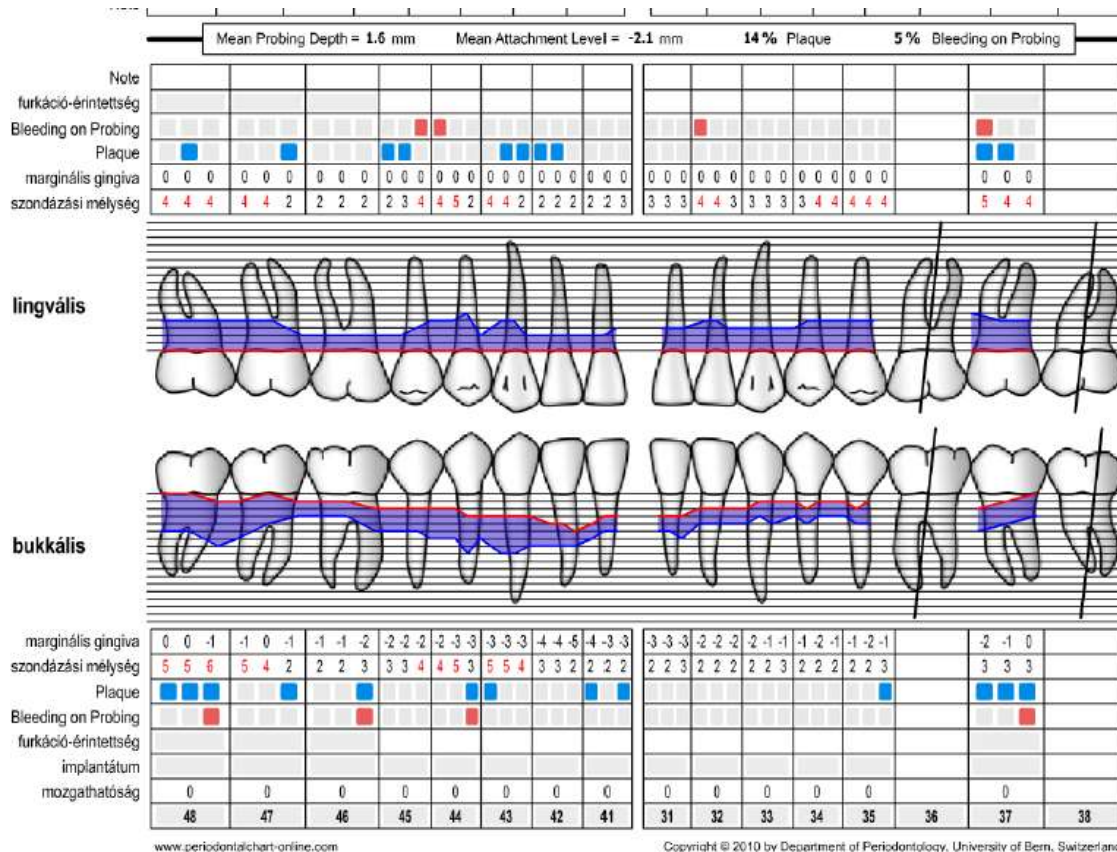

Kiindulási állapot

FMPS:

FMBS:

Diagnózis:
Choronikus
Parodontitis

Kezelési terv

- ▶ **I. Terápiás fázis: oki parodontális terápia**
 - ▶ Szájhygiénás instruálás és motiválás, egyéni szájhygiénás program kialakítása
 - ▶ Supra-és subgingivális depurálás, zárt küret
 - ▶ Plakkretenciót okozó carieses léziók ellátása
 - ▶ Reménytelen prognózisú fogak eltávolítása
- ▶ **II. Terápiás fázis: sebészi terápia**
 - ▶ A tasakok sebészi kezelése
- ▶ **III. Terápiás fázis**
 - ▶ Végleges protetikai/ konzerváló fogászati rehabilitáció
- ▶ **IV. Terápiás fázis**
 - ▶ Parodontális gondozás, recall





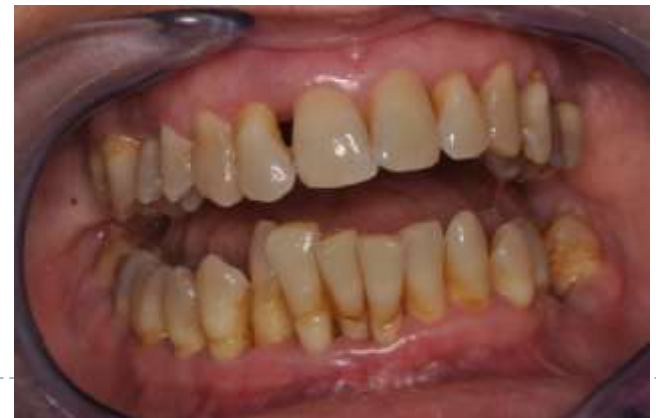

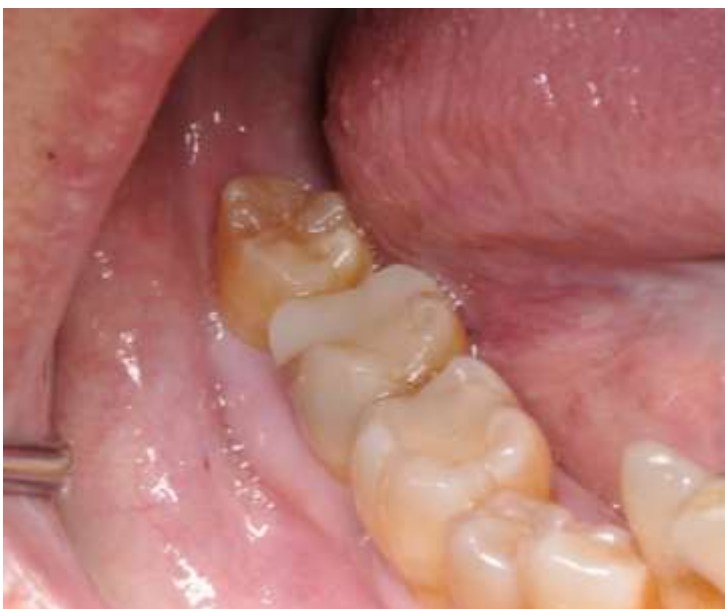

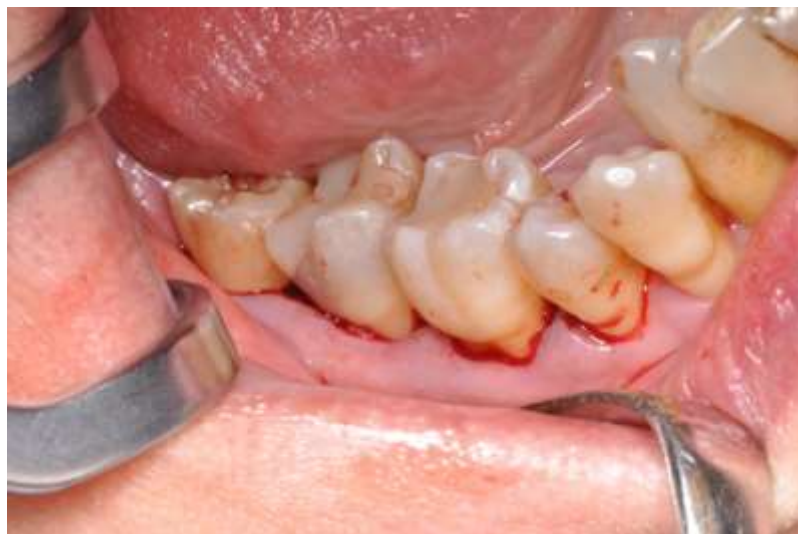

Kiindulási állapot

- Feltárás intracrevicularis metszésből
- Granulációs szövet és gyulladt tasakfal sebészi eltávolítása



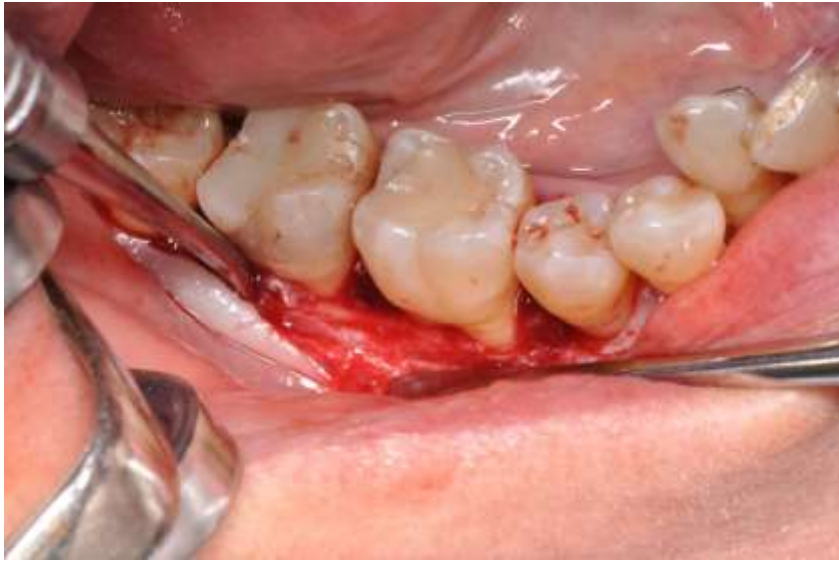

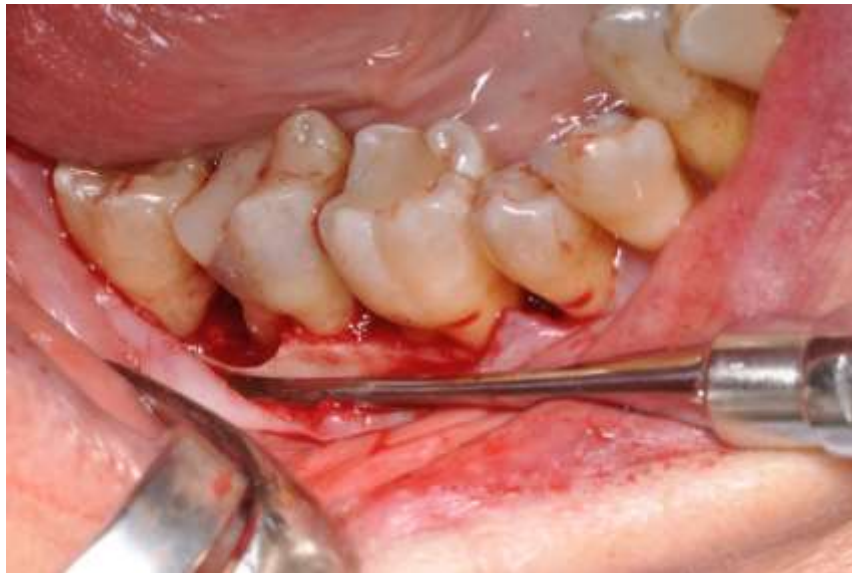

Gyökérsimítás

Kürettálás:

- Gracey 9-10: praemolarisok, molarisok buccalis és oralis felszínei
- Gracey 11-12: praemolarisok és molarisok mesialis felszínei
- Gracey 13-14. praemolarisok és molarisok distalis felszínei



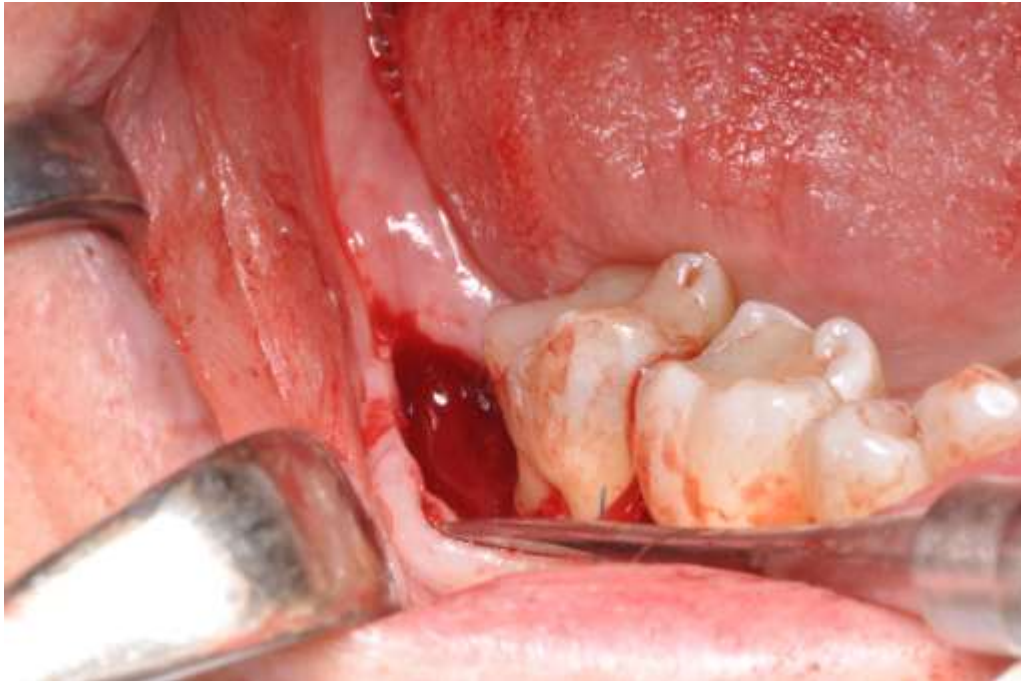

Extractió

Reménytelen
prognózisú 48-as fog
extractiója





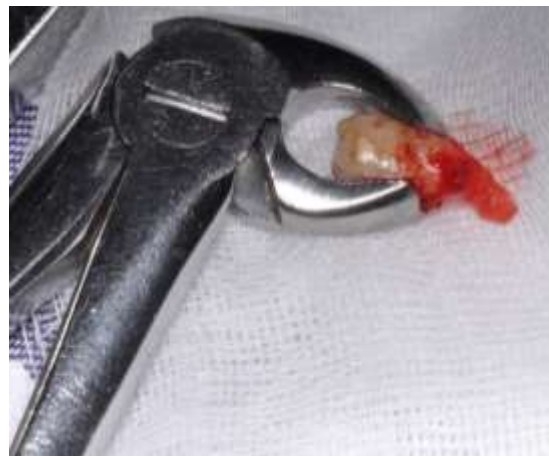

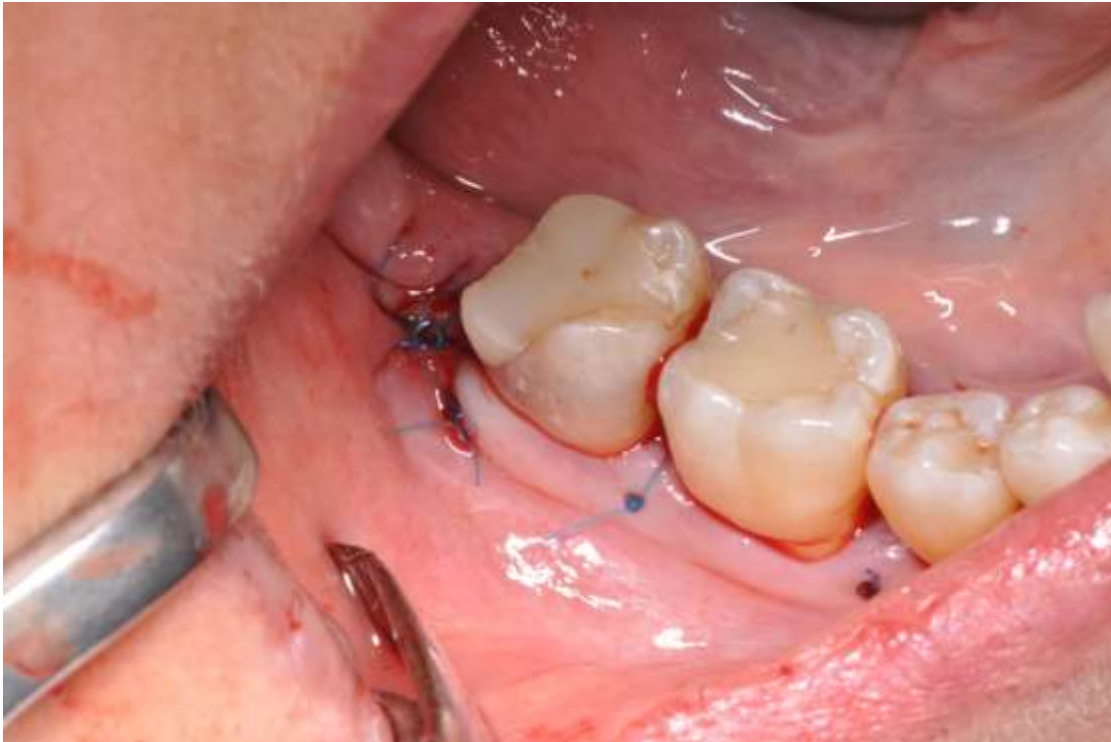

Sebzárás

5-0-ás suturával

Verticalis
matracöltésekkel





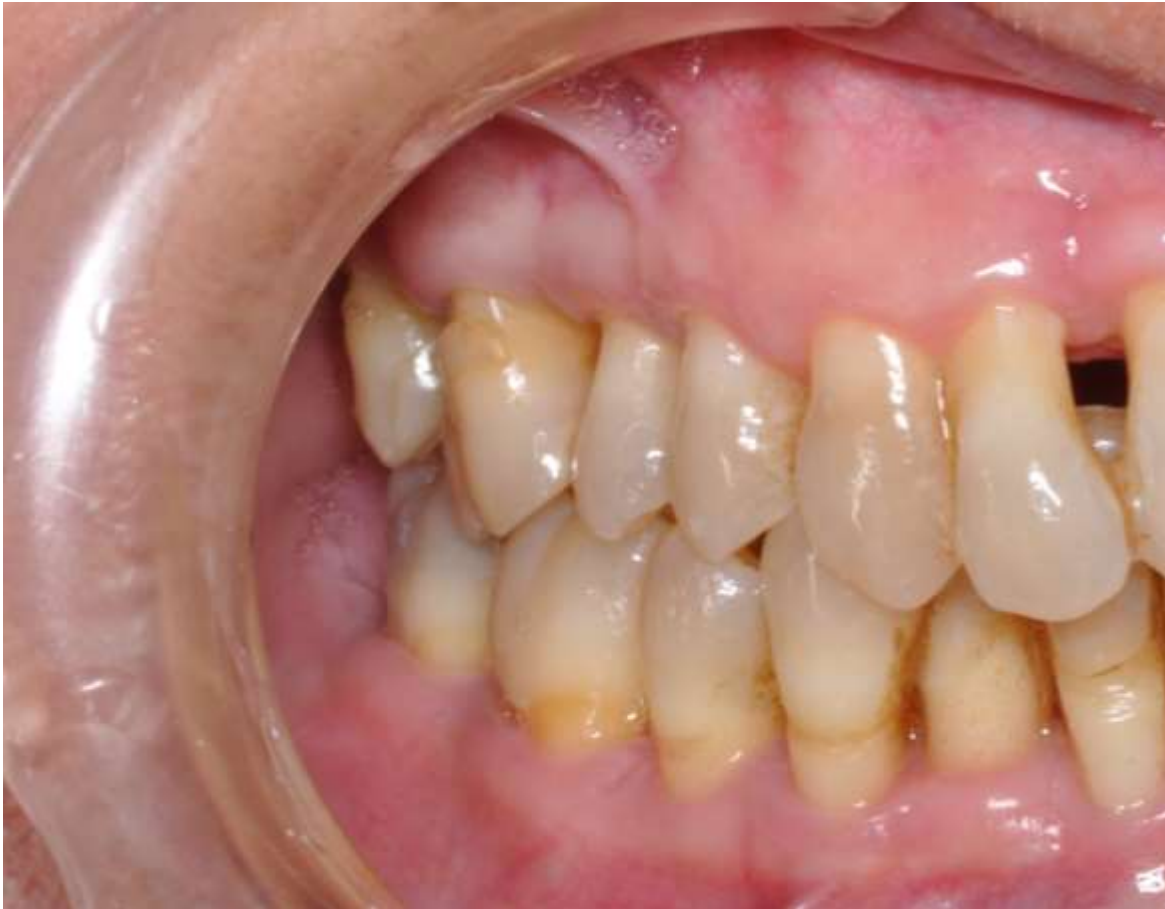

Kontroll



Köszönöm a figyelmet!