



# Semmelweis Egyetem Fogorvostudományi Kar Fogászati és Szájsebészeti Oktató Intézet

igazgató: Dr. Kivovics Péter c. egyetemi tanár

<http://semmelweis-egyetem.hu/fszoi/>

<http://facebook.com/fszoi/>



## Jobb alsó bölcsességfog eltávolítása

**Dr. Szládicsek Viktória**

Parodontológus szakorvosjelölt

**Tutor: Dr. Kránitz Ivett Zsuzsa**

Parodontológiai Osztály osztályvezetőhelyettes orvosa

**Mentor: Dr. Büchler János**

Parodontológiai Osztály osztályvezető főorvosa



# Fogorvosi vizsgálatra érkezés oka

- Bal alsó bölcsességfog panasza, melyet eltávolítottuk ambulancián, majd a páciens további kezelése elkezdődött a parodontológián.
- Parodontológiai megfontolásból a többi bölcsességfog extrakciója is javallt.





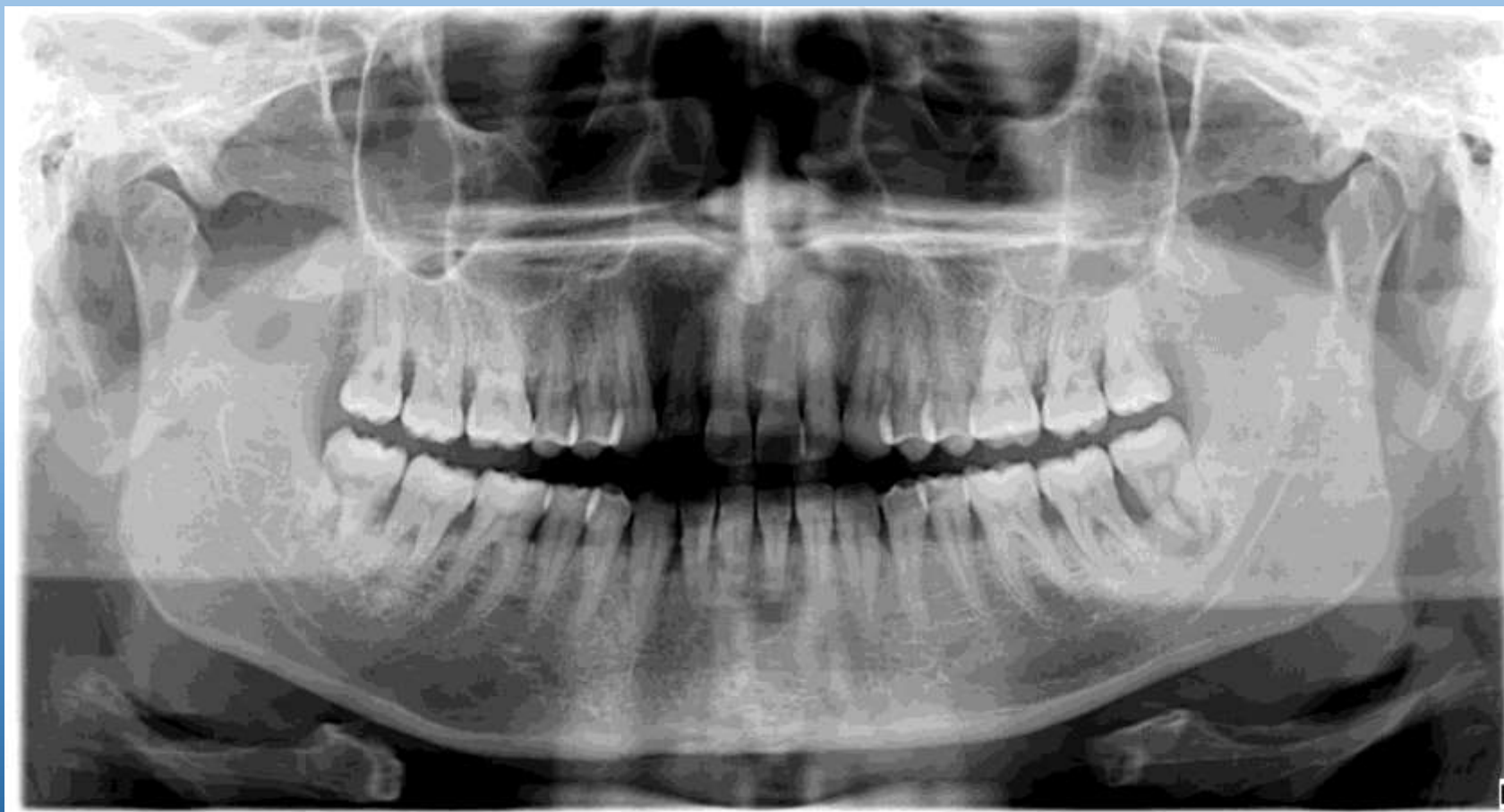

# Általános anamnézis

- 48 éves, nő páciens
- Foglalkozás: tanár
- Általános anamnézisében fogászati-, szájsebészeti kezelést befolyásoló tényező nem szerepel
- Gyógyszert nem szed
- Káros szokása: dohányzás

# Klinikai vizsgálat

- Szimmetrikus arc
- Megtartott fogazat
- Parodontálisan érintett
- Stomato-onkológiaiszűrés során eltérés nem tapasztalható
- TMI vizsgálat alapján diszfunkció nem azonosítható
- Angle I. harapási forma



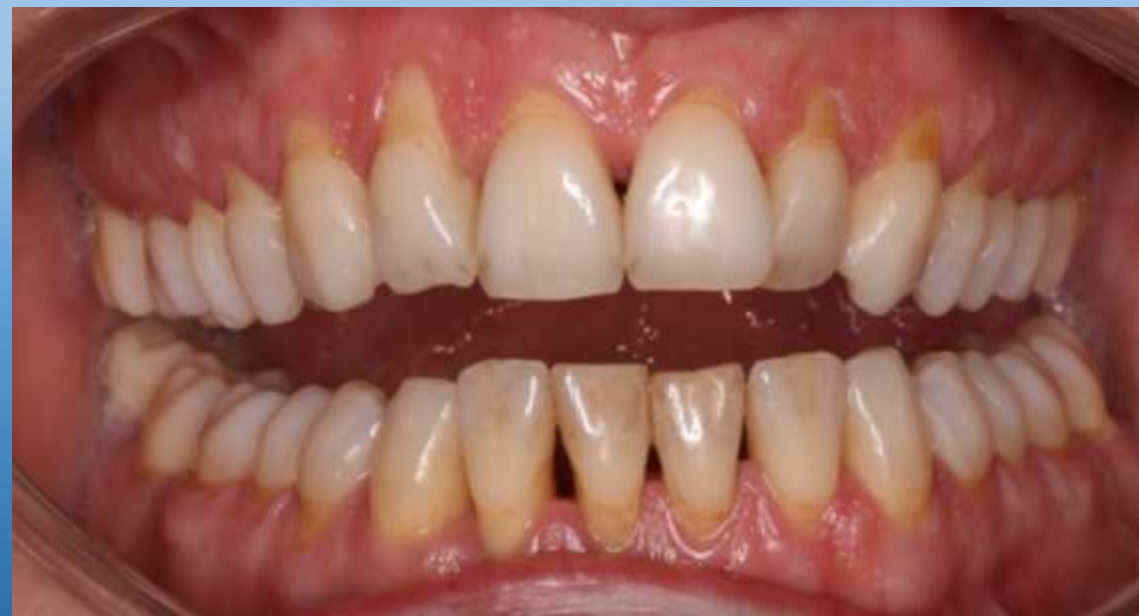

# Intraorális kiindulási állapot



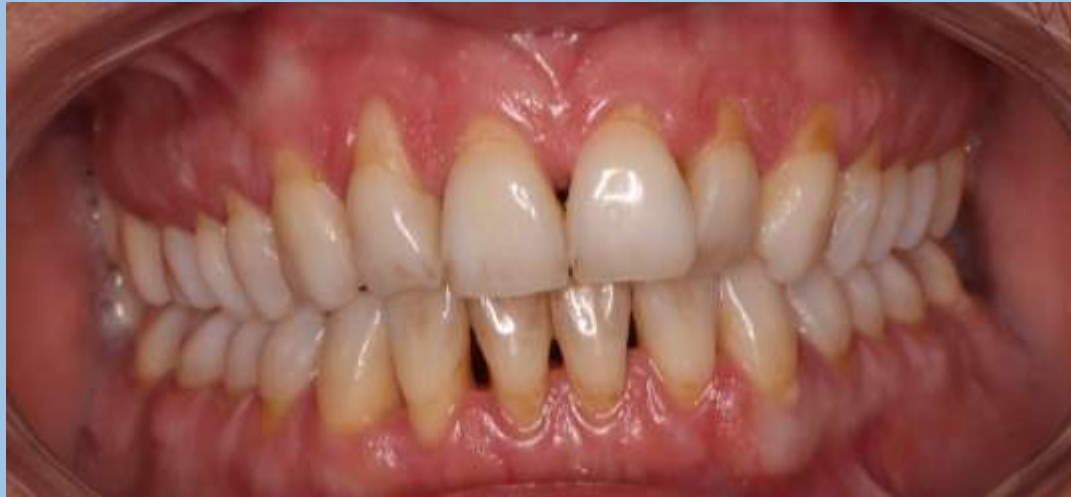

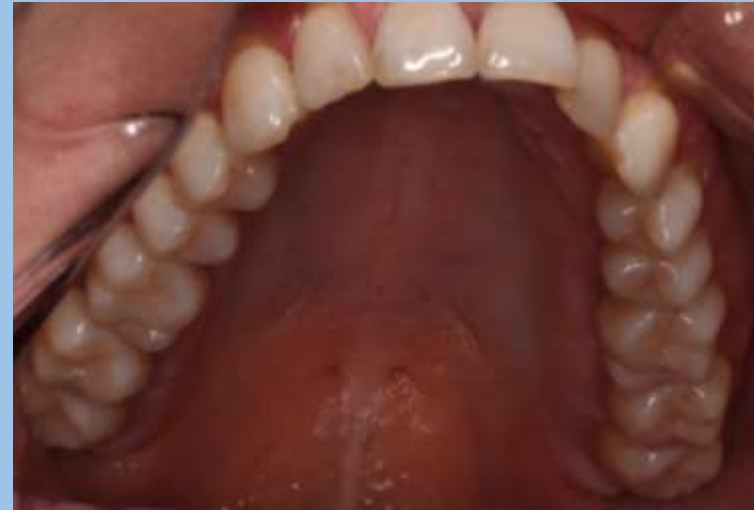

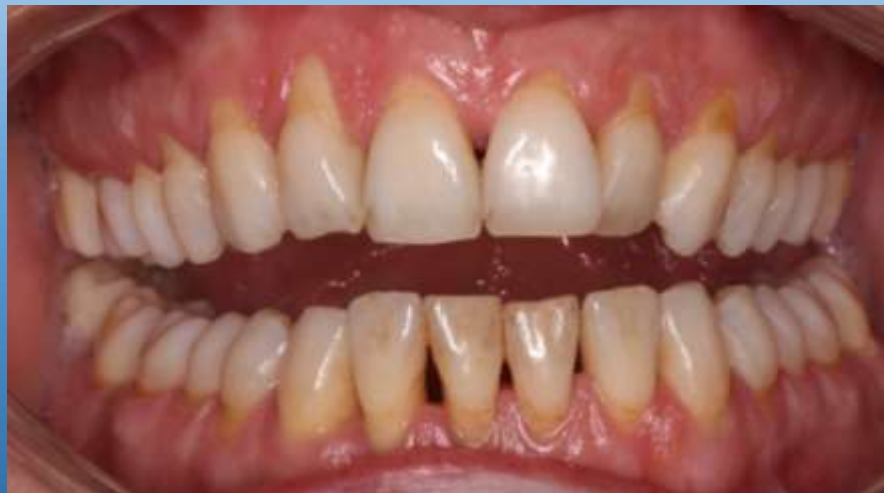

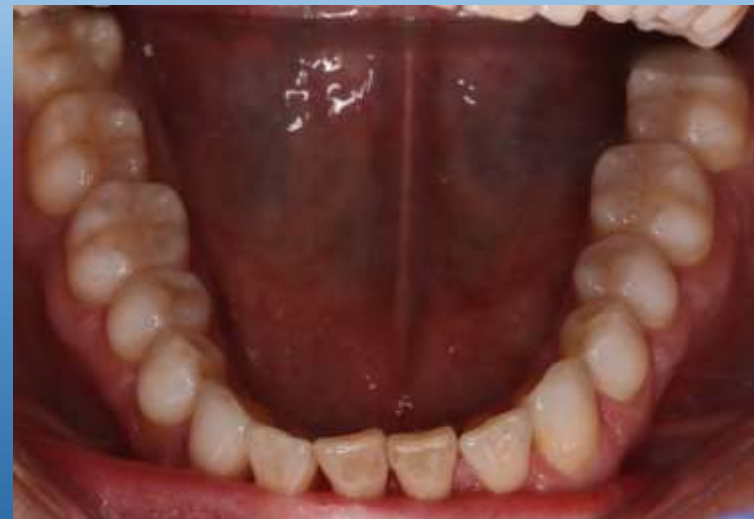

# 48-as fogeltávolítás 1.

- N. alveolaris inferior, n. lingualis és n. buccalis vezetéssel történő érzéstelenítés



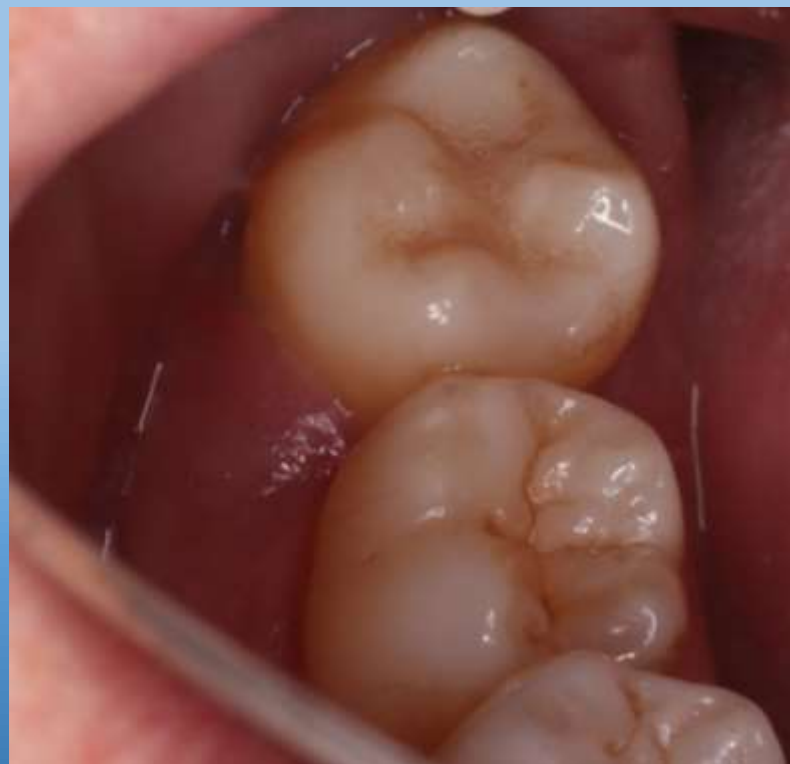

# 48-as fogeltávolítás 2.

- Ínyleválasztás
- Luxatio
- Fogó felhelyezése



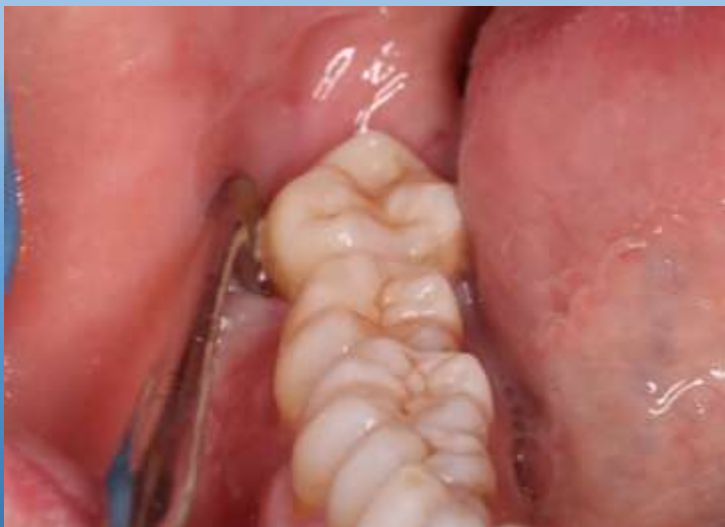

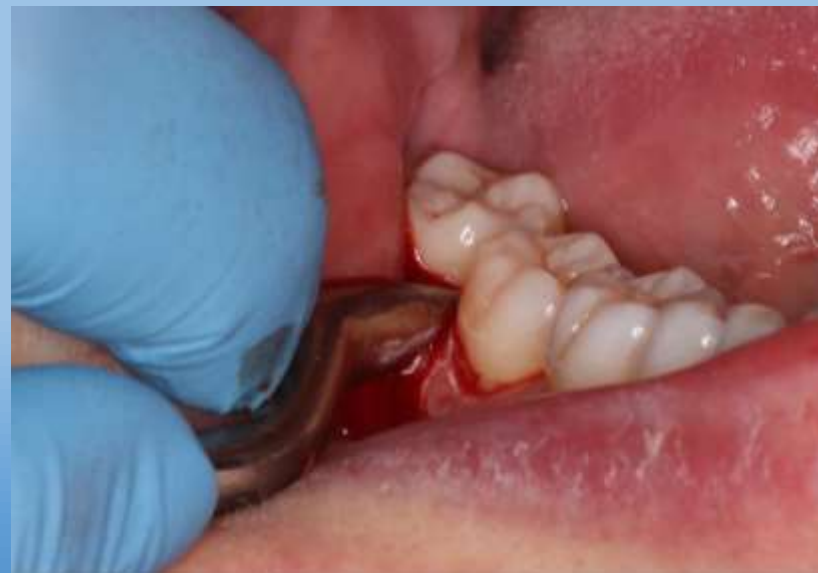

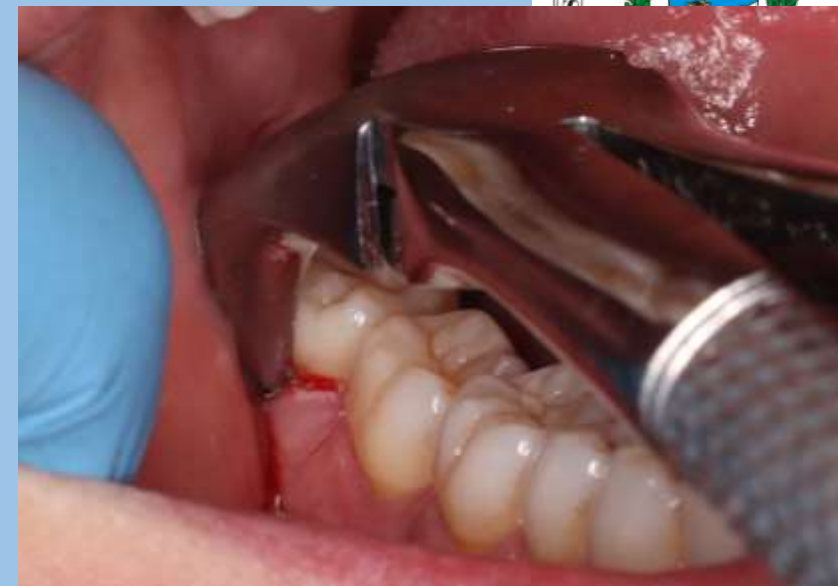

# 48-as fogeltávolítás 3.

- Extrahált fog, distalis gyökérfragmentummal
- Alveolus tisztítás
- Sutura 4.0, nem felszívódó varróanyaggal





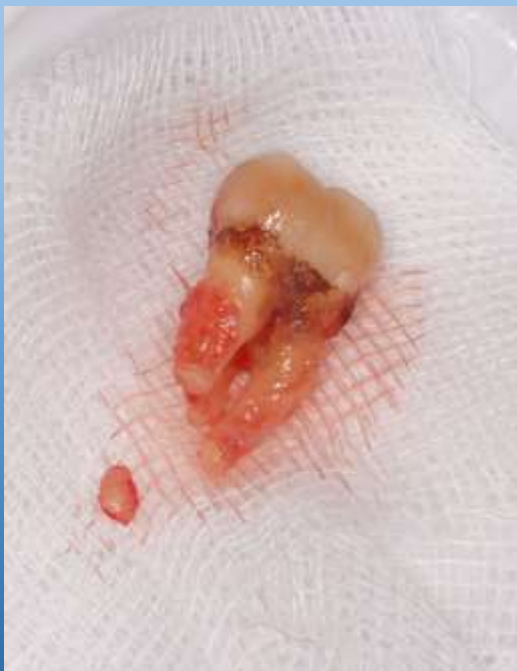

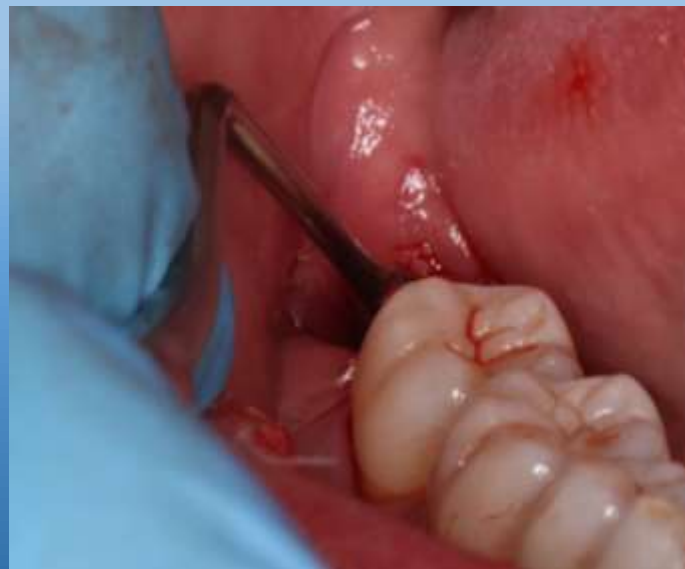

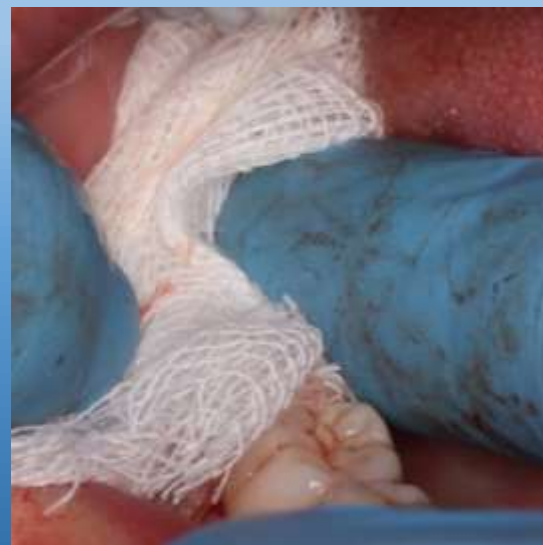

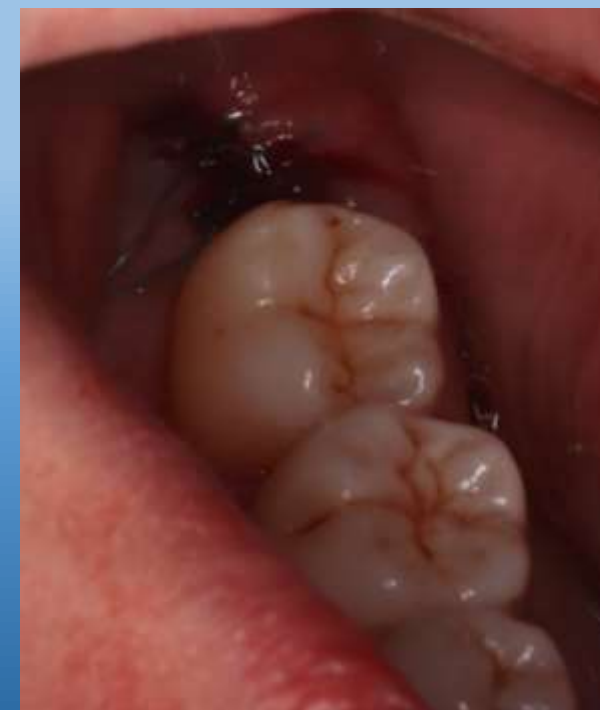

# Varrateltávolítás 1 hét múlva



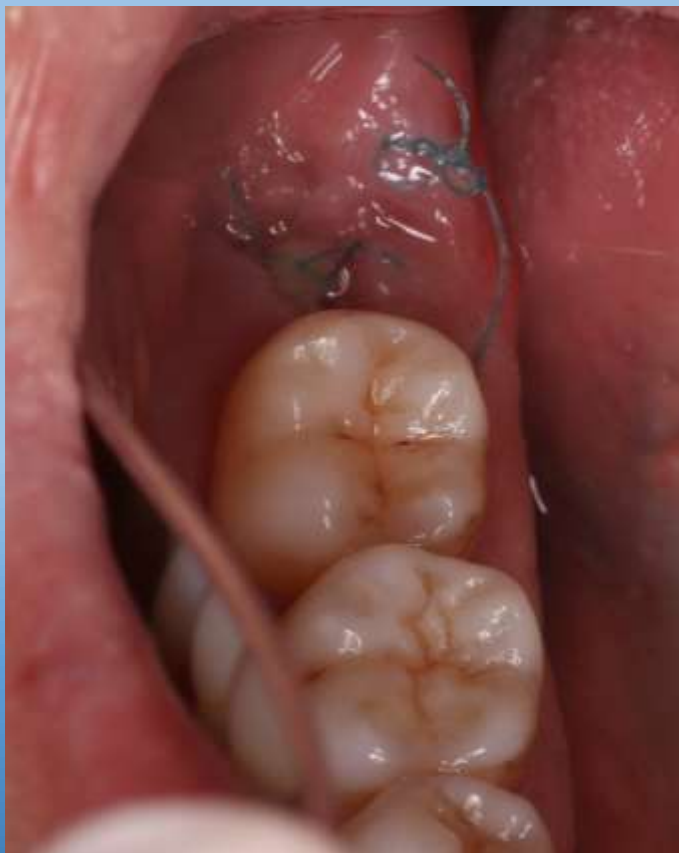

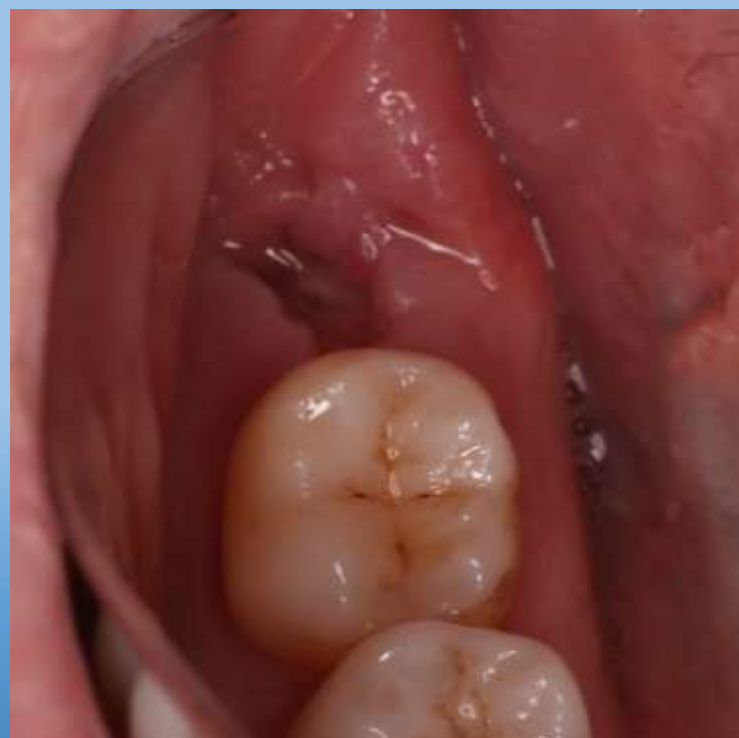

# Kontroll 1 hónap múlva





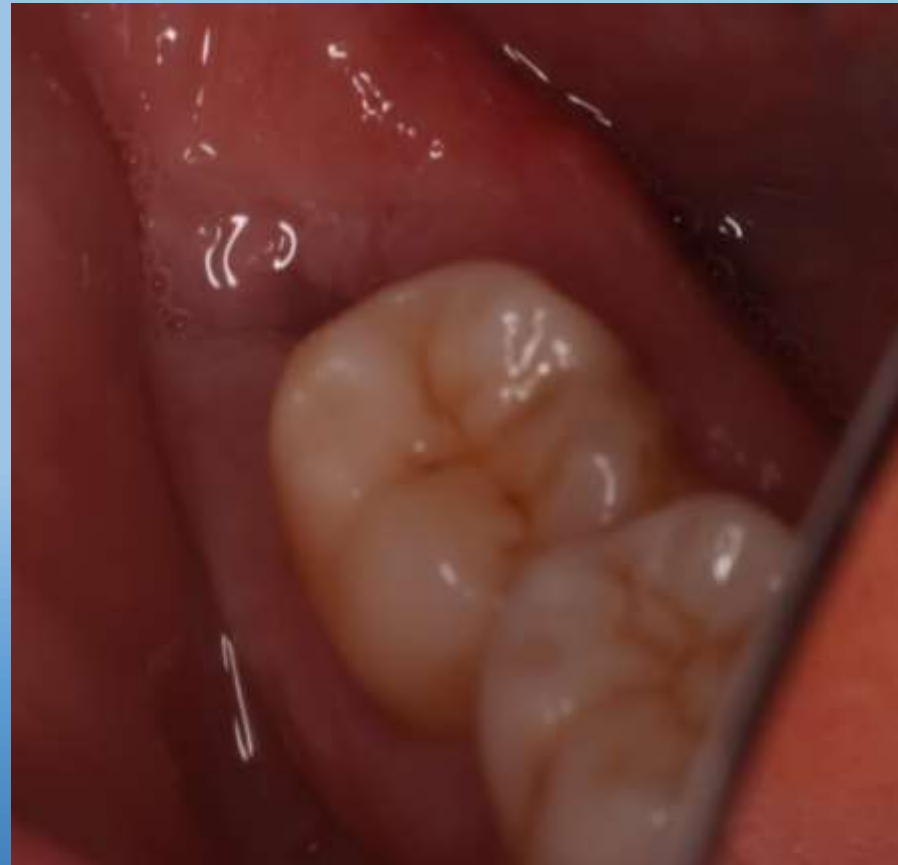

Köszönöm szépen a figyelmet!