



# Semmelweis Egyetem Fogorvostudományi Kar Fogászati és Szájsebészeti Oktató Intézet

igazgató: Dr. Kivovics Péter c. egyetemi tanár

<http://semmelweis-egyetem.hu/fszoi/>

<http://facebook.com/fszoi/>



## Bal felső négyes radix extrakciója

**Dr. Szládicsek Viktória**

Parodontológus szakorvosjelölt

**Tutor: Dr. Kránitz Ivett Zsuzsa**

Parodontológiai Osztály osztályvezetőhelyettes orvosa

**Mentor: Dr. Büchler János**

Parodontológiai Osztály osztályvezető főorvosa



# Fogorvosi vizsgálatra érkezés oka

- Ínypanasz miatt érkezett osztályunkra. Komplex kezelését megkezdtük.
- 24-es radix extrakciója a supra-és subgingivalis depurálás után tervezett.





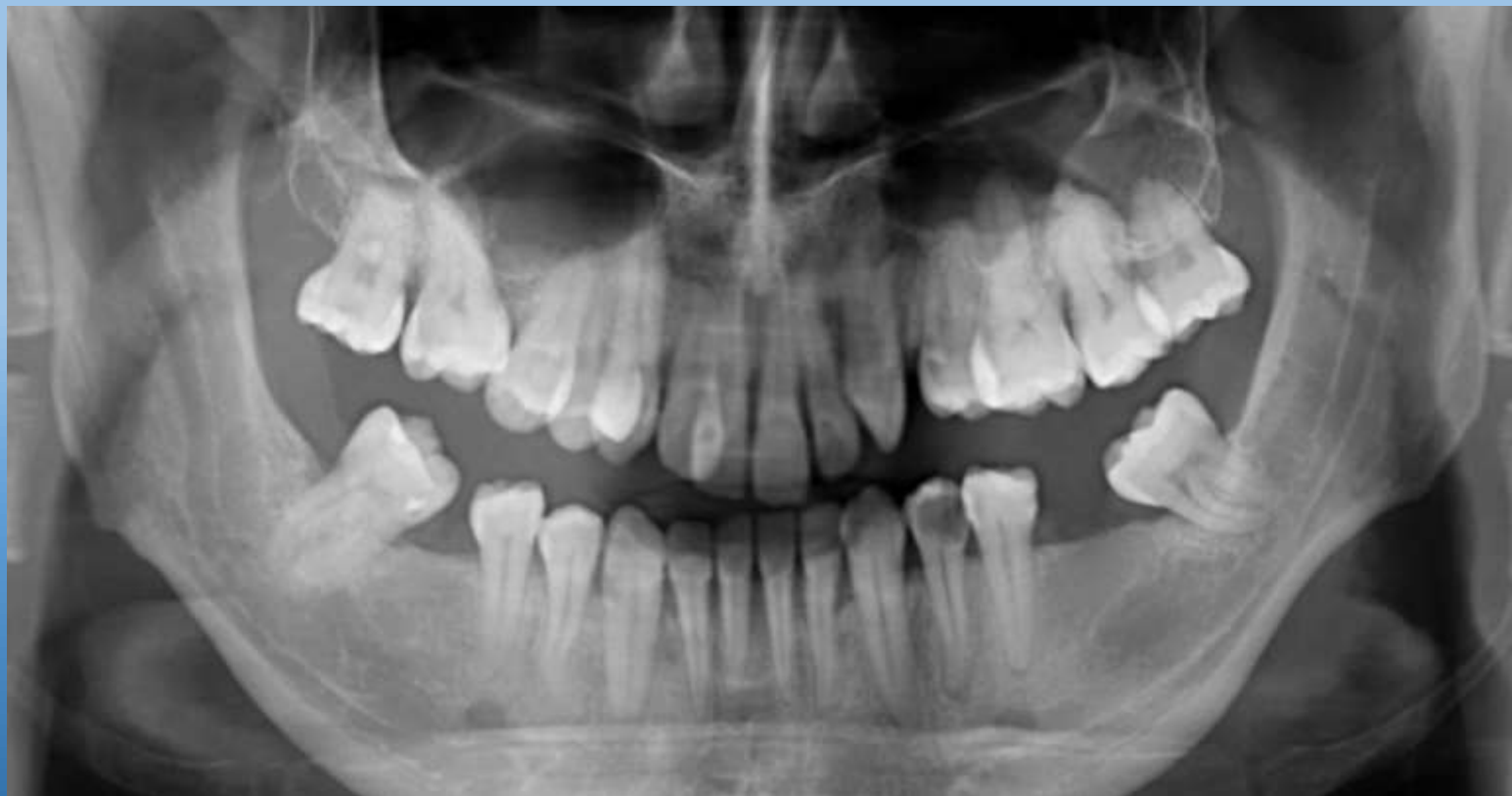

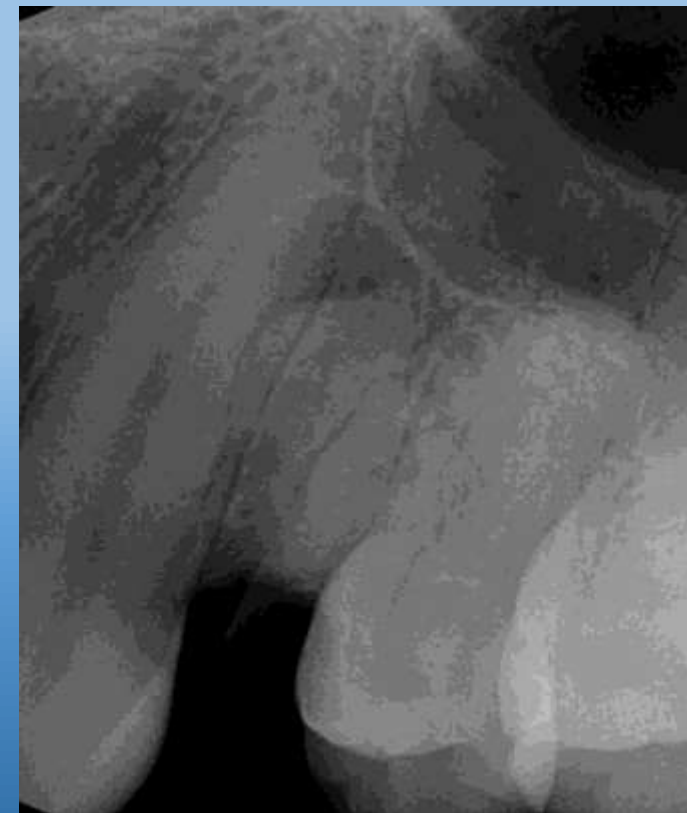

# Általános anamnézis

- 26 éves, férfi páciens
- Foglalkozás: rakodómunkás
- Általános anamnézisében fogászati-, szájsebészeti kezelést befolyásoló tényező nem szerepel
- Gyógyszert nem szed
- Káros szokása: dohányzás

# Klinikai vizsgálat

- Szimmetrikus arc
- Foghiányok: 16,36,46
- Parodontálisan érintett
- Stomato-onkológiai szűrés során eltérés nem tapasztalható
- TMI vizsgálat alapján jobb oldali krepitáció
- Angle I. harapási forma, kétoldali kereszttharapás, 12-es fog intrudált



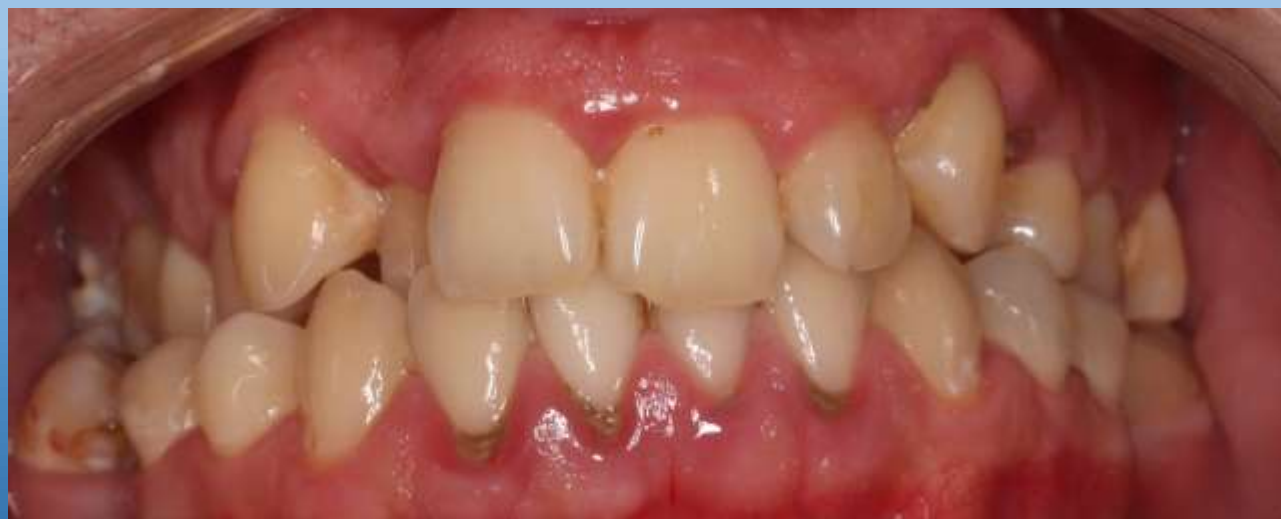

# Intraorális kiindulási állapot



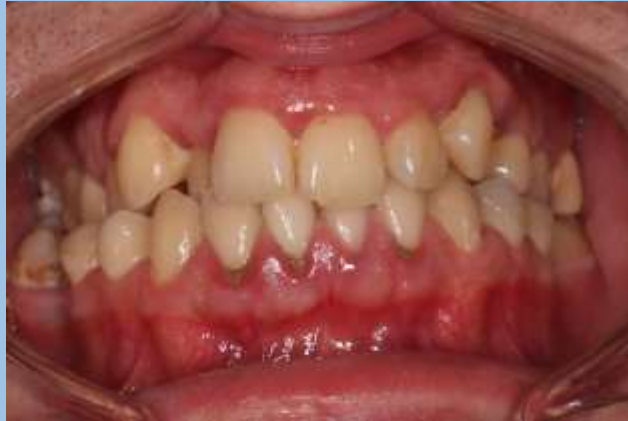

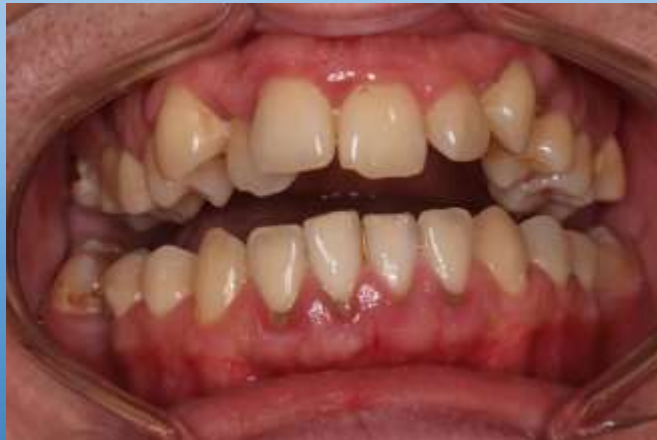

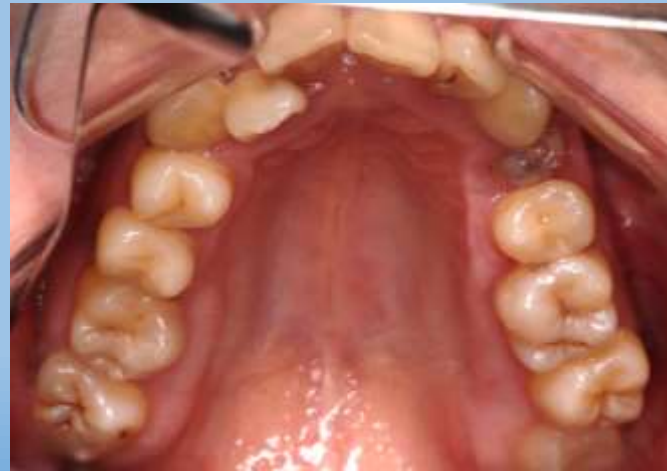

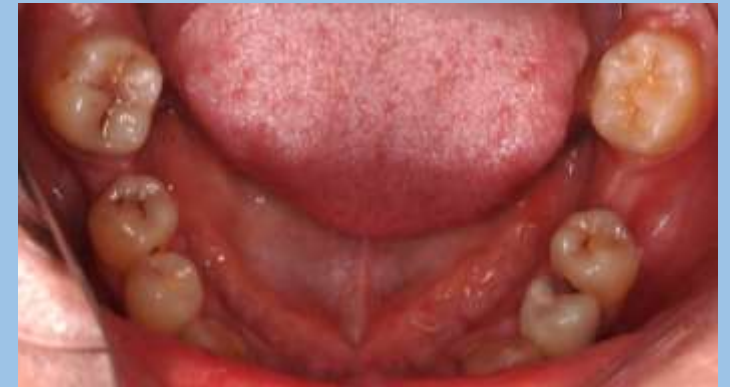

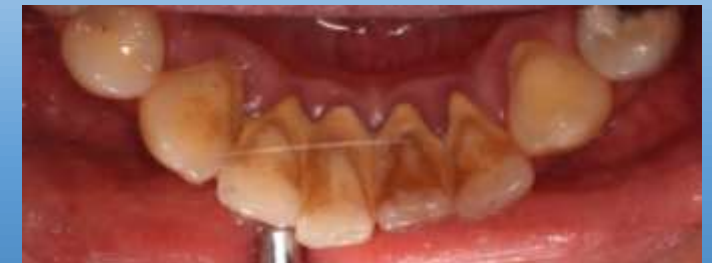

# Extrakciót megelőző kezelések

- Supra- és subgingivális depurálás
- Instruálás, motiválás



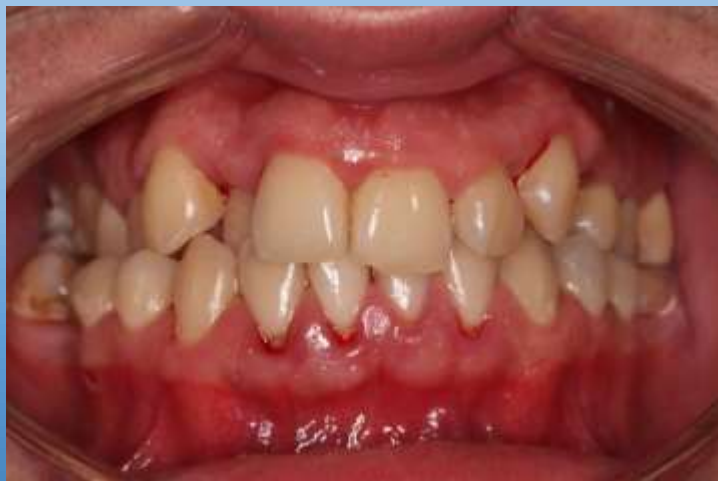

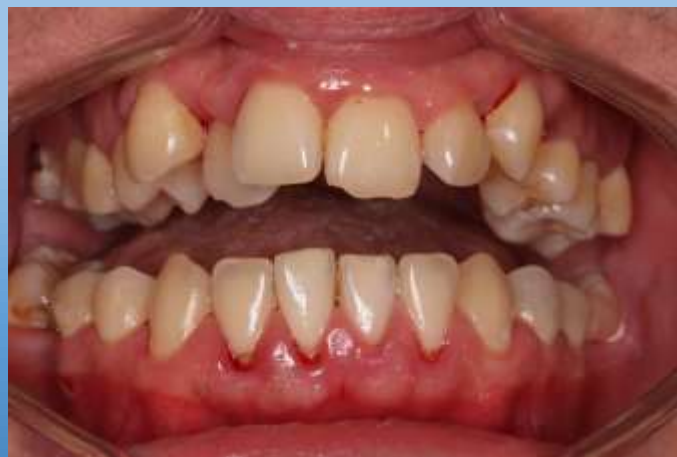

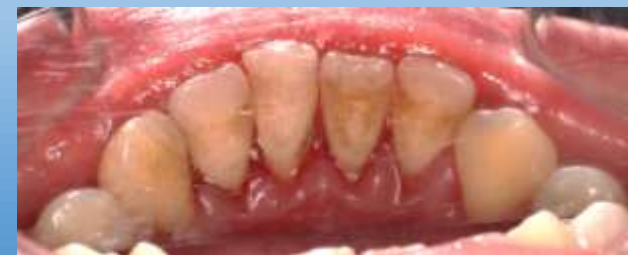

# 24-es fogeltávolítás 1.

- Terminális érzéstelenítés 24-es fognál buccalisan valamint N. palatinus major vezetéssel érzéstelenítése 2 ml 2%-os Lidocain-Adrenail oldattal



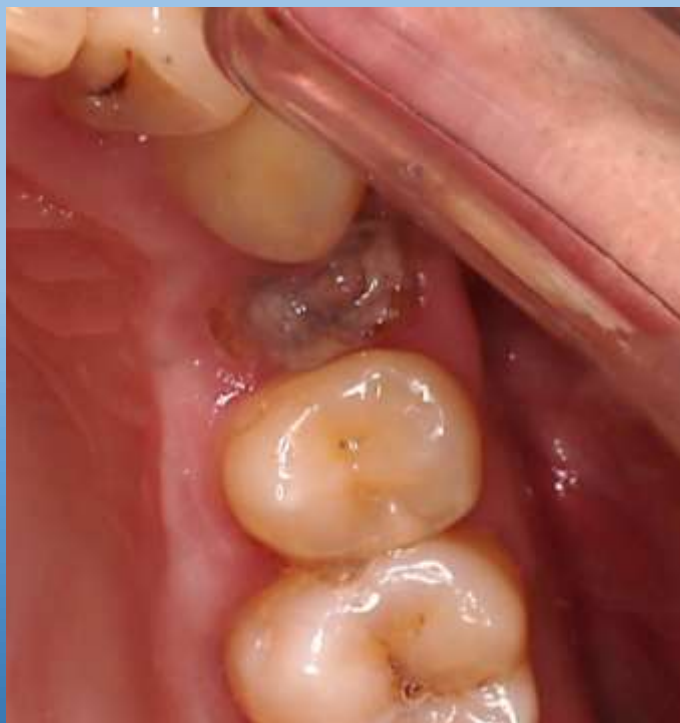

# 24-es fogeltávolítás 2.

- Ínyleválasztás
- Luxatio
- Fogó felhelyezése





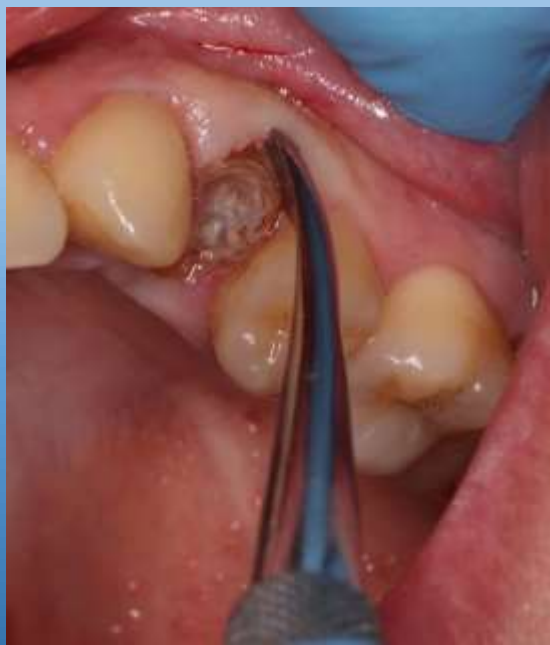

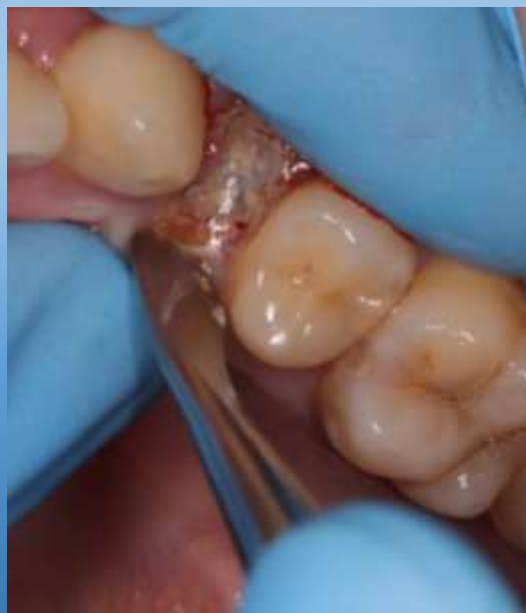

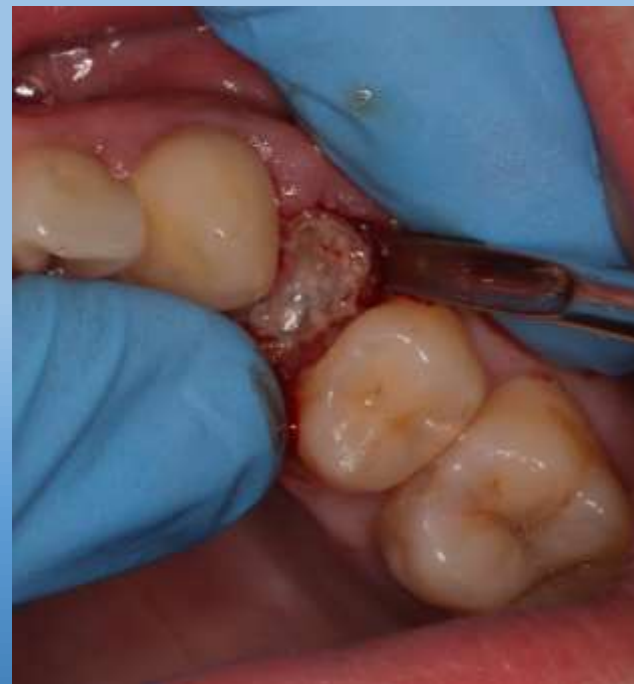

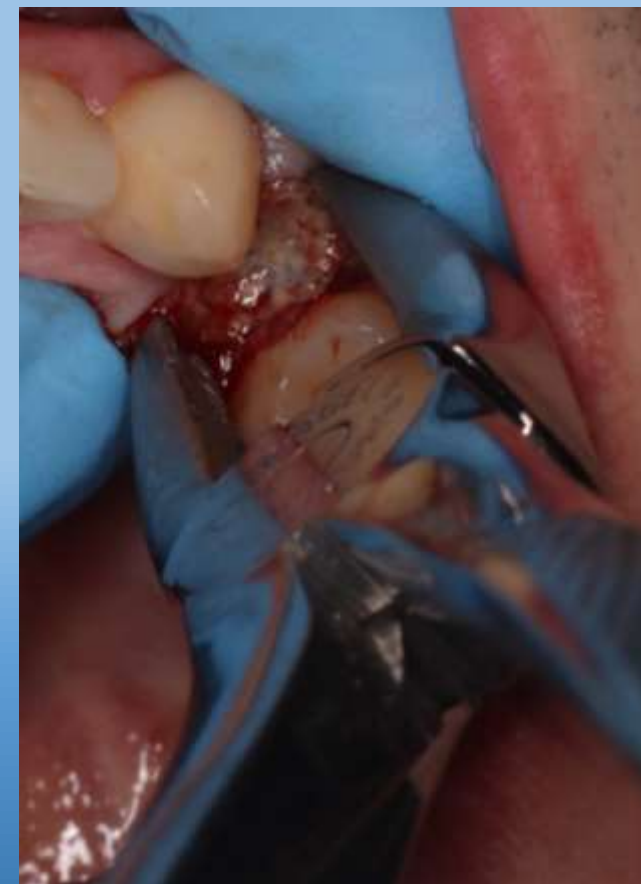

# 24-es fogeltávolítás 3.

- Extrahált radix
- Sinuspróba(negatív)
- Alveolus tisztítás
- Sutura 4.0 monofil, nem felszívódó varróanyaggal



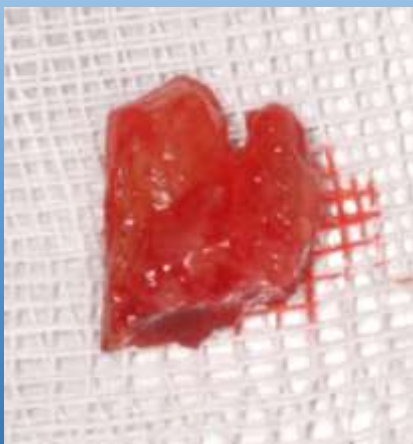

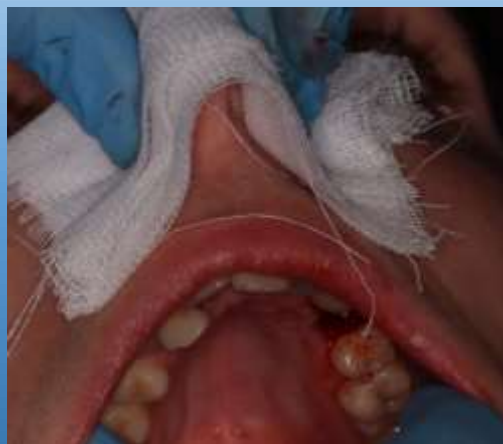

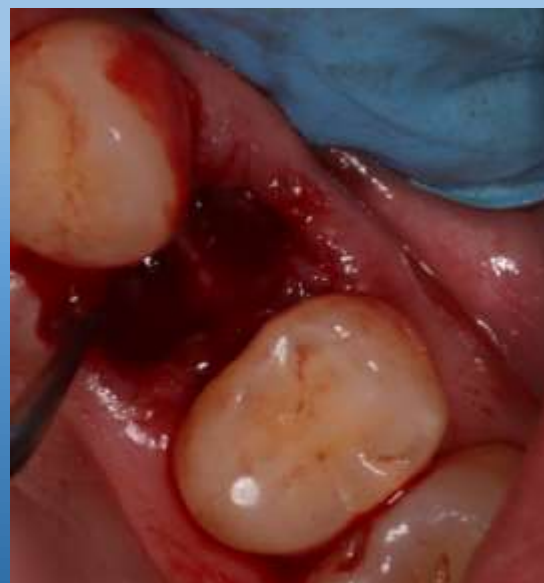

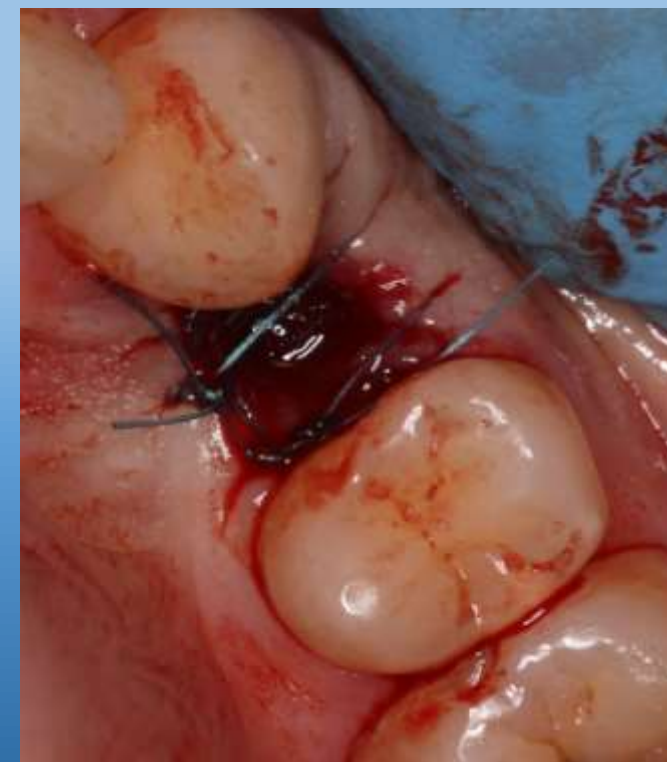

# Varrateltávolítás 1 hét múlva



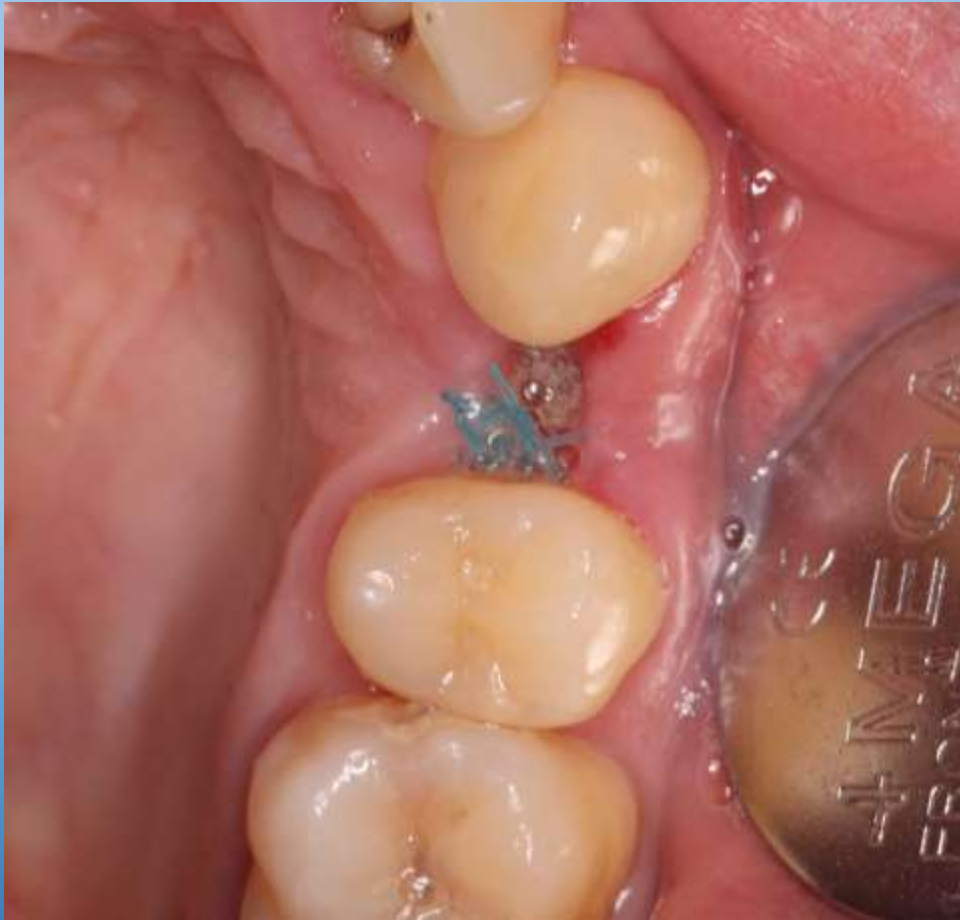

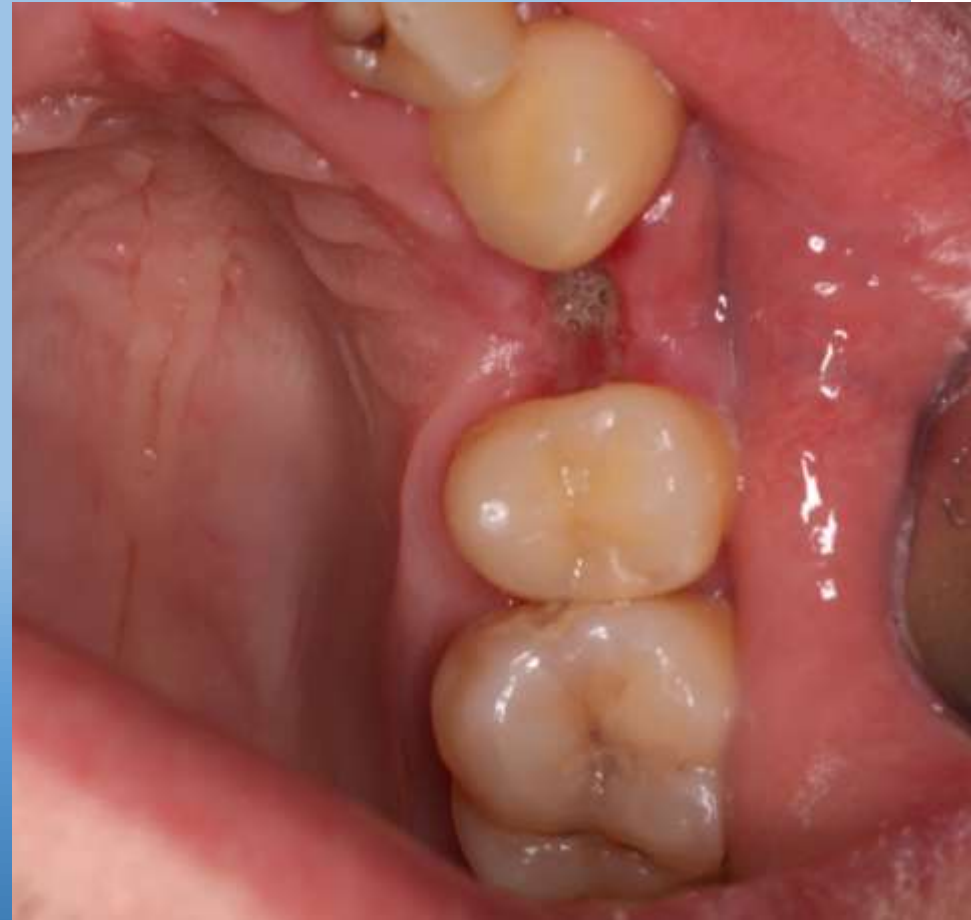

A close-up photograph of a dental model showing a row of white teeth on a red gum base. A metal dental probe is positioned over the teeth, with its curved tip touching the surface of one of the teeth. The background is a solid light blue color.

**Köszönöm szépen a figyelmet!**