



Semmelweis Egyetem Fogorvostudományi Kar Fogászati és Szájsebészeti Oktató Intézet

igazgató: Dr. Kivovics Péter c. egyetemi tanár

<http://semmelweis-egyetem.hu/fszoi/>

<http://facebook.com/fszoi/>



Mucocele labi inferior sebészi eltávolítása



Dr. Nikoli Rebeka
dento-alveoláris sebész rezidens

Tutor: Dr. Varga Lóránt

Sürgősségi Osztály osztályvezető főorvosa
dento-alveoláris sebész

Mentor: Dr. Czinkóczy Béla

Implantológiai Osztály osztályvezető főorvosa
dento-alveoláris sebész



Fogorvosi vizsgálatra érkezés oka



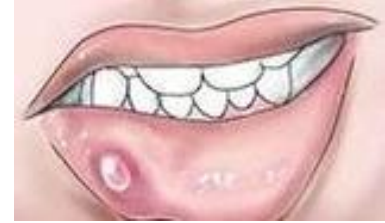

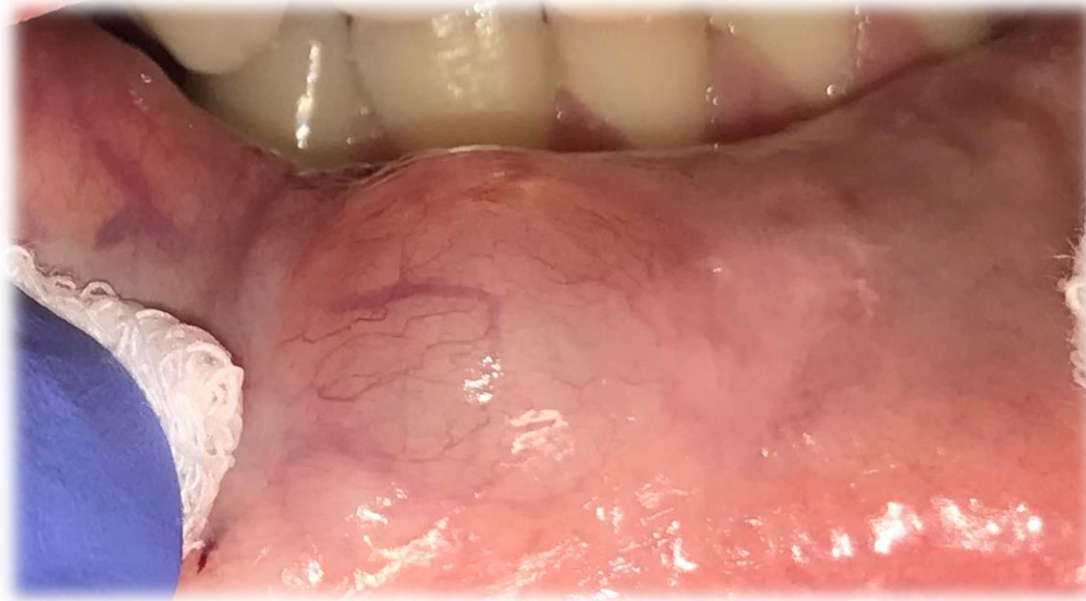

A páciens kb. egy hónapja észlelte először az elváltozást az orális nyálkahártyán, amely területre elmondása szerint többször is ráharapott. A zavaró terime eltávolítása céljából kereste fel Intézetünket.

Általános anamnézis



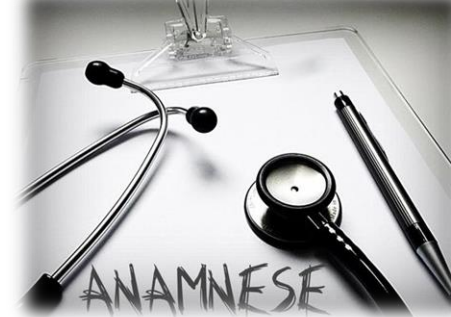

- ✧ 30 éves, nő páciens
- ✧ korának megfelelő általános állapot
- ✧ általános anamnézisben fogászati-, szájsebészeti kezelést befolyásoló tényező nem szerepel
- ✧ gyógyszereket nem szed rendszeresen
- ✧ gyógyszerérzékenységről nem tud
- ✧ káros szokása nincs
- ✧ fogorvoshoz rendszeresen nem jár
- ✧ elmondása szerint mindennap 2x mos fogat

Milyen gyógyszereket szed?	Igen	Nem	Hajlamos ájulásra?	Igen	Nem
antibiotikum		☒	Visel szívritmus szabályzót, vagy műbillentyűt?		☒
vérnyomáscsökkentő		☒	Allergiás érzéstelenítőre/lidokainra?		☒
gyógyszer szívbetegségre		☒	Allergiás penicillinre?		☒
vérhígítók/vérhígítók		☒	Egyéb allergiája van?		☒
gyógyszer cukorbetegségre		☒	Van-e veleszületett fejlődési rendellenessége?		☒
nyugtató/altató		☒	Volt/van-e májpanasza, sárgasága?	☒	
szteroid (pl. prednisolon)		☒	Kapott-e vértömlesztést?		☒
gyógyszer epilepsiára		☒	Dohányzik?		☒
Szedi-e/szedte-e az alábbi készítmények valamelyikét?			Fogyaszt rendszeresen alkoholt?		☒
biszfoszfát: Alendronat, Calcimedon-D, Sedron			Fogyaszt drogokat?		☒
Szedte-e valamilyen betegségben?	Igen	Nem	Volt/van-e a családban daganatos beteg?		☒
szív-érrendszeri betegség		☒	Volt/van-e daganatos betegsége?		☒
volt-e infarktus 6 hónapon belül?		☒	Kapott-e sugárkezelést?		☒
cukorbetegség		☒	Kapott-e valamilyen protézist? (csípő/térd...)		☒
vérzékenység		☒	Terhes-e jelenleg?		☒
immunhiánnyal járó betegség		☒	Égészséget érintő egyéb fontos adat, pl. egyéb allergia:		
pajzsmirigyet érintő betegség		☒			
tüdőbetegség (pl. asthma, TBC stb.)		☒			
reumás vagy egyéb ízületi betegség		☒			
emésztőrendszeri betegség (pl. reflux)		☒			
vesebetegség		☒			
idegrendszeri betegség (pl. epilepszia)		☒			
szívdetekt-e stroke-t / agyvérzést?		☒			
fertőző betegség (HIV, hepatitis, TBC)		☒			
volt/van-e pszichológiai betegsége		☒			
állt/ áll-e pszichológiai kezelés alatt		☒			
magas vérnyomás		☒			
anémia		☒			
csontritkulás		☒			
egyéb betegség		☒			

Klinikai vizsgálat



- ✧ szimmetrikus arc
- ✧ ép fogazata
- ✧ ép parodontium
- ✧ jó szájhigiéne
- ✧ elmondása szerint évente jár fogorvoshoz
- ✧ stomatoonkológiai szűrés: a páciens alsó ajkának jobb oldalán a front régióban a fogak occlusiós síkjának megfelelően egy borsónyi nagyságú, puha tapintatú, széles alapon ülő, intakt nyálkahártyával fedett, fluctuáló, fájdalommentlen terime tapintható
- ✧ TMI vizsgálat alapján diszfunkcióra utaló jel nem azonosítható
- ✧ Harapási forma: Angle I. (normocclusio)



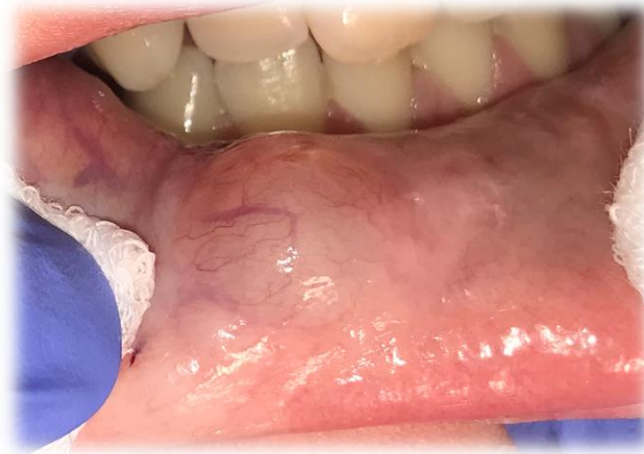

Érzéstelenítés

A beavatkozás lokál anesztéziában, infiltrációs érzéstelenítéssel történt:

2 ml 2%-os Lidocain – Adrenalin oldattal



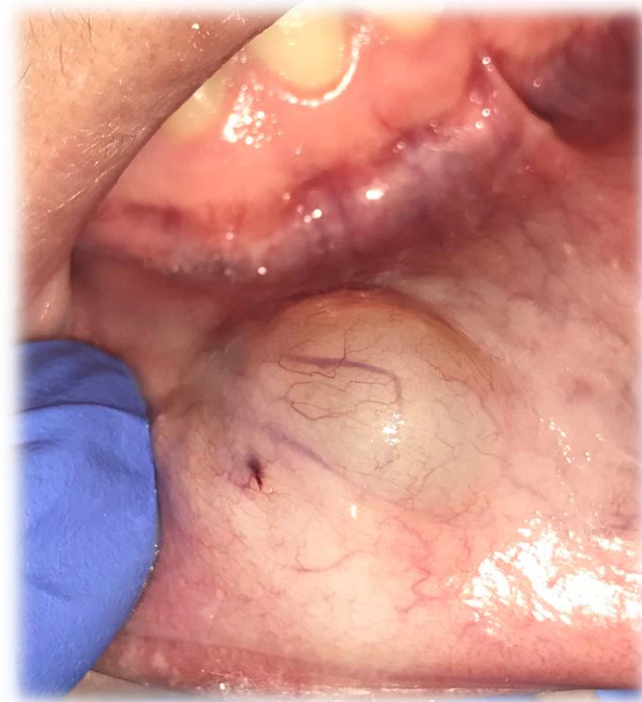

Sebészi excízió



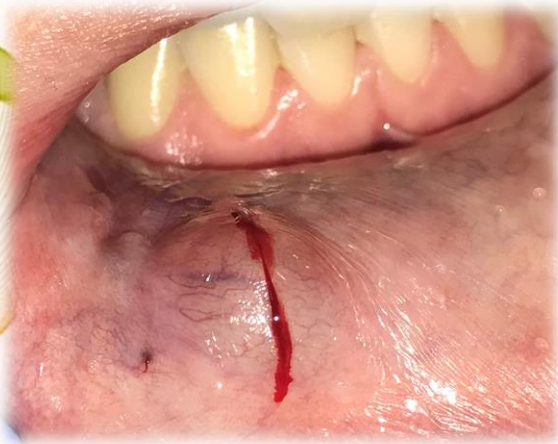

A képlet in toto eltávolítása



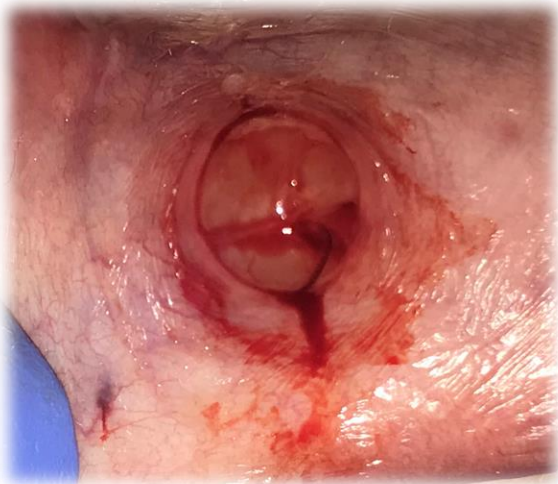

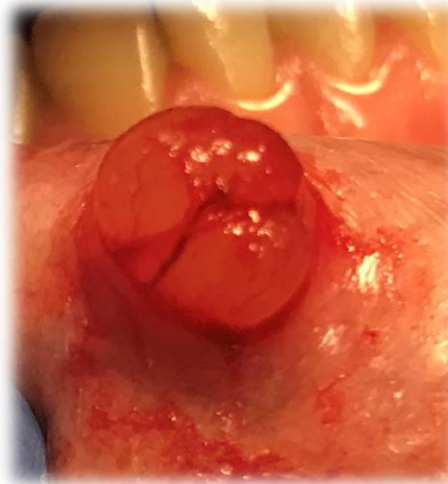

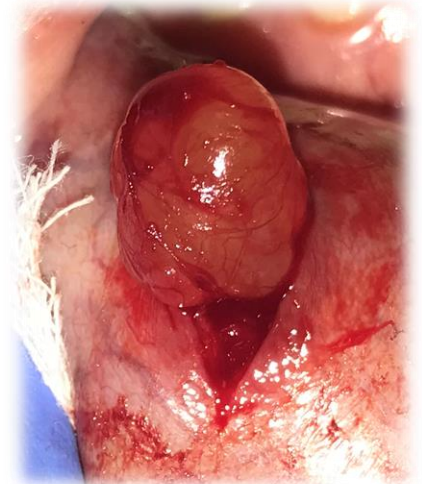

Szövettani vizsgálat



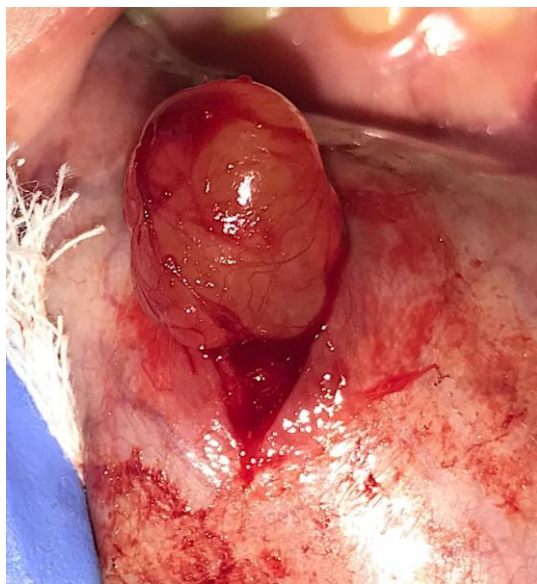

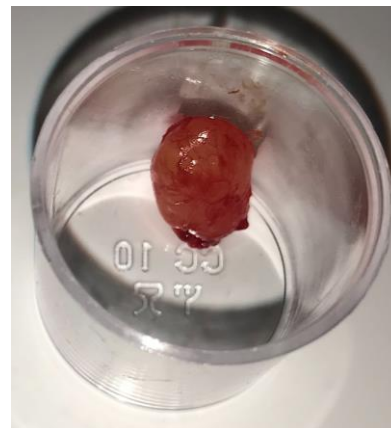

Szövettani vizsgálatra küldése:
10%-os formaldehid-oldatban



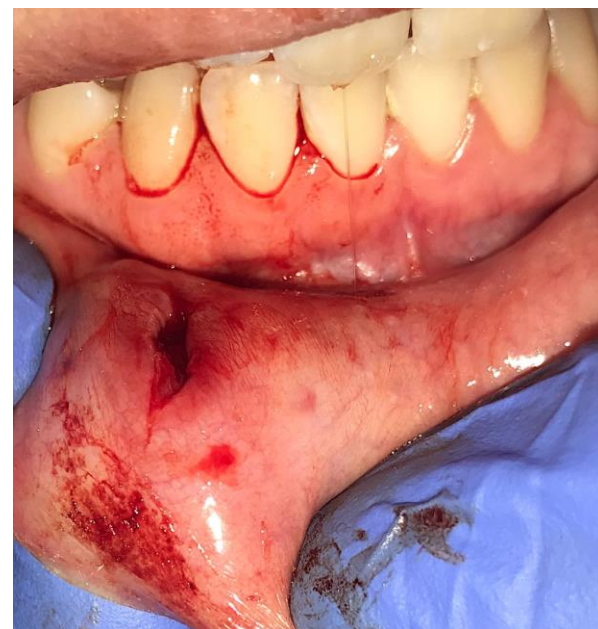

Sebzárás



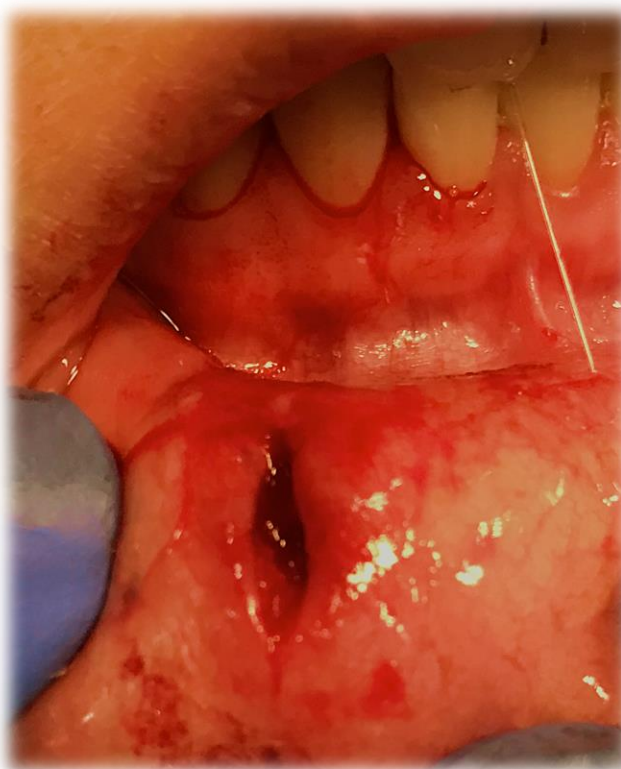

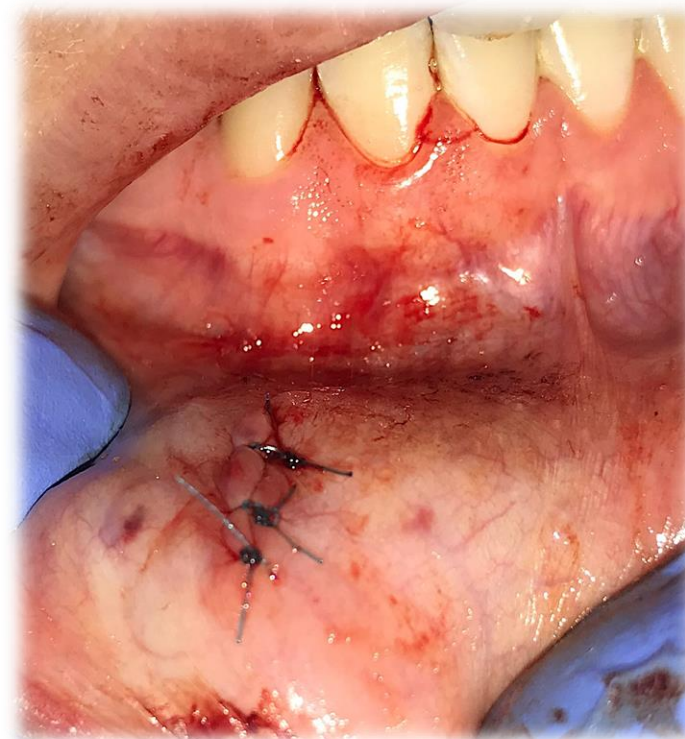

A seb zárása pp egyszerű csomós öltésekkel 4.0 monofil fonallal

Szövettani vizsgálat eredménye

Makroszkopos leírás

20x7x6 mm nagyságú, jól körülírt, erezett felszínű cystarészlet. Bennéke kocsonyás jellegű, a cystafal kifejezetten vékony. A minta kettévágva: 2 db / 1 blokk: NM.

Indította: Balogh Petra dr.

Mikroszkópos leírás

Ép nyálmirigy részlet mellett egy nyákos bennékű tömlő átmetszete figyelhető meg.

Diagnózis

Mucocele.

Varratszedés 1 hetes kontroll





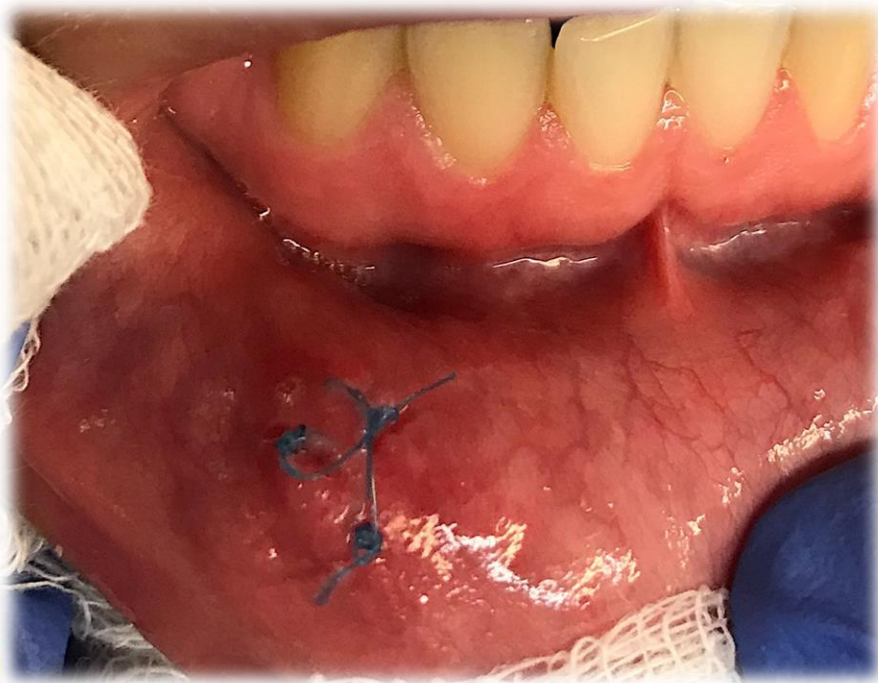

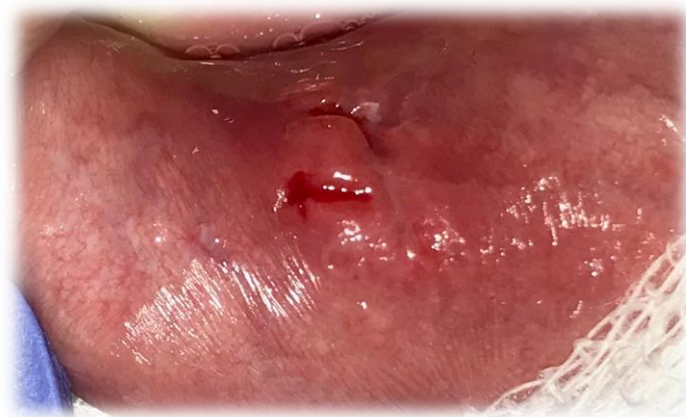

Köszönöm a figyelmet!