



Semmelweis Egyetem Fogorvostudományi Kar Fogászati és Szájsebészeti Oktató Intézet

igazgató: Dr. Kivovics Péter c. egyetemi tanár

<http://semmelweis-egyetem.hu/fszoi/>

<https://www.facebook.com/fszoi>



Acut nekrotizáló ulceratív gingivitisz



Dr. Kondrács Márk

parodontológus rezidens

Semmelweis Egyetem Fogászati és Szájsebészeti Oktató Intézet

Parodontológia Osztály

Tutor: Dr. Kránitz Ivett parodontológus szakorvos

Konzulens: Dr. Büchler János osztályvezető főorvos



Általános és fogászati anamnézis, jelen panaszok

- ▶ Ált. anamn.:
 - ▶ 24 éves hölgy
 - ▶ Általános betegsége vagy gyógyszerallergiája nem ismert
 - ▶ Szedett gyógyszer: fogamzásgátló tabletta
 - ▶ Utóbbi néhány hónap lelkileg megterhelő volt számára
- ▶ Fogászati anamn.:
 - ▶ Fogászati vizsgálaton 6-8 éve nem jelent meg
 - ▶ Szájhigiénia foka jelenleg nem megfelelő
- ▶ Jelen panaszok:
 - ▶ 3 napja tartó rossz közérzet, hidegrázás
 - ▶ Fájdalom étkezés közben
 - ▶ Nyaki nyirokcsomóduzzanat

Klinikai vizsgálat



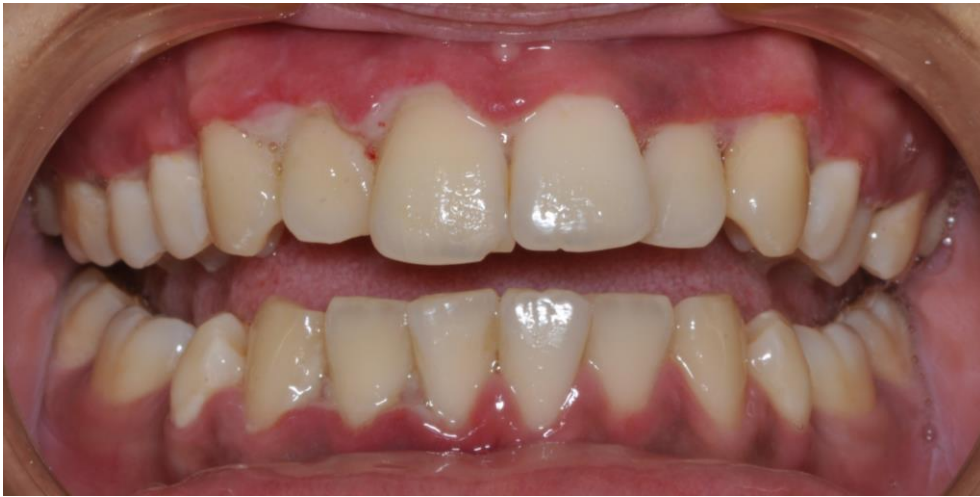

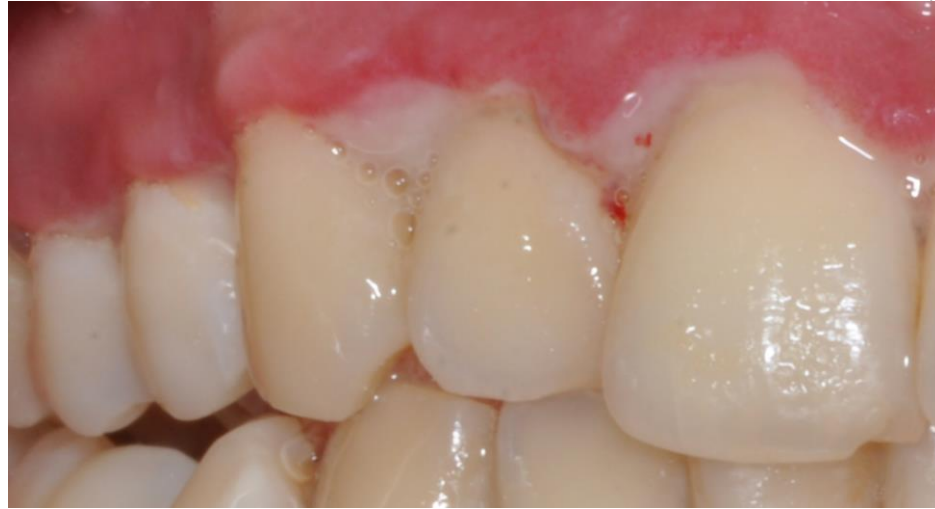

- Tapintásra érzékeny nyaki nyirokcsomó duzzanat
- Ínszált borító érintésre fájdalmas sárgás, fehéres színű fekélykioszorú
- Lepedékes fogazat
- Foetor ex orem

Diagnózis és alkalmazott terápia

- ▶ Dg.: Akut nekrotizáló ulceratív gingivitisz
- ▶ Th.:
 - ▶ 3 %-os hidrogénperoxid oldattal átitatott vattával történő lepedékeltávolítás
 - ▶ Tabl. Augmentin Duo (1g) 2x1, Tabl. Klion (250 mg) 2x1 7 napon keresztül
 - ▶ 0.2% Chlorhexidin-diglukonát oldattal történő öblögetés
 - ▶ Ágynyugalom
 - ▶ Rutinlabor vizsgálat kérése háziorvostól

1 hetes kontroll

- ▶ A páciens láztalan, jó közérzetű
- ▶ Gingiva marginalis szinte teljesen gyógyult, csupán a vörös papillacsúcsok árulkodnak a korábbi fekélyes gyulladásról
- ▶ Az ínyduzzanat visszahúzódásával a subgingivális fogkövek supragingiválisan jelentek meg
- ▶ Javasolt: professzionális szájhigiénés terápia, instruálás és motiválás, egyéni szájhigiénés program kialakítása



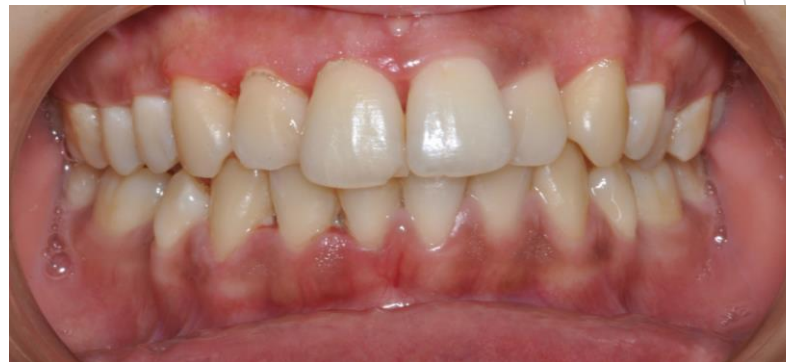

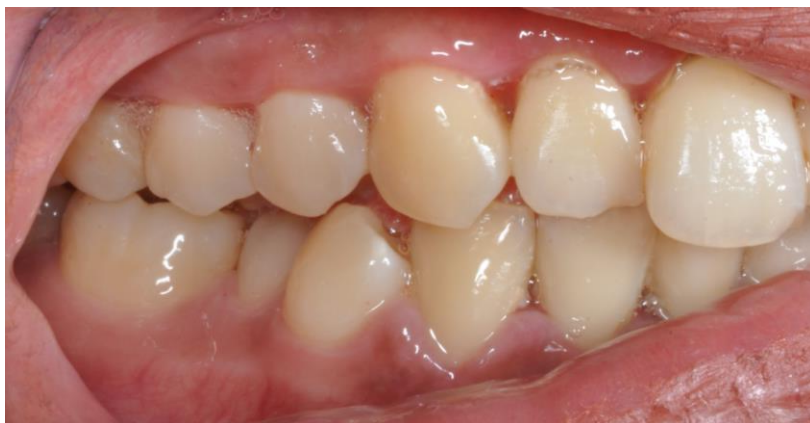

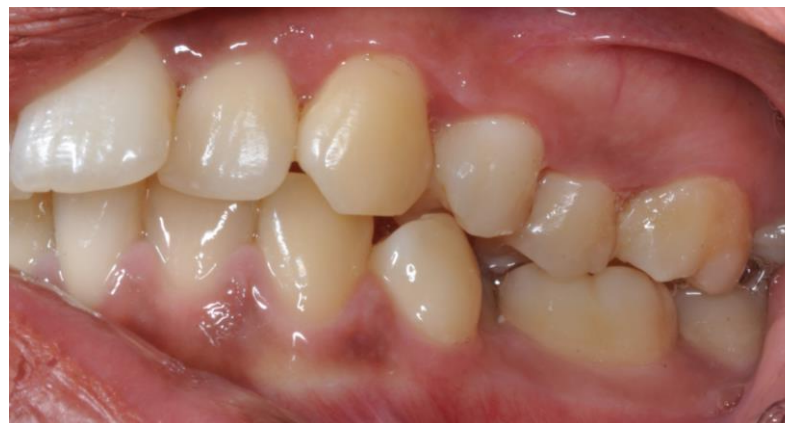

Utókezelés

- ▶ Egyéni szájhigiéné fejlesztése - Plakkfestés



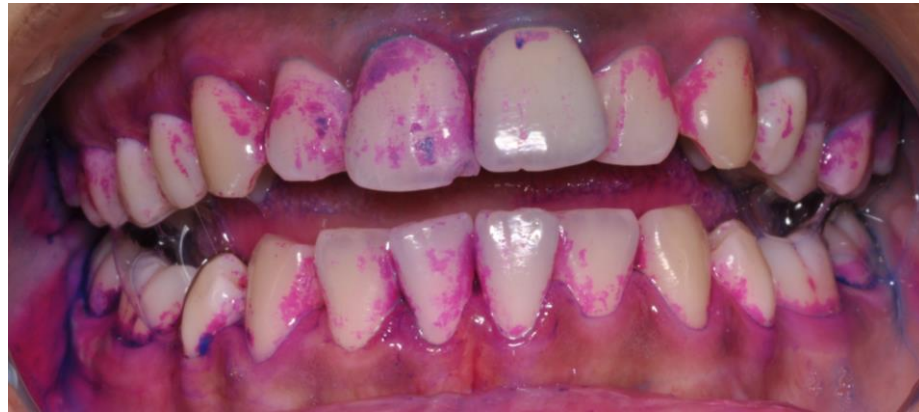

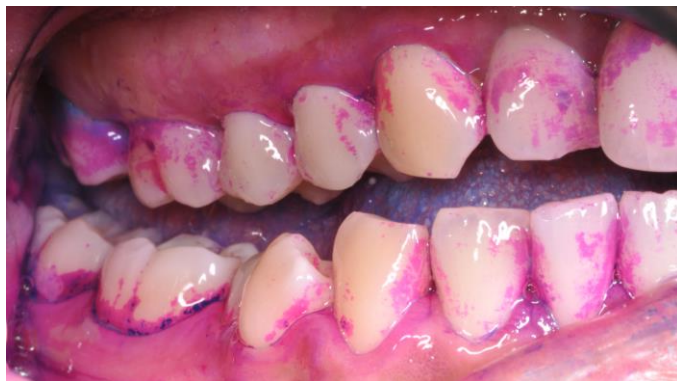

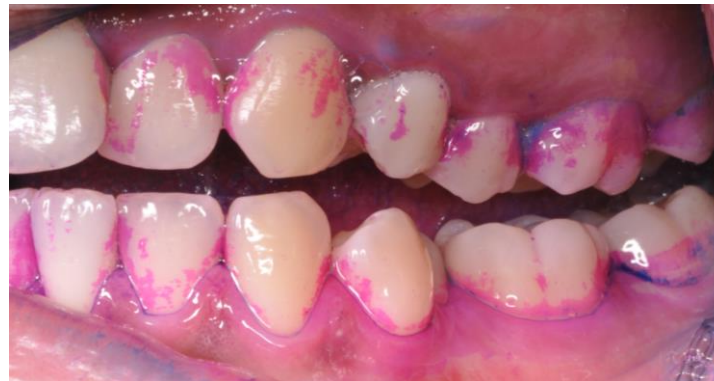

Utókezelés

- ▶ Egyéni szájhyiéné fejlesztése és a konzervatív terápia utáni állapot:



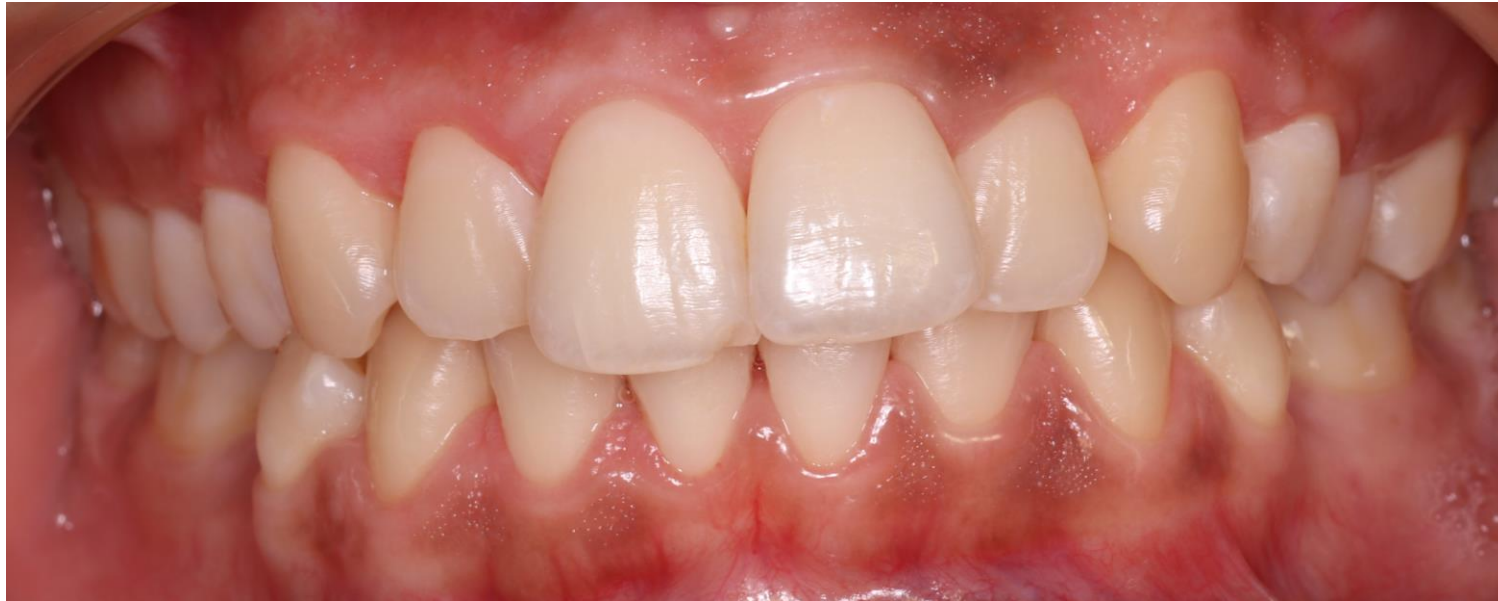

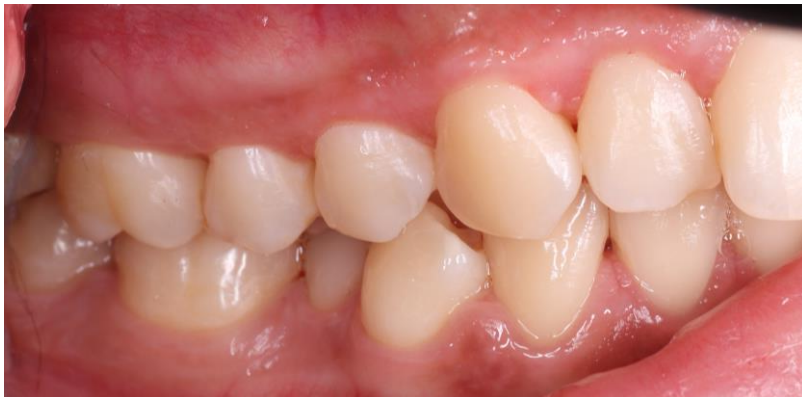

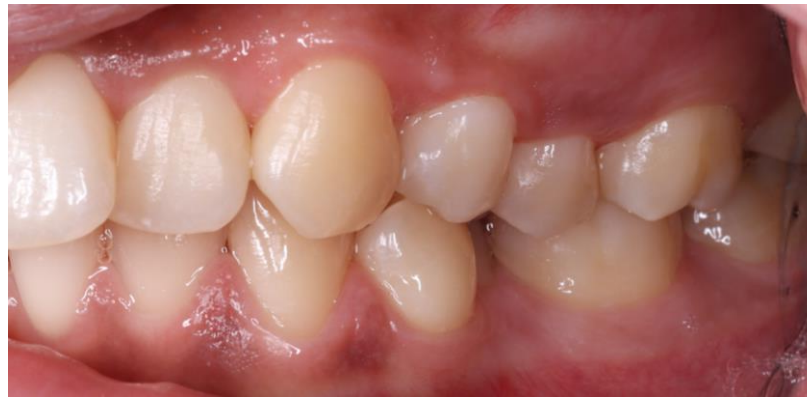

Utókezelés

- ▶ Konzerválófogászati ellátás



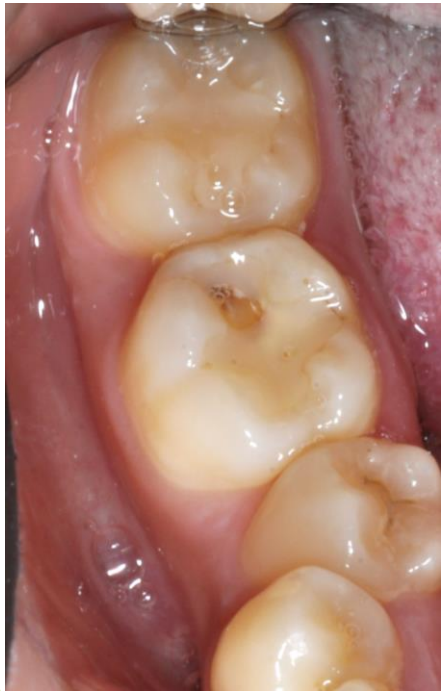

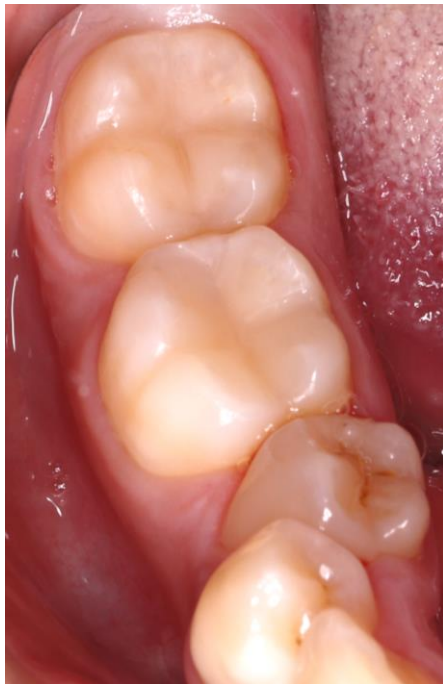

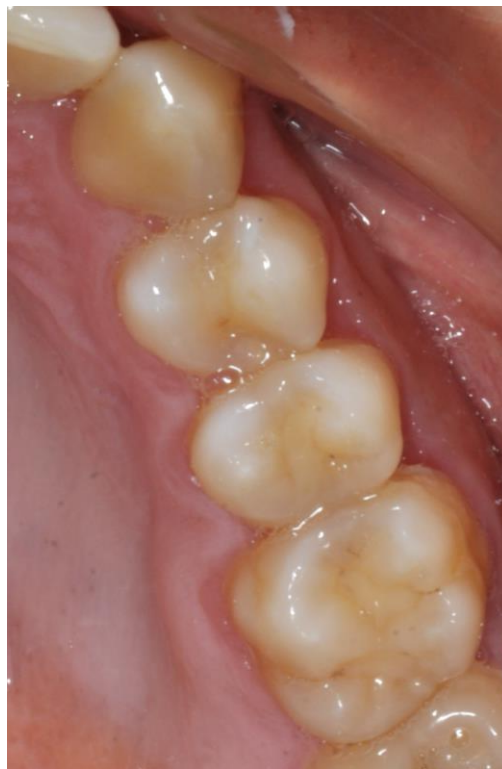

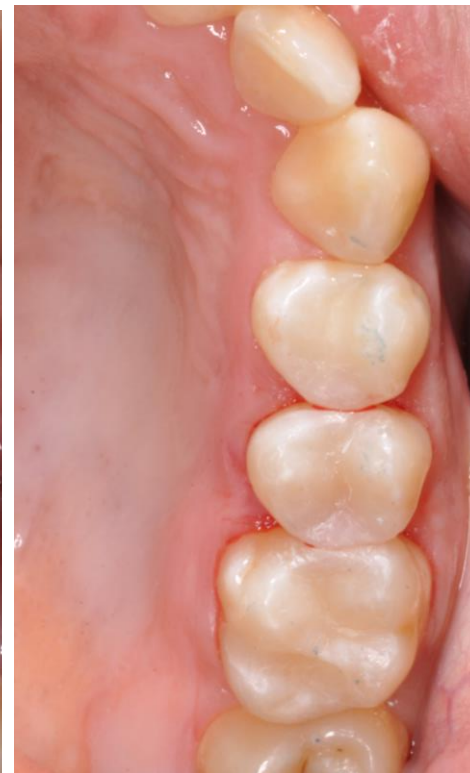

Köszönöm a figyelmet!