



*Semmelweis Egyetem Fogorvostudományi Kar
Fogászati és Szájsebészeti Oktató Intézet
igazgató: Dr. Kivovics Péter c. egyetemi tanár*

<http://semmelweis-egyetem.hu/fszoi/>

<https://facebook.com/fszoi>

Fogszabályozás részvizsga Orthodontiai célból végzett premolaris extractiok

Rezidens: Dr. Ruzsa Ádám

Tutor: Dr. Szmirnova Éva szájsebész szakorvos

Konzulens: Dr. Czinkóczy Béla Implantológiai Osztály osztályvezető főorvosa



14-es és 24-es fogak eltávolítása



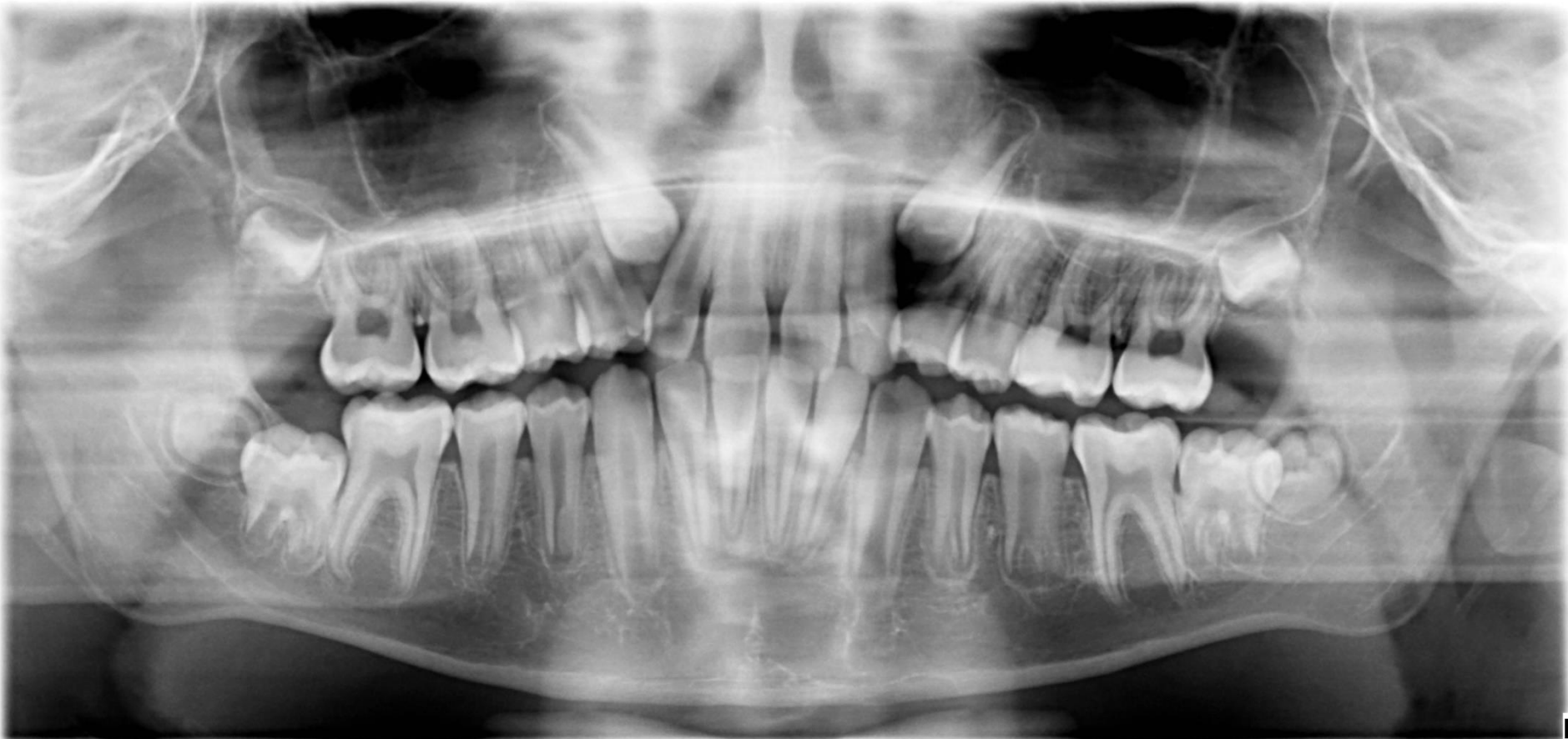

Anamnézis

- 11 éves férfi beteg
- Általános anamnézisében fogászati-, szájsebészeti kezelést befolyásoló tényező jelenleg nem áll fenn
- Gyógyszereket nem szed rendszeresen, Amoxicillin allergia
- Műtétei nem voltak
- Nem dohányzik



Klinikai vizsgálat

- ☐ Jó általános állapot
- ☐ Szimmetrikus arc
- ☐ Megtartott fogazat
- ☐ Jó szájhigiéne
- ☐ Stomato-onkológiai szűrés negatív
- ☐ TMI diszfunkcióra utaló jel nem azonosítható
- ☐ Radiológiai vizsgálat alapján dg.:
13-, 23-as impactalt szemfogak



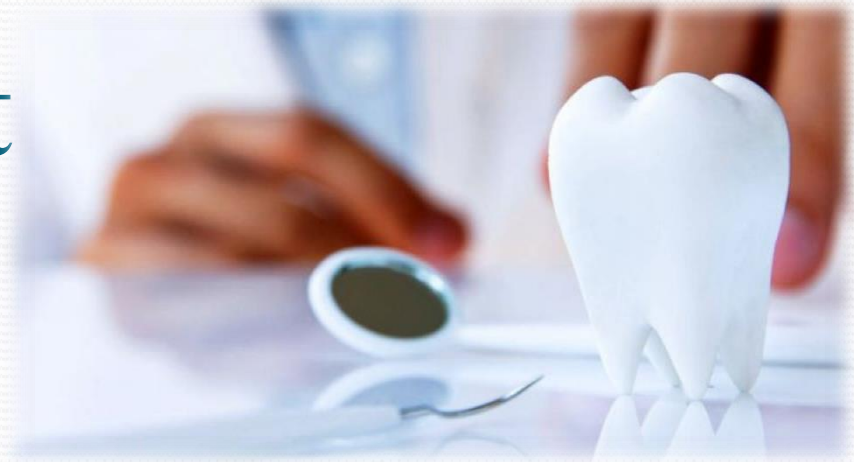

Panasz

- Az impactalt felső szemfogak előtörésének mechanikai akadályának megszüntetése, illetve a felső fogívben való helyteremtés érdekében fogszabályozó szakorvos kolléga kéri az 14-es és 24-es premolaris fogak extractioját.

Teleröntgen



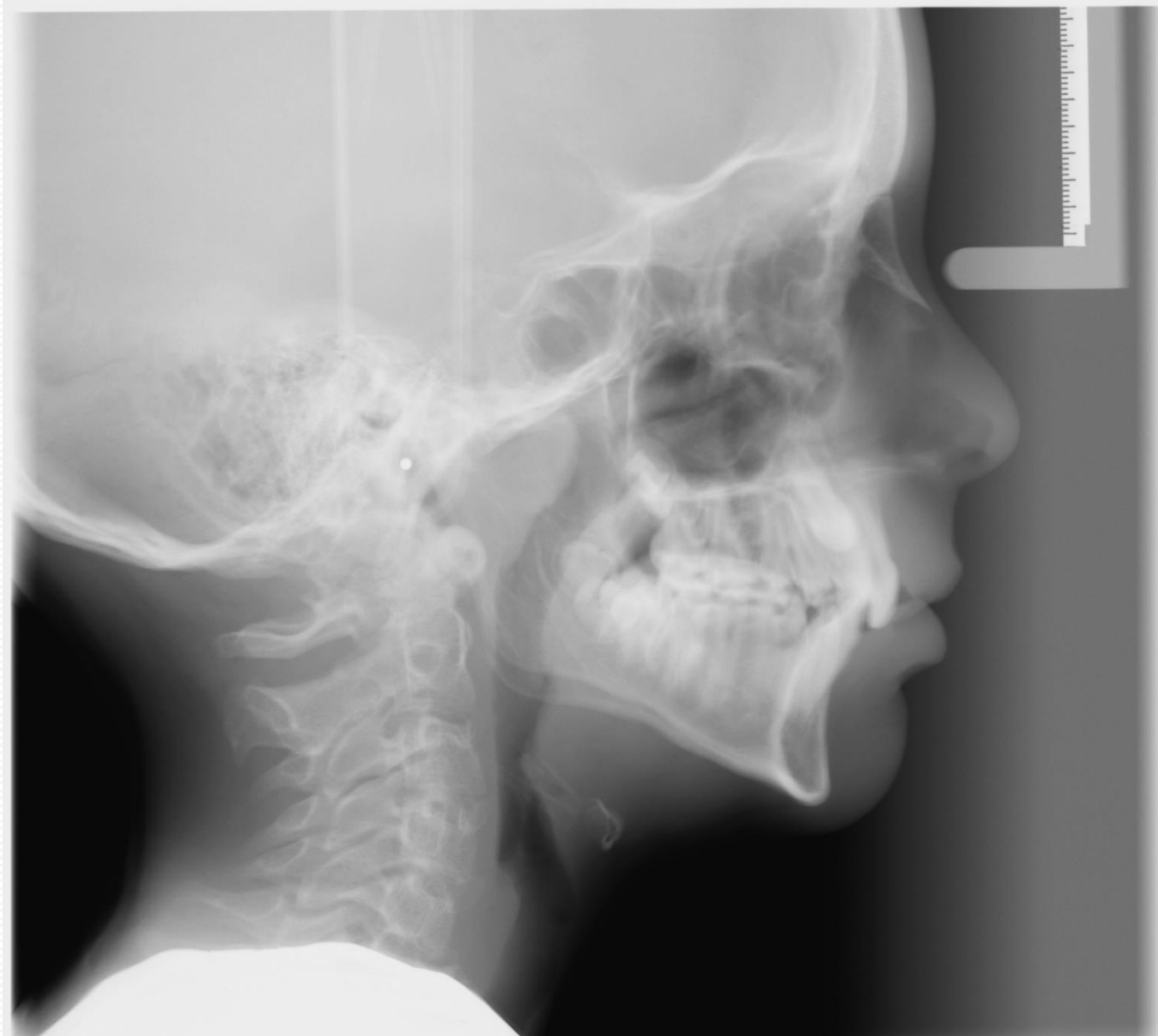

Intraorális kiindulási állapot 1.



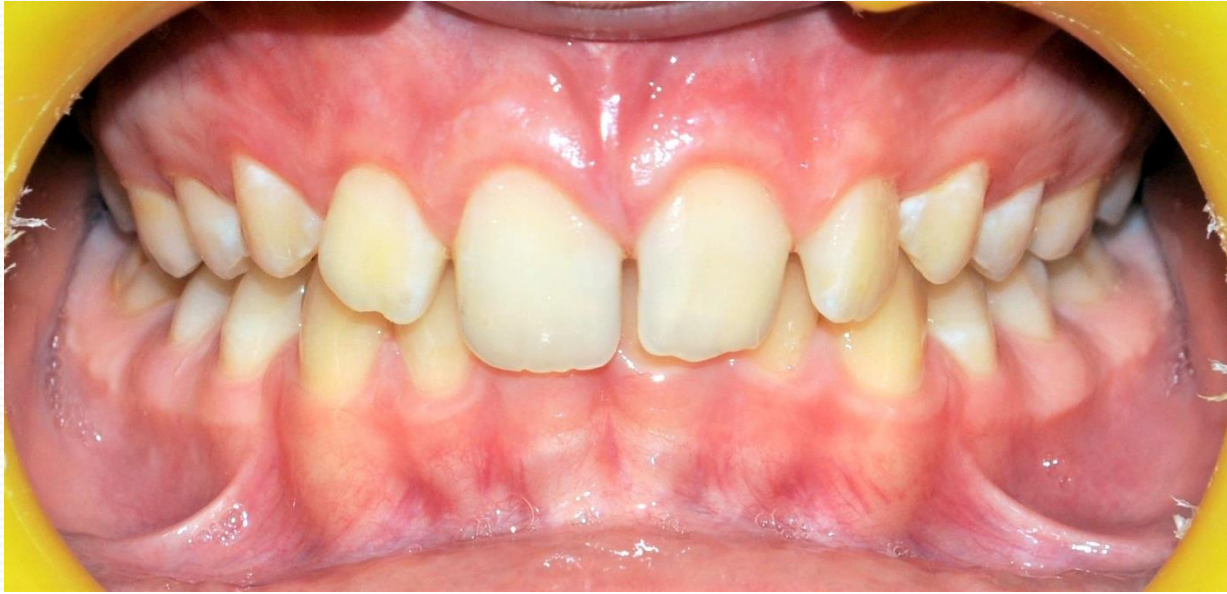

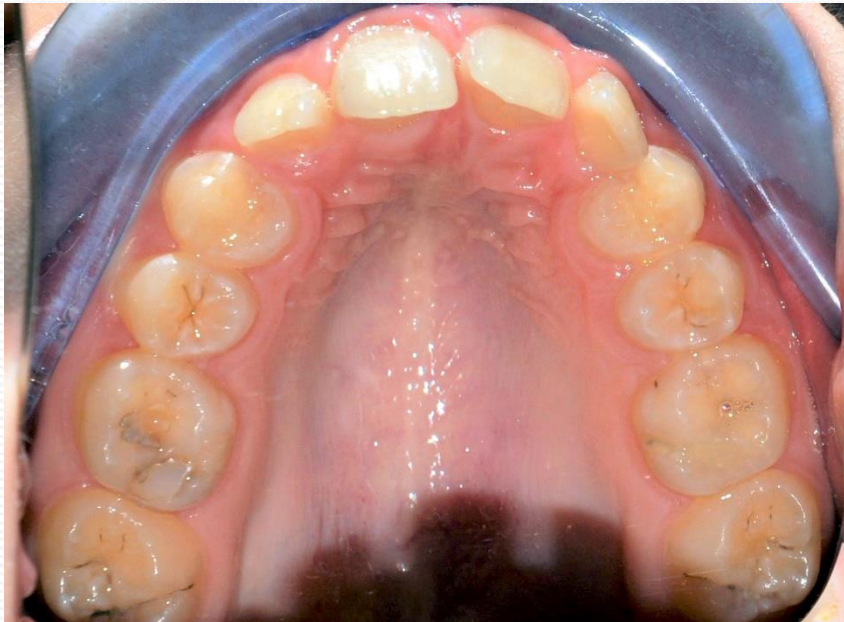

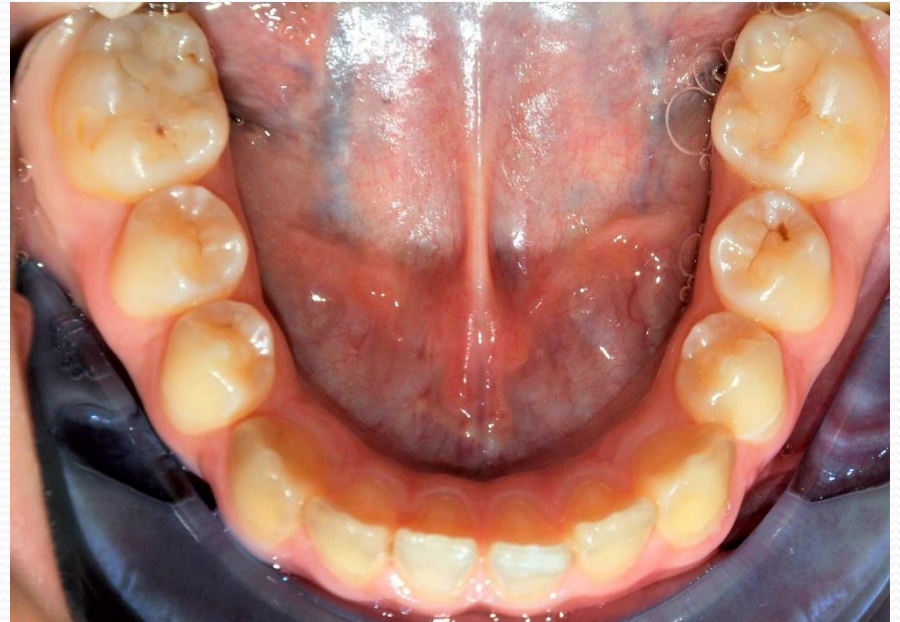

Intraorális kiindulási állapot 2.



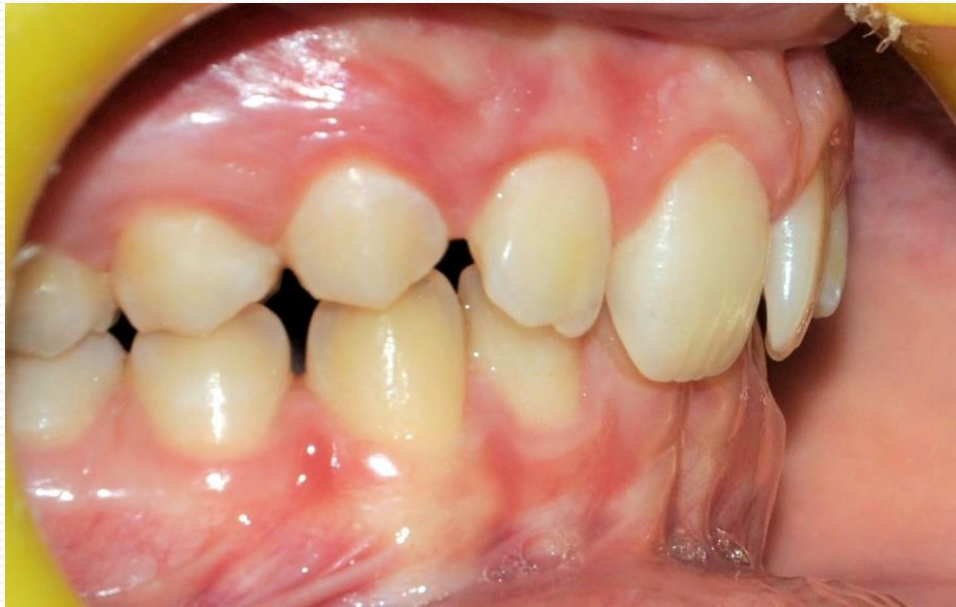

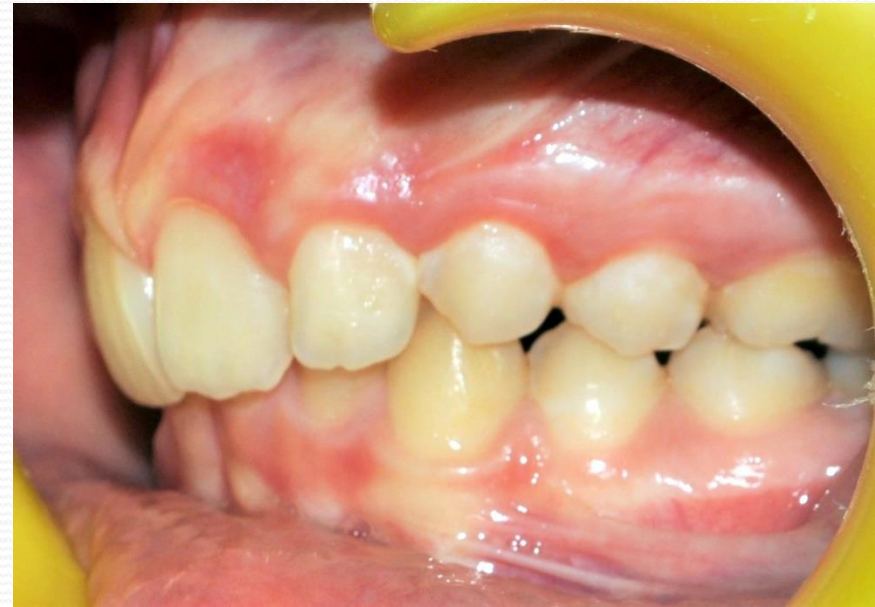

14-es fogeltávolítás 1.



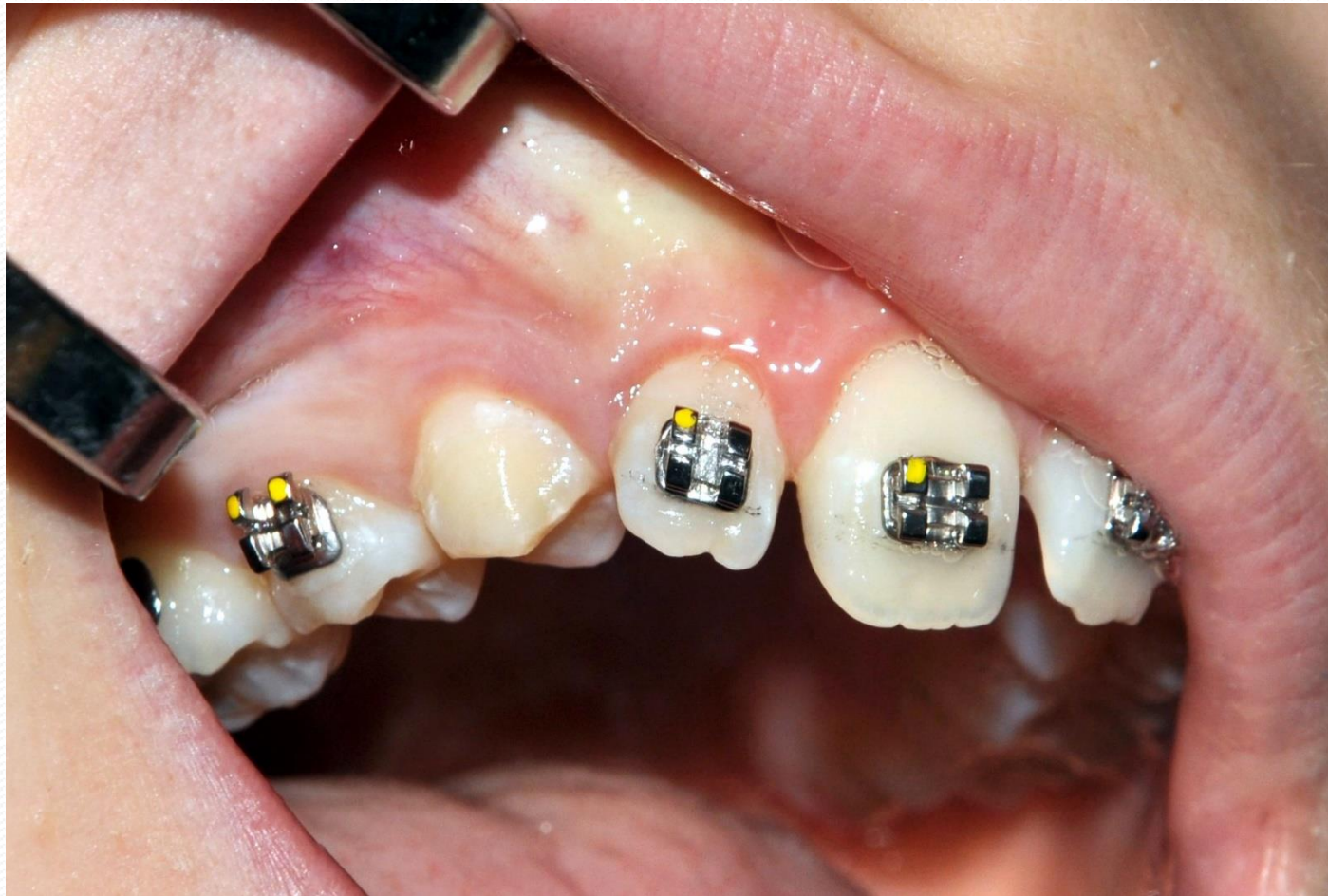

Terminális érzéstelenítés 14-es fognál buccalisan
N. Palatinus major l. d. vezetékes érzéstelenítése

14-es fogeltávolítás 2.



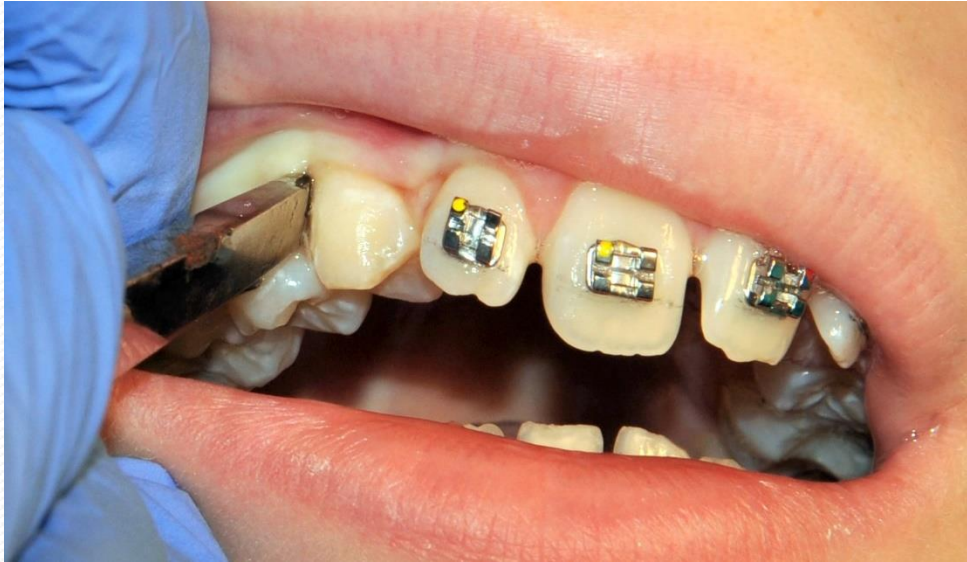

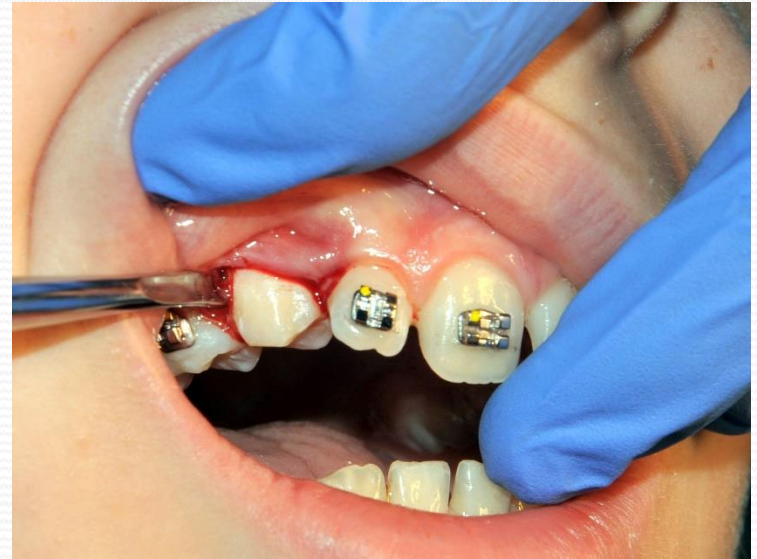

- Ínyleválasztás
- Luxatio
- Fogó felhelyezése



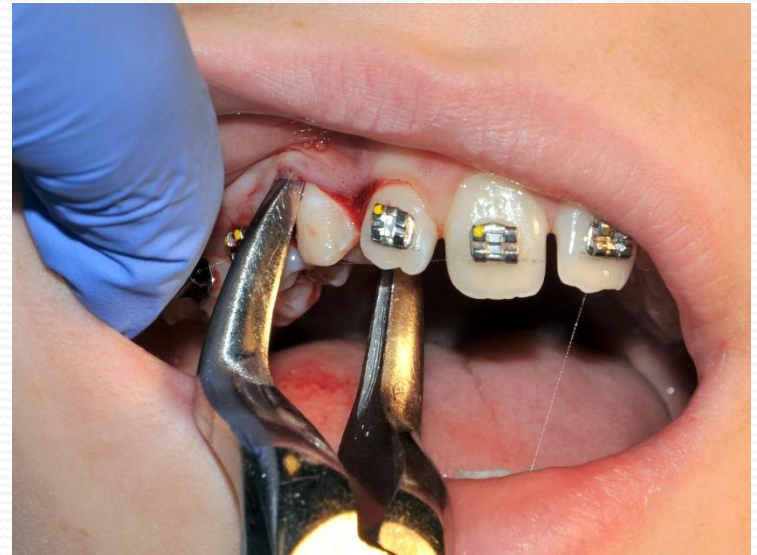

14-es fogeltávolítás 3.



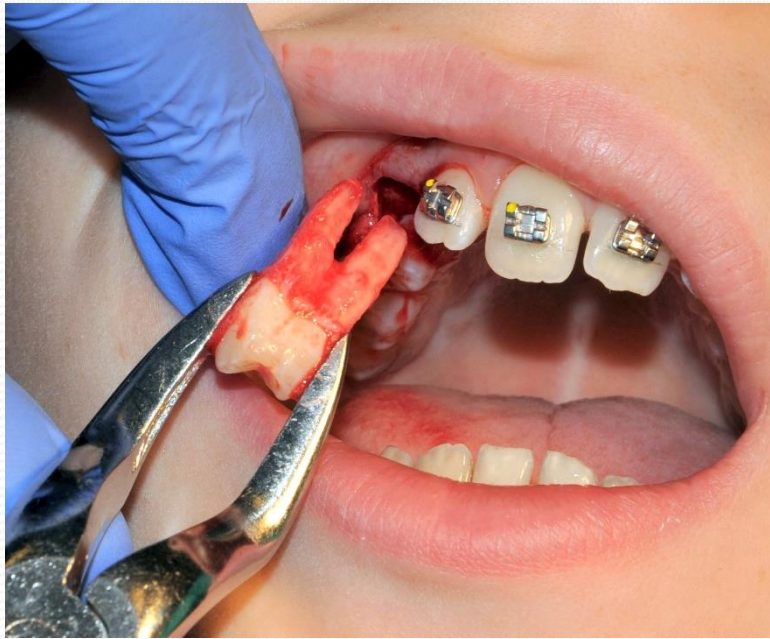

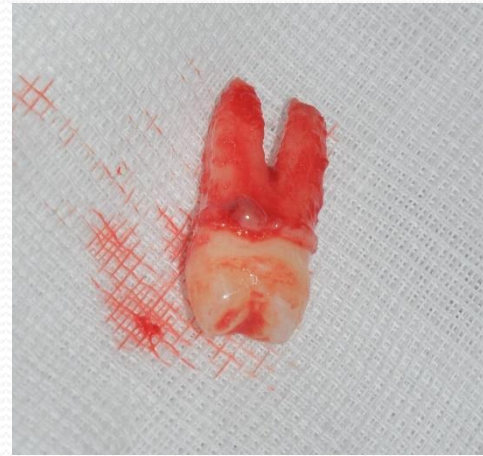

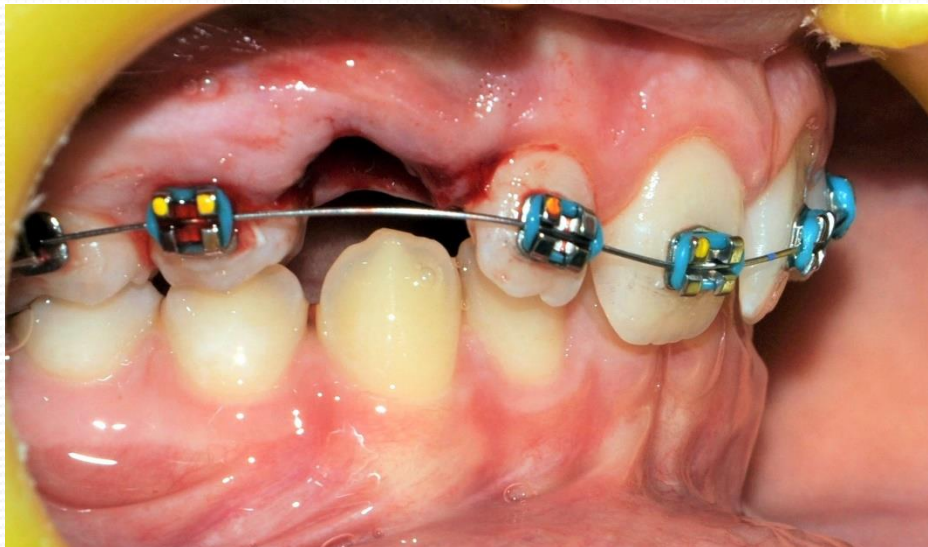

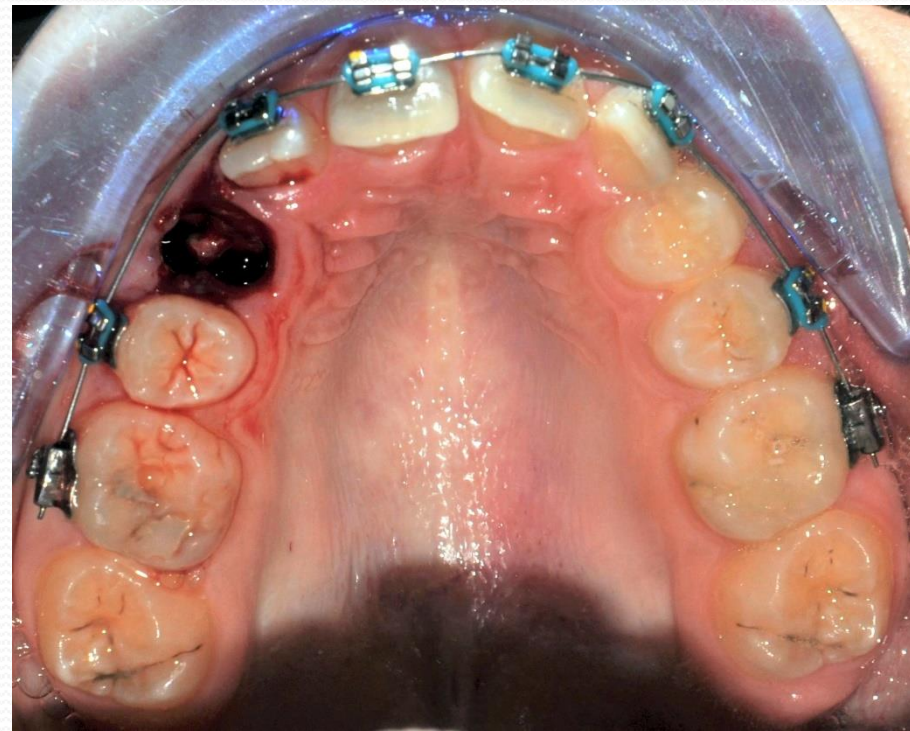

Gyógyulás 3 hét múlva



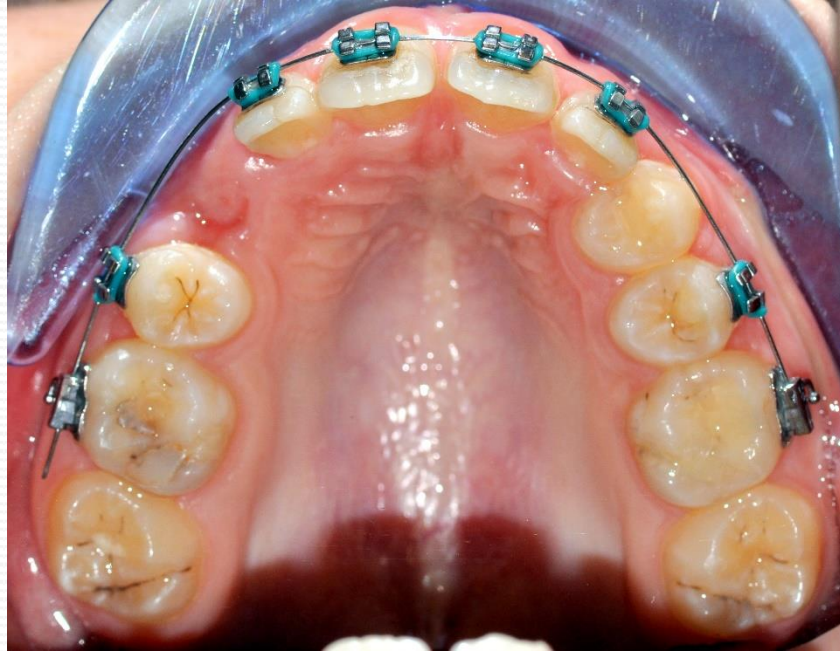

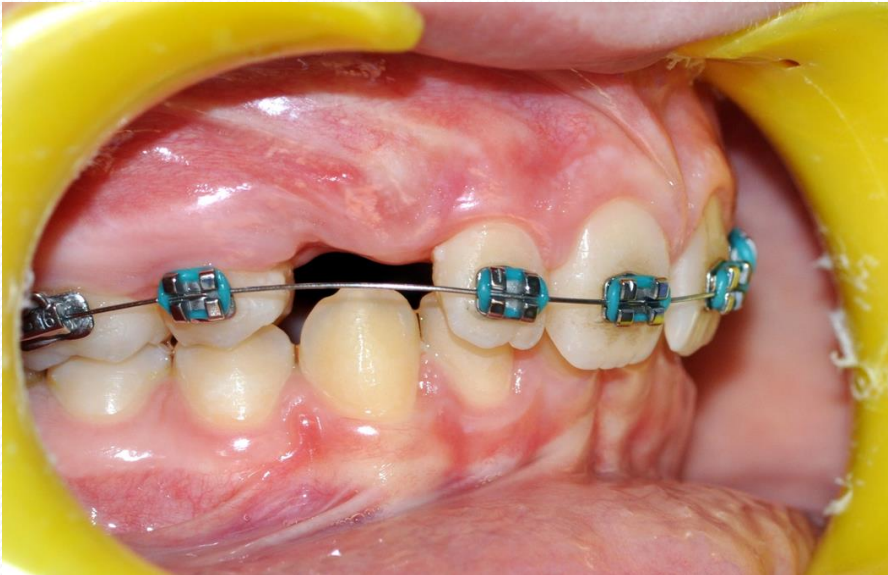

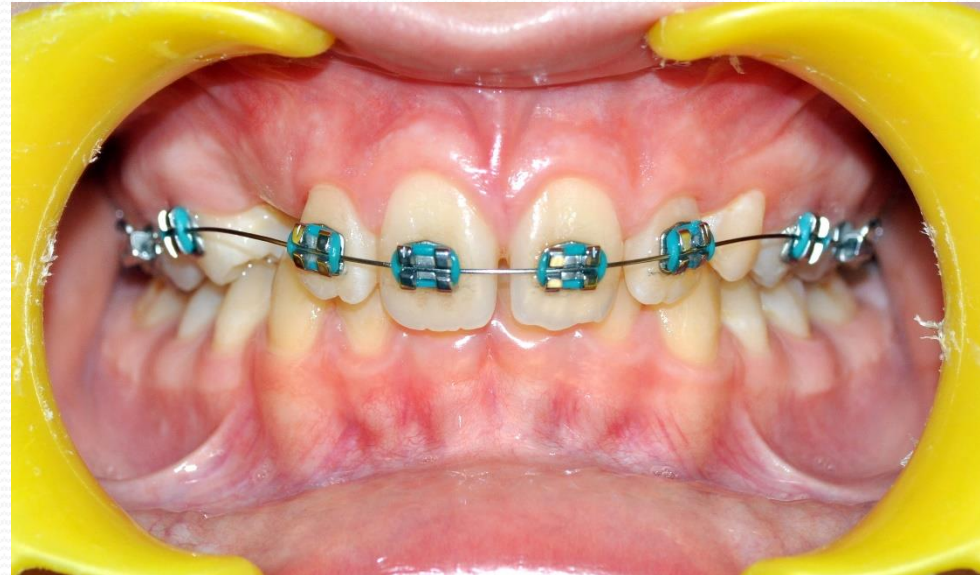

24-es fogeltávolítás 1.



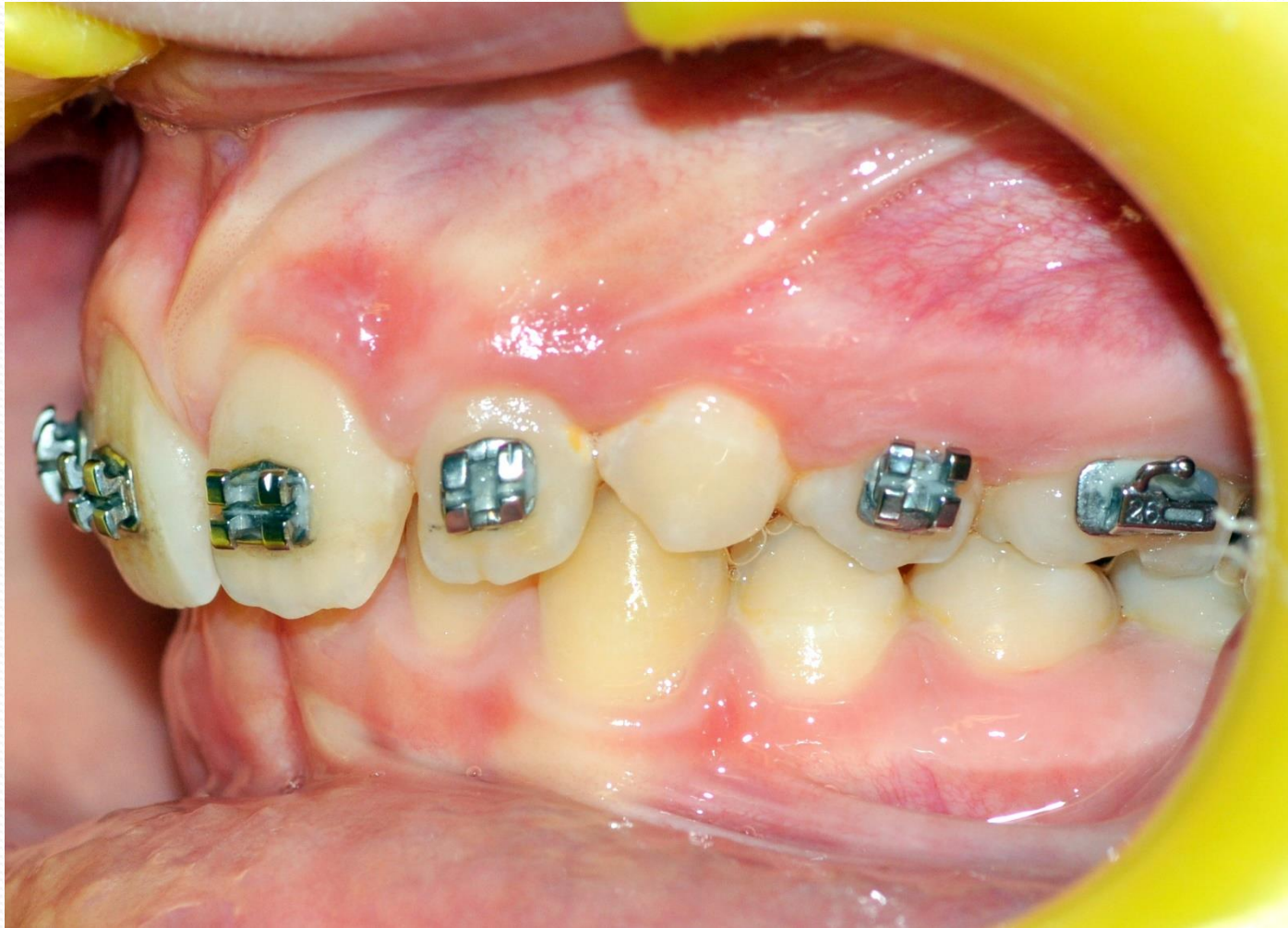

Terminális érzéstelenítés 24-es fognál buccalisan
N. Palatinus major l. s. vezetékes érzéstelenítése

24-es fogeltávolítás 2.



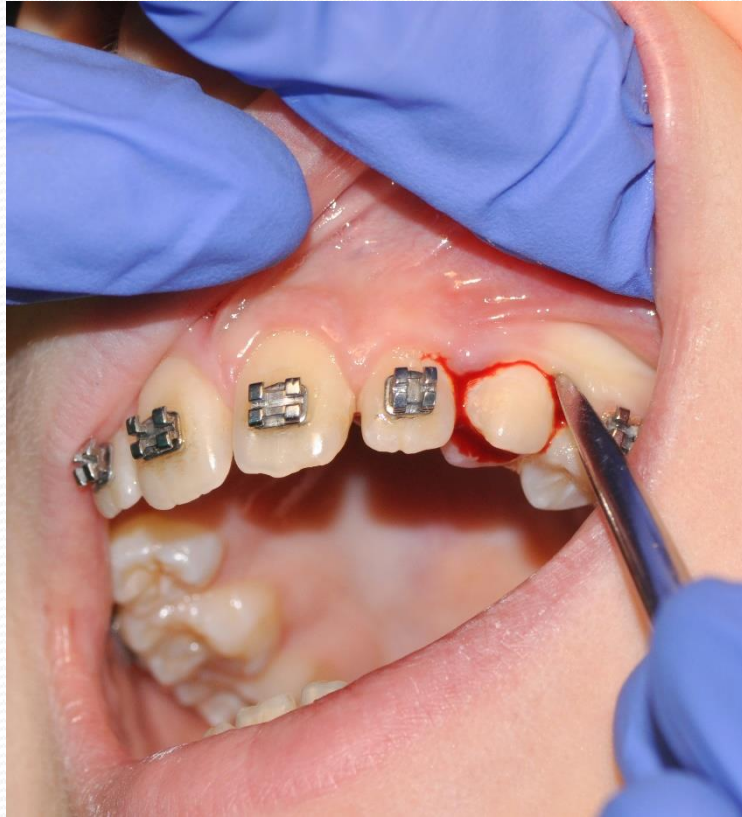

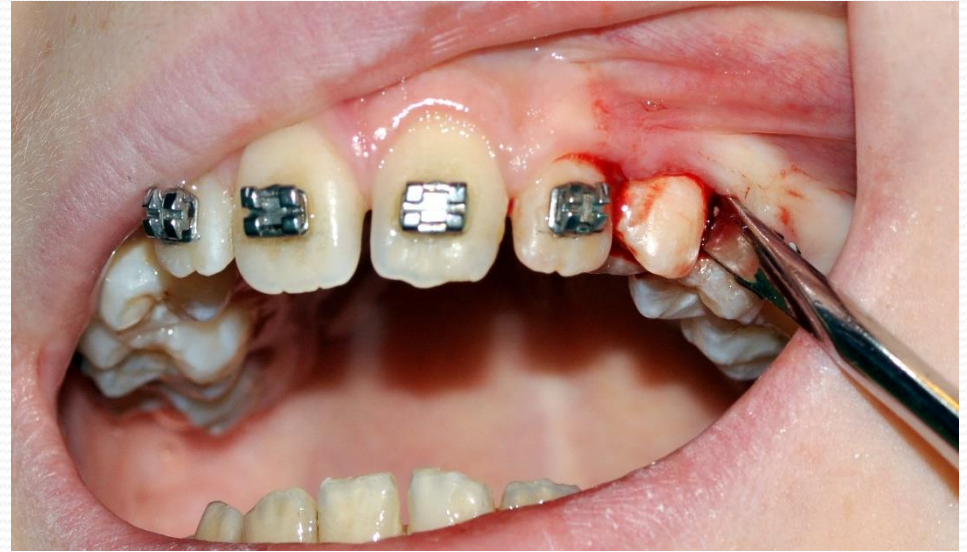

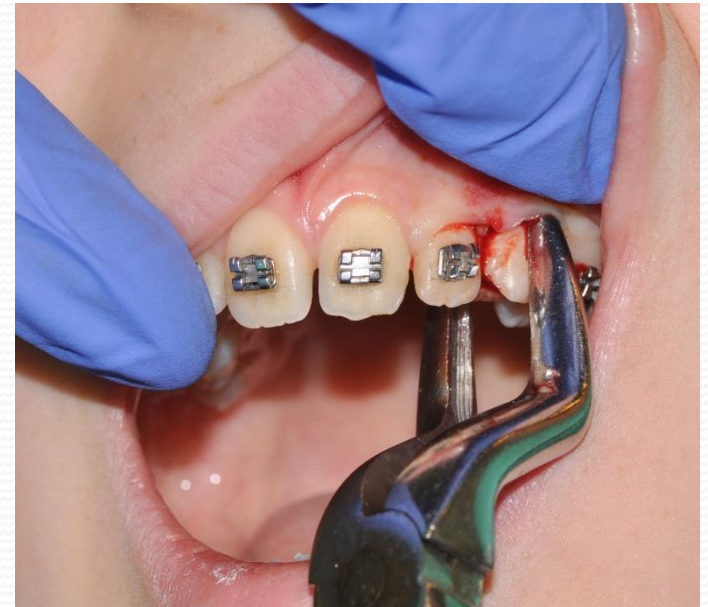

- Ínyleválasztás
- Luxatio
- Fogó felhelyezése

24-es fogeltávolítás 3.



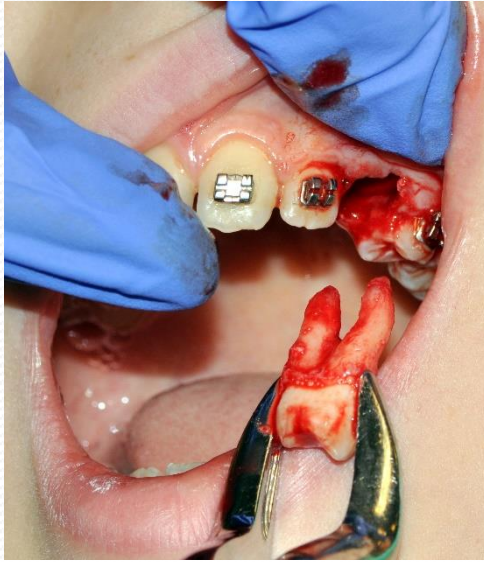

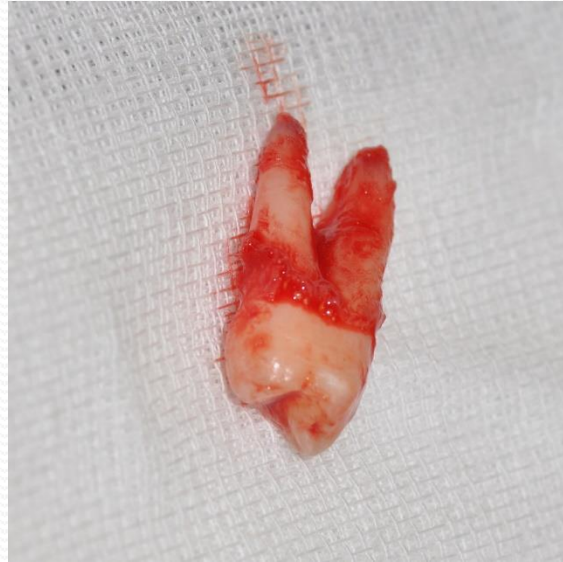

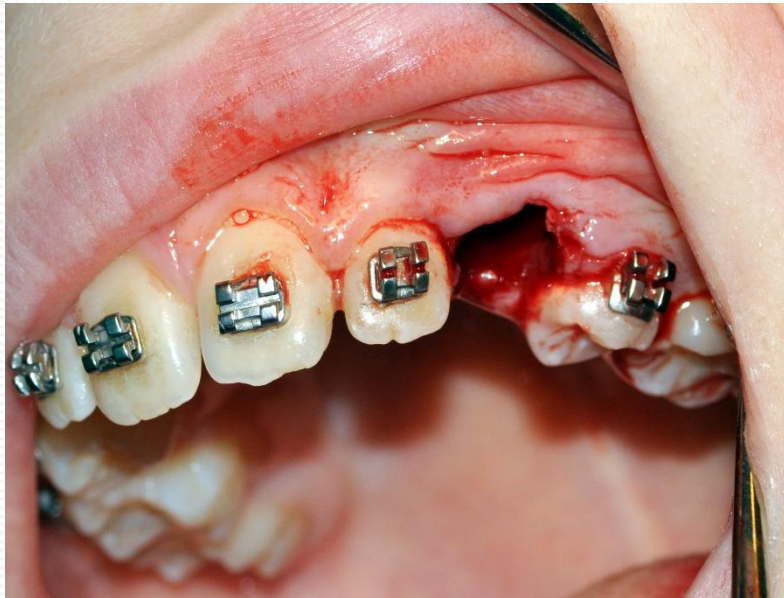

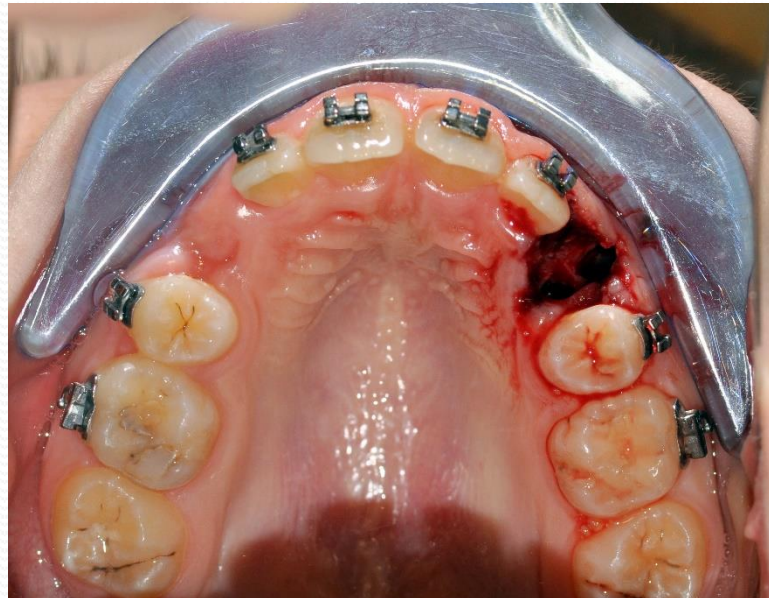

Gyógyulás 1 hét múlva

