



Semmelweis Egyetem Fogorvostudományi Kar Fogászati és Szájsebészeti Oktató Intézet

igazgató: Dr. Kivovics Péter egyetemi docens

<http://semmelweis-egyetem.hu/fszoi/>

<https://www.facebook.com/fszoi>



Fibroma buccae

Szakorvosjelölt: Dr. Orsós Mária Mercédesz

Tutor: Dr. Kivovics Péter egyetemi docens

Mentor: Dr. Katona István osztályvezető főorvos

2017.03.30



A fogorvosi vizsgálatra érkezés indoka

A páciens zavarta a szájában levő elváltozás, melyre gyakran ráharapott. Ennek eltávolíttatása céljából kereste fel Intézetünket.



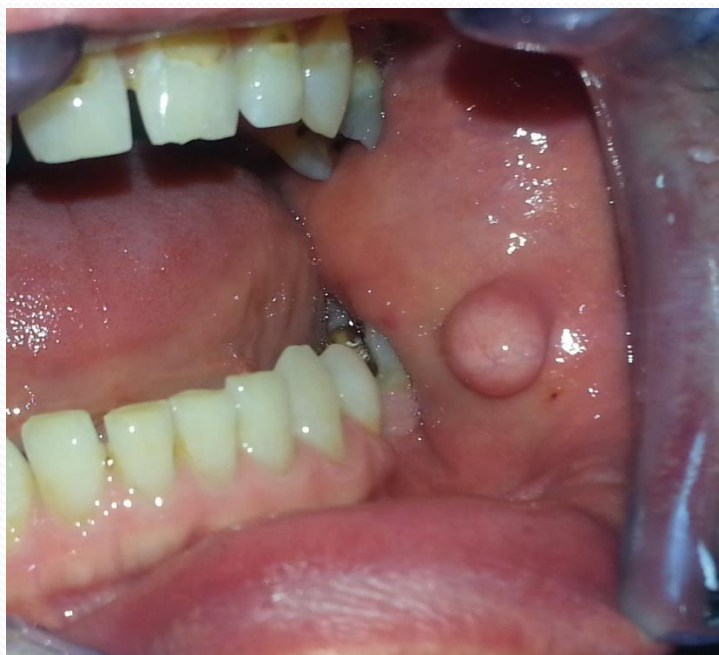

Általános anamnézis

- 52 éves, férfi páciens
- Buszsofőr
- Gyógyszert nem szed
- A fogászati kezelést befolyásoló egészségügyi tényező nincs.



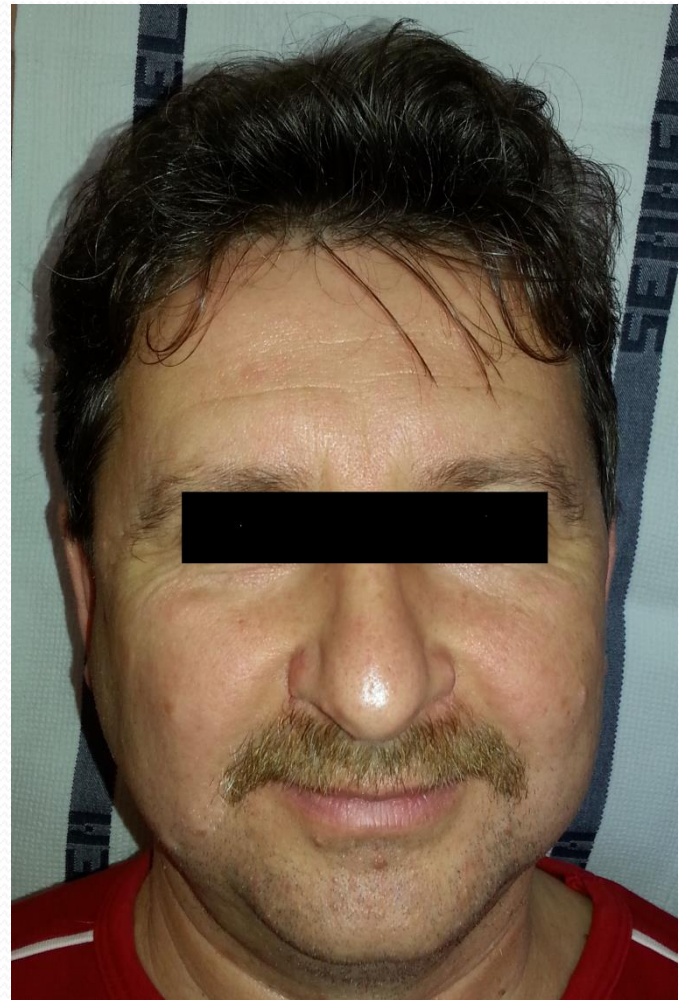

Intraorális vizsgálat



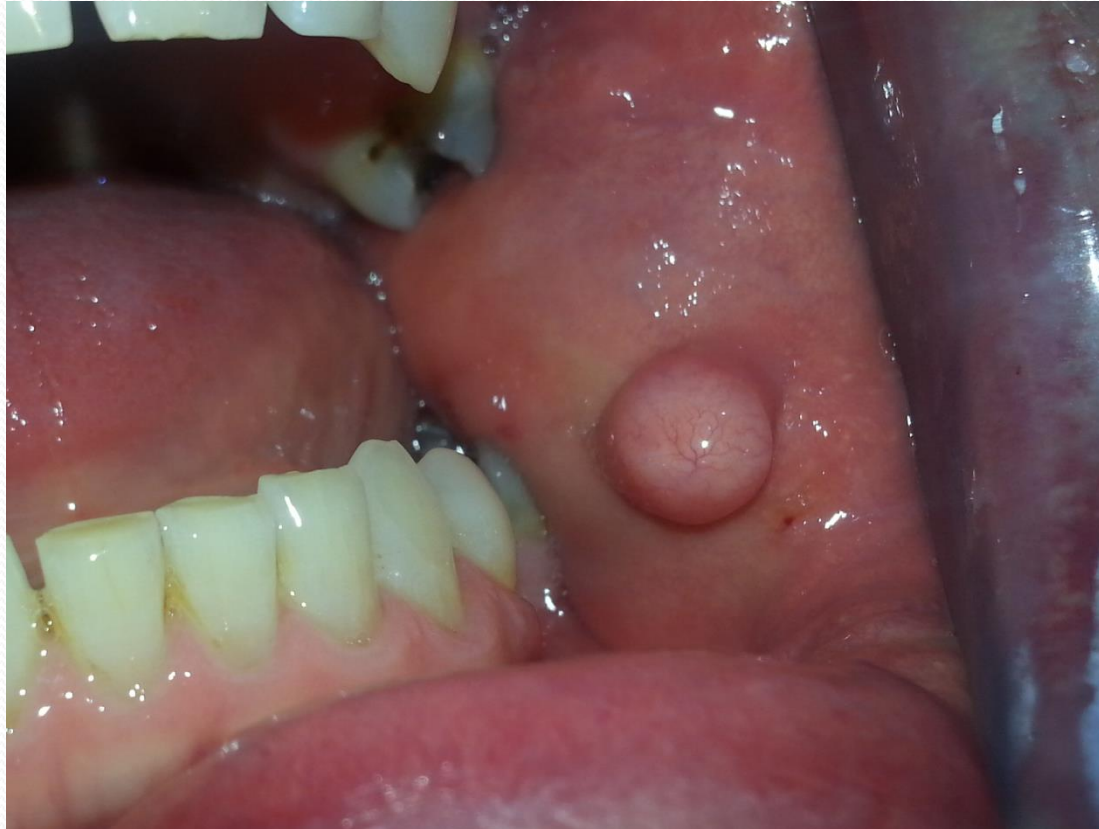

Sebészi ellátása



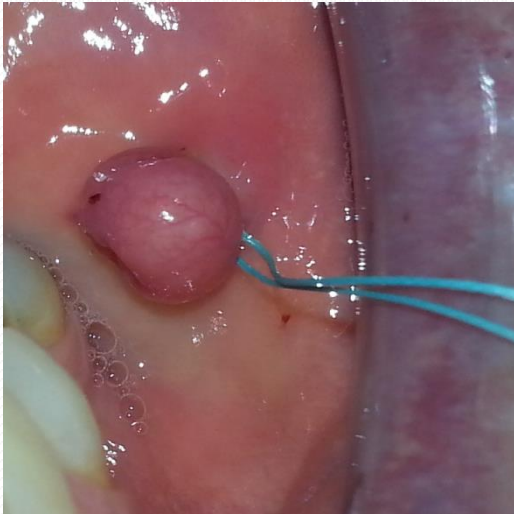

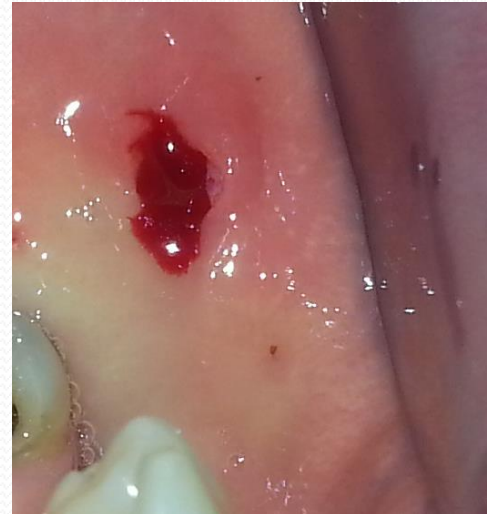

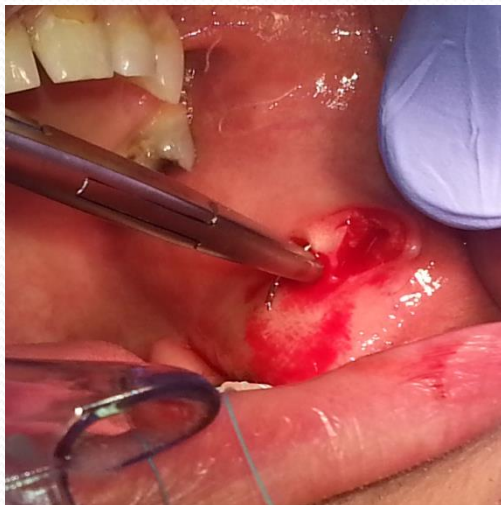

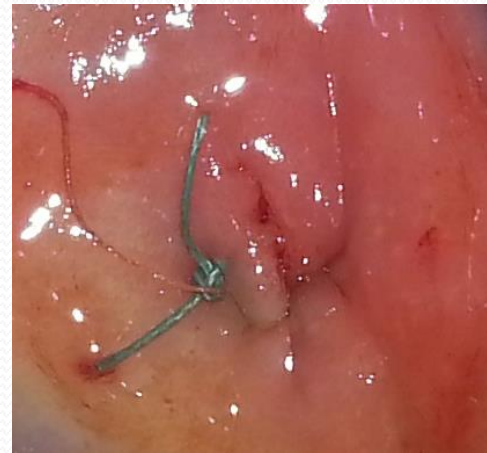

Varratszedés és kontroll



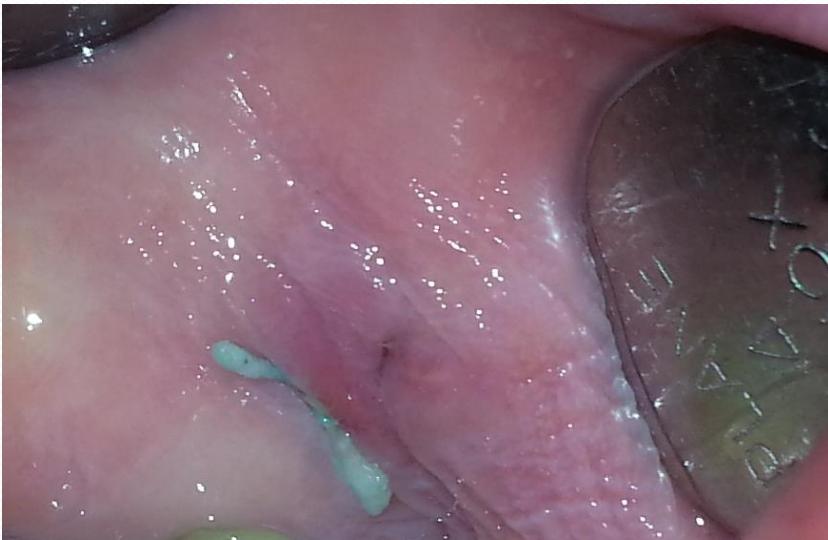

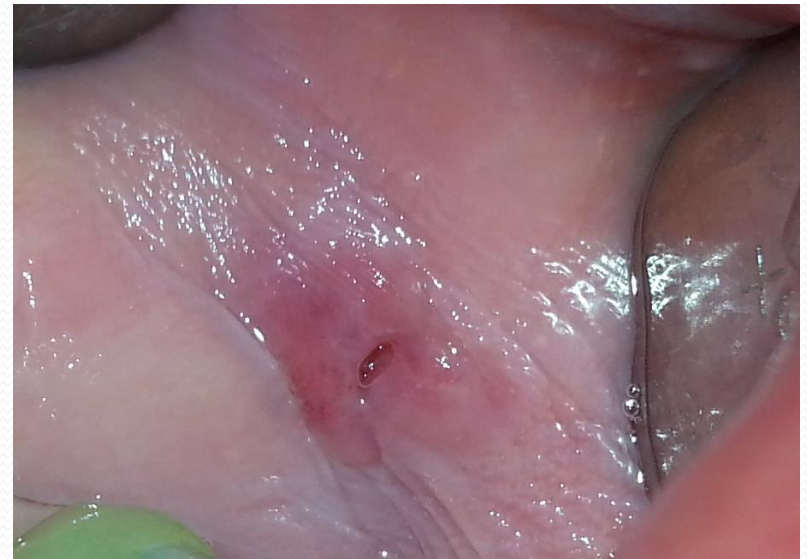

A szövettani vizsgálat eredménye



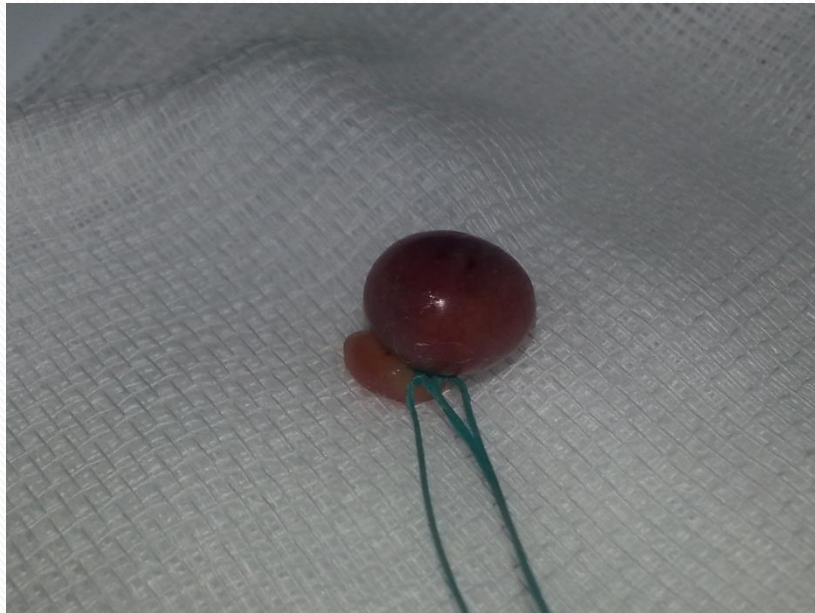

- Mikroszkópos leírás: gömbszerű képlet, centrumában kollagénrostokban dús, sejtszegény kötőszövet található, felszínén többrétegű elszarusodó laphámmal.
- Diagnózis: Fibroma buccae lat. sin.



Köszönöm a megtisztelő figyelmet!