



**Semmelweis Egyetem Fogorvostudományi Kar**  
**Fogászati és Szájsebészeti Oktató Intézet**  
Igazgató: Dr. Kivovics Péter egyetemi docens



# Esetbemutató

Cysta mandibularis

Cystostomia



*Dr. Leszták Eszter Flóra*  
*Tutor: Dr. Czinkóczy Béla*  
*2017.*

# Anamnézis

- 27 éves férfi páciens
- kezelést befolyásoló általános betegsége, egészségre káros szokása nincs

# Fogorvosi vizsgálatra érkezés indoka

- jobb alsó bölcsességfog feszít, fájdalmas
- az alsó fogsor torlódik



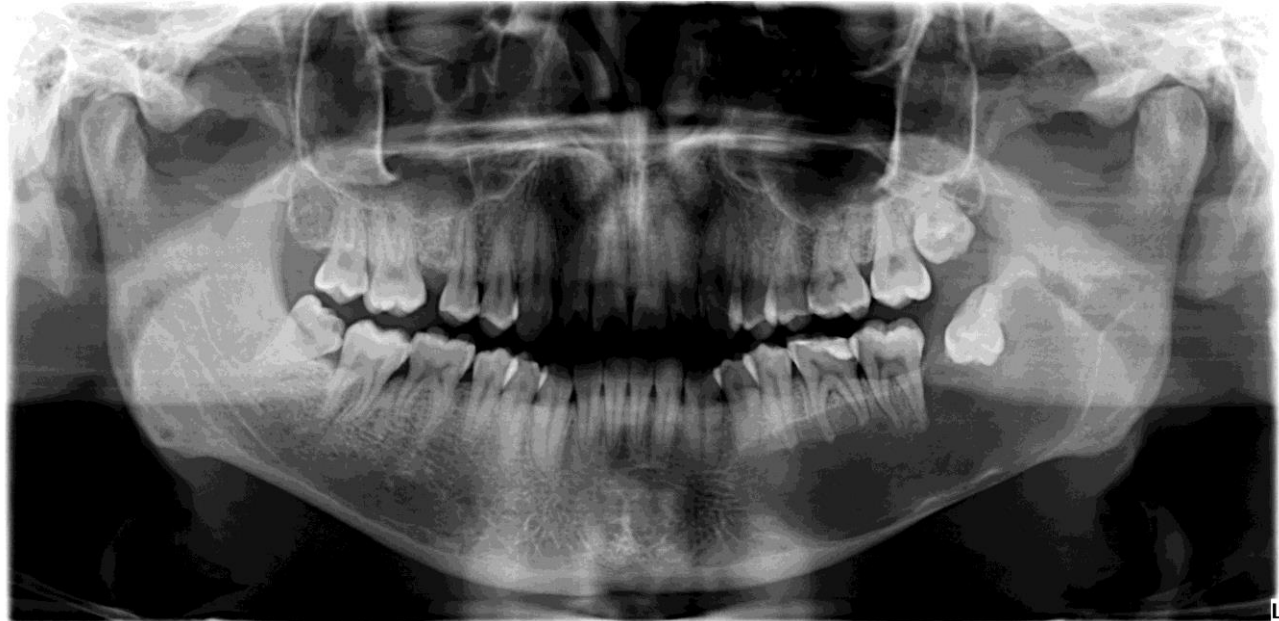

# CBCT-felvétel

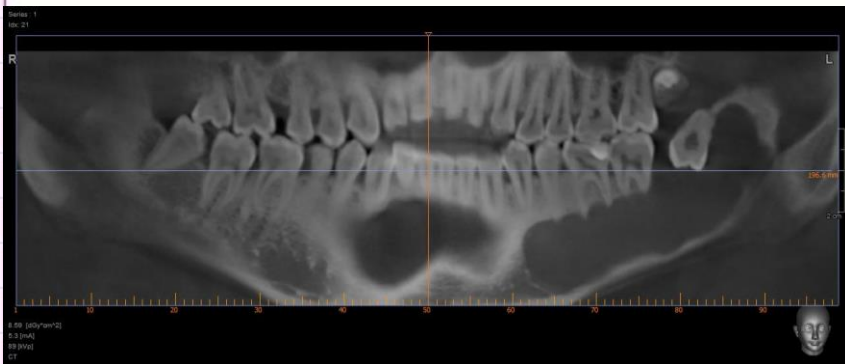

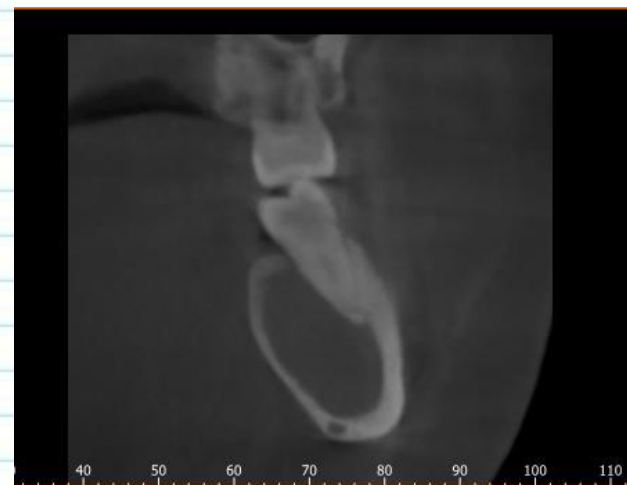

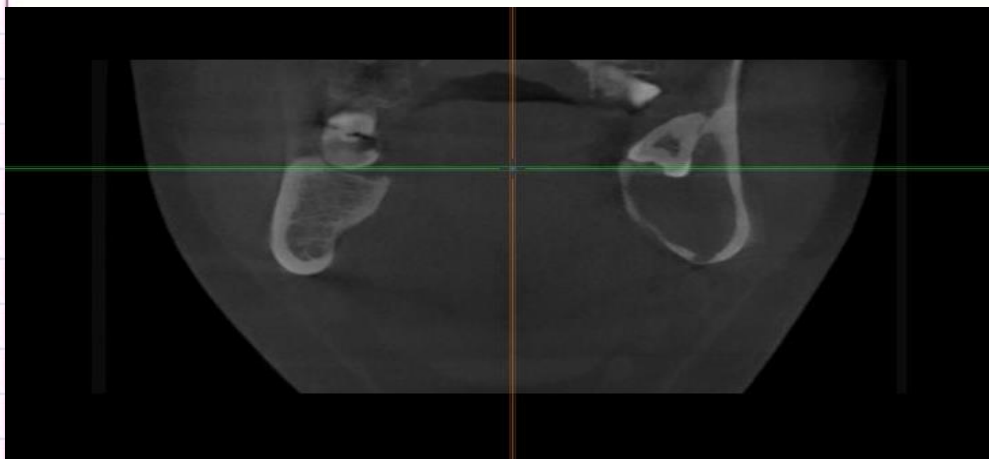

# Kiindulási állapot

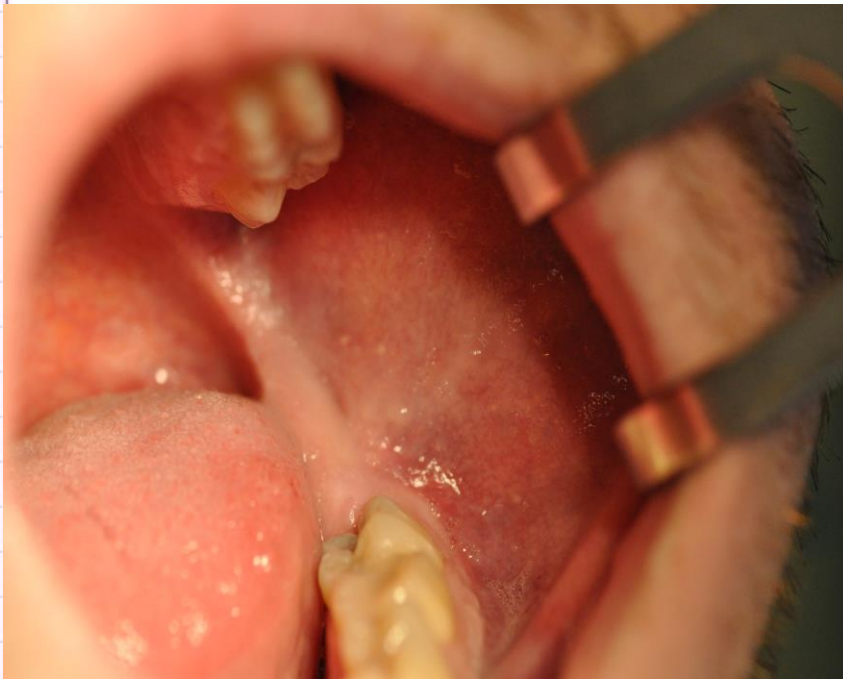

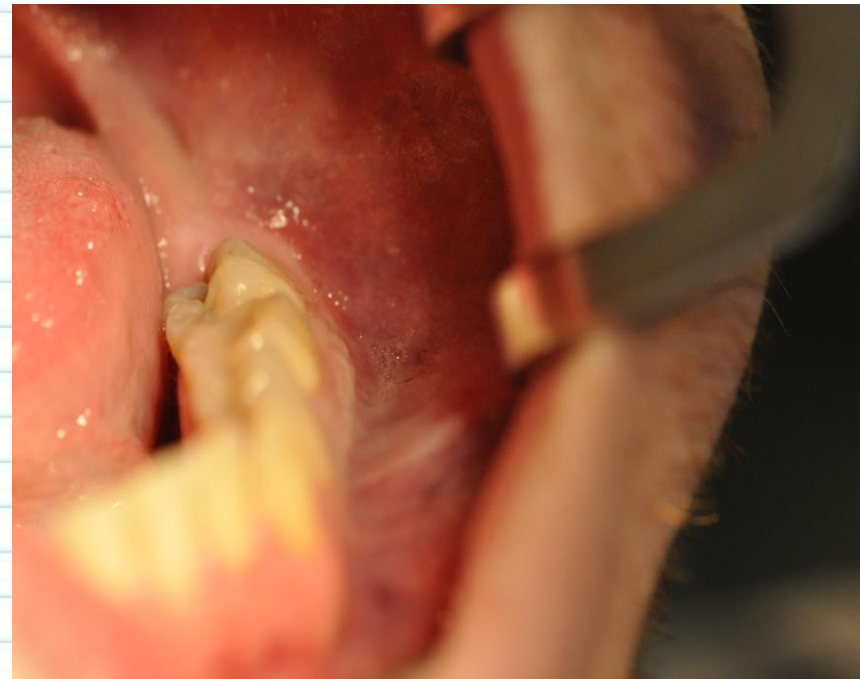

# Lebennyképzés

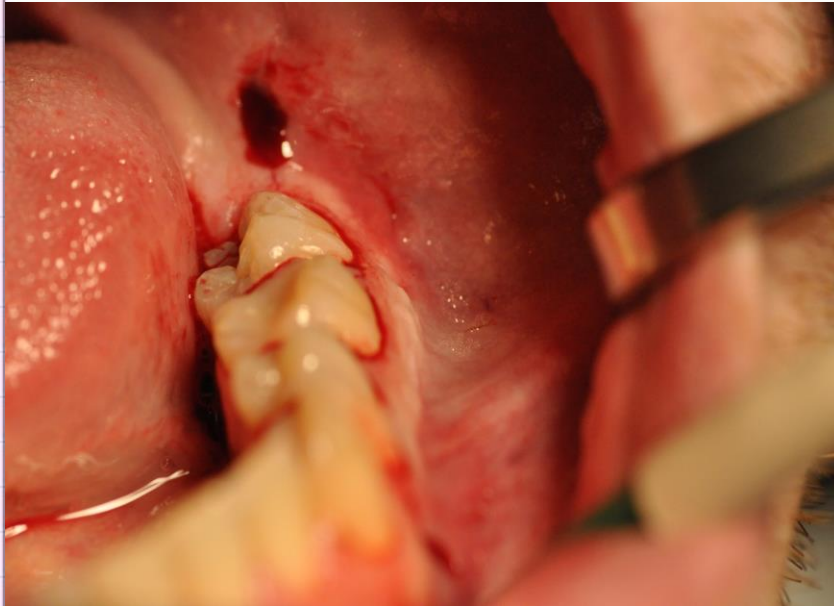

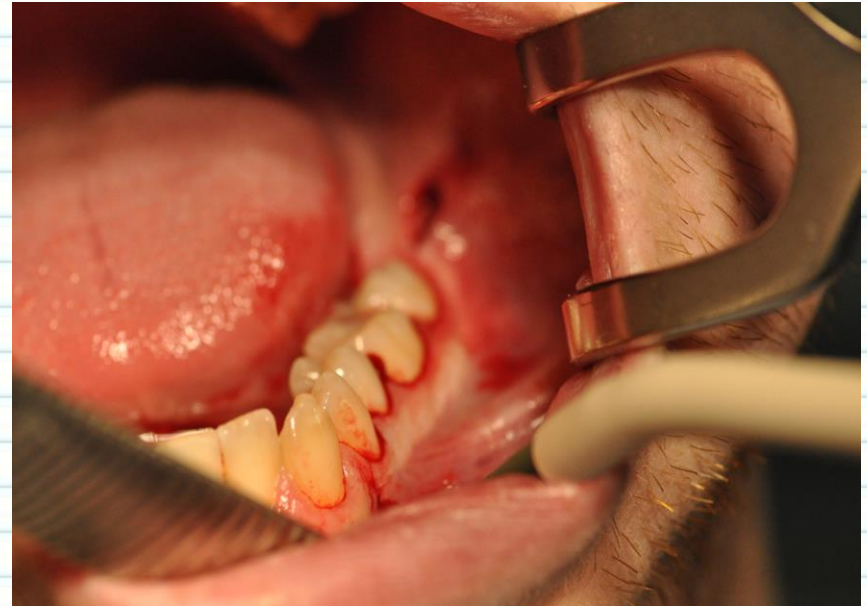

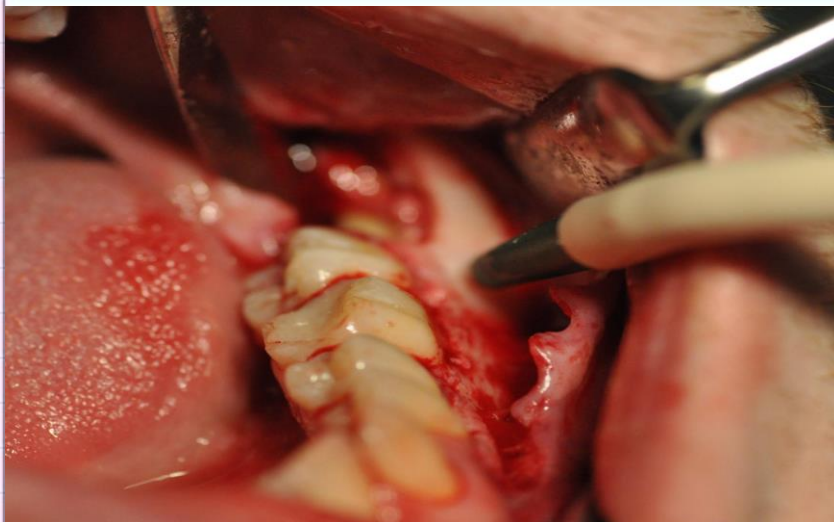

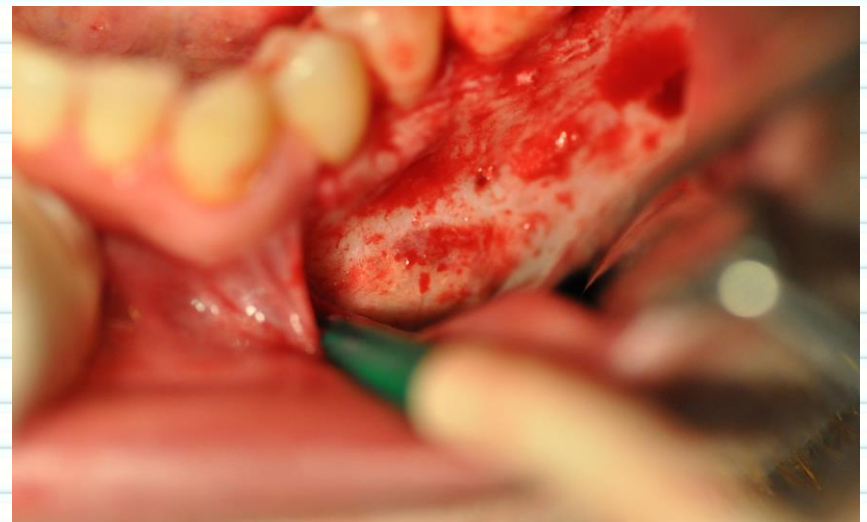

# Csont eltávolítása, 38 fog extractiója

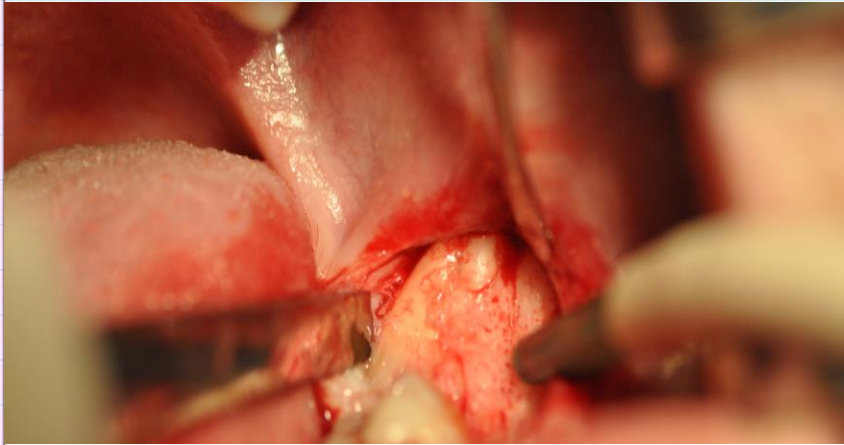

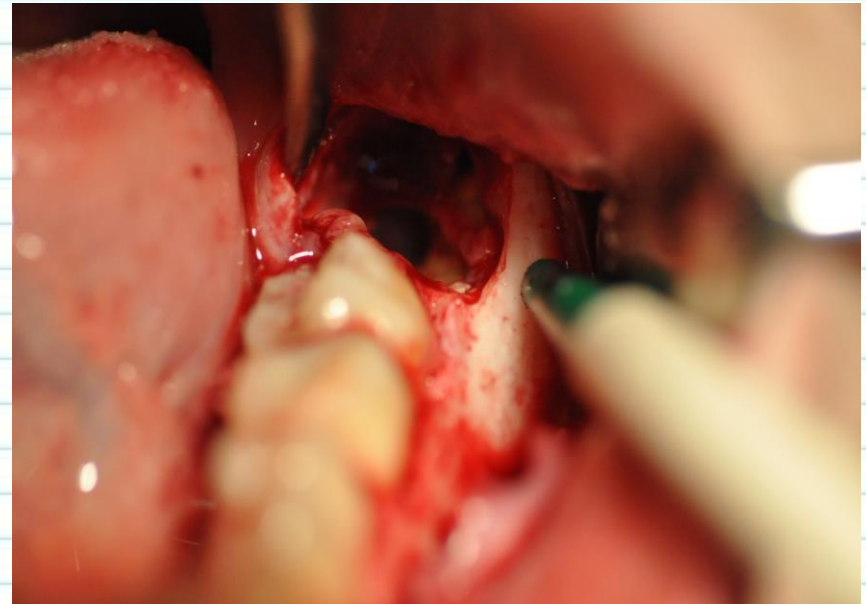

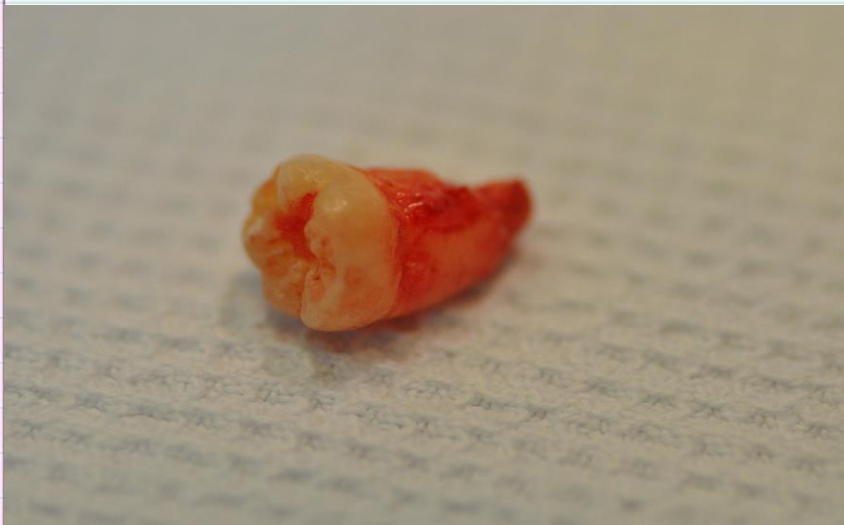

# Cysta excohleatio

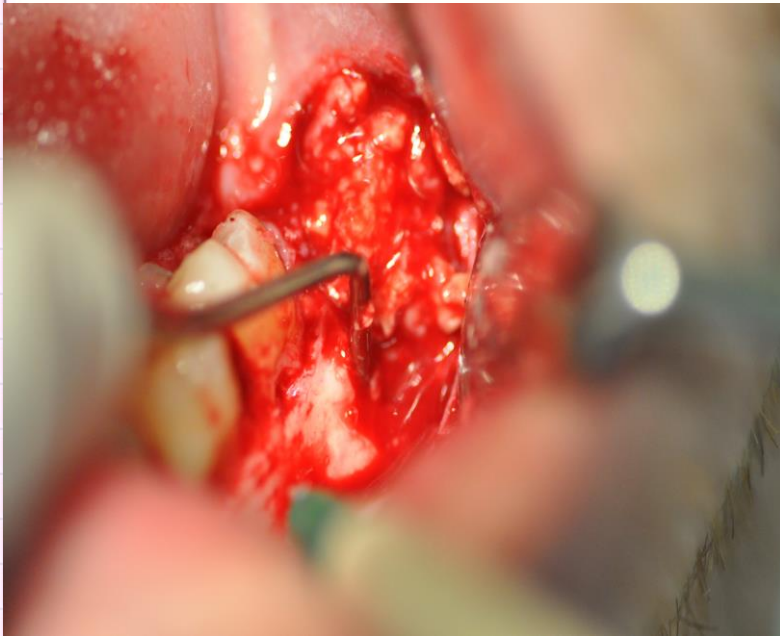

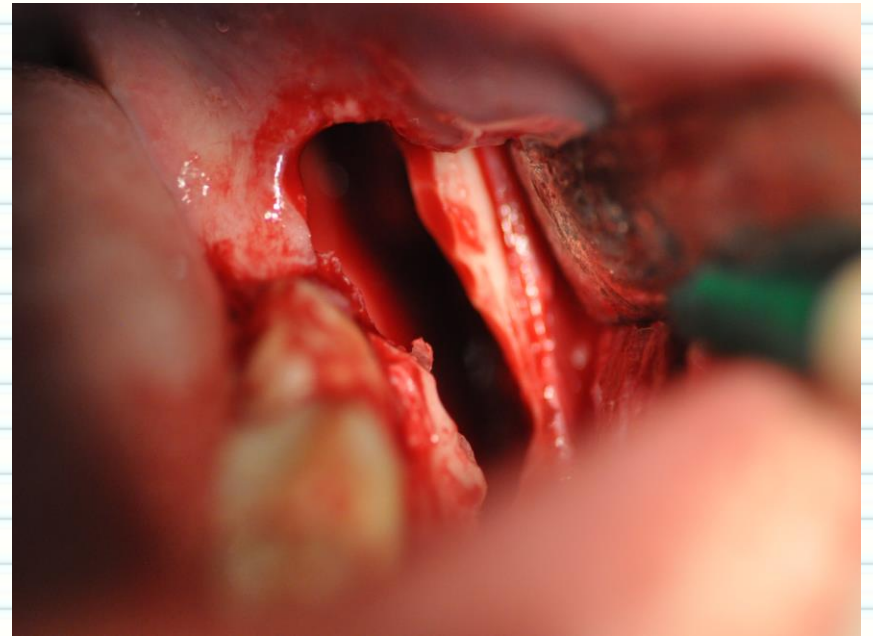

# Jodoformos gézcsík behelyezése



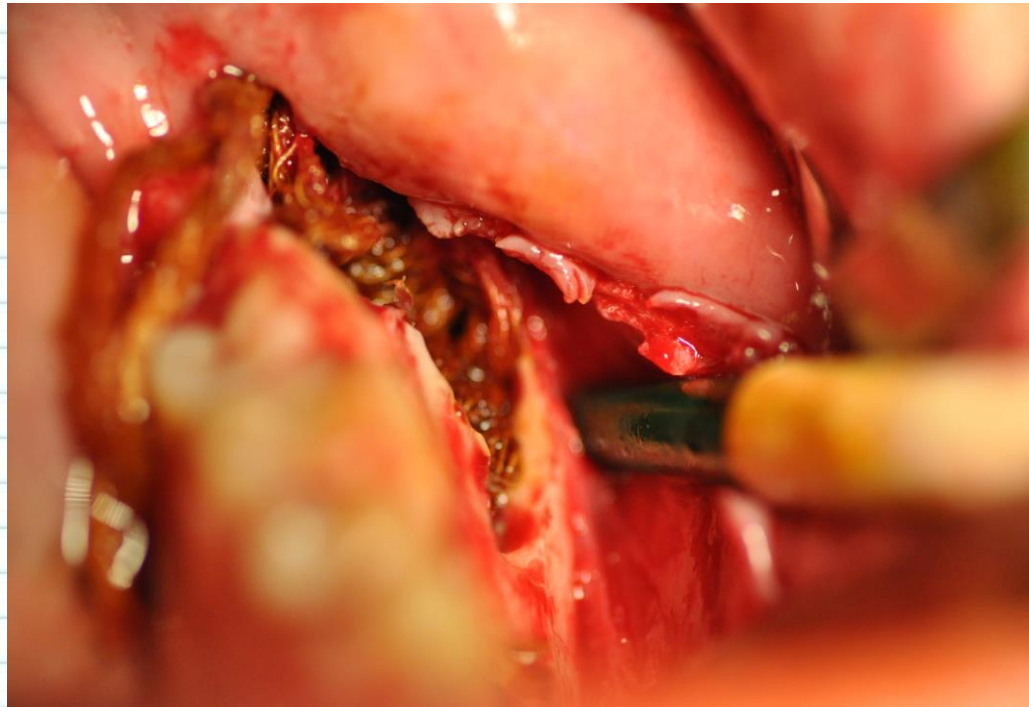

# Sebzárás



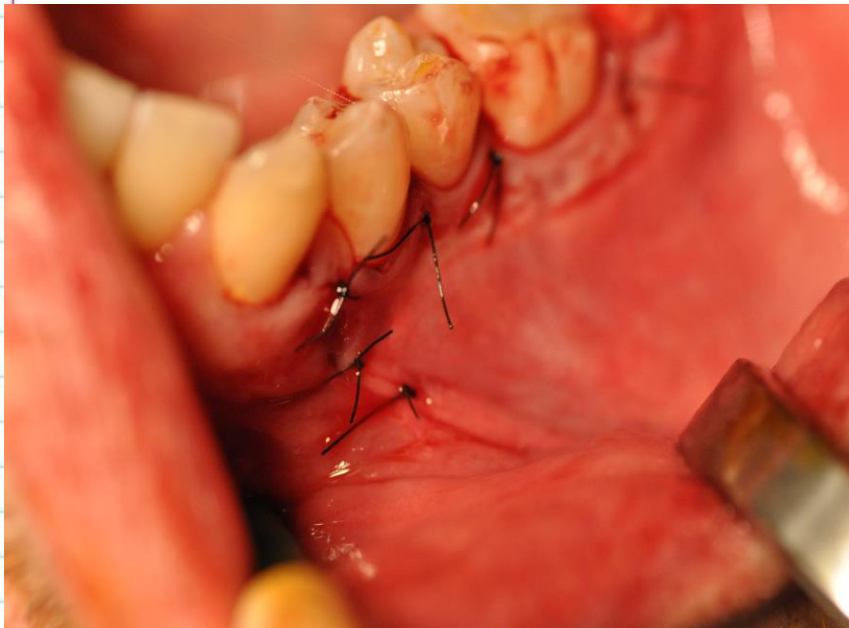

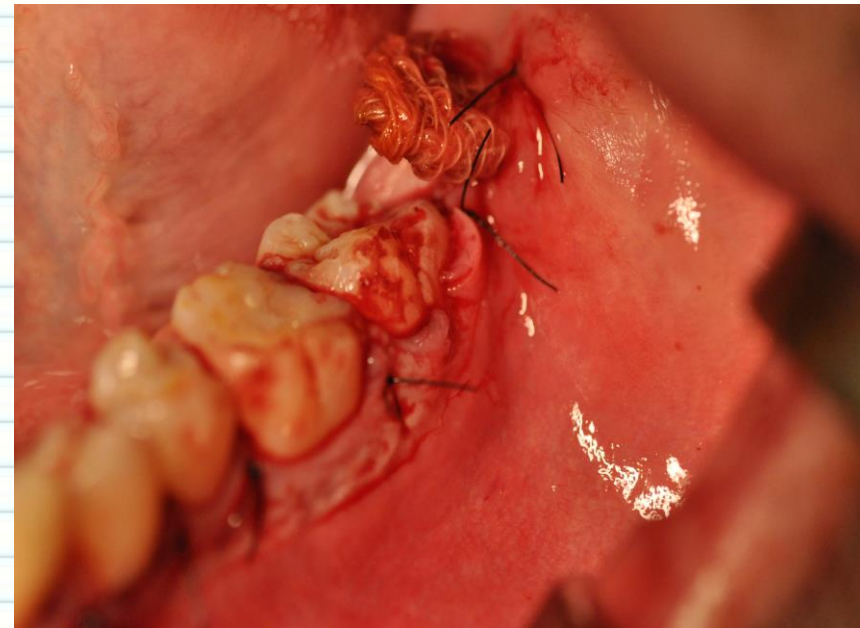

# Cystaszűkítő készítése





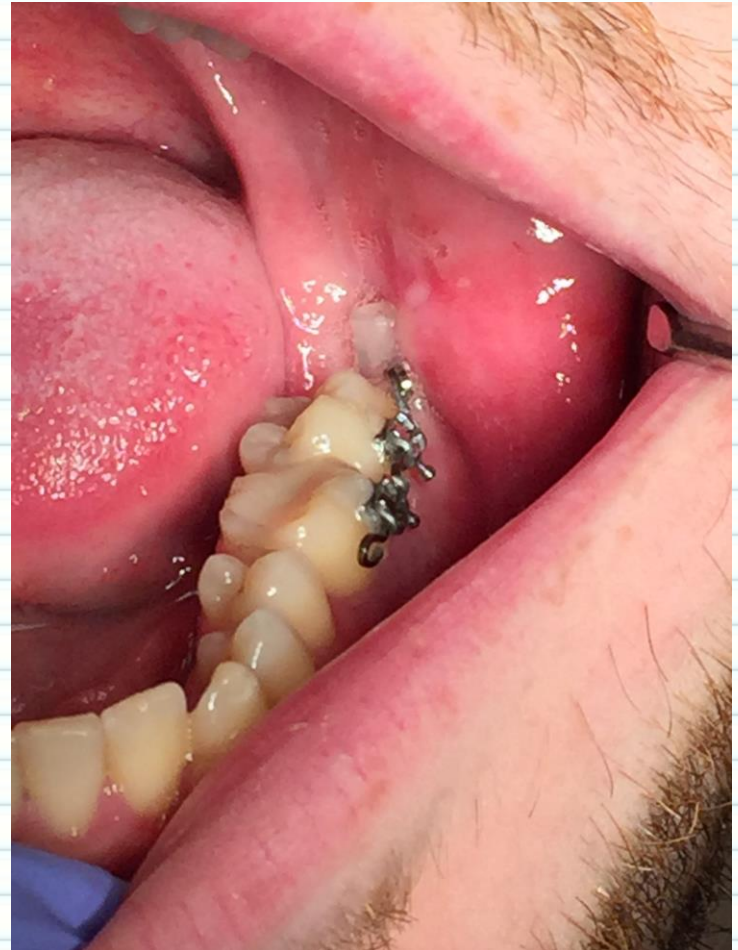

# Szövettani eredmény

## Makroszkópos leírás

Az edényben több darabban érkezett összességében kb. 4cm átmérőjű, puha, necroticus szövetrészletek, melyek között cystafal részletek makroszkóposan azonosíthatóak. Több db/2 blokk

Indítás ideje: 2016.02.24

Indította: Balogh Petra dr.

## Mikroszkópos leírás

Mikroszkóp alatt heges falú, zegzugos cysta részletek láthatóak, melyek hámbélés többrétegű parakeratoticus, kissé kiszélesedő laphám, a bennék lemezes szaruanyag. Egy-egy pontban a stromában mélyebben benyúlnak laphámcsapok, másutt meszesedés, vagy apró csontfal fragmentumok jelennek meg.

## Diagnózis

Keratocystának megfelelő szöveti kép.

## Kódolt diagnózisok

BNO: K09900

CYSTA LABII SUPERIORIS SIVE INFERIORIS

M-SNOMED: 3340.00

Cysta

# 4-8 hónappal későbbi OP felvételek



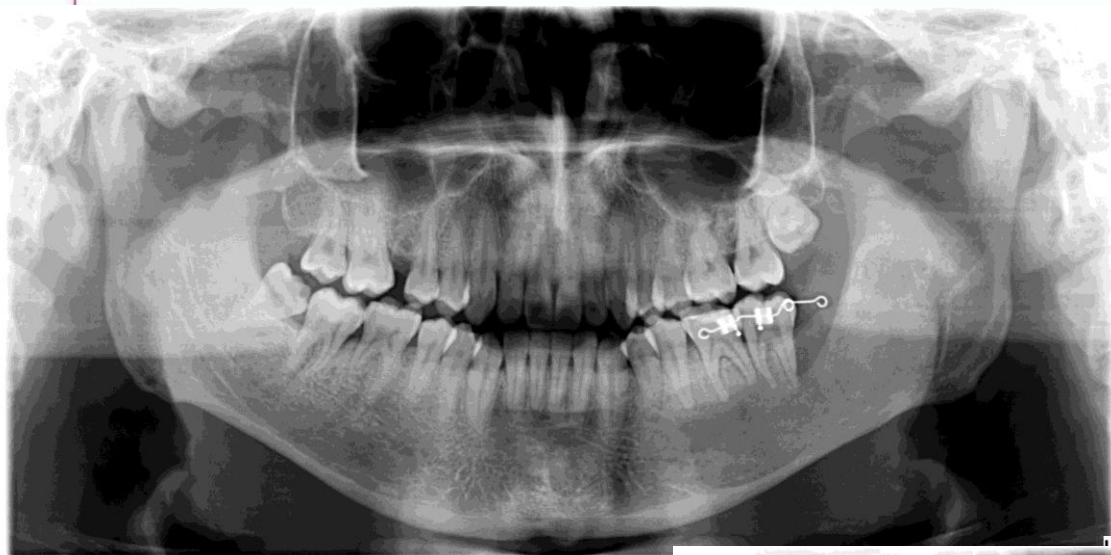

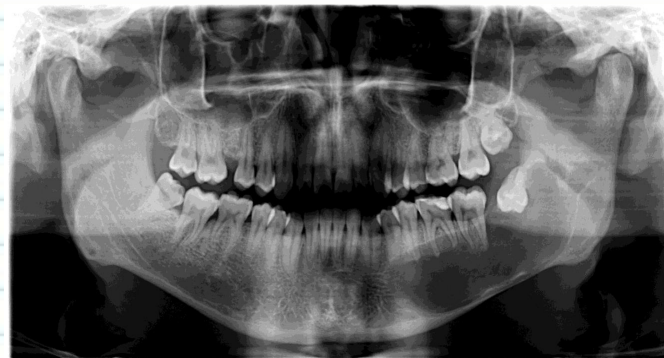

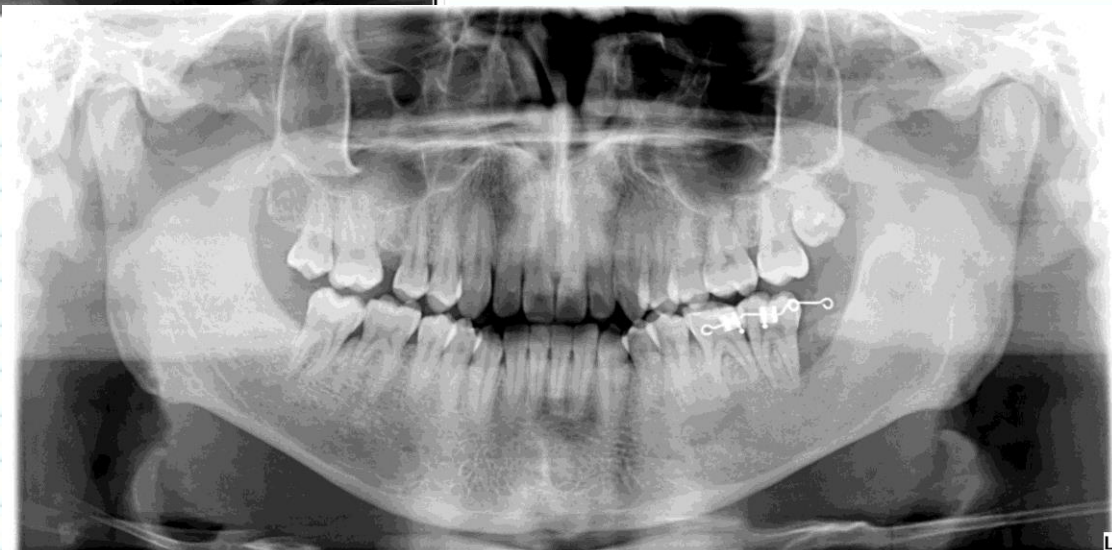

**Köszönöm a figyelmet!**