



Semmelweis Egyetem Fogorvostudományi Kar
Fogászati és Szájsebészeti Oktató Intézet
igazgató: Dr. Kivovics Péter egyetemi docens

<http://semmelweis-egyetem.hu/fszoi/>

<https://www.facebook.com/fszoi>



Herpes simplex recidivans

dr. Masoud Dehbashi

Mentor: dr. Büchler János főorvos

Tutor: dr. Katona István főorvos

2016.

Általános és fogászati anamnézis

- 17 éves férfi
- Foglalkozása: tanuló
- Általános anamnézisében kezelést befolyásoló tényező nem szerepel, gyógyszert nem szed rendszeresen
- A páciens 1 hete fennálló panaszai: hőemelkedés, enyhe nyirokcsomó duzzanat, nem gyógyuló sebek az ajkakon
- Korábban tapasztalt már hasonló tüneteket, családjában előfordult herpes vírus infectio

Klinikai kép

Vörös alapon, csoportosan elhelyezkedő vizes vesiculák, 1-2 mm-es erosiók, melyeket pörk fed, viszketés.



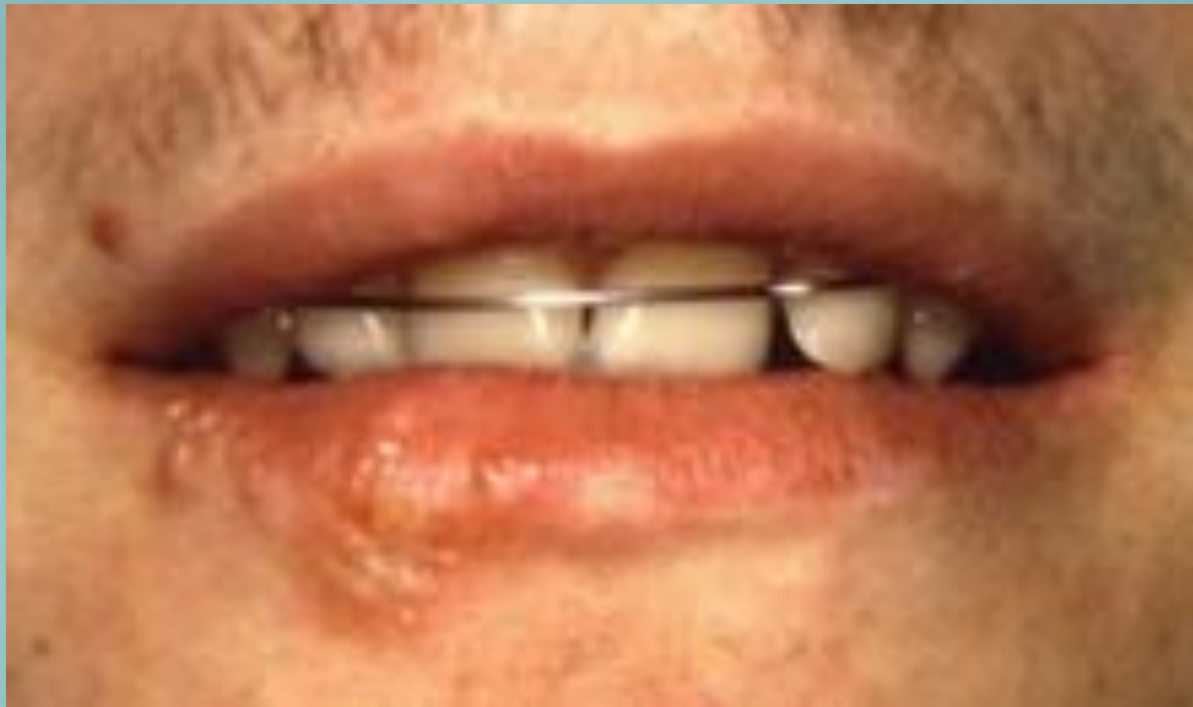

Diagnózis

A szisztémás tünetek, valamint az elváltozás külső jegyei alapján ***Herpes simplex recidivans***

Terápiás javaslat

- Tabl. Telviran 200 mg 5x1 naponta – per os szisztémásan (Aciclovir)
- Zovirax kenőcs – lokálisan (Aciclovir)
- Fertőtlenítő hatású szájöblítő: Chlorhexidine 0,2 %-os oldata

1 hetes kontroll



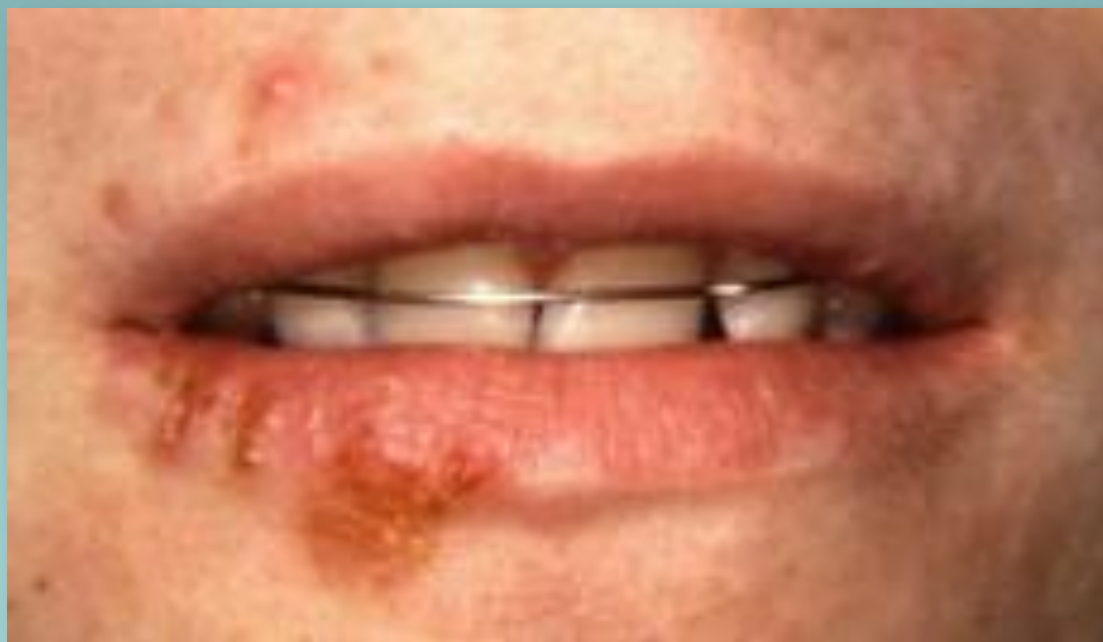

2 hetes kontroll

A gyógyulás jól látható, a klinikai képet pörkkel fedett erosiók uralják, vesiculák nincsenek



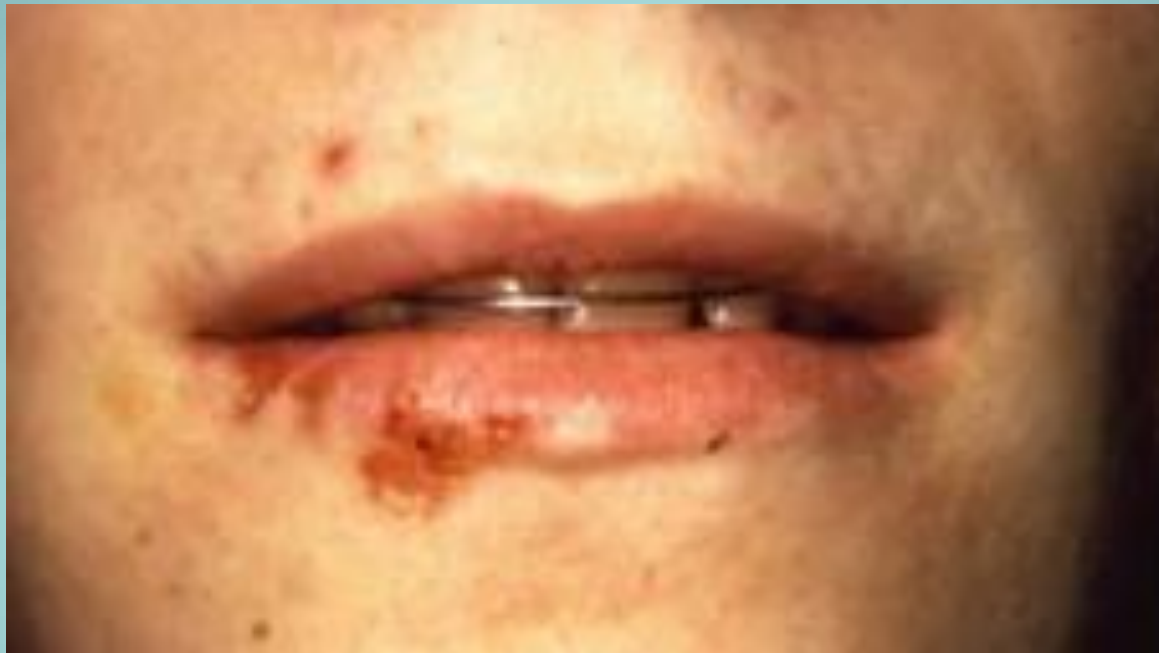

3 hetes kontroll

Gyógyult laesiók



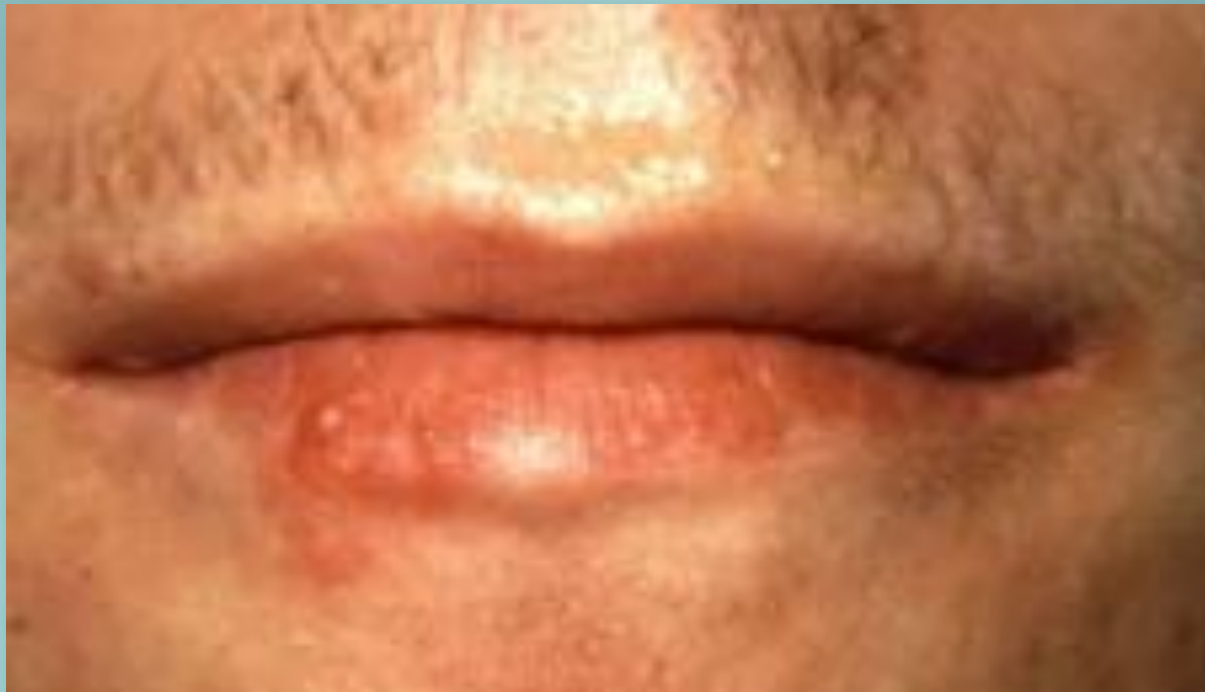

Köszönöm a figyelmet!