



Semmelweis Egyetem Fogorvostudományi  
Kar

Fogászati és Szájsebészeti Oktató Intézet  
igazgató: Dr. Kivovics Péter egyetemi docens

<http://semmelweis-egyetem.hu/fszoi/>

<https://www.facebook.com/fszoi>



# Fibroma

**Szerző** : dr. Lipták Eszter

**Tutor**: Dr. Bíró Andrea - osztályvezető  
főorvos

**Mentor**: Dr. Márton Krisztina - egyetemi  
docens



# Általános anamnézis

- 70 éves férfi páciens
- Foglalkozása: prímás
- Általános betegség: magas vérnyomás
- Gyógyszerek: Betaloc 50 mg (napi 2x)
- Gyógyszerérzékenység: Algopyrin
- Káros szokás : dohányzás
- Fogászatra érkezés oka: felső fogpótlását szeretné lecserélni

# Fogászati anamnézis

- Fogazata: hiányos
- Fogpótlás:
  - felül - 10 éves, teljes akrilát lemezes fogpótlás (rágóval próbálta rögzíteni) , éles fogszélek, instabil
  - alul - nincs (42, 46 fog hiányzik)
- Fogmosás: napi 1x, szájöblögetőt, fogköztisztítót nem használ
- Fogászatra nem jár rendszeresen



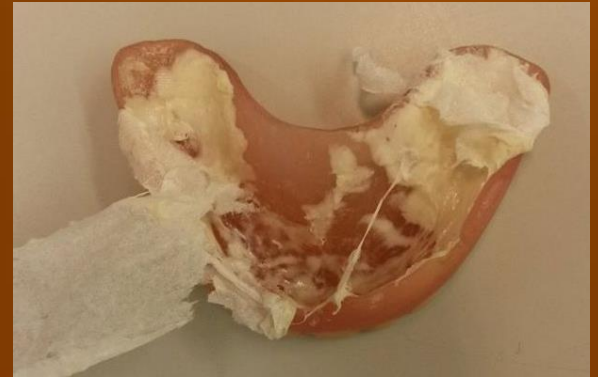

# Klinikai vizsgálat során észlelt tumor



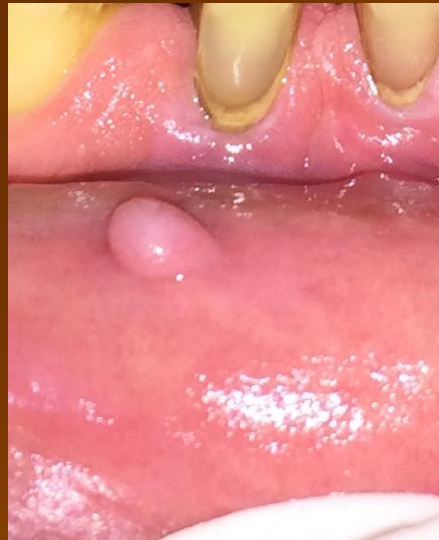

- Tömött tapintatú, széles alapon ülő, ép nyálkahártyával fedett borsónyi tumor
- Előzetes diagnózis: fibroma
- Terápia: sebészi excízió, szövettani vizsgálat

# Terime eltávolítása az ajakról



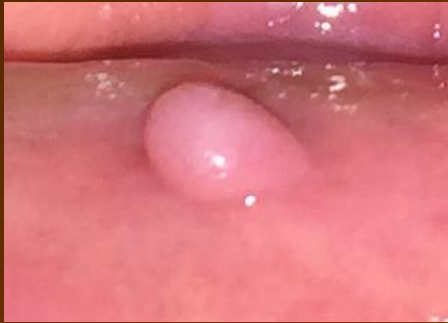

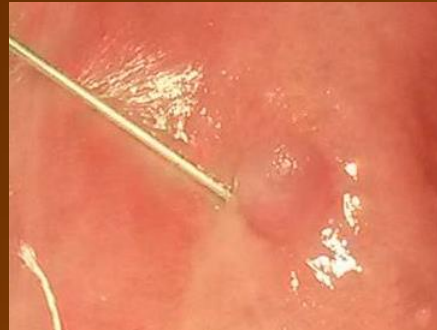

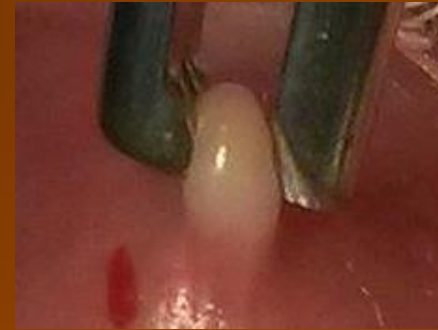

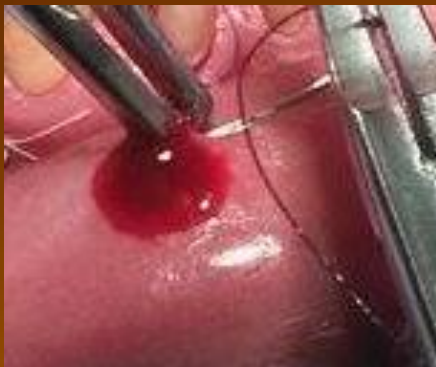

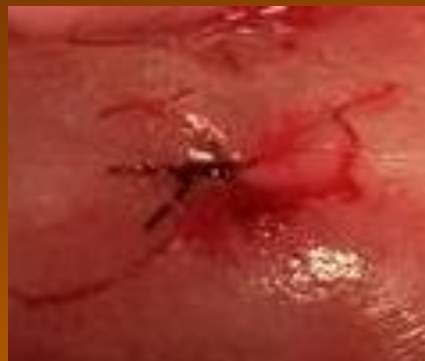

*10 %-os formalinos oldatban szövettani vizsgálatra küldés.*

# Szövetteni eredmény

---

## Makroszkópos leírás

Az edényben érkezett egy 4x3x3mm nagyságú, porcelánfehér színű, rugalmasan tömött tapintatú nykh.-ával fedett szövetrészlet. A nyálkahártyával nem fedett részeken tusjelölés. Az anyag kettévágva indul. 2 db/1 blokk

Indítás ideje: 2015.12.16  
Indította: Szentkereszty Márton Dr.

---

## Mikroszkópos leírás

Ép laphámmal borított heges terime.

---

## Diagnózis

**Fibroma.**

1 hónap múlva, gyógyult  
állapotban



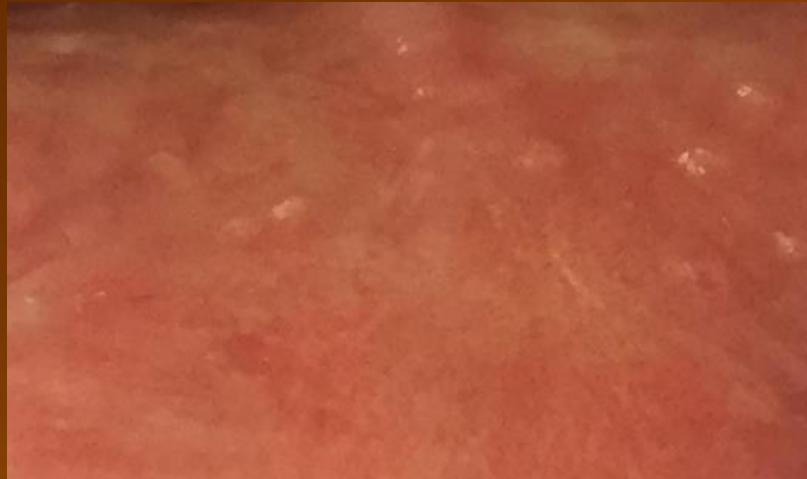

*Köszönöm a figyelmet!*