



Semmelweis Egyetem Fogorvostudományi Kar
Fogászati és Szájsebészeti Oktató Intézet
igazgató: Dr. Kivovics Péter egyetemi docens
<http://semmelweis-egyetem.hu/fszoi/>
<https://www.facebook.com/fszoi>



Fábián-Fejérdy 1B típusú foghiány ellátása



Dr. Orosházi Kata
konzerválófogászat-fogpótlástan
szakorvosjelölt

Dr. Kivovics Péter
egyetemi docens
mentor
Dr. Bíró Andreá
Intézeti szakorvos
● tutor



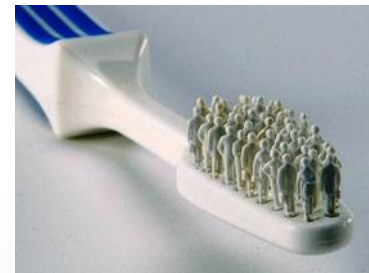

Általános anamnézis

- 43 éves férfi páciens
- Kamionsofőrként dolgozik
- Kezelést befolyásoló betegsége nincs
- Panasza: Felül több fogát eltávolították
- Szeretne lehetőleg rögzített fogpótlást készíttetni



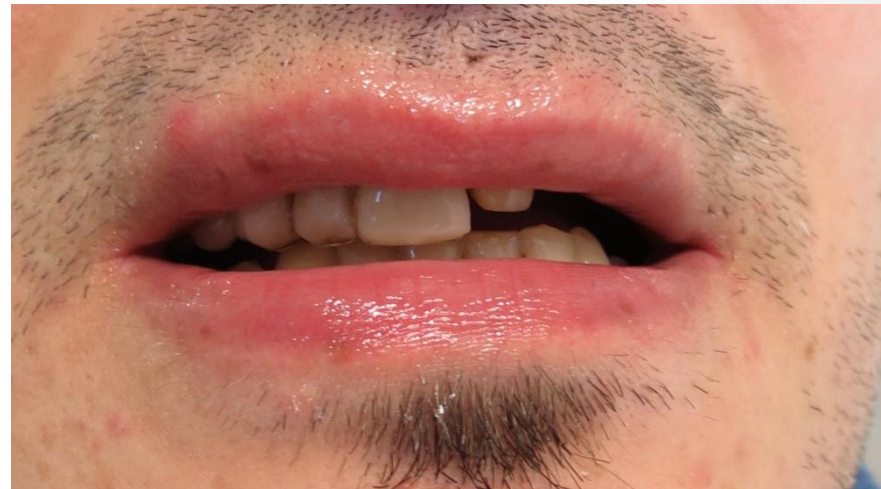

Szájvizsgálat

- Stomatoonkológiai vizsgálat negatív
- Szájhygiénia rossz :hiányzó felső frontfogak, több fogban caries, secunder caries, alsó frontfogakon calculus, elszíneződés, régi cserére szoruló hidak
- Harapási forma: eugnath (olló)
- Temporomandibularis ízületi vizsgálat eredménye negatív
- Fogak vitálisak



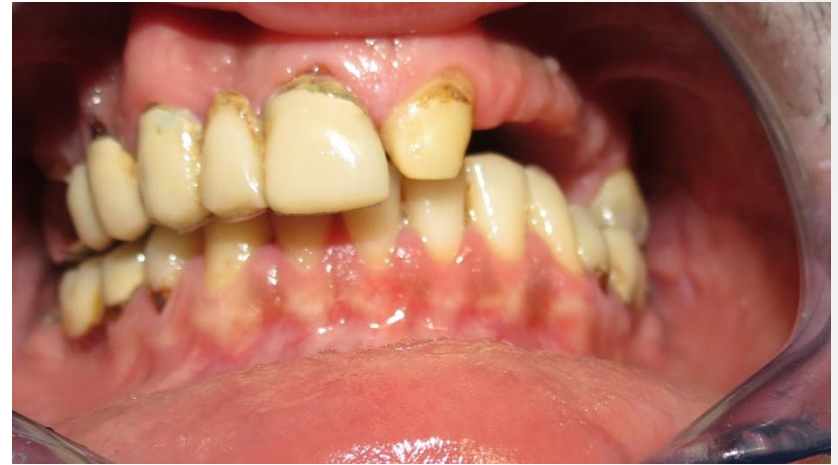

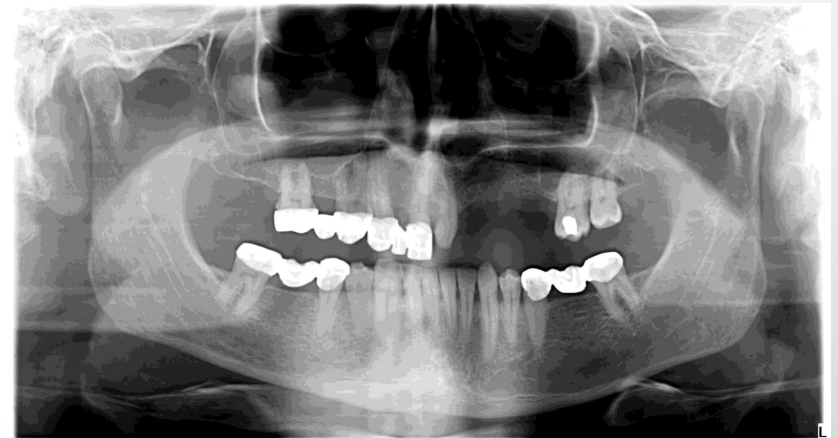

Kiindulási RTG Status



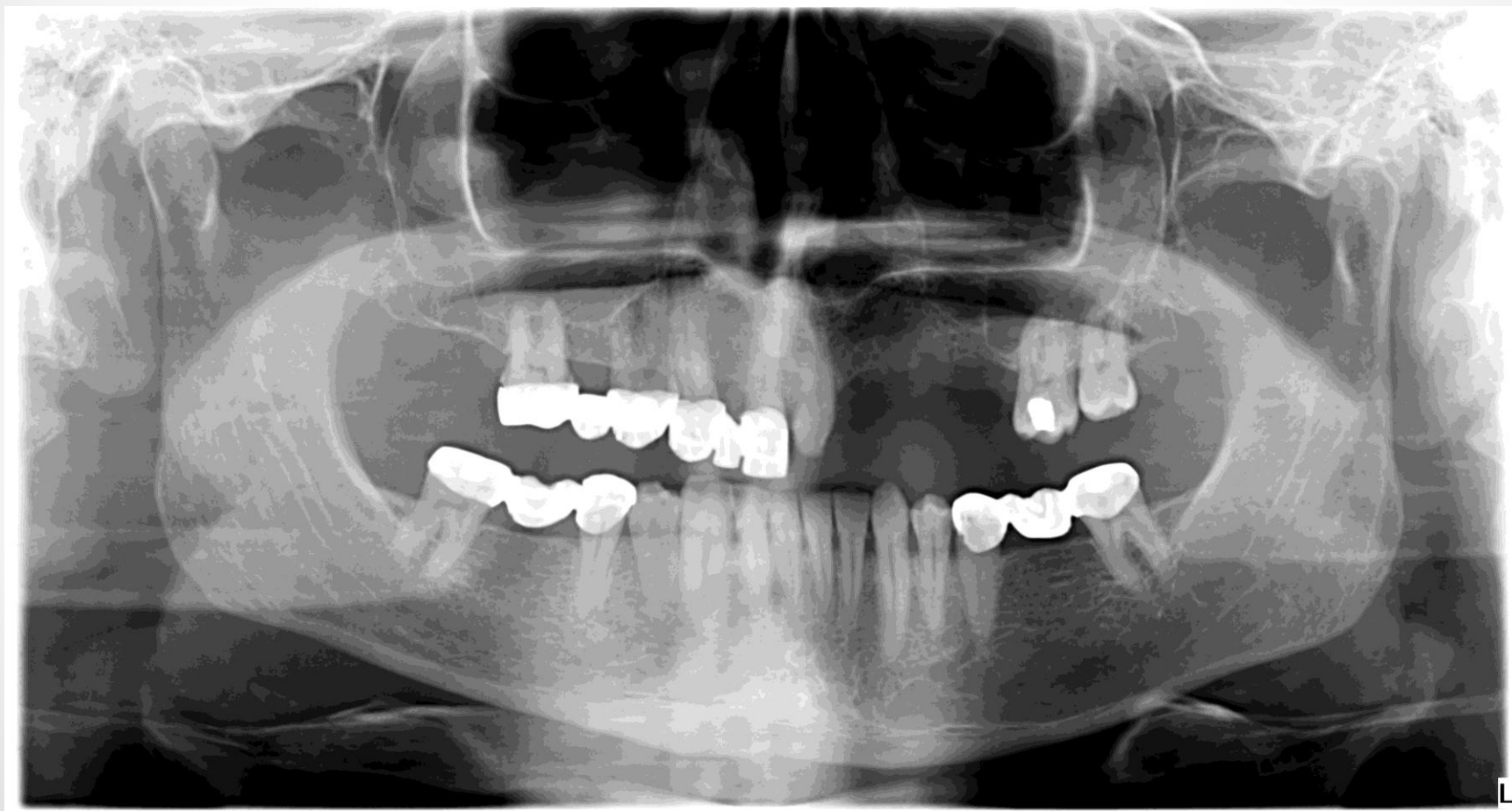

Kiindulási állapot képekben



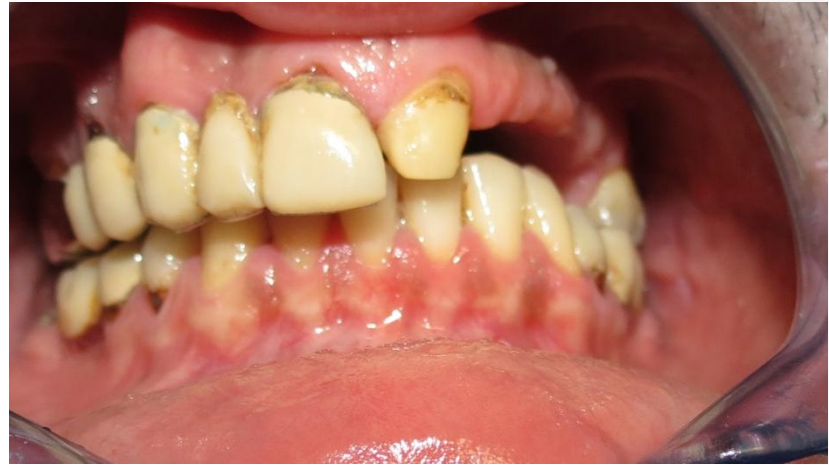

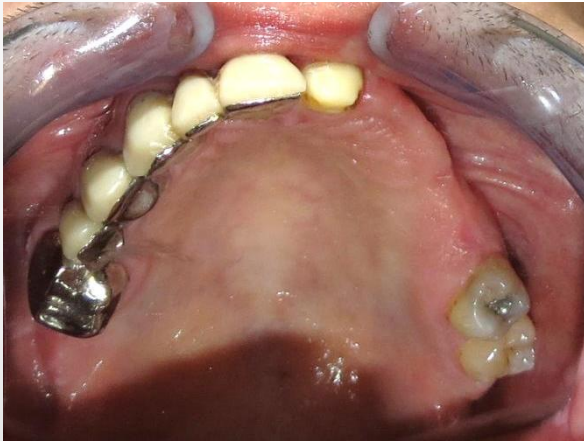

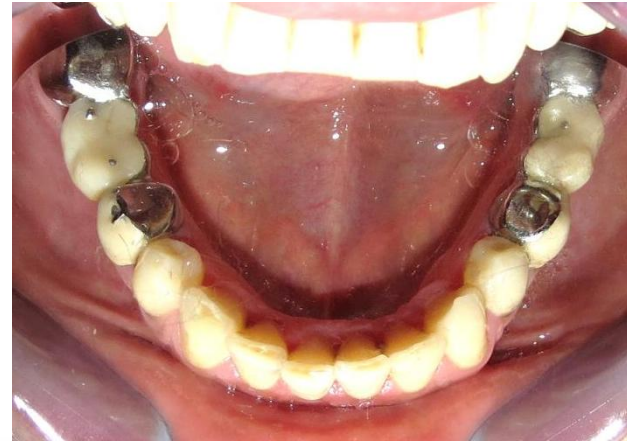

Status

▪ Felső állcsont

Fábián-Fejérdy féle protetikai osztályozás szerint 1B osztály

• *Jobb oldal:*

Hat tagú műanyag leplezésű fém laterálhíd

Horgonykoronák: 11, 13, 14, 16

Hézagfogak: 12, 15

• *Bal oldal:*

21 fog előkészített, vitális

27 fogban occlusalis amalgámtömés

28 fog ép, vitális



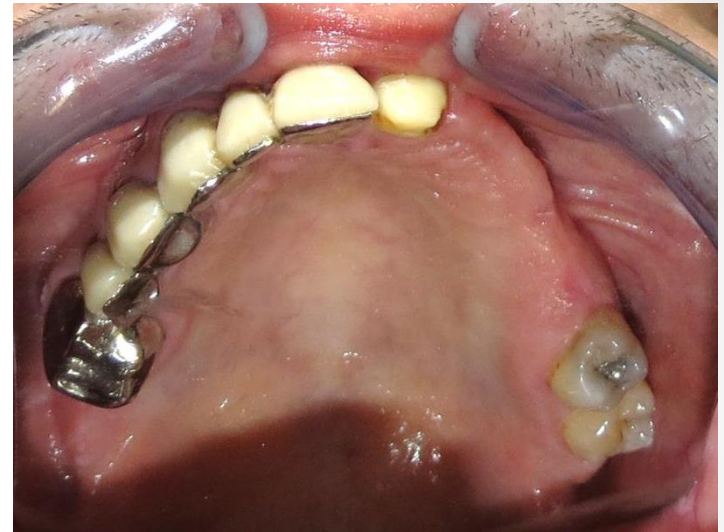

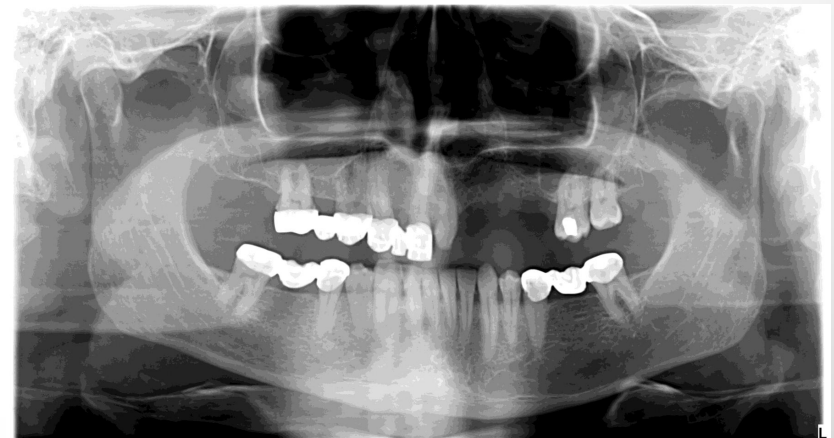

Status

Alsó állcsont

Fábián-Fejérdy féle protetikai osztályozás szerint 1A osztály

- 31, 32, 33, 34, 41, 42, 43, 44 ép vitalis fogak

- *Jobb oldal:*

Három tagú műanyag leplezésű fém laterálhíd

Horgonykoronák: 45,47

Hézagfog: 46

- *Bal oldal:*

Három tagú műanyag leplezésű fém laterálhíd

Horgonykoronák: 35, 37

Hézagfog: 36



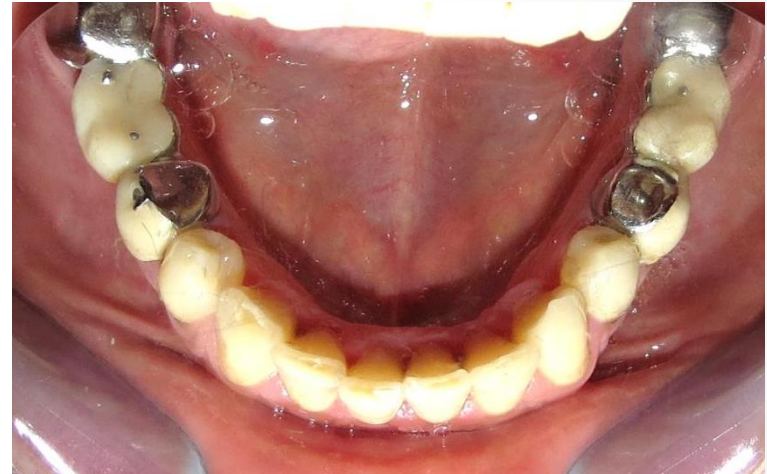

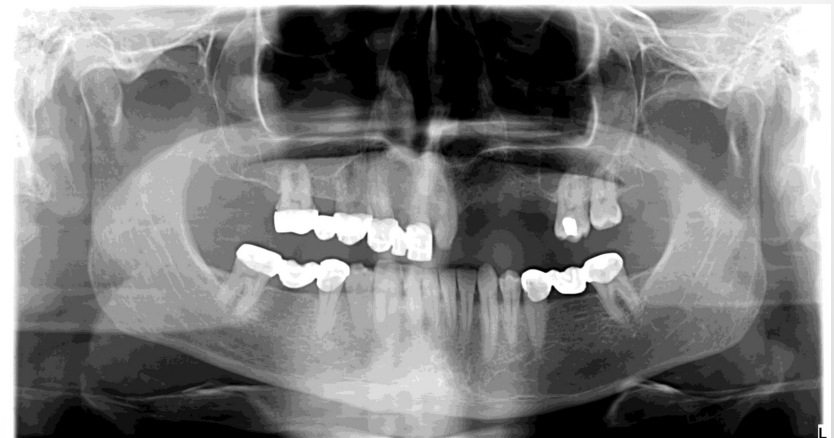

Kezelési terv

- **Előkészítő műveletek:**

- Teljes felső és alsó állcsont depurálás, instruálás, motiválás
- Jobb felső laterálhíd eltávolítása

- **Felső állcsont:**

- 14 tagú fémkerámia rögzített fogpótlás

Horgonykoronák: 11,13,14,16, 21, 27, 28

Hézagfogak: 12, 15, 22, 23, 24, 25, 26



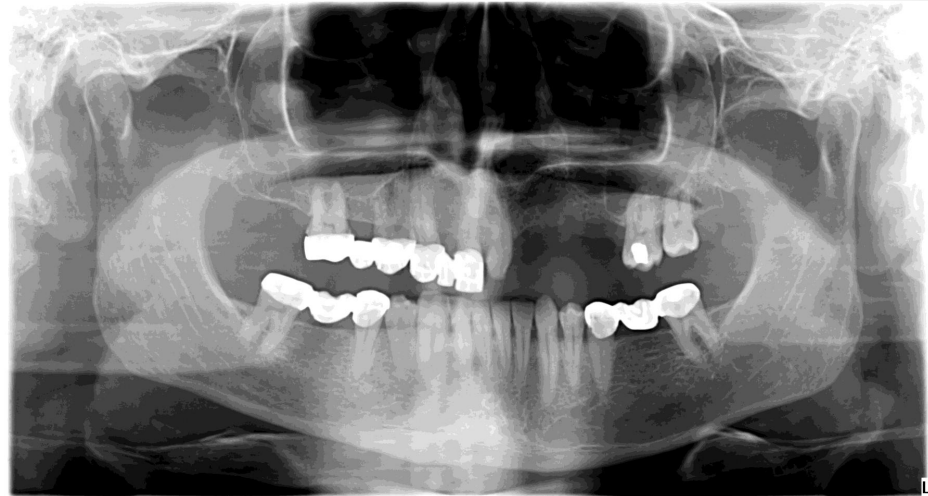

A munka menete

- Jobb oldali laterálhíd eltávolítása
- Secunder cariesek ellátása tömércserével
- 11,13,14,16, 21, 27, 28 fogak ferde vállas preparálása
- A sulcus tágítása



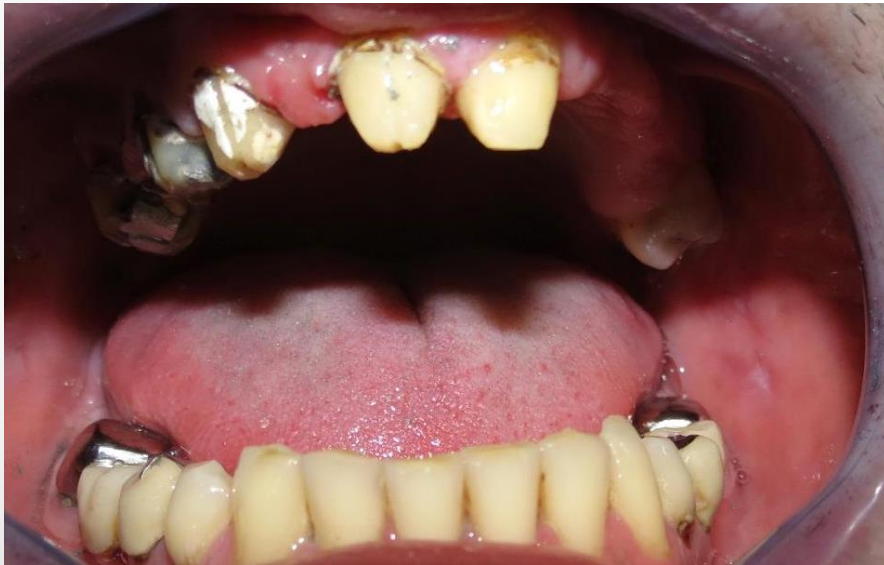

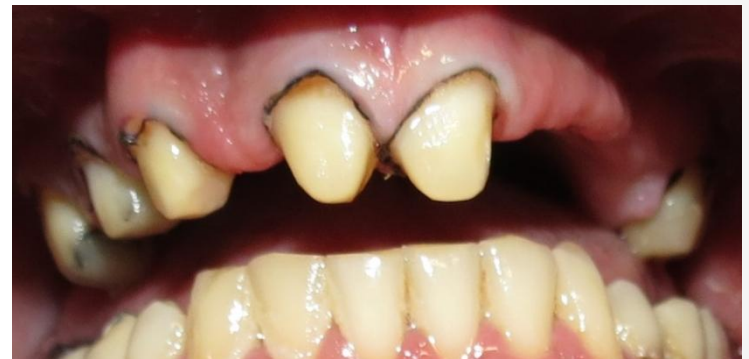

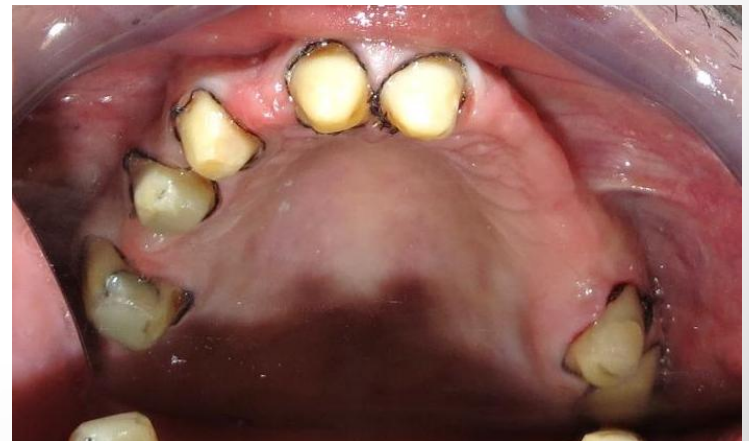

A munka menete

- A bal oldali nagy fesztávolságra, és a harapásemelésre való tekintettel, a páciens 2 hónapra egy CAD/CAM technológiával készített ideiglenes hidat viselt.



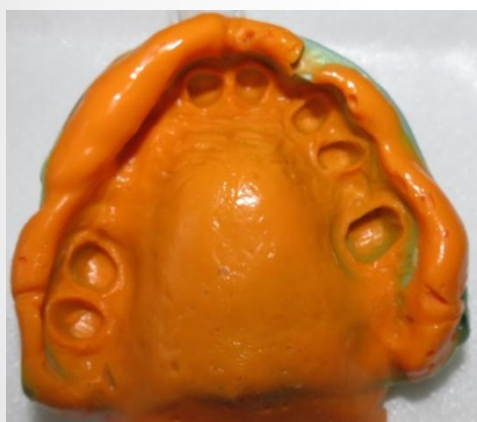

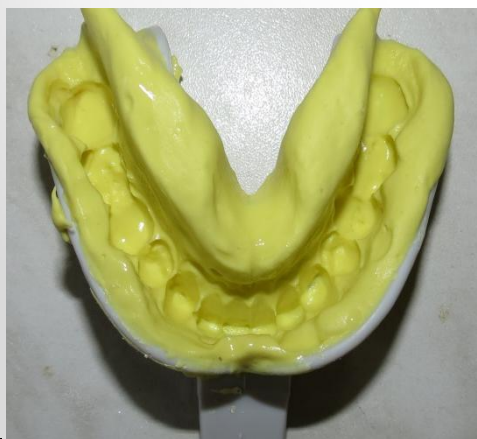

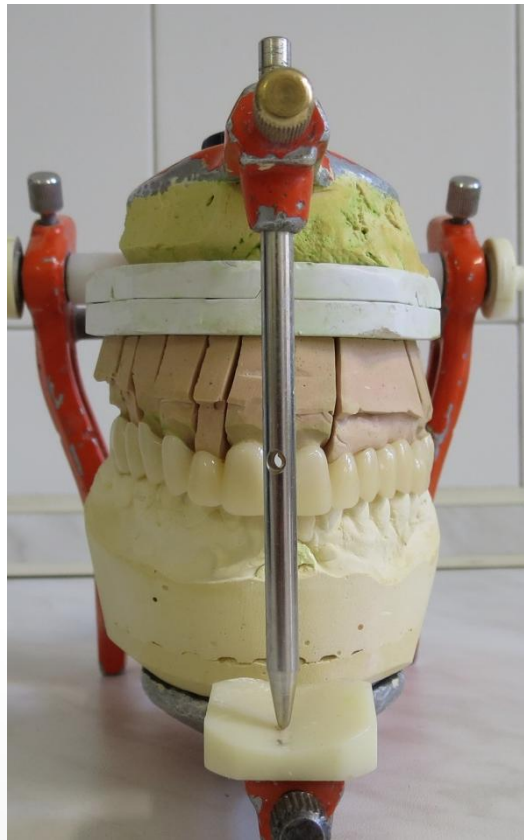

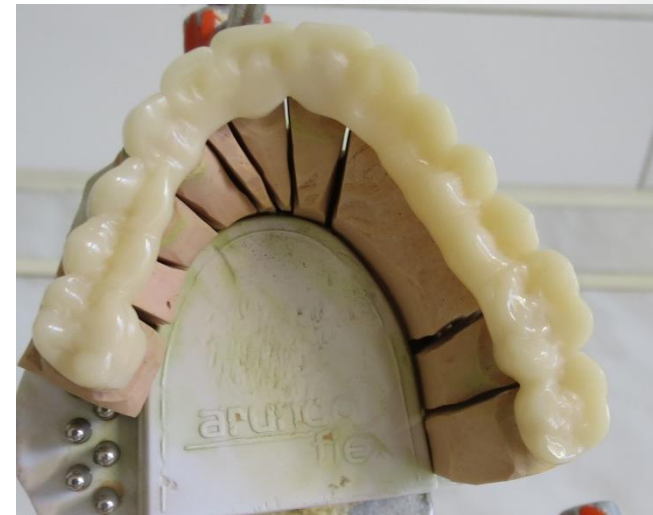

A munka menete

- Ideiglenes híd a szájban



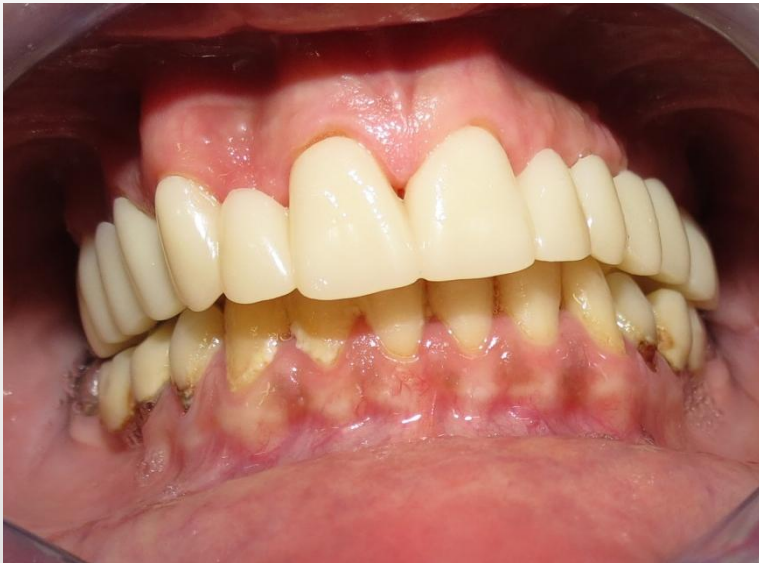

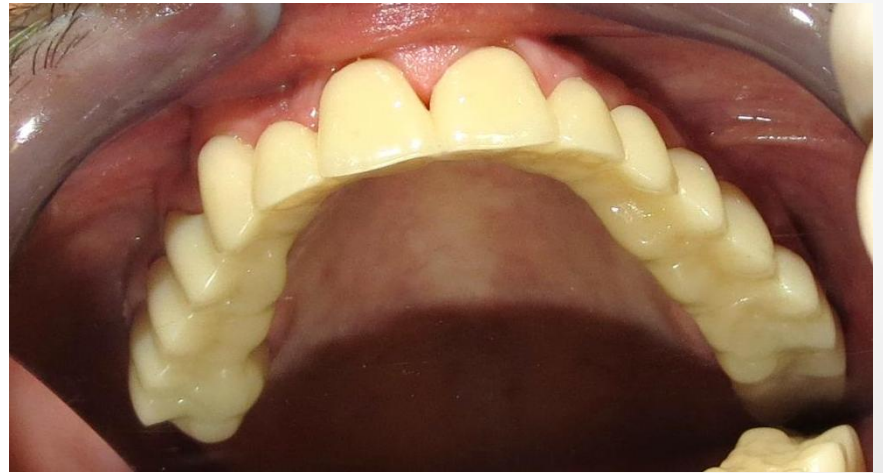

A munka menete

- A két hónap alatt a páciens panaszmentesen hordta az ideiglenes hidat, így a végleges fémkerámia híd elkészítése mellett döntöttünk.
- Két fázisú, két idejű precíziós szituációs lenyomat kondenzációs típusú sziklikon lenyomatanyaggal
- Antagonista lenyomat algináttal
- Harapási sablon



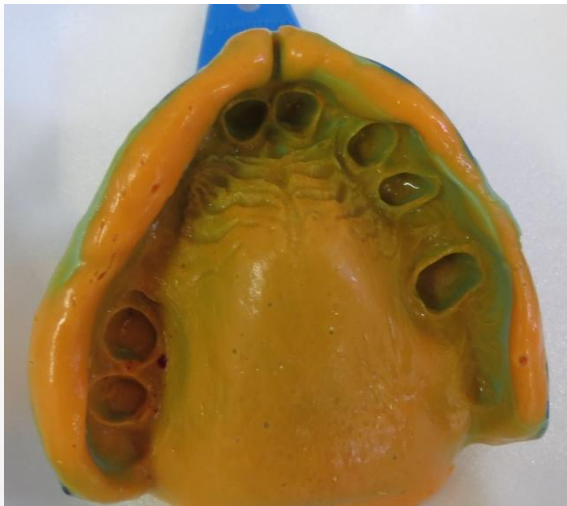

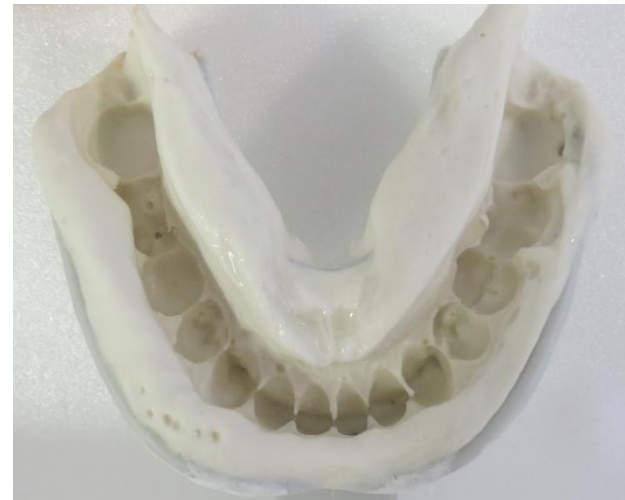

A munka menete

- Váz ellenőrzése a mintán



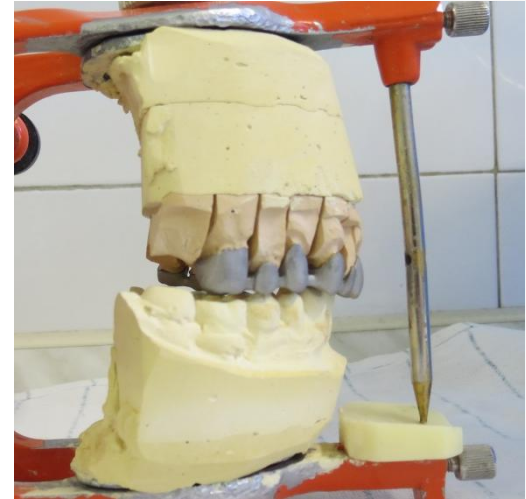

A munka menete

- Vázpróba a szájbán
- Fogszín meghatározás:
nyaki szín A3, él szín: A2



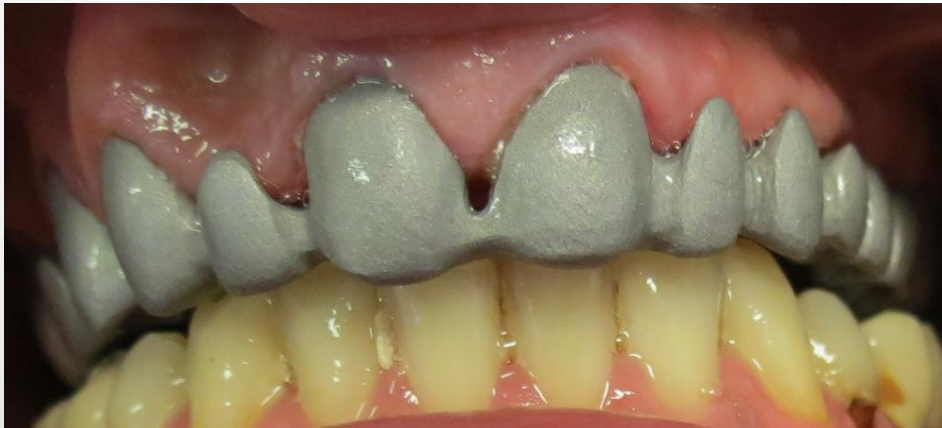

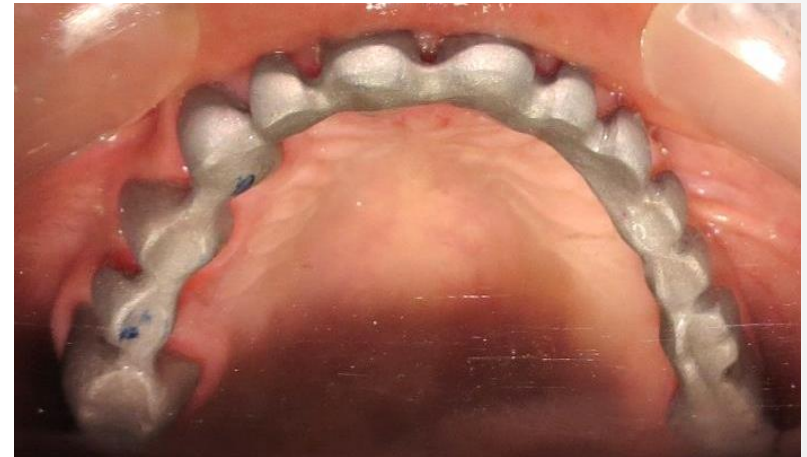

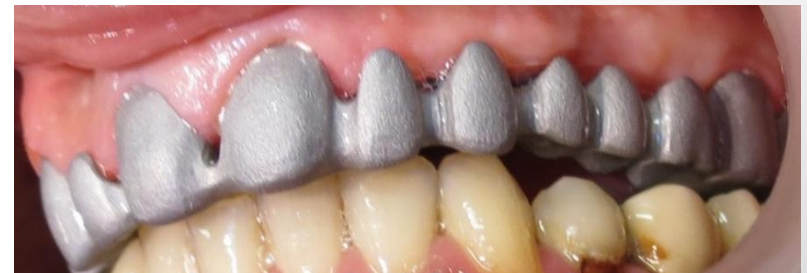

A munka menete

- Nyerspróba a mintán és a szájbán



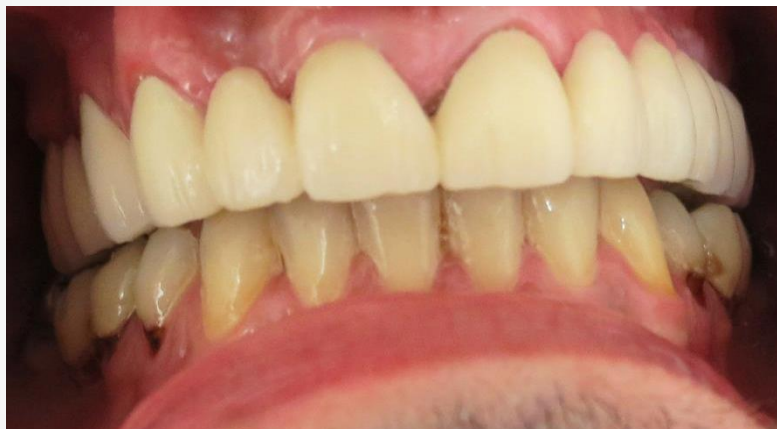

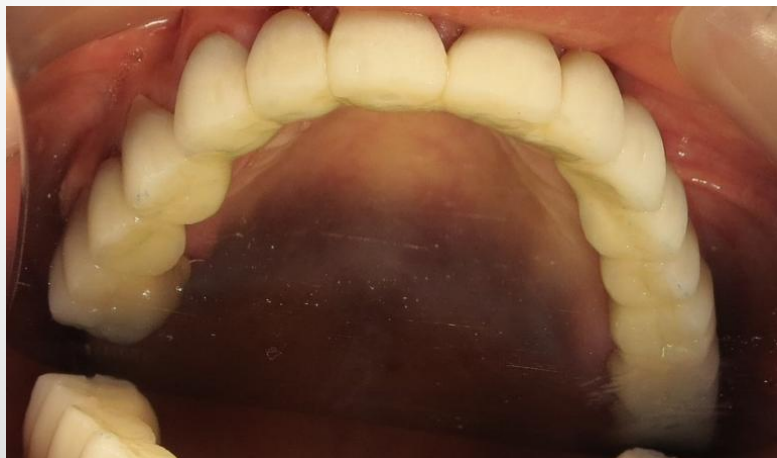

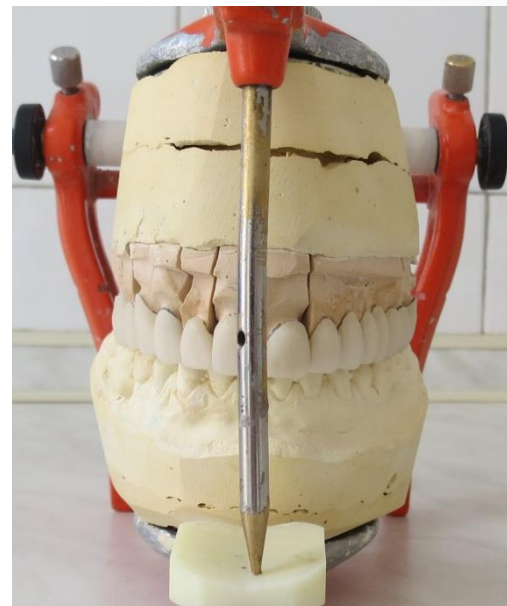

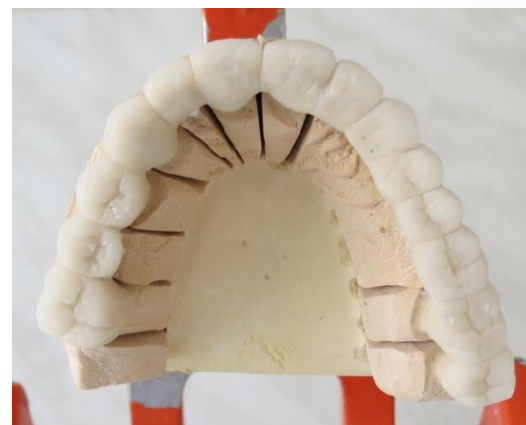

A munka menete

- A kész fogpótlás átadása



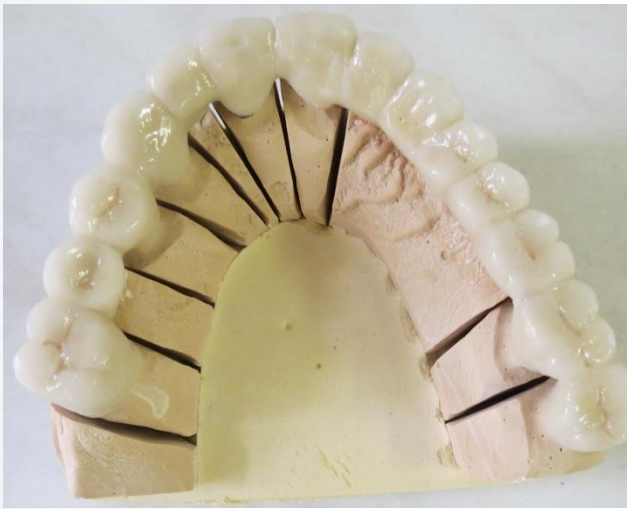

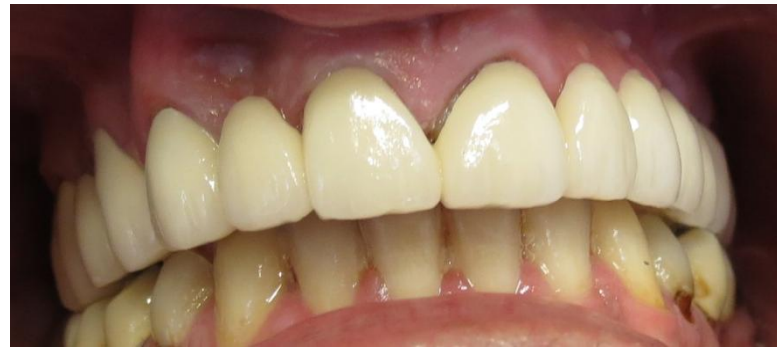

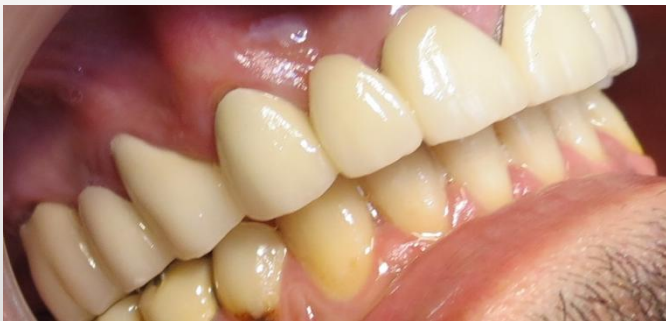

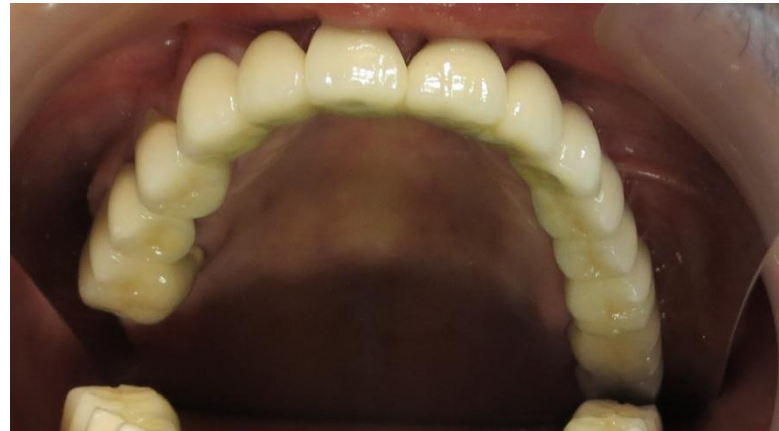

Végeredmény



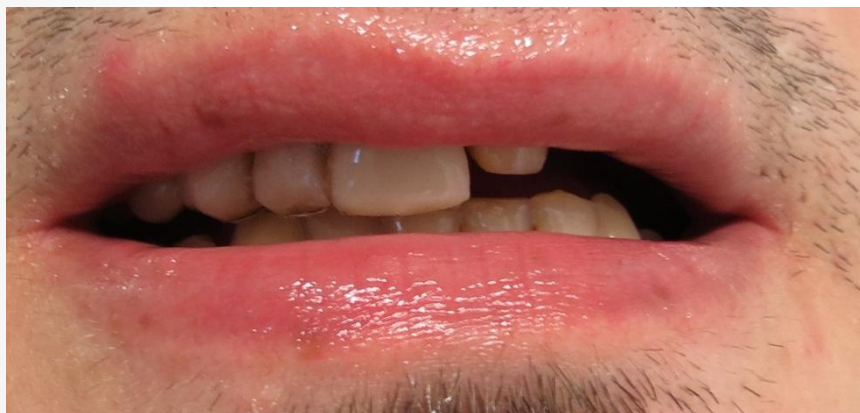

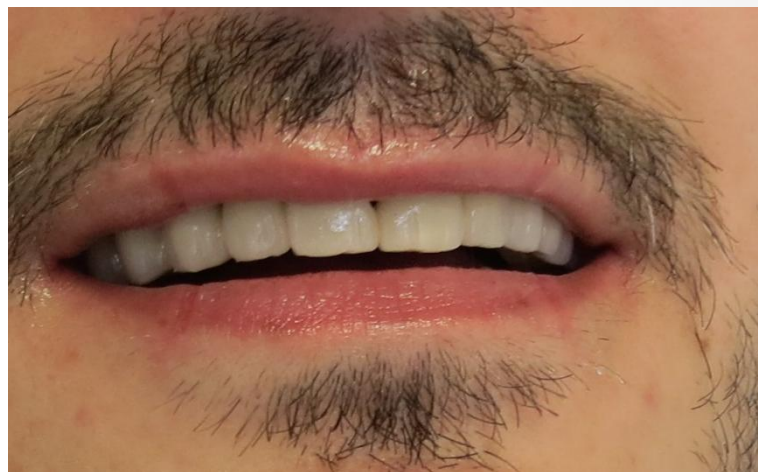

Köszönöm a megtisztelő
figyelmet