



Semmelweis Egyetem, Fogorvostudományi Kar
Fogászati- és Szájsebészeti Oktató Intézet
Igazgató: Dr. Kivovics Péter egyetemi docens

<http://semmelweis-egyetem.hu/fszoi/>

<https://www.facebook.com/fszoi>



Felső állcsont rehabilitációja teleszkópos lemezes fogpótlással Alsó állcsont rehabilitációja locatoros teljes lemezes fogpótlással



Készítette:

Dr. Birtalan Zsófia

Tutor: Dr. Katona István
főorvos

Mentor: Dr. Kivovics Péter
egyetemi docens

Általános Anamnézis

- ▣ A. Gy . 55 éves hölgy páciens
- ▣ A páciens gyógyszert nem szed rendszeresen, nem allergiás, az általános anamnézisben fogászati ellátást befolyásoló tényező nem merült fel



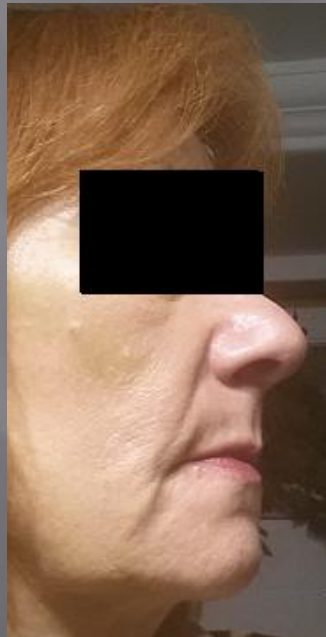

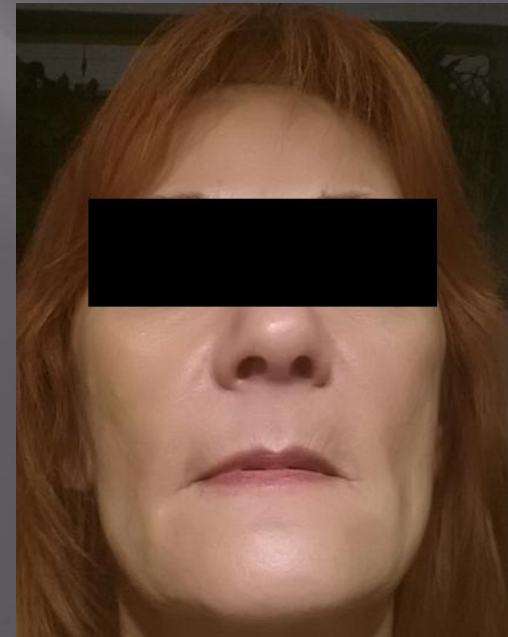

Fogászati anamnézis

- ▣ Felső állcsonton: 13 fog megtartott
- ▣ Alsó állcsonton: 4 hónapja nincs pótlása 33, 43 fogak helyén implantátum



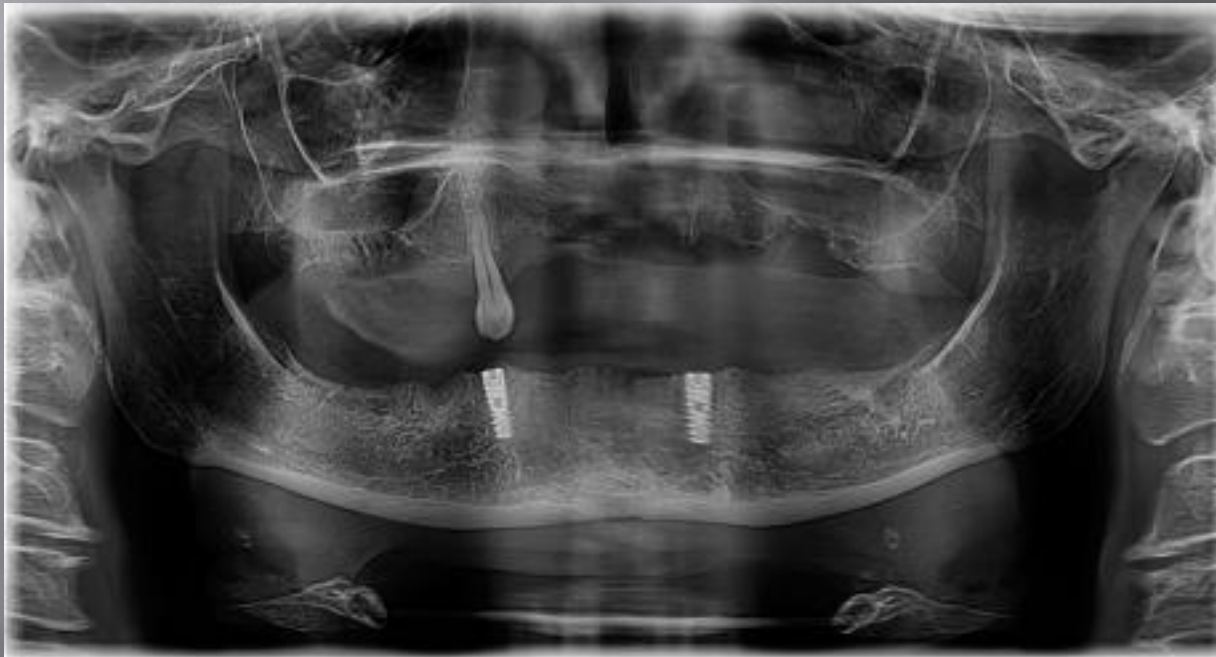

Fogászati vizsgálat

Kezelési terv

- Extraoralis vizsgálat: normális arcszimmetria
- Stomato-onkológiai szűrés: eredménye negatív
- TMI vizsgálata: eltérést nem tapasztaltam
- Felső állcsontra: Cilindrokónuszos teleszkóppal elhorgonyzott dentomucosalis megtámasztású 14 fogas teljes lemezes fogpótlás(2A/1)
- Alsó állcsontra: 33, 43 fog helyén implantátumokon locatorral elhorgonyzott mucoimplantális megtámasztású 14 fogas teljes lemezes fogpótlás(2A/1)



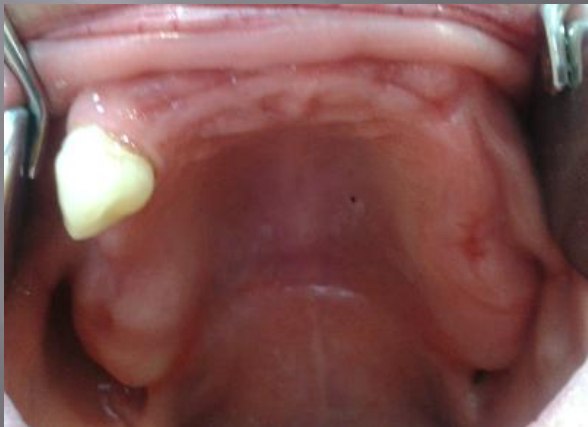

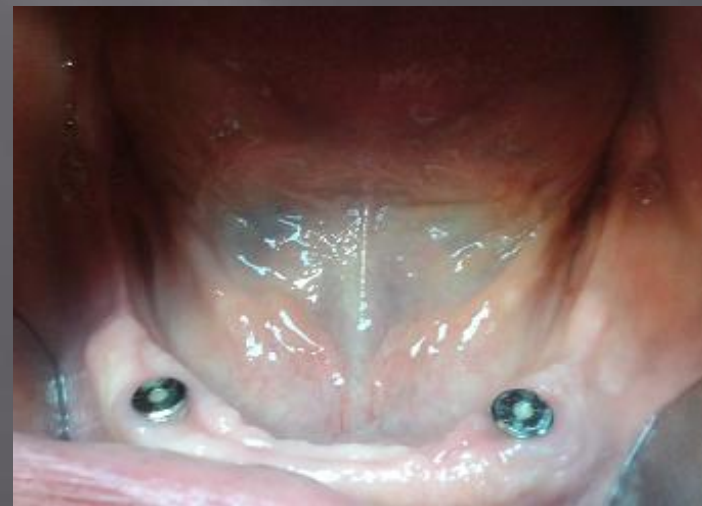

Csonkelőkészítés

- ❑ A csont ferde vállas előkészítése
- ❑ Sulcus tágítás



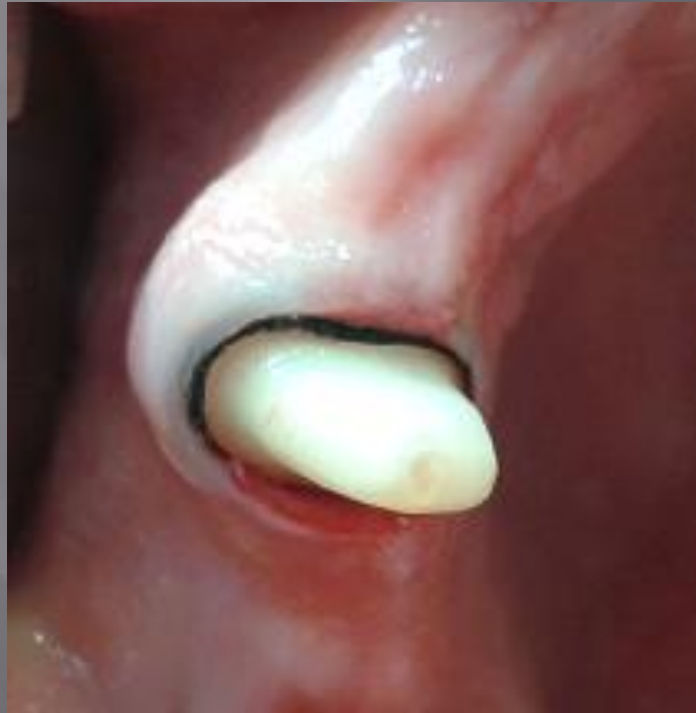

Precíziós szituációs lenyomat – Aquasil (Felső, Alsó állcsont)



Az elkészült primer teleszkóp a mintán, funkciószituációs lenyomat a primer teleszkóppal, CO meghatározása



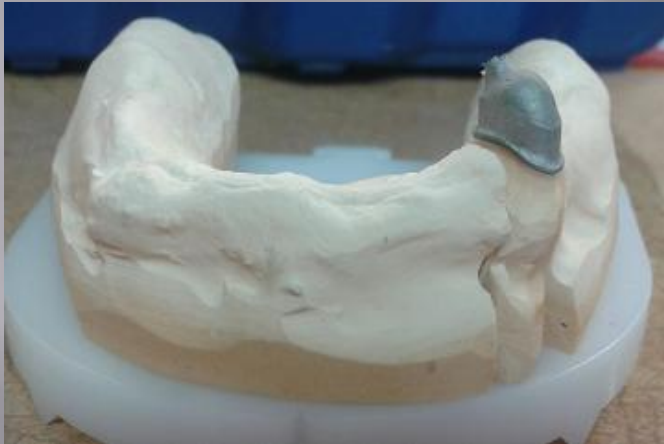

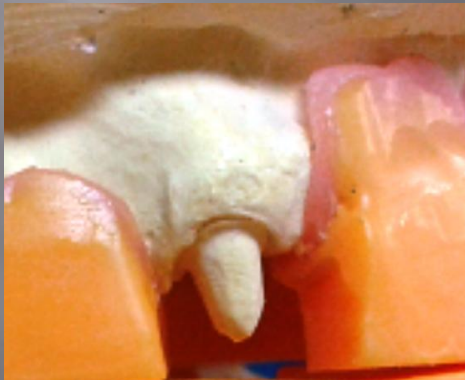

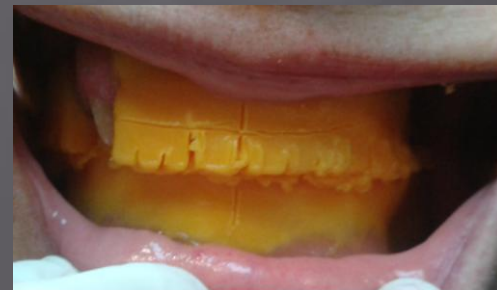

Próba fogSOR ellenőrzése a mintán és szájban



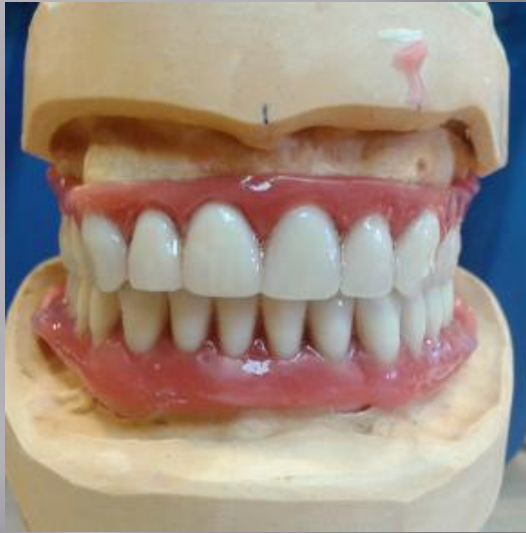

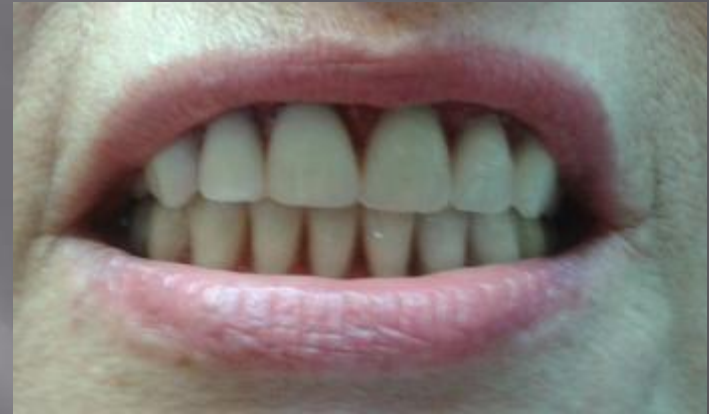

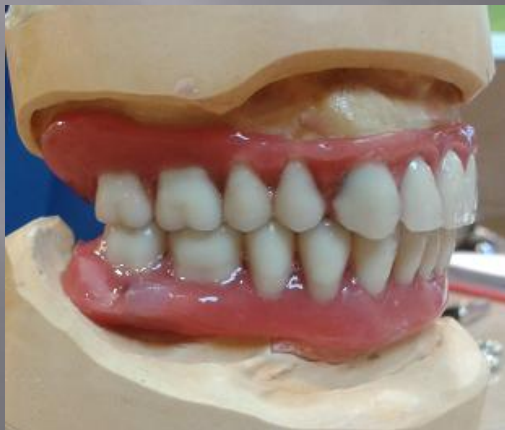

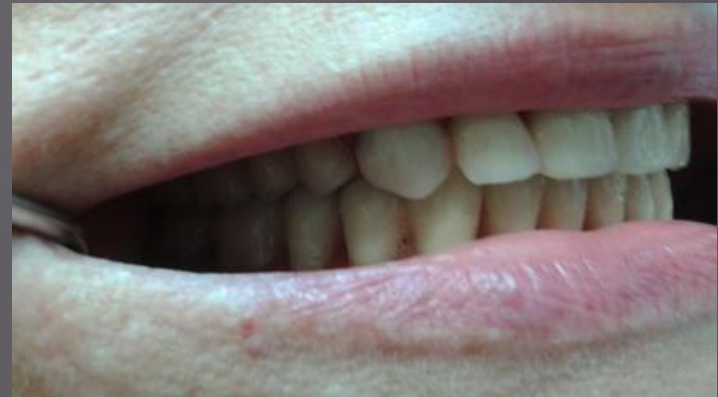

Felső, alsó teljes lemezes fogpótlás a mintán és szájban



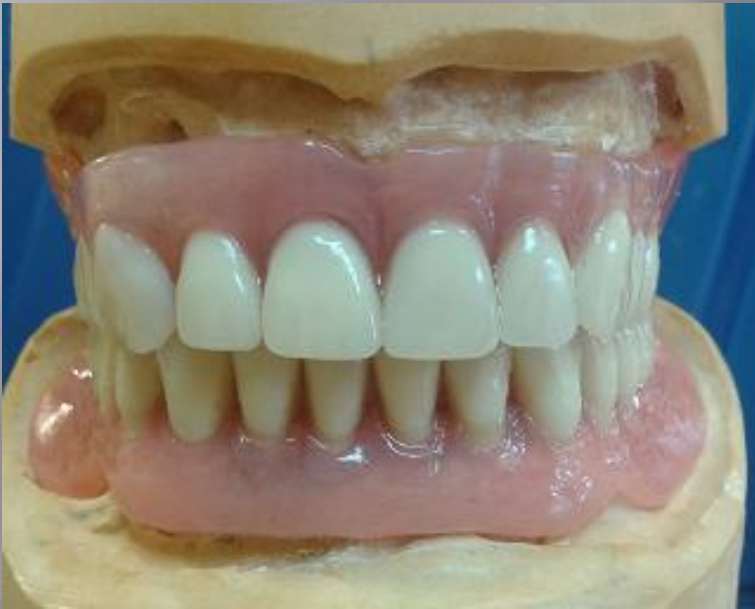

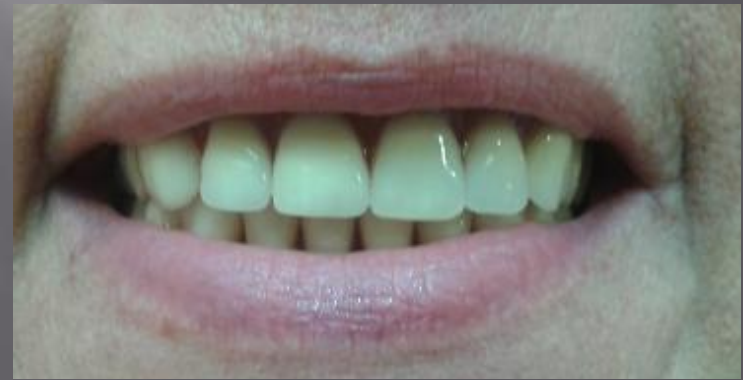

Kontroll vizsgálat (1 hét múlva)

