



Semmelweis Egyetem Fogorvostudományi Kar Fogászati és Szájsebészeti Oktató Intézet

igazgató: Dr. Kivovics Péter egyetemi docens

<http://semmelweis-egyetem.hu/fszoi/>

<https://www.facebook.com/fszoi>



Orális medicina



Szerző : dr. Szathmári Noémi

Tutor: dr. Kivovics Péter egyetemi docens

Mentor: dr. Nagy Gábor egyetemi tanár

Recidiváló syphilis



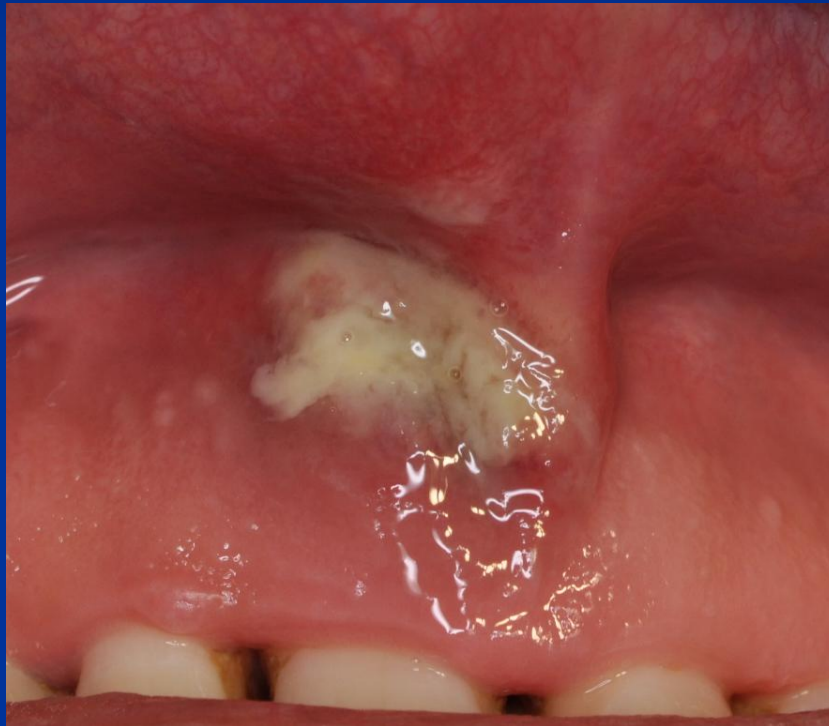

Anamnézis

- 32 éves férfi páciens
- Foglalkozása: targoncavezető
- Kezelést befolyásoló betegségei:
 - elmondása szerint egy évvel ezelőtt primer syphilit diagnosztizáltak nála
 - elmondása szerint egyszeri i.m. adott injekciót kapott terápiaként (véltetően benzathin-penicillin 2.4 ME)



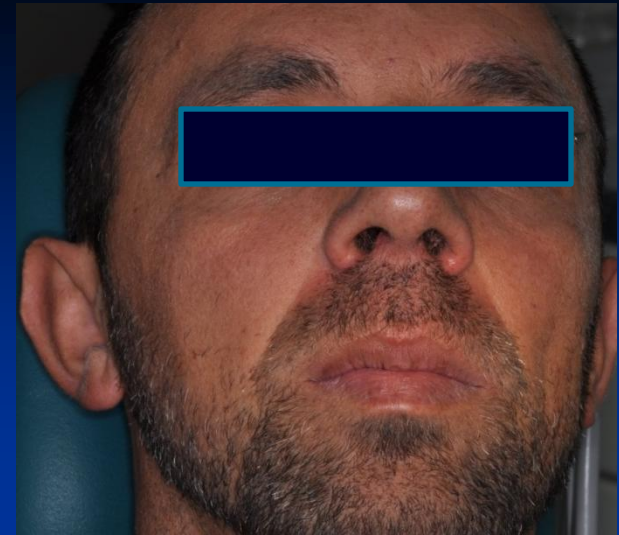

SEMMELWEIS EGYETEM
Fogorvostudományi Kar
Fogászati és Szájsebészeti Oktató Intézet
1088 Budapest, Szentkirályi u. 40.
Igazgató: Dr. Kivovics Péter, egyetemi docens
Orális Diagnosztikai Osztály
osztályvezető: Prof. Dr. Nagy Gábor egyetemi tanár
Tel.: (+36-1) 317-6600/60744, 60767
email: oraldiagnosztika@gmail.com

AMBULÁNSLAP

Beteg neve: [redacted] TAJ száma: [redacted]
Lakcím: [redacted] Anyja neve: [redacted]

Beutaló / azonosítója: dr. Kovács Lilla/dr. Kránitz Ivett FSZOI
Beutalási diagnózis (BNO): nincs

Fő panasz:

Anamnesis: egy éve sifilissel kezelték, azóta rendszeresen kontrollálják, dohányozzik: 1 dob./nap

Status praesens: a 11 fognak megfelelően a feszes nyelen és a frenulumon kb. 1cm átm. nyomásra érz. nekrotikus fekély,
[redacted]

Jav. Th.: laborvizsgálat (ált.vérkép, HCV, HBV, HIV)
Csoportos szájölögetés

Megjegyzés: Leletekkel kontrollra kérjük két hét múlva!

Budapest, 2014. november 20

Condyloma latum

- Fájdalmatlan, opaleszkáló szürkésfehér plakk, piros udvarral körülvéve
- A lapos ínypapillavonal korábban lezajlott ulceratív gingivitis-t valószínűsít



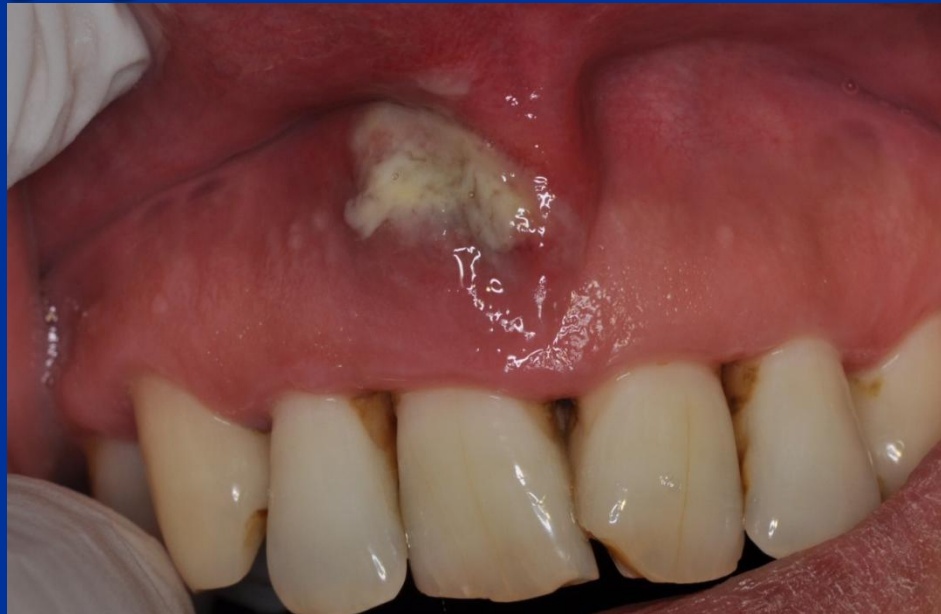

- Jelenleg a szerológiai vizsgálat eredményét várjuk az előzetes diagnózis igazolására.

Köszönöm a megtisztelő
figyelmet!