



Semmelweis Egyetem Fogorvostudományi Kar
Fogászati és Szájsebészeti Oktató Intézet
igazgató: Dr. Kivovics Péter egyetemi docens
<http://semmelweis-egyetem.hu/fszoi/>
<https://www.facebook.com/fszoi>



Orális medicina

Dr. Orosházi Kata

Mentor: Dr. Kivovics Péter egyetemi docens



**Herpes simplex labii
superioris lateris sinistri**

II. Eset

Általános anamnézis:

- 50 éves nő beteg
- Anamnézisében kezelést befolyásoló tényező nem szerepel.
- Pár napja történő gyökérkezelés után, felső ajka fölött viszkető hólyagok jelentek meg.
- Már korábban is tapasztalt ilyet.

Fogászati anamnézis:

- Szájhygiénia kielégítő, nagyszámú foghiány.
- Stomatoonkológiai- szűrés és a TMI- vizsgálat eredménye negatív.

Diagnosis: Herpes Simplex

Kiindulási állapot



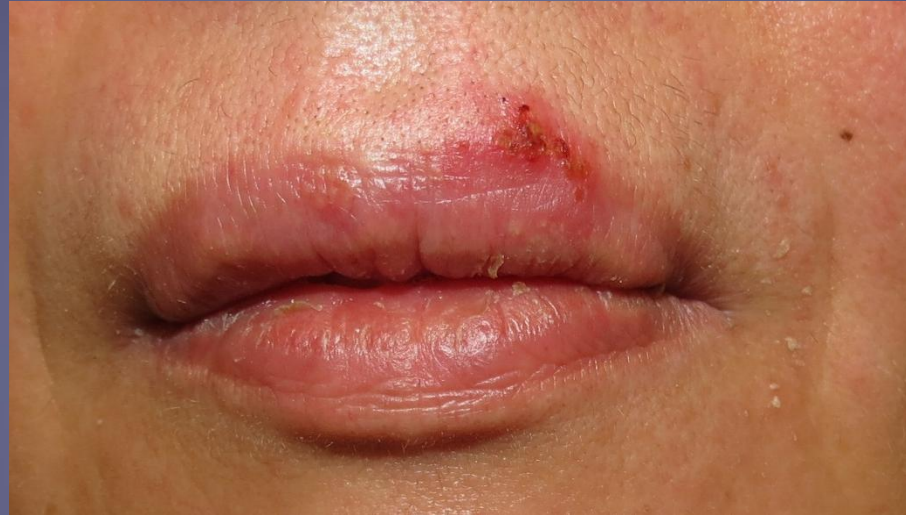

Terápia: Acyclovir tartalmú krémmel történő otthoni kezelés

Egy hét múlva kontroll vizsgálat

- Jól látható a gyógyulás



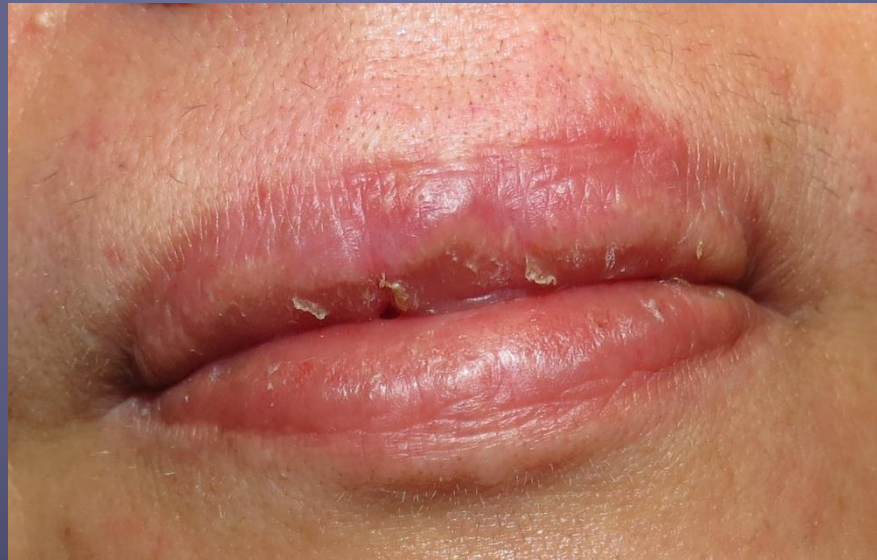

Négy nappal később visszarendelve

- Az elváltozás meggyógyult

