

Haemangioma vaporizatio

SE FOK, Fogászati és Szájsebészeti Oktató Intézet
Igazgató: Dr. Kivovics Péter egyetemi docens
Tutor: Dr. Varga Lórád főorvos
Rezidens: Dr. Jenei Dávid



- 71 éves nő páciens
- A jobb ajakzugban elmondása szerint 20 éve jelen levő, vélhetőleg fibromára ráharapott, és ennek talaján keletkezett haemangioma(ami kompresszióra elhalványult) miatt érkezett szakrendelésünkre
- fogászati kezelést befolyásoló tényező nem szerepel az anamnézisben
- Gyógyszert nem szed
- Allergia: nincs
- Stomato-onkológiai szűrés eredménye negatív

Anamnézis



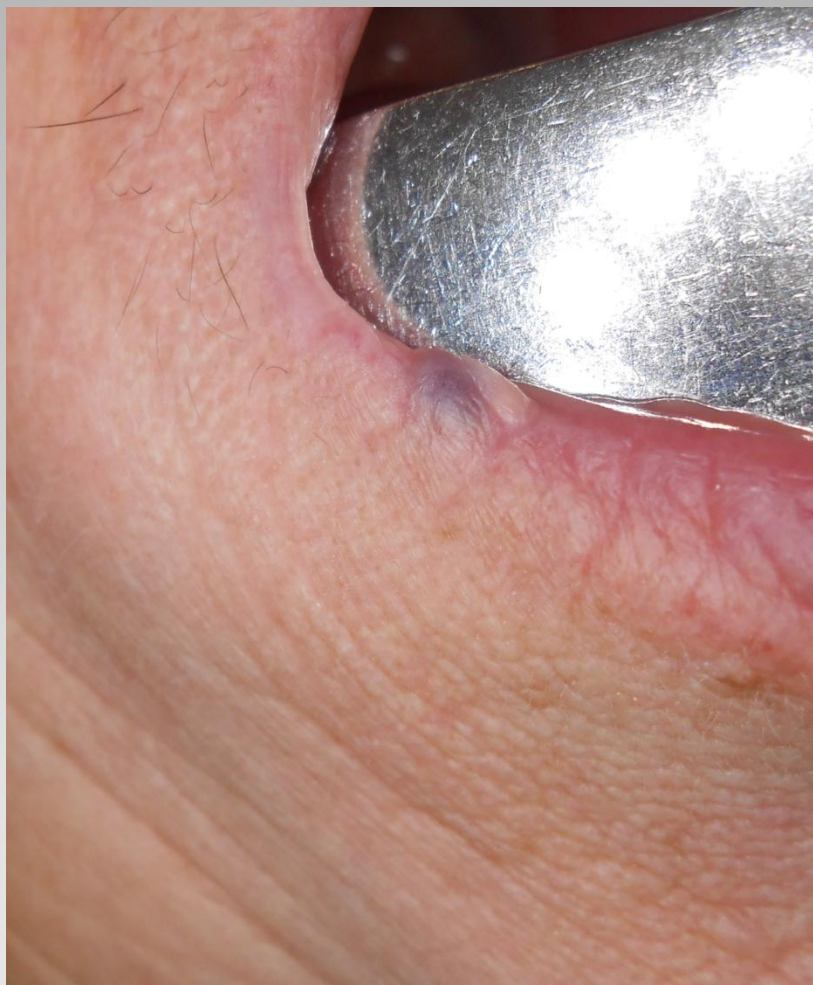

Kindulási kép

- Helyi érzéstelenítésben, az elváltozás excíziója
- 4 W-os dióda lézer segítségével



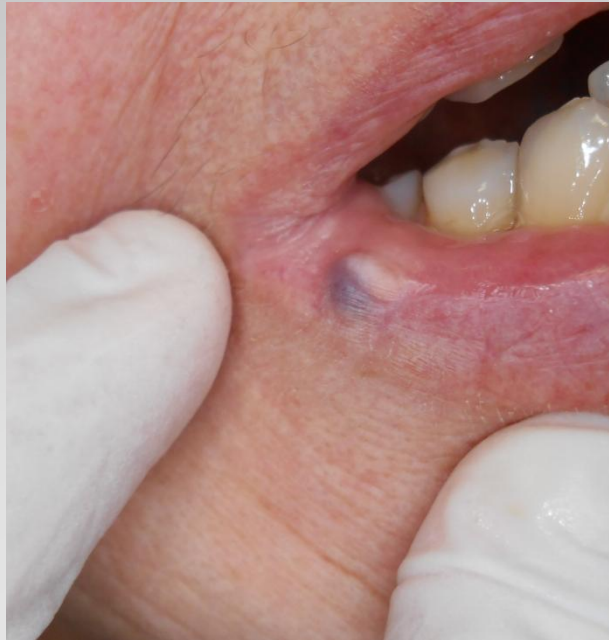

Terápia



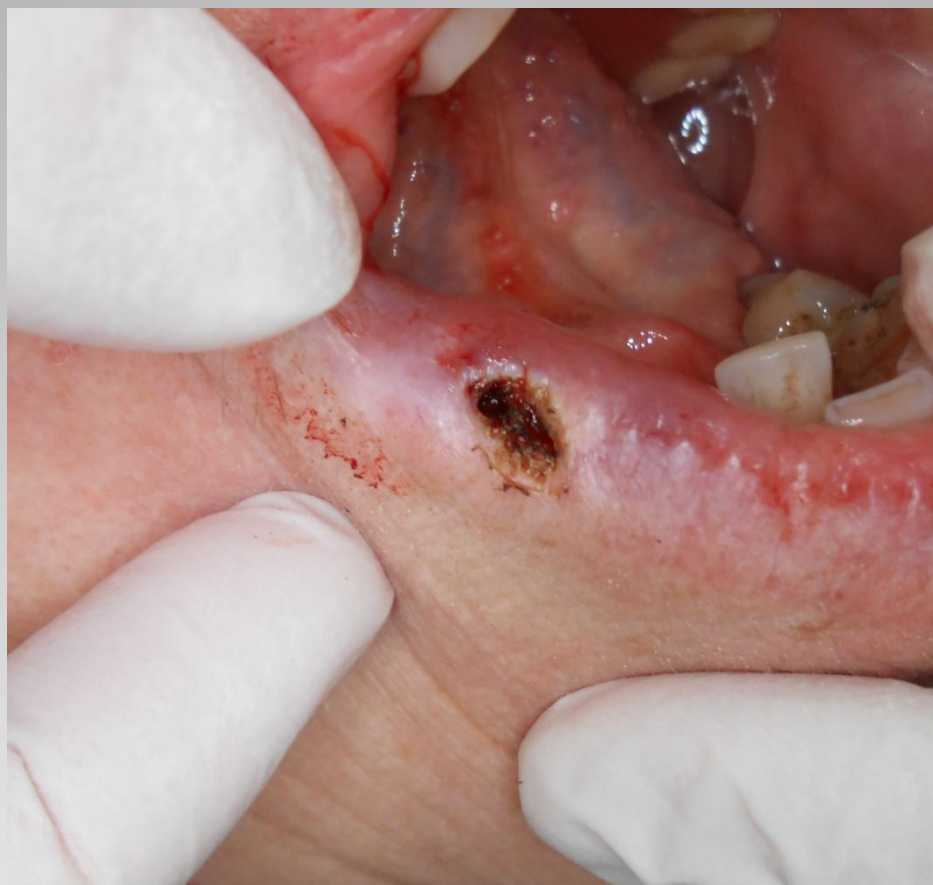

Excisio utáni állapot



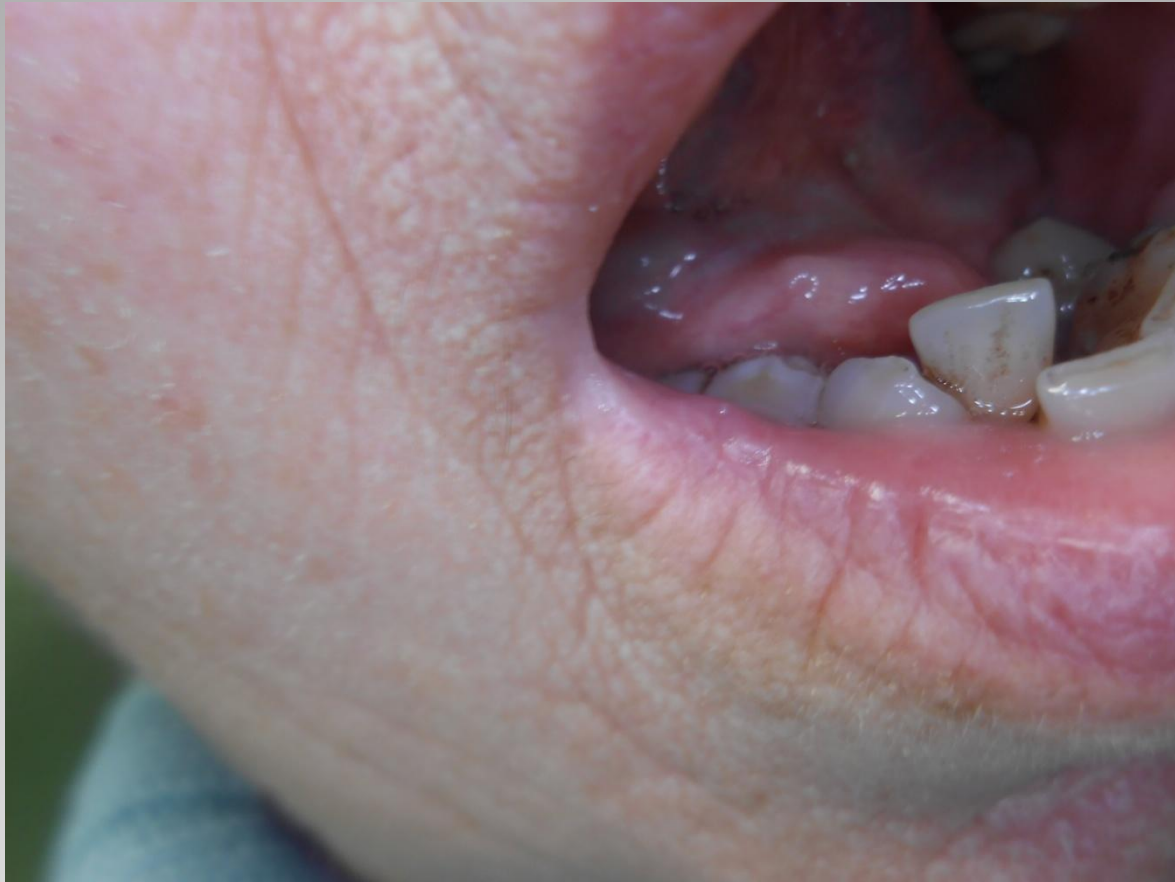

Kontroll, egy héttel később