



Kompozit tömés készítése 15 és 16 fogakba

Az esetet bemutatja: dr. Tokai Éva

Központi Stomatológiai Intézet
Fogszabályozás osztály

tutor: dr. Czukor Zsolt

mentor: dr. Gábris Katalin



Anamnézis

- 27 éves nő páciens azért jött az Intézetbe, hogy fogait rendbe tettesse
- extrém félelem a fogászati beavatkozásoktól
- fogászati kezelését befolyásoló elváltozás, allergia, gyógyszerhasználat nem szerepelt

Kiindulási képek

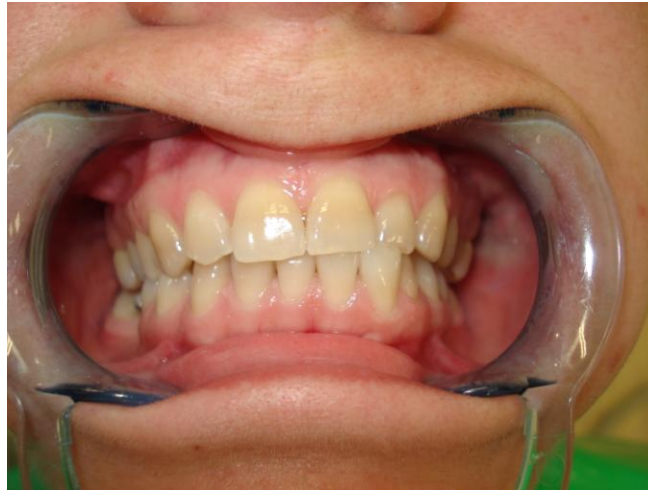

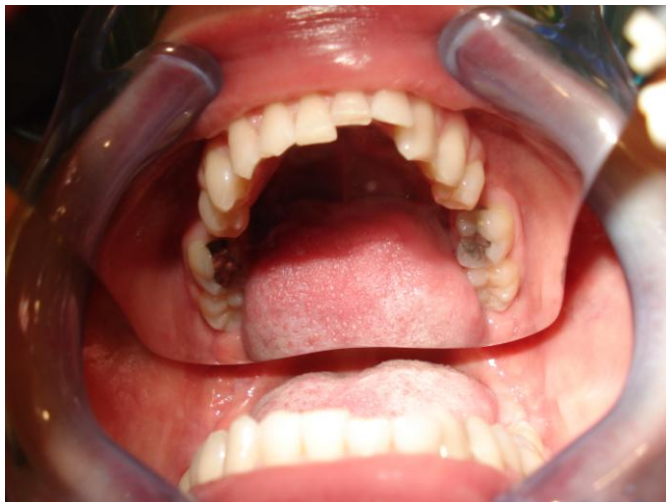

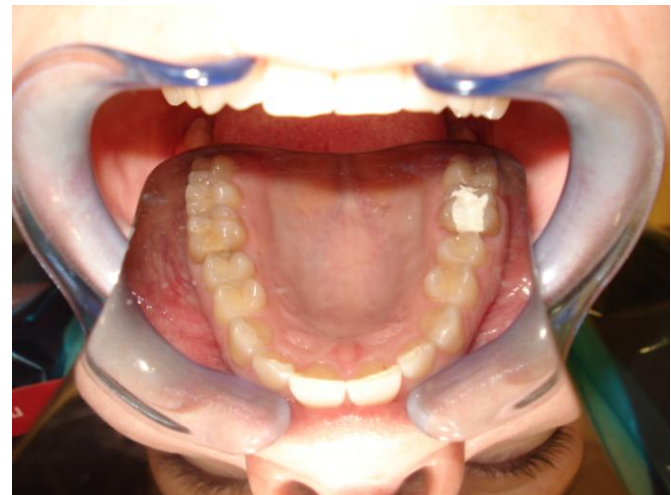

Kiindulási állapot



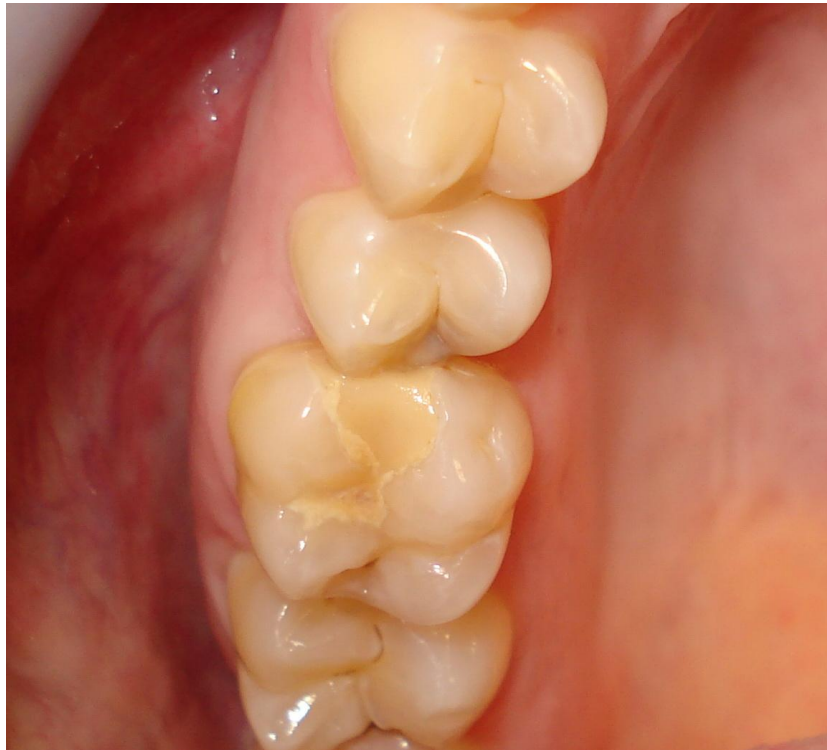

- 15 fogban distalis caries, a fog vitális
- 16 fogban mesio-occlusalisan üvegeionomer tömés, secunder caries, barázda caries, a fog vitális

Üregalakítás után



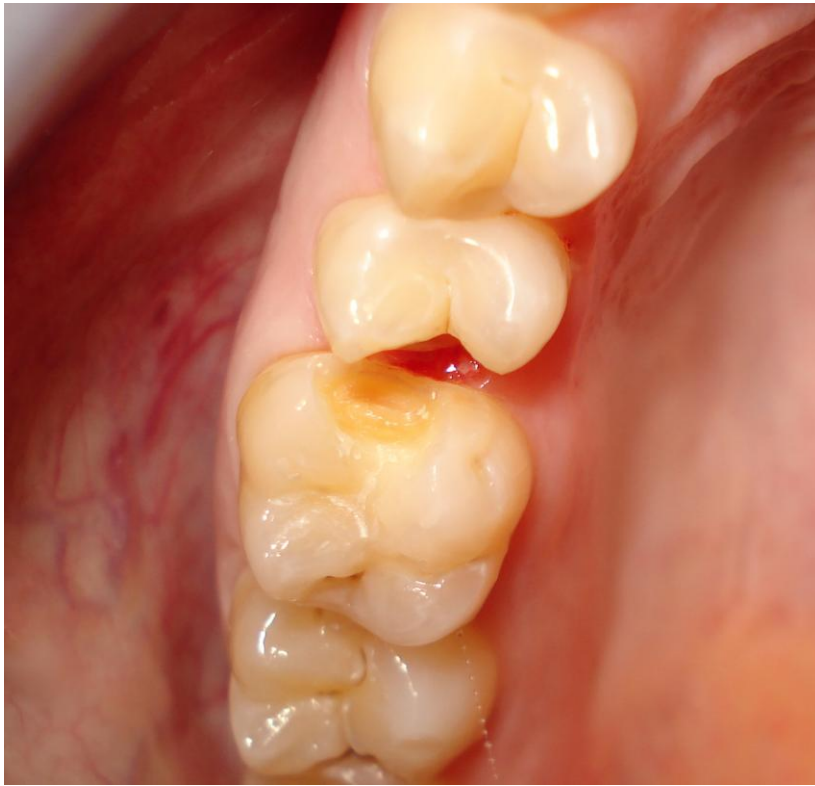

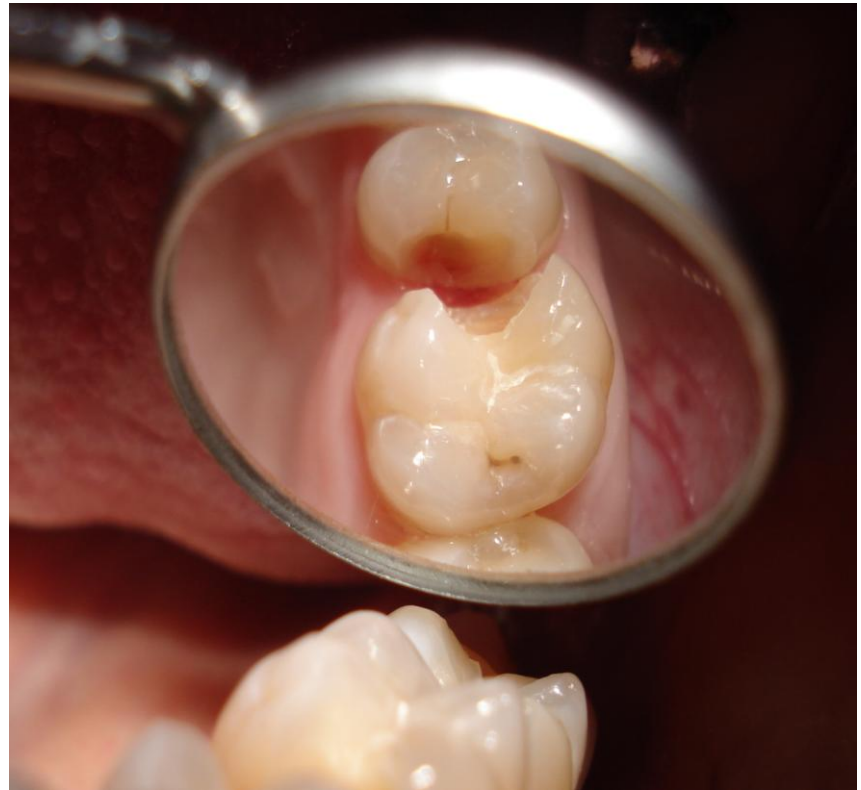

Kofferdam izolálás



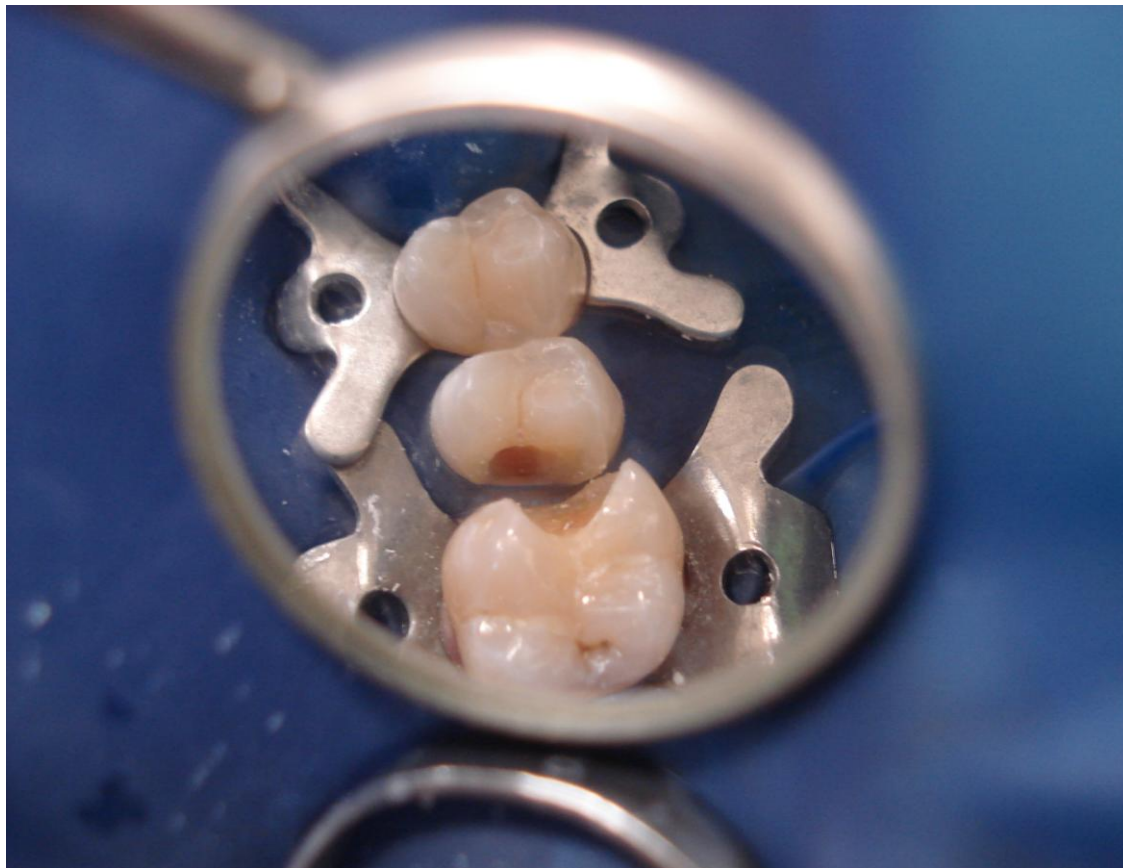

Félkörös matrica felhelyezése és kiékelése



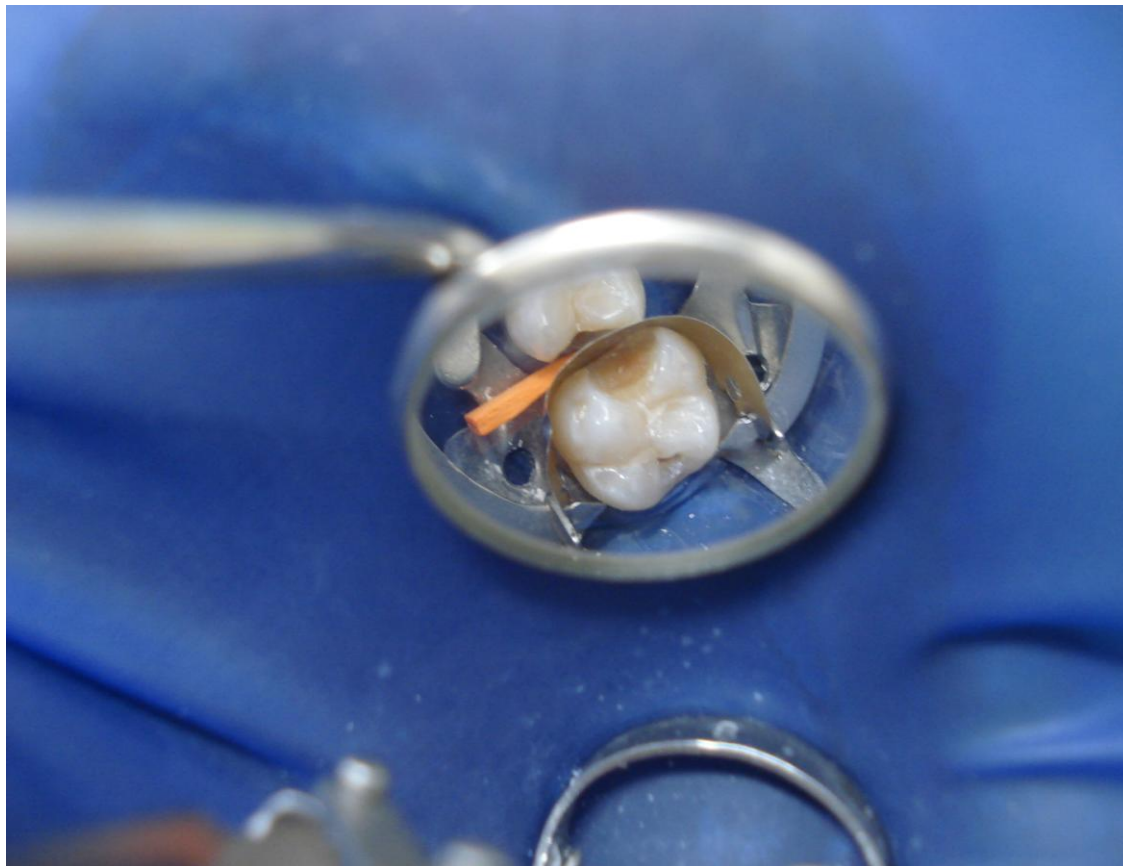

Kondicionálás



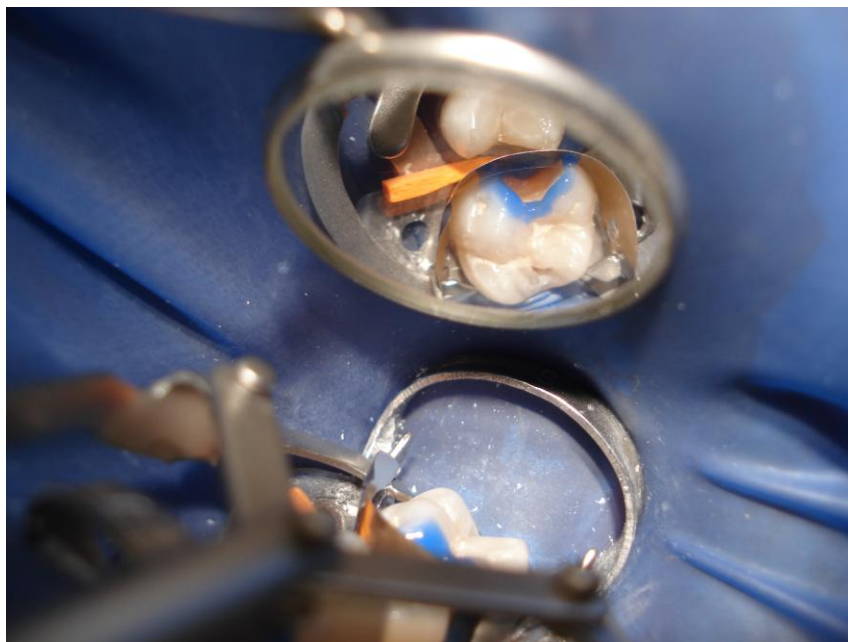

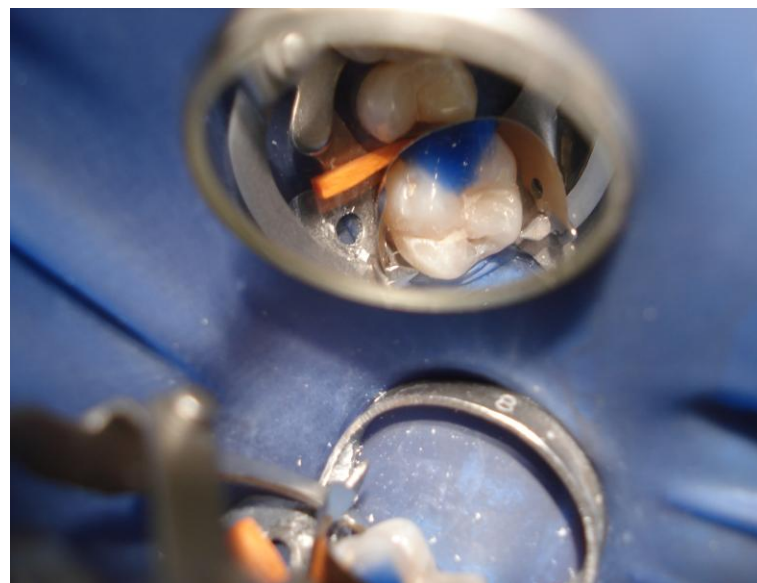

Bondozás



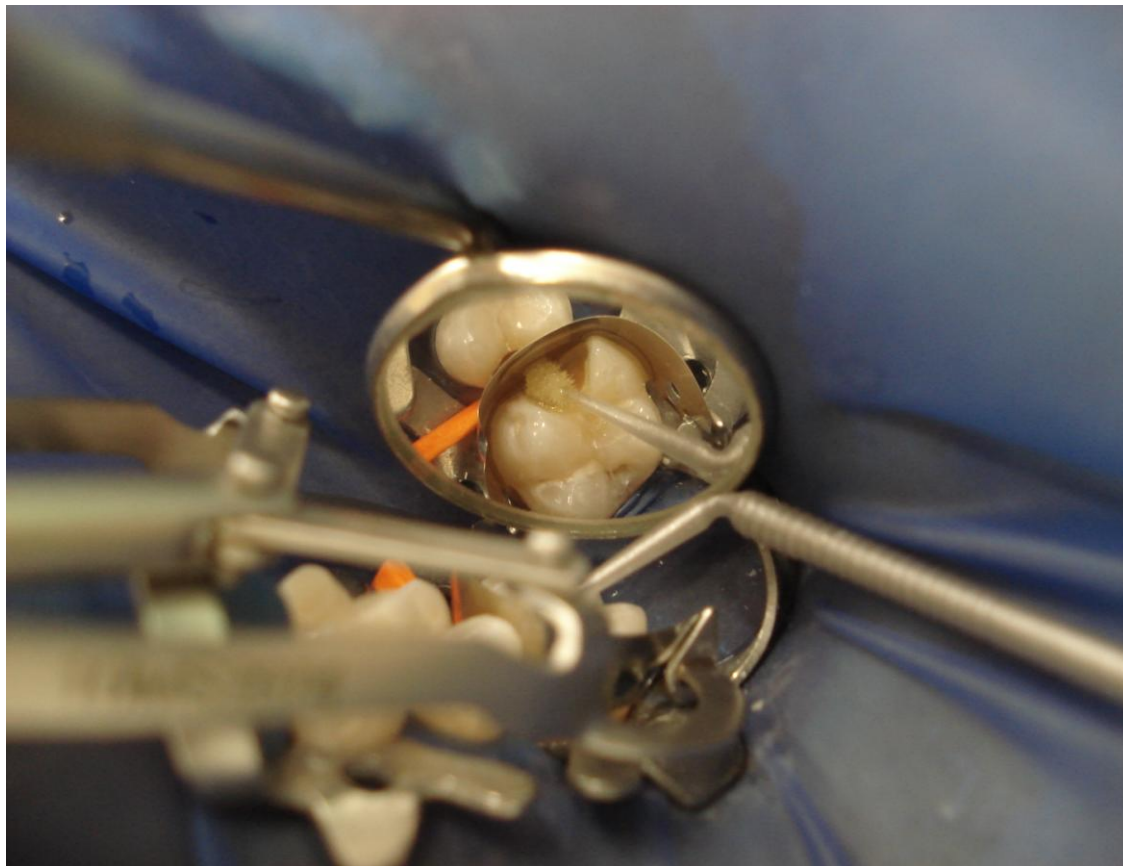

Az 16 fogba elkészült kompozit tömés



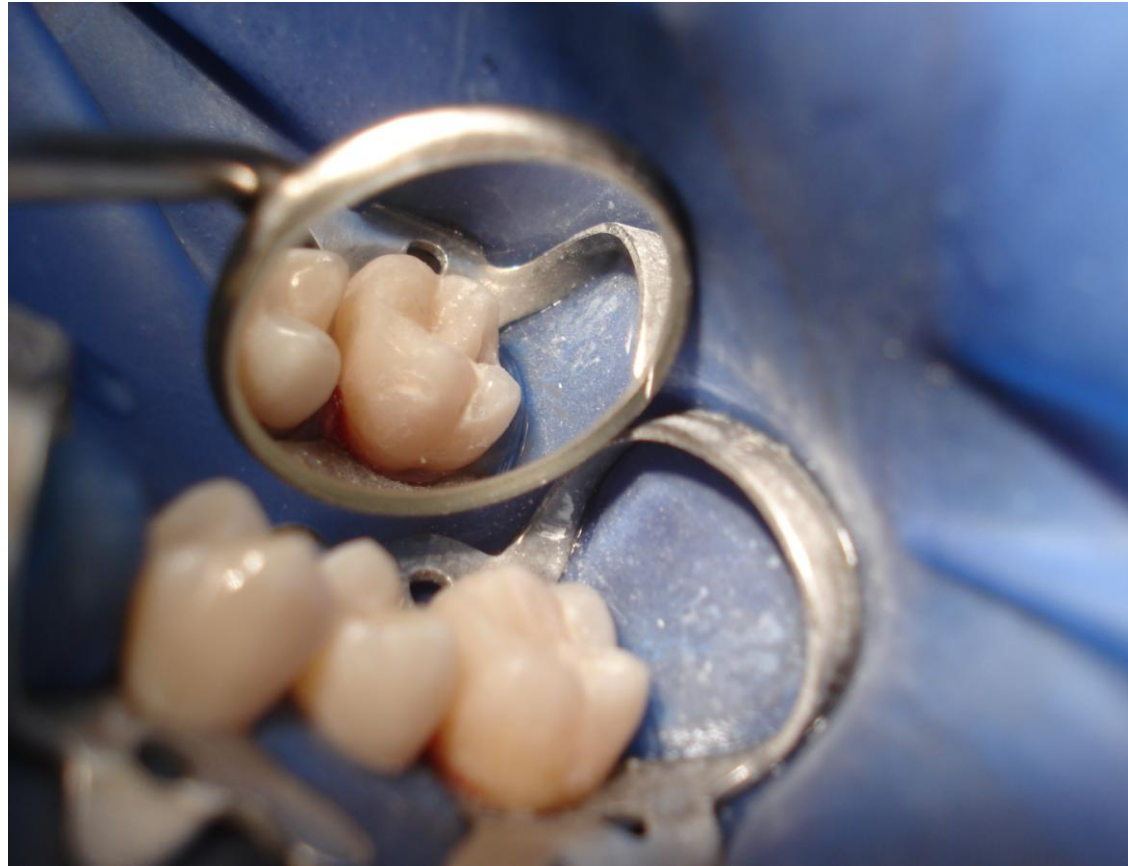

Szekciós matrica felhelyezése és kiékelése 15 fogon



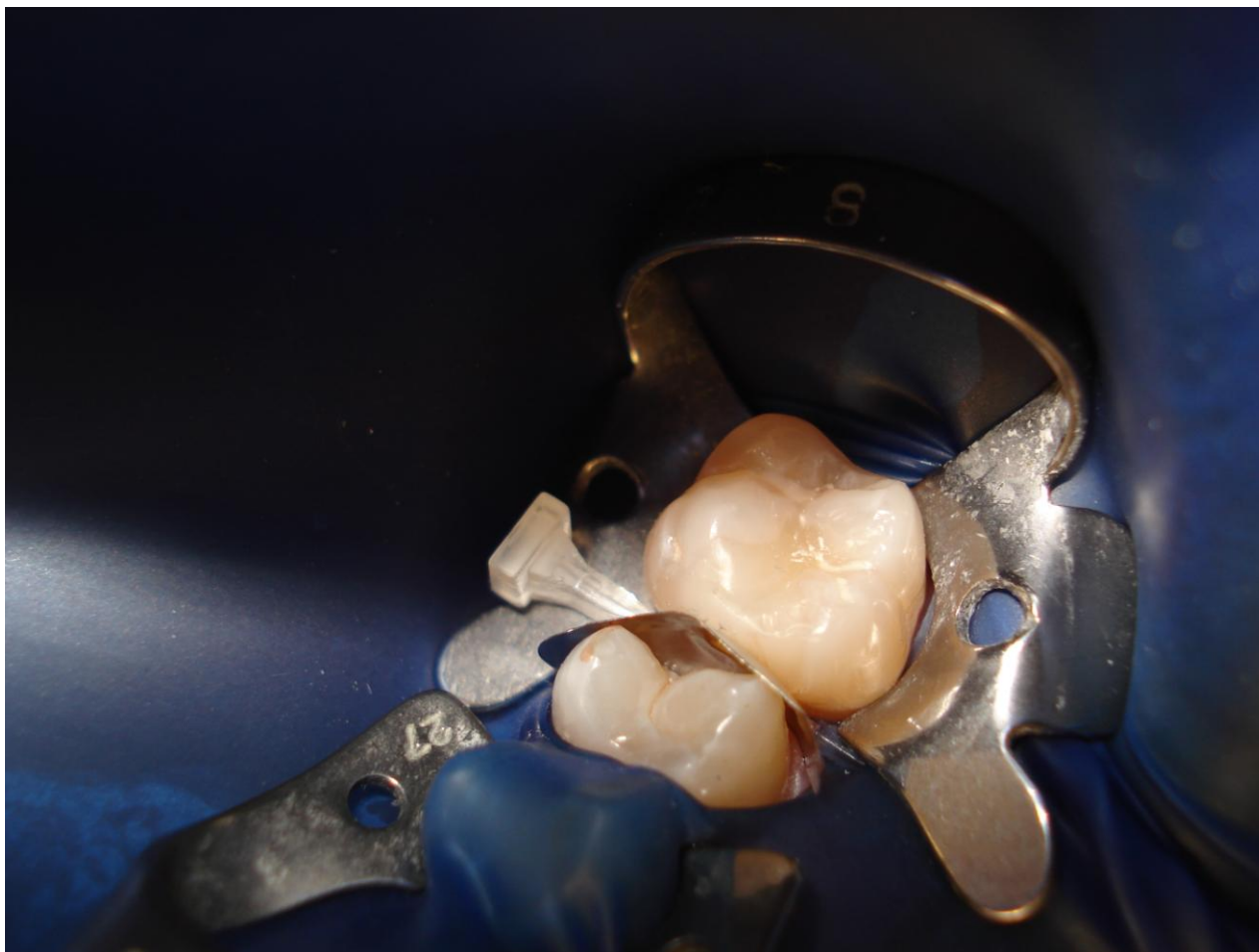

Kondicionálás



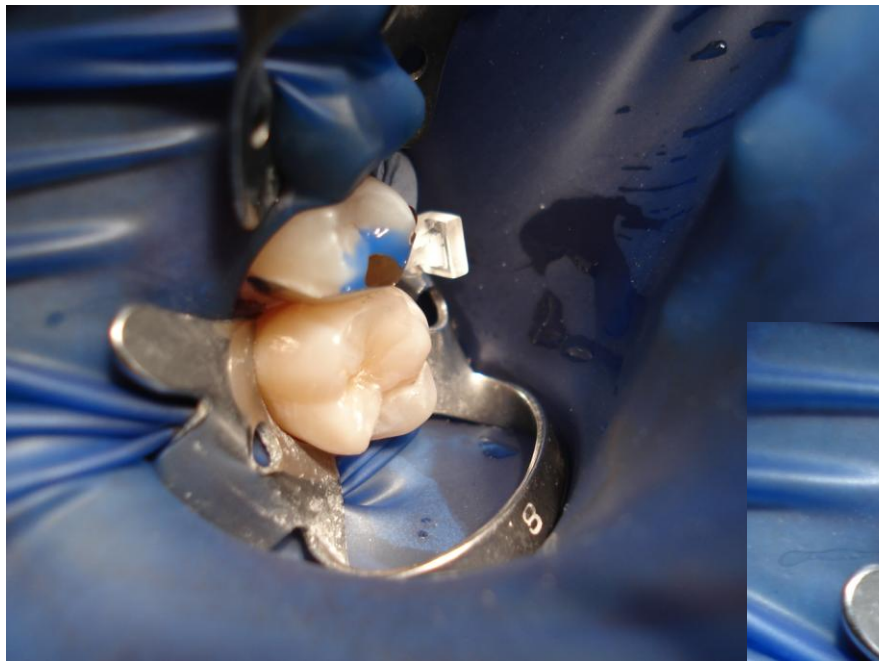

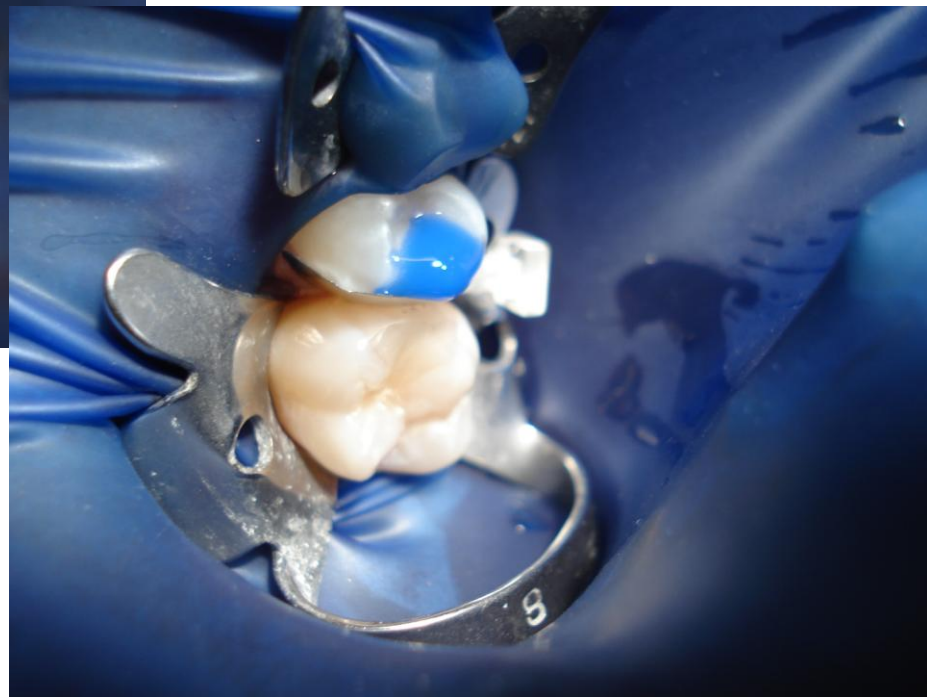

Bondozás



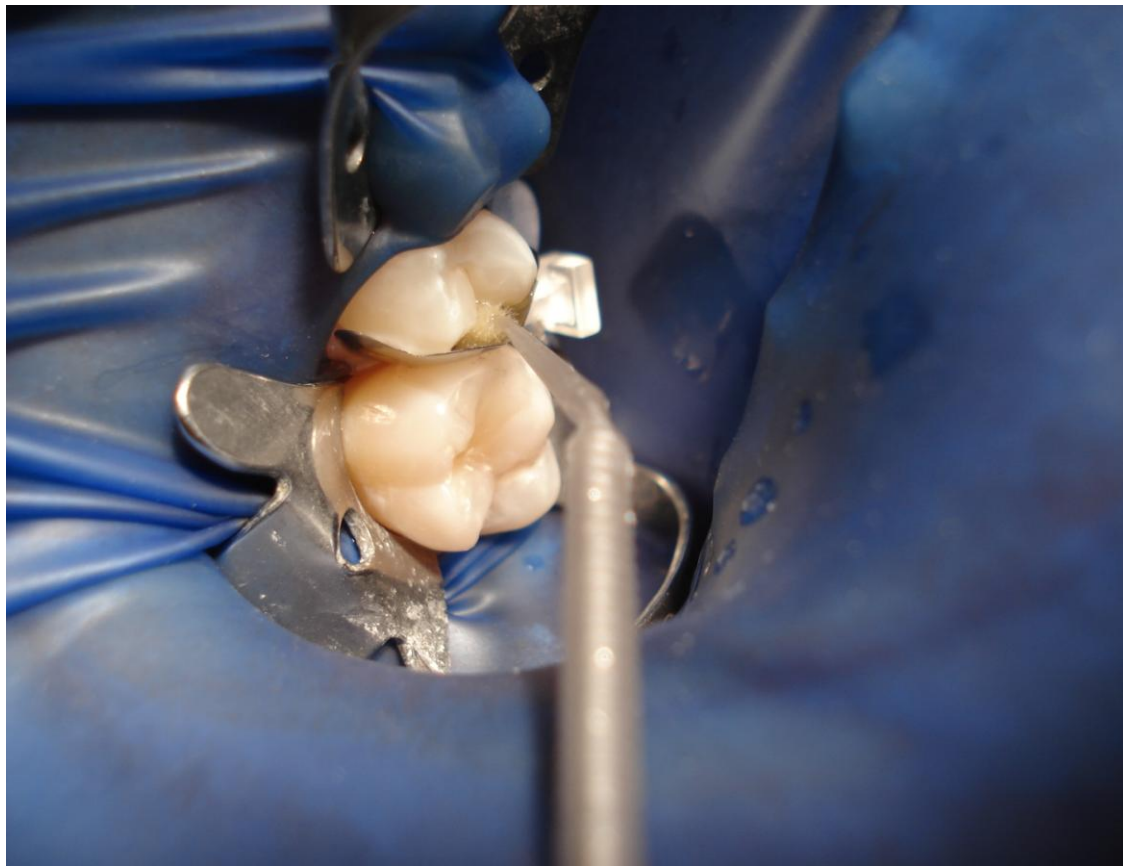

Kidolgozatlan kompozit tömés 15 fogban



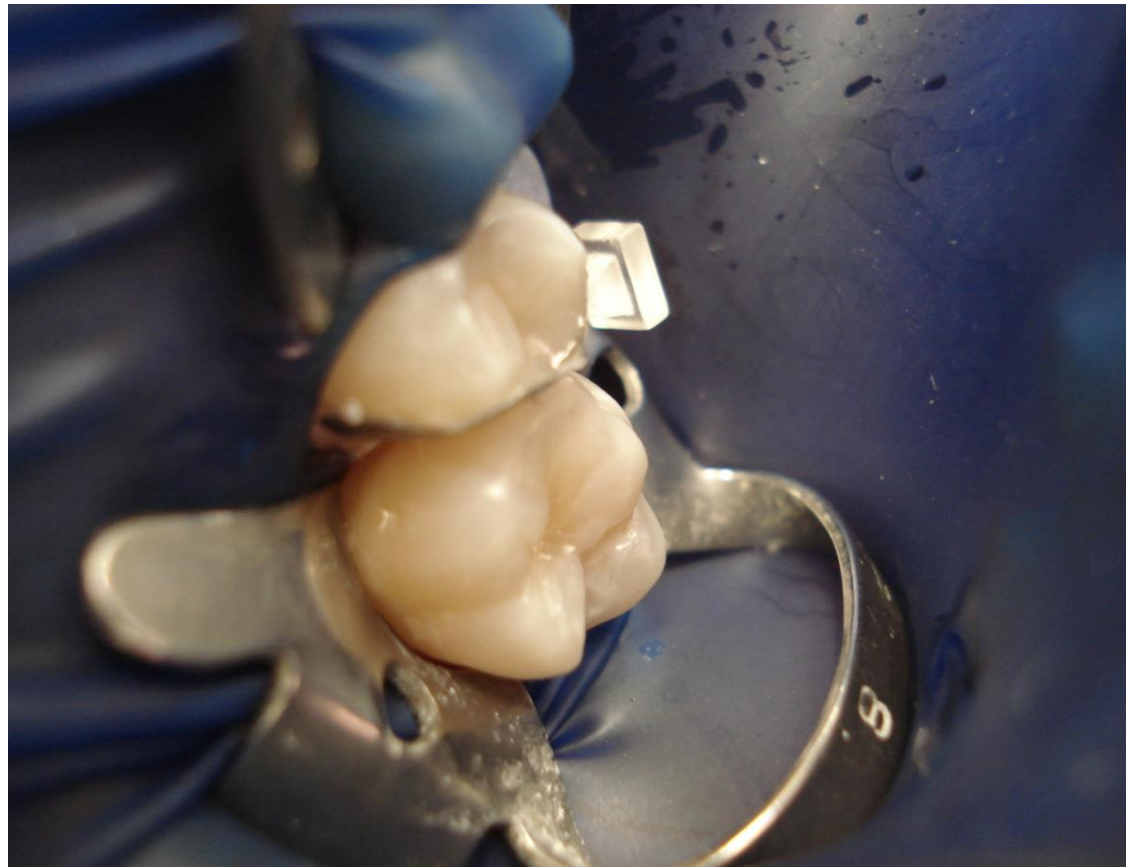

Barázda caries 16 fogban



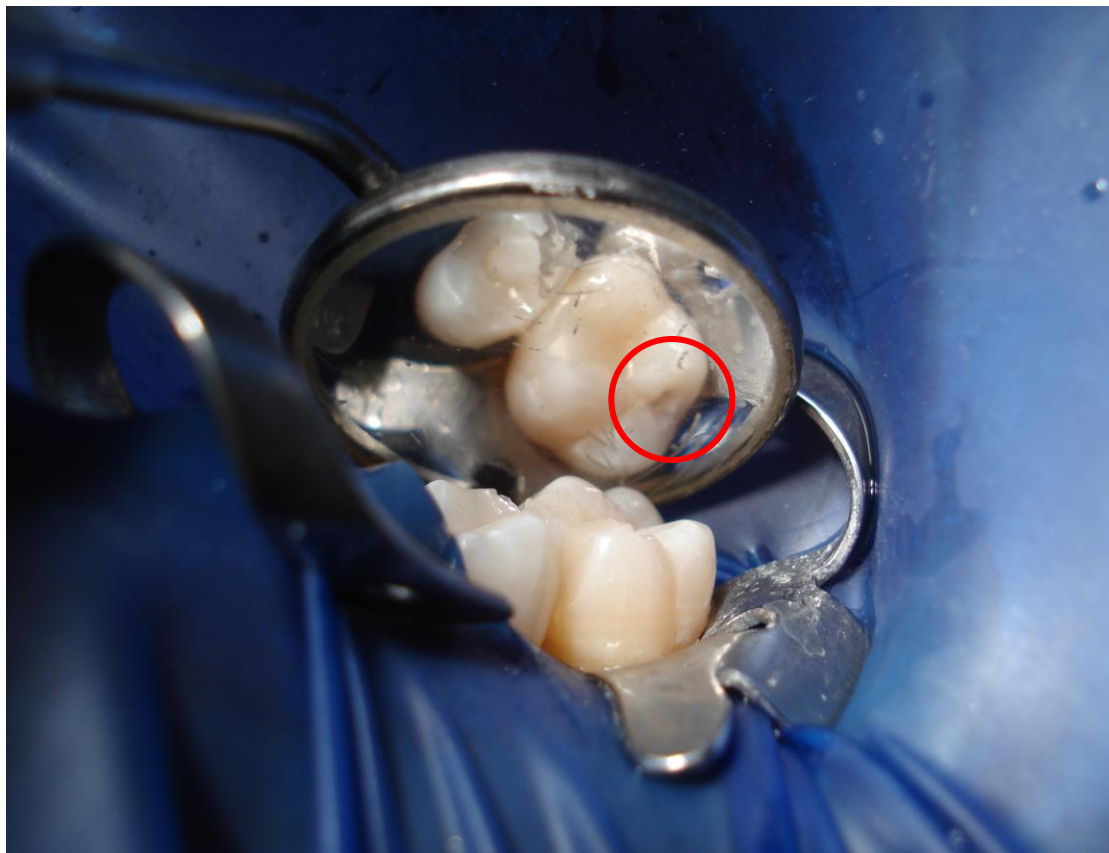

Üregalakítás után



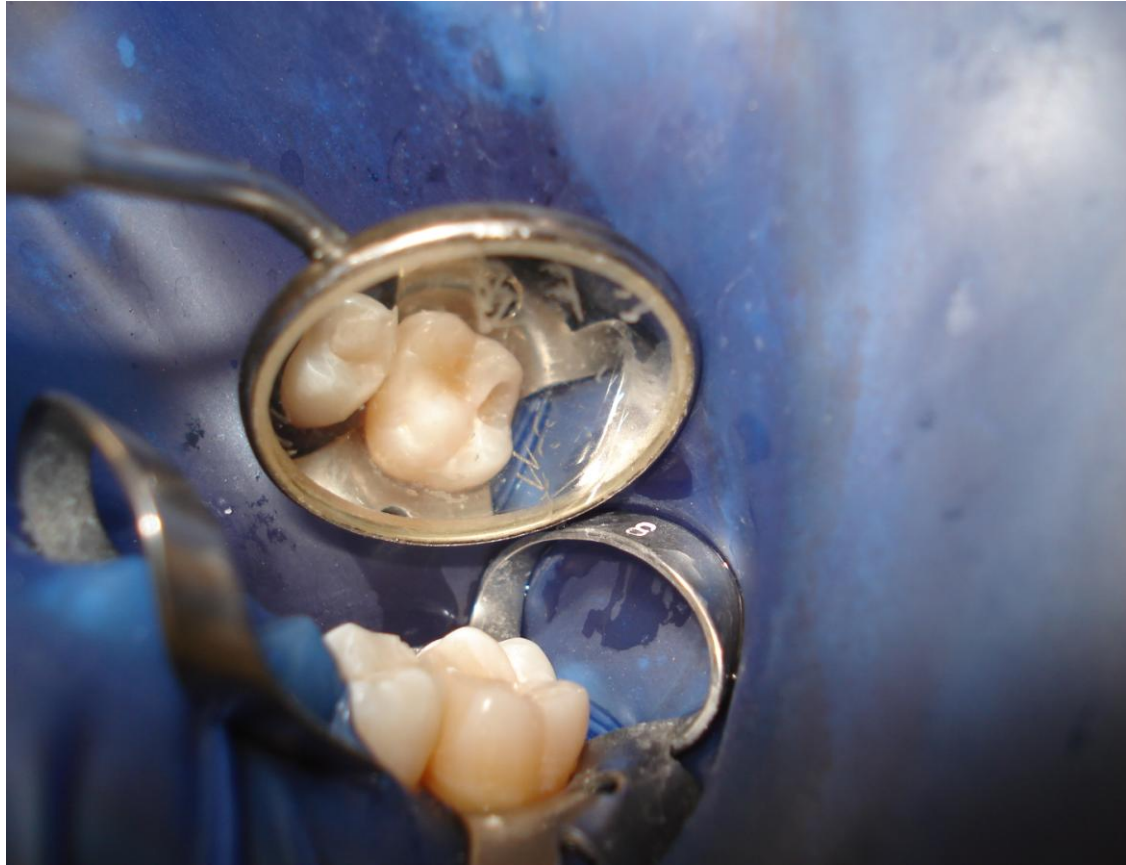

Kondicionálás



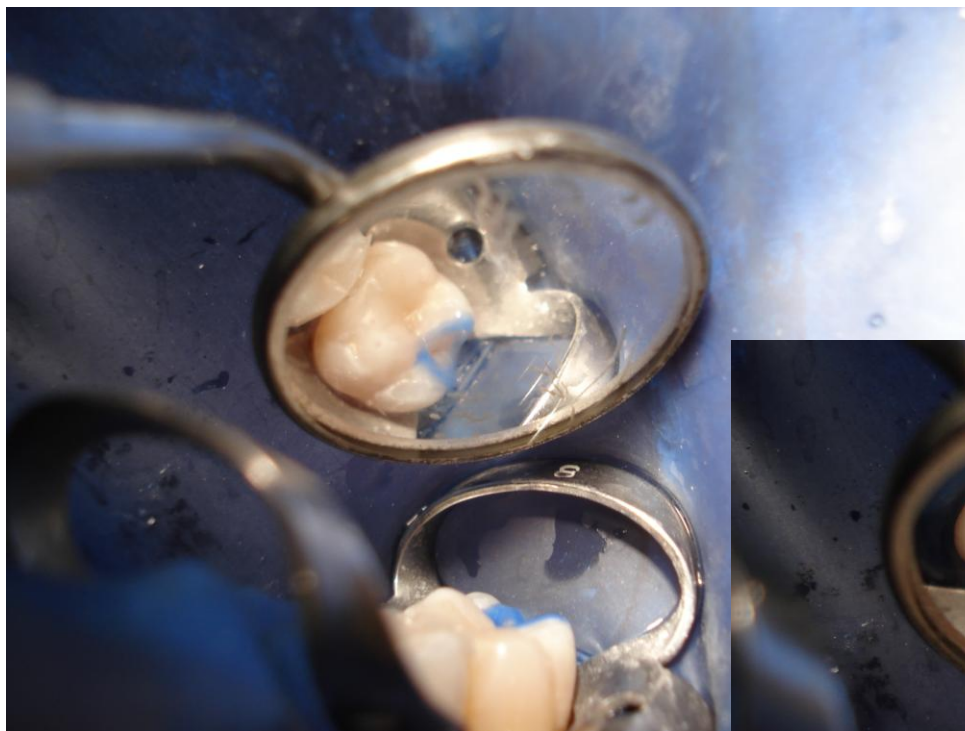

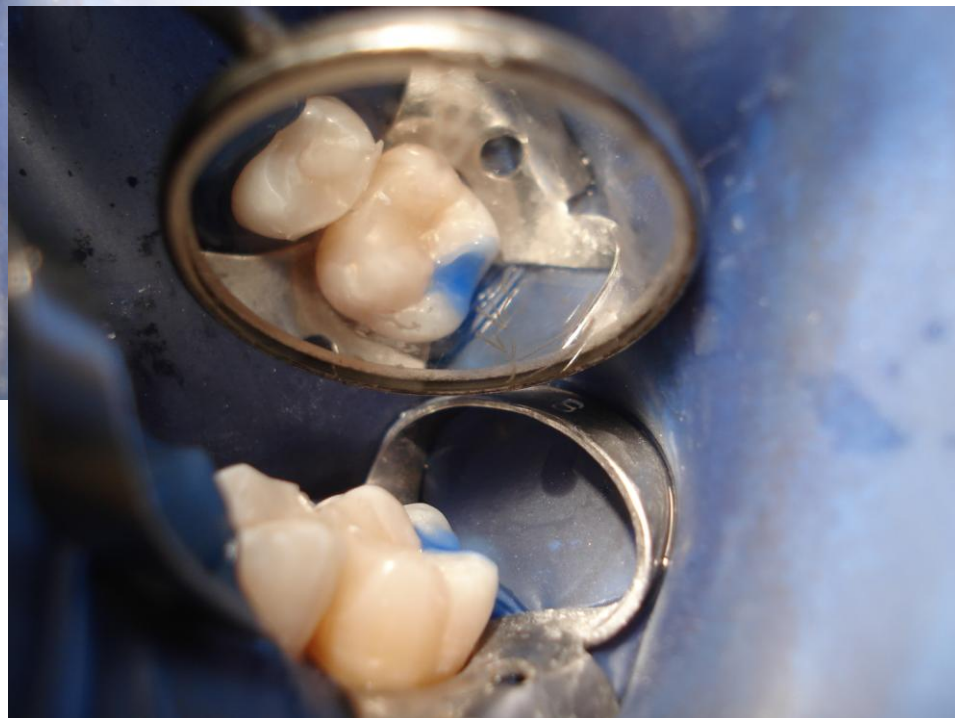

Bondozás



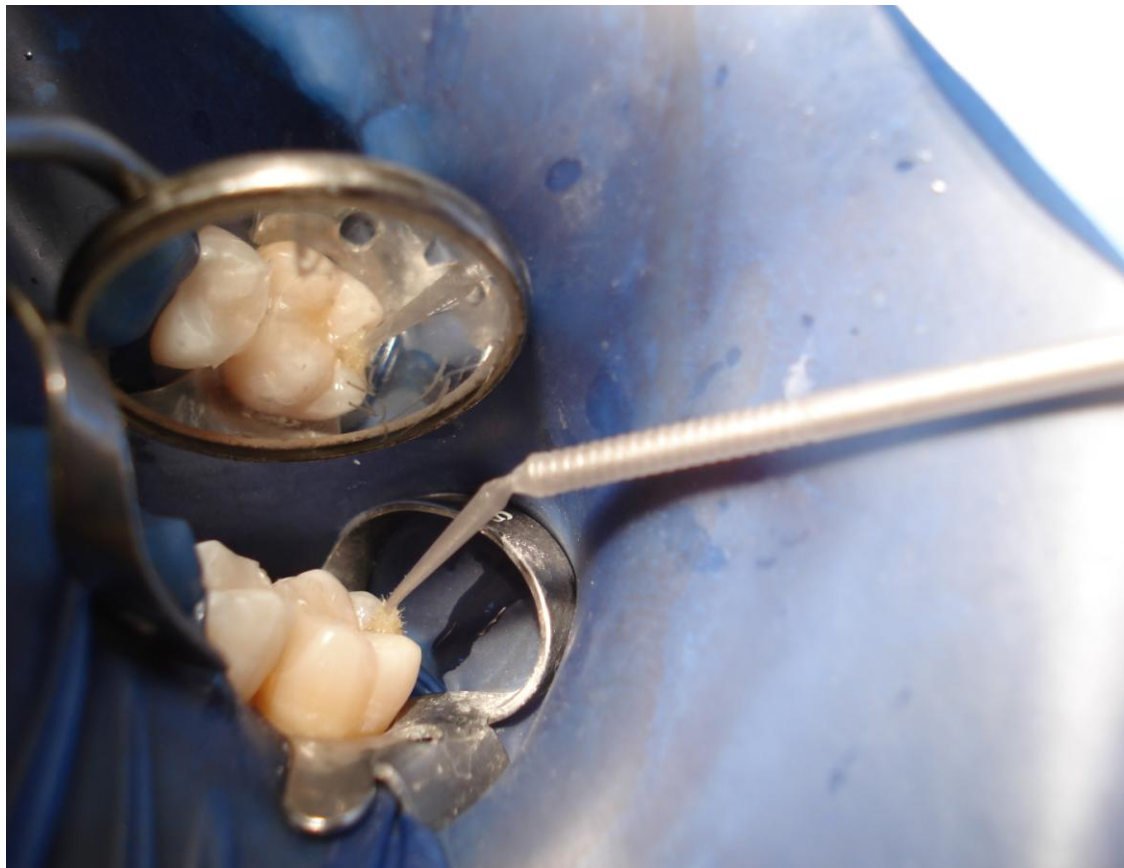

Kidolgozatlan kompozit tömések



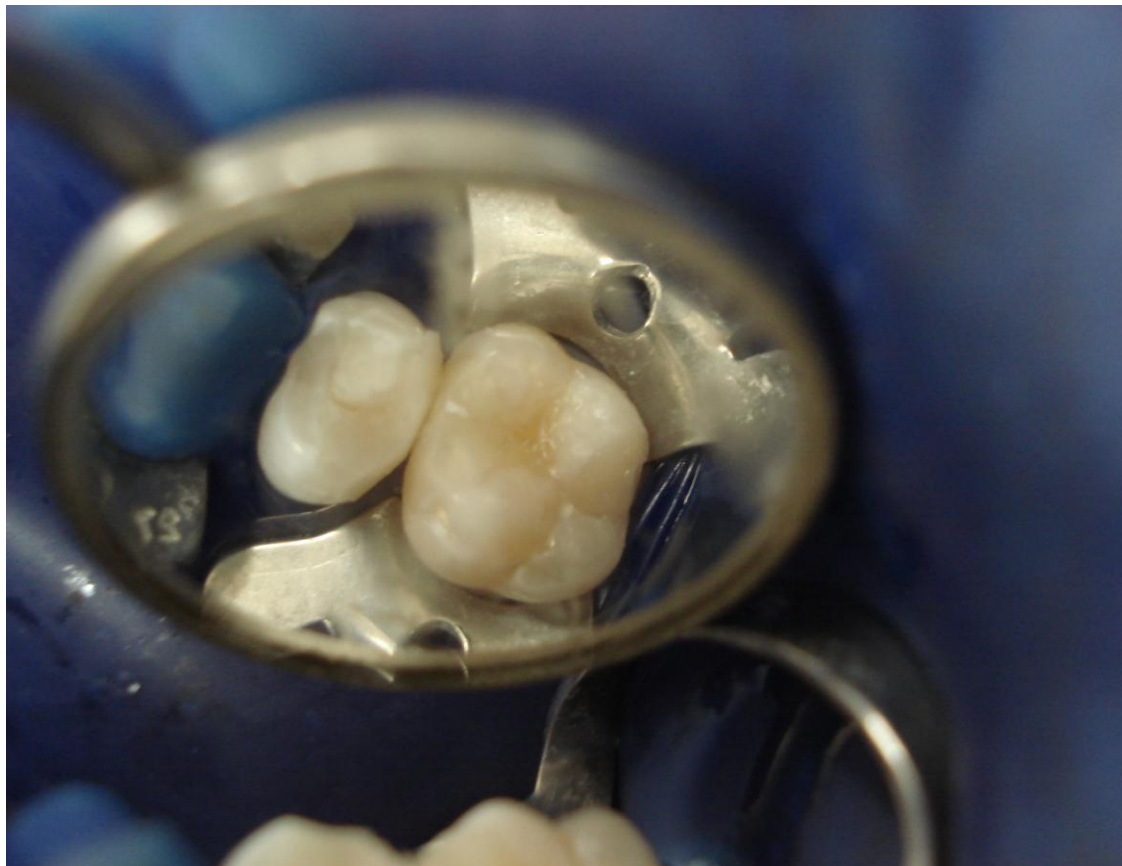

Végeredmény

