

Esetbemutató

Szájsebészet

Készítette: Dr. Seereiner Tamás

Központi Stomatológiai Intézet

Mentor: Dr. Kivovics Péter



BAL FELSŐ PRAEMOLARIS (25) RADIX EXTRACTIO

Páciens: 24 éves férfi

Panasz: A fogait szeretné rendbe tetetni.

Anamnézisében nem találtam kezelést befolyásoló tényezőt.

A Stomatoonkológiai- szűrés, és a TMI- vizsgálat eredménye negatív

Szájhigiéne nem kielégítő

Gingivitis

Kiindulási állapot:



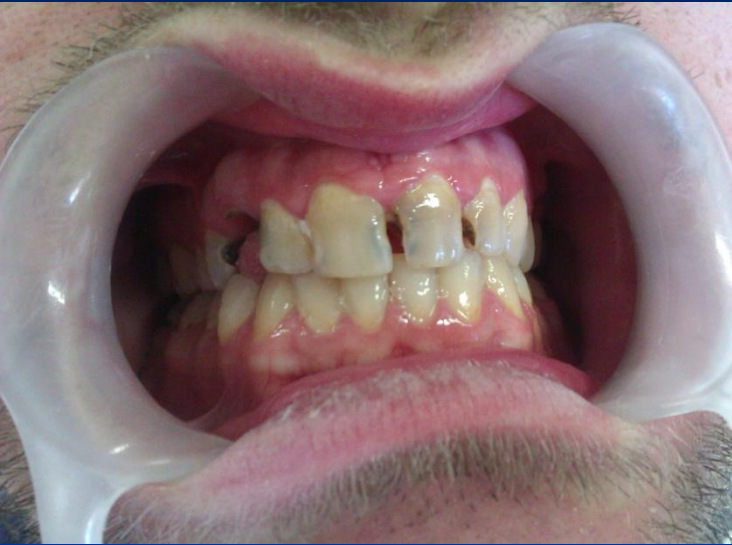

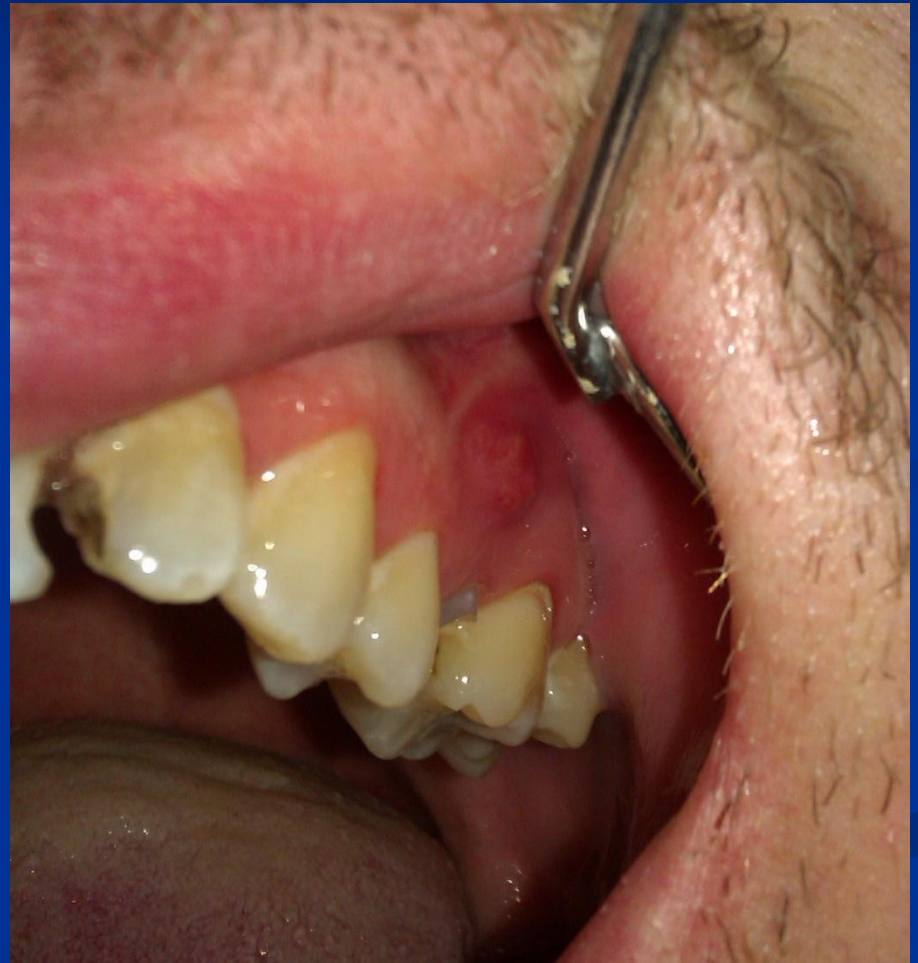

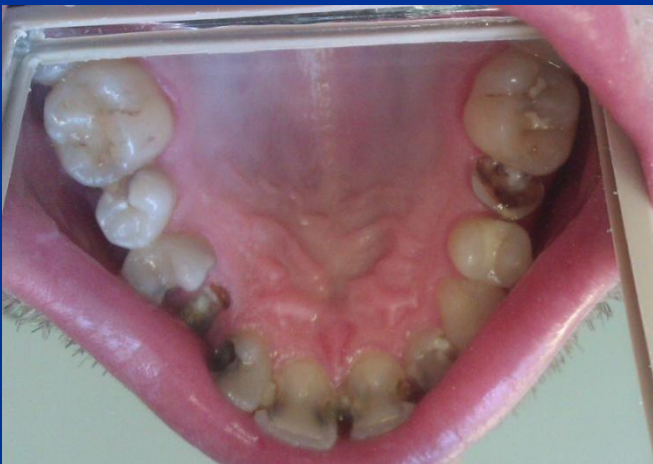

Panoráma felvétel



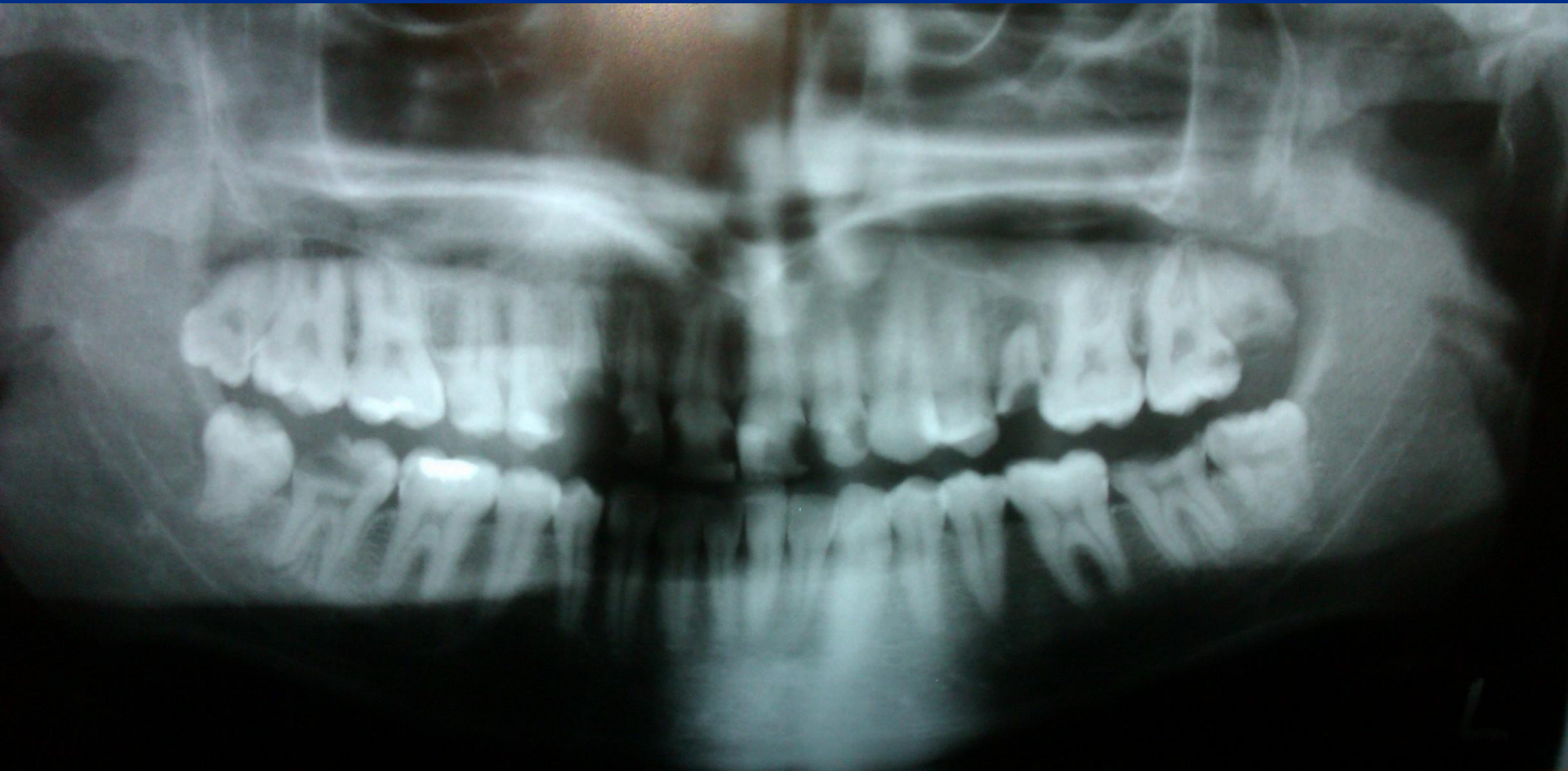

Fogeltávolítás

Érzéstelenítés: 2 ml Lidocain

Inyleválasztás

Fogeltávolítás

Sebtisztítás

Orrfúvási próba



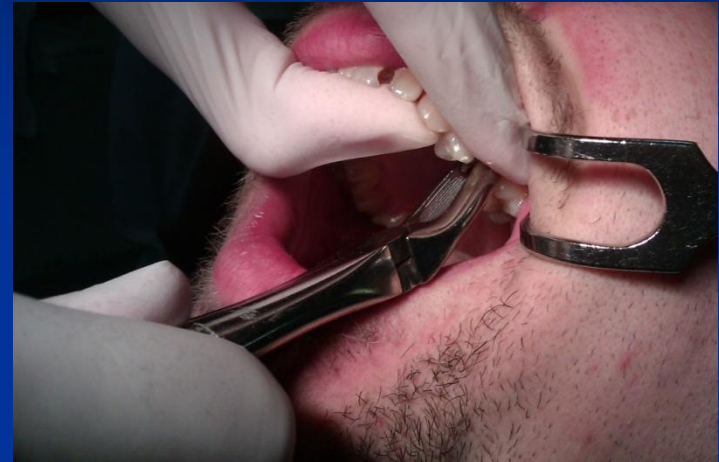

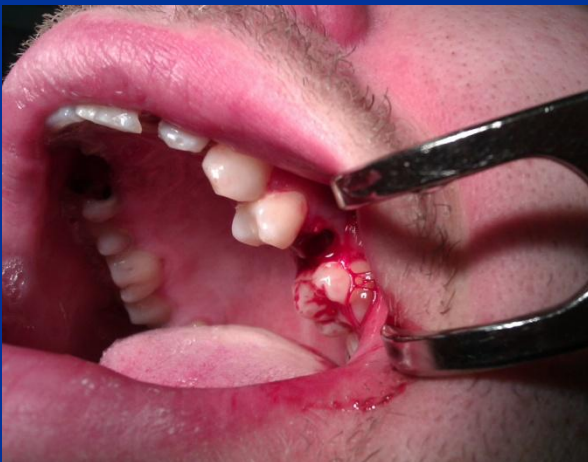

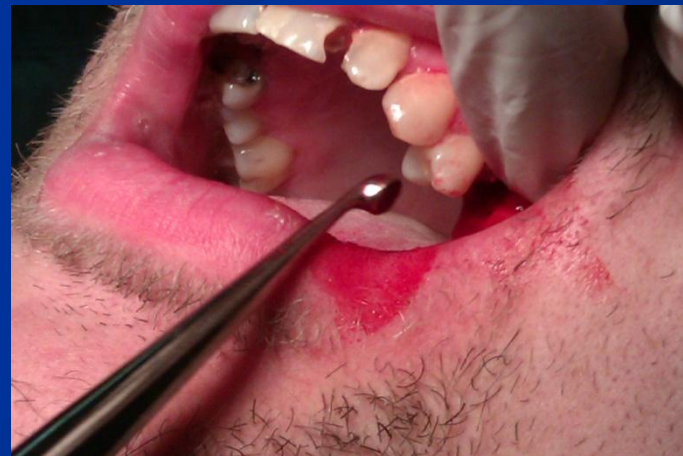

Az eltávolított radix

